



2309221494

# 大同瑞慈健康体检

## 报 告 册

体检编号	451590	工号	993
姓名	孟建强		
性别	男	年龄	60岁
单位	中国银行大同分行		
部门	中国银行大同分行		
联系电话	18635286792		
体检日期	2023-10-23		

尊敬的 孟建强先生 您好！

首先，瑞慈健康体检全体员工欢迎您的光临，并对您的信任表示衷心的感谢！

您于 2023-10-23 （体检编号：451590）完成健康检查，本机构的各科医生已根据您的体检项目及结果，汇总成此份健康体检报告，并经总检医生审核。据此提出对您健康状况的综合分析及建议。

瑞慈健康体检倡导“大健康、大康复”，提出“健康是第一财富（Rich）”的人文理念。希望您仔细阅读并妥善地保管此份健康体检报告，并认真关注报告中的提示与建议，若您对报告内容有任何疑问，可直接与瑞慈健康体检客服部联系，进一步咨询。

健康体检咨询电话：**0352-2824444**

客户服务咨询电话：**0352-2830597**

**400-6112995**

瑞慈健康体检报告由下列内容组成：

第一部分：主检报告

第二部分：分科分项结果

第三部分：检验报告

第四部分：附表

## 主检报告

### 检查综述

1、【肺部双源 CT】 1、双肺间质性改变 2、双肺气肿、胸膜下肺大泡（间隔旁型肺气肿） 3、双侧胸膜局限性增厚 4、甲状腺右侧叶低密度灶，考虑甲状腺腺瘤 5、右侧第一肋骨骨折、右侧肩胛骨骨折

### 医生建议

#### 【肺大泡】：

(1)肺大泡是指由于各种原因导致肺泡腔内压力增高，肺泡壁破裂，互相融合，在肺组织形成含气囊腔。  
(2)其有先天性和后天性两种，先天性多见于小儿，后天性多见于成人、老年患者。较小的，数目少的单纯肺大泡可无任何症状，体积大的或多发性的肺大泡可有胸闷、气短等症状。建议呼吸科结合临床诊治。

#### 【胸膜局限性增厚】：

(1)建议结合临床考虑。

#### 【肺气肿】：

(1)肺气肿是指终末细支气管远端的气道弹性减退，过度膨胀，充气和肺容积增大，或同时伴有气道壁破坏的病理状态。常见于老年人，建议：1.呼吸科抗炎对症治疗。2.加强锻炼，慎防感冒。3.避免吸入刺激性气体，戒烟。

#### 【双肺间质性改变】：

(1)建议呼吸内科诊断治疗。

#### 【甲状腺右侧叶低密度灶，考虑甲状腺腺瘤】：

(1)建议内分泌科诊断治疗。

#### 【右侧第一肋骨骨折、右侧肩胛骨骨折】：

(1)建议骨科诊断治疗。

汇总医生： 丁昊炜

主检日期： 2023-11-11

主检医生：

分科结果

检验报告

## 双源 CT 诊断图文报告

流水号: 2309221494

影像号: CT20231023127

姓名: 孟建强

年龄: 60 岁

性别: 男

检查设备: 西门子量子双源 CT

体检号: 451590

申请医院: 本院

体检科室: 体检科

检查部位: 脑部双源 CT

经典图像:



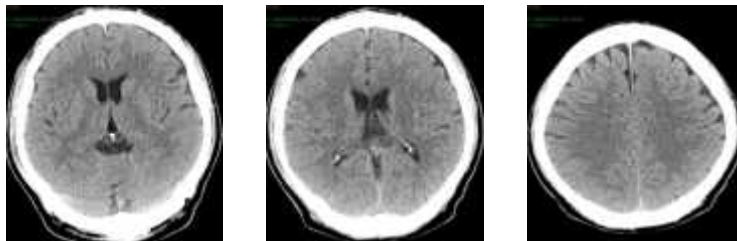

影像所见:

双侧大脑半球对称, 脑实质未见异常, 脑室无扩张, 脑沟裂无增宽, 脑中线居中。脑干、小脑未见异常。颅骨未见异常。

影像诊断:

颅脑 CT 平扫未见异常

报告医师: 苗来生

检查日期: 2023-10-23

审核医师: 苗来生

报告日期: 2023-10-23

## 双源 CT 诊断图文报告

流水号: 2309221494

影像号: CT20231023126

姓名: 孟建强

年龄: 60 岁

性别: 男

检查设备: 西门子量子双源 CT

体检号: 451590

申请医院: 本院

体检科室: 体检科

检查部位: 肺部双源 CT

经典图像:



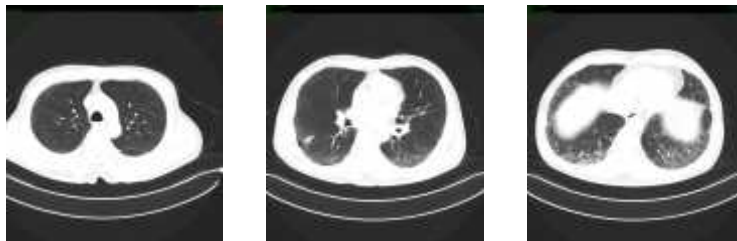

影像所见:

双侧胸廓对称, 气管居中。气管及支气管未见狭窄及阻塞。两肺云絮状高密度影, 以双下肺为著, 小叶间隔增厚; 双肺胸膜下泡状低密度灶。双肺门不大, 形态自然。心脏及大血管大小、形态未见异常。纵隔内未见肿块及肿大淋巴结。双侧胸膜弧形增厚, 胸膜腔内无积液。胸壁软组织未见病变征象, 右侧第 1 肋骨骨折; 右侧肩胛骨骨折。甲状腺右侧叶低密度灶, 边缘模糊。

影像诊断:

- 1、双肺间质性改变
- 2、双肺气肿、胸膜下肺大泡 (间隔旁型肺气肿)
- 3、双侧胸膜局限性增厚
- 4、甲状腺右侧叶低密度灶, 考虑甲状腺腺瘤
- 5、右侧第一肋骨骨折、右侧肩胛骨骨折

报告医师: 蒋聪明

检查日期: 2023-10-23

审核医师: 苗来生

报告日期: 2023-10-23