



2309221288

大同瑞慈健康体检

报 告 册

体检编号	451386	工号	787
姓名	白忠		
性别	男	年龄	71岁
单位	中国银行大同分行		
部门	中国银行大同分行		
联系电话	18635296661		
体检日期	2025-08-20		

尊敬的白忠先生您好！

首先，瑞慈健康体检全体员工欢迎您的光临，并对您的信任表示衷心的感谢！

您于 2025-08-20 （体检编号：451386）完成健康检查，本机构的各科医生已根据您的体检项目及结果，汇总成此份健康体检报告，并经总检医生审核。据此提出对您健康状况的综合分析及建议。

瑞慈健康体检倡导“大健康、大康复”，提出“健康是第一财富（Rich）”的人文理念。希望您仔细阅读并妥善地保管此份健康体检报告，并认真关注报告中的提示与建议，若您对报告内容有任何疑问，可直接与瑞慈健康体检客服部联系，进一步咨询。

健康体检咨询电话：0352-2824444

客户服务咨询电话：0352-2830597

400-6112995

瑞慈健康体检报告由下列内容组成：

第一部分：主检报告

第二部分：分科分项结果

第三部分：检验报告

第四部分：附表

主检报告

检查综述

1、【MR 检查】 右侧颞部脑膜瘤

医生建议

【脑膜瘤】：

(1) 建议 MRI 增强扫描。

汇总医生： 丁昊炜

主检日期： 2025-08-21

主检医生：

分科结果

检验报告

ID号: 2309221288

影像号: MR20250820001

姓名: 白忠

年龄: 71岁

性别: 男

检查设备: 西门子 1.5T 磁共振

体检号: 451386

申请医院: 本院

体检科室: 体检科

检查部位: MR 检查

经典图像:



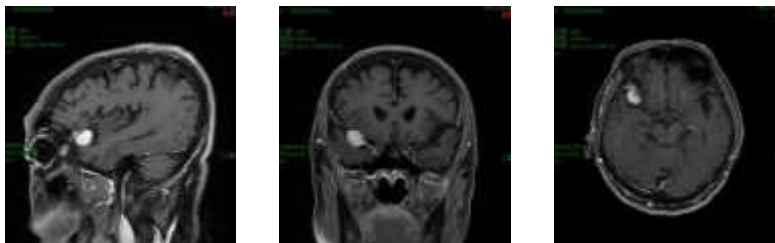

影像所见:

静脉注射 GD-BOPTA 扫描示: 原平扫 (2025-8-10 日本院) 右侧颞部病变呈明显均匀强化, 邻近脑膜线样强化, 大小约 1.5cm (AP) x 1.4cm (LR) x 1.2cm (HF), 其余未见异常强化灶。

影像诊断:

右侧颞部脑膜瘤

报告医师: 陈江莲

检查日期: 2025-08-20

审核医师: 陈江莲

报告日期: 2025-08-20

