



检 查 结 果

姓 名	王培蓉
性 别	女 年龄 39 岁
联系电话	13653625298
体检日期	2026-06-16

检验报告

血流变

项目名称	检查结果	单位	参考值	提示
全血粘度高切 200/s	3.87	mpas	3.36--4.32	
全血粘度中切 100/s	4.13	mpas	3.43--4.59	
全血粘度中切 50/s	4.50	mpas	3.85--5.45	
全血还原粘度高切	6.28	mpas	3.69--8.74	
全血还原粘度低切	36.55	mpas	26.87--47.57	
血浆粘度	1.36	mpas	1.26--1.70	
血沉 (ESR)	18.00	mm/h	0--20	
红细胞压积	0.40	L/L	0.35--0.45	
红细胞聚集指数	4.13		3.19--5.33	
红细胞变形指数	0.85		0.53--1.11	
红细胞刚性指数	4.61		2.17--6.94	
血沉方程 K 值	56.91	mm/h	0--80.48	
全血粘度 1/s	15.98	mpas	13.79--17.91	
全血高切相对指数	2.85		1.9--3.4	
全血低切相对指数	11.75		8.1--14.2	

*小结:

未见异常

操作员：祁佳佳 检查日期:2026-06-16 检查医生:

尿液分析+尿沉渣

项目名称	检查结果	单位	参考值	提示
白细胞尿	0	个/u1	0--13	
上皮细胞 (EC)	0	/HP	0--28	
管型 (CAST)	0	个/u1	0--1	

霉菌（尿）	0	/HP	0--0	
结晶	0	/HP	0--10	
透明度(CLA)	清亮			
胆红素(BIL)	-		阴性	
隐血(ERY)	-		阴性	
小圆上皮细胞(SRC)	0	个/u1	0--0	
维生素 C	1+		阴性	
异常红细胞	0	个/u1	0--3	
红细胞（正常）	0	个/u1	0--6	
鳞状上皮细胞	0	个/u1	0--0	
粘液丝	0	个/u1	0--0	
颜色(Colour)	淡黄色			
尿葡萄糖(GLU)	-		阴性	
酮体(KET)	-		阴性	
比重(SG)	1.010		1.003--1.030	
酸碱度(PH)	7.0		4.5--8.0	
尿蛋白质(PRO)	-		阴性	
尿胆原(URO)	-		阴性	
亚硝酸盐(NIT)	-		阴性	
红细胞(尿)(RBC)	0	个/u1	0--6	
尿白细胞(LEU)	-		阴性	

*小结:

维生素 C1+

操作员：祁佳佳 检查日期:2026-06-16 检查医生:

肝功七项				
项目名称	检查结果	单位	参考值	提示
总蛋白(T PROT)	75.6	g/L	65--85	
白蛋白(ALB)	43.10	g/L	40--55	

球蛋白 (GLB)	32.50	g/L	15--35	
白蛋白/球蛋白 (ALB/GLB)	1.33		1.0--2.5	
总胆红素 (TBIL)	23.50	umol/L	0--21	↑
丙氨酸氨基转移酶 (ALT)	16.00	U/L	7--40	
门冬氨酸氨基转移酶 (AST)	23.00	U/L	13--35	

***小结:**
总胆红素 (TBIL) 偏高 (23.50 umol/L)

操作员：梁可欣 检查日期:2026-06-16 检查医生:

心肌酶谱				
项目名称	检查结果	单位	参考值	提示
乳酸脱氢酶 (LDH)	173.00	U/L	120--250	
肌酸激酶 (CK)	91.00	U/L	40--200	
肌酸激酶同工酶 (CK-Mb (M))	12	U/L	0--25	
高敏肌钙蛋白 (TnI)	2.71	pg/ml	0--46.47	

***小结:**
未见异常

操作员：梁可欣 检查日期:2026-06-16 检查医生:

血常规（五分类）				
项目名称	检查结果	单位	参考值	提示
白细胞 (WBC)	4.28	10 ⁹ /L	3.5--9.5	
淋巴细胞绝对值 (LY#)	1.70	10 ⁹ /L	1.1--3.2	
淋巴细胞百分比 (LY%)	39.8	%	20--50	
中性粒细胞绝对值 (GR#)	2.27	10 ⁹ /L	1.8--6.3	
中性粒细胞百分比 (GR%)	52.9	%	40--75	
嗜碱性粒细胞绝对值 (BA#)	0.01	10 ⁹ /L	0--0.06	
嗜碱性粒细胞百分比 (BA%)	0.2	%	0--1.0	
嗜酸性粒细胞绝对值 (EO#)	0.02	10 ⁹ /L	0.02--0.52	

嗜酸性粒细胞百分比 (EO%)	0.5	%	0.4--8	
血小板 (PLT)	236	10 ⁹ /L	125--350	
血小板分布宽度 (PDW)	8.8	f1	9.0--17	↓
平均血小板体积 (MPV)	8.5	f1	6.0--14.0	
血小板压积 (PCT)	0.201	%	0.11--0.28	
红细胞 (RBC)	4.44	10 ¹² /L	3.8--5.1	
血红蛋白	133	g/L	115--150	
红细胞压积 (HCT)	39.7	%	35--45	
红细胞平均体积 (MCV)	89.4	f1	82--100	
平均血红蛋白含量 (MCH)	29.9	pg	27--34	
平均血红蛋白浓度 (MCHC)	335	g/L	316--354	
单核细胞绝对值 (MO#)	0.28	10 ⁹ /L	0.1--0.6	
单核细胞百分比 (MO%)	6.6	%	3--10	
红细胞分布宽度标准差 (RDW-SD)	43.2	f1	35--56	
红细胞分布宽度变异系数 (RDW-CV)	13.7	%	11.6--16.6	
大血小板比率	15.6	%	11--45	
大血小板数目	37	10 ⁹ /L	30--90	
未成熟粒细胞数目	0.00	10 ⁹ /L	0--0.6	
未成熟粒细胞百分比	0.0	%	0--10	
有核红细胞数目	0.000	10 ⁹ /L	0--9999	
有核红细胞百分比	0.00	/100WBC	0--9999	

*小结:

血小板分布宽度 (PDW) 偏低 (8.8 f1)

操作员：祁佳佳 检查日期:2026-06-16 检查医生:

肾功三项				
项目名称	检查结果	单位	参考值	提示
肌酐 (CREA)	69.70	umol/L	41--73	

尿酸(UA)	350.00	umol/L	140--340	↑
尿素测定(Urea)	5.43	mmol/L	2.6--7.5	

***小结:**
尿酸(UA) 偏高(350.00 umol/L)
操作员：梁可欣 检查日期:2026-06-16 检查医生：

空腹血糖				
项目名称	检查结果	单位	参考值	提示
葡萄糖(GLU)	5.54	mmol/L	3.89--6.1	

***小结:**
未见异常
操作员：梁可欣 检查日期:2026-06-16 检查医生：

血脂四项				
项目名称	检查结果	单位	参考值	提示
动脉硬化指数	3.16		1.31--3.19	
总胆固醇(CHOL)	8.19	mmol/L	2.59--5.2	↑
甘油三脂(TG)	1.91	mmol/L	0.7--1.7	↑
低密度脂蛋白(LDL)	4.84	mmol/L	0--4.13	↑
高密度脂蛋白(HDL)	1.53	mmol/L	0.77--1.55	

***小结:**
总胆固醇(CHOL) 偏高(8.19 mmol/L) 甘油三脂(TG) 偏高(1.91 mmol/L) 低密度脂蛋白(LDL) 偏高(4.84 mmol/L)
操作员：梁可欣 检查日期:2026-06-16 检查医生：

人乳头瘤病毒检查(HPV)				
项目名称	检查结果	单位	参考值	提示
HPV 高危亚型 16	阴性(-)		阴性	
HPV 高危亚型 18	阴性(-)		阴性	
HPV 高危亚型 31	阴性(-)		阴性	

HPV 高危亚型 26	阴性 (-)		阴性	
HPV 高危亚型 33	阴性 (-)		阴性	
HPV 高危亚型 35	阴性 (-)		阴性	
HPV 高危亚型 39	阴性 (-)		阴性	
HPV 高危亚型 45	阴性 (-)		阴性	
HPV 高危亚型 51	阴性 (-)		阴性	
HPV 高危亚型 52	阴性 (-)		阴性	
HPV 高危亚型 53	阴性 (-)		阴性	
HPV 高危亚型 56	阴性 (-)		阴性	
HPV 高危亚型 58	阴性 (-)		阴性	
HPV 高危亚型 59	阴性 (-)		阴性	
HPV 高危亚型 66	阴性 (-)		阴性	
HPV 高危亚型 68	阴性 (-)		阴性	
HPV 高危亚型 73	阴性 (-)		阴性	
HPV 高危亚型 82	阴性 (-)		阴性	
HPV 低危亚型 6	阴性 (-)		阴性	
HPV 低危亚型 11	阴性 (-)		阴性	
HPV 低危亚型 42	阴性 (-)		阴性	
HPV 低危亚型 43	阴性 (-)		阴性	
HPV 低危亚型 81	阴性 (-)		阴性	

*小结:

未见异常

操作员：赵伟 检查日期:2026-06-17 检查医生:
.....

大同现代医学检验实验室

液基薄层细胞学图文报告

ID: 2026130559

病理号: 116315

姓名: 王培蓉

性别: 女

年龄: 39岁

送检科室:

电话号码: 13653625298

床号:

病历号:

体检号: 2309221031

送检医院: 大同瑞慈康复体检 送检日期: 2026-06-16

末次月经:

送检医生:

采样日期:

报告日期: 2026-06-16

标本满意度: 满意

细胞量: >40%

红细胞: ☐

经期样本: ☐

颈管细胞: ☒

化生细胞: ☐

鳞状细胞: ☒

宫颈柱状细胞: ☒

未见上皮内病变/恶性细胞: ☒

正常范围内: ☒

良性反应性改变: ☒
 炎症: ☒ 轻度: ☒
 放疗: ☐ 中度: ☐
 妊娠: ☐ 重度: ☐
 萎缩性: ☐
 宫内避孕器: ☐
 其他: ☐

病原体: 滴虫感染: ☐ 念珠菌感染: ☐ 细菌感染: ☐

提示 HPV 感染: ☐ 疱疹病毒感染: ☐

鳞状上皮细胞分析:

非典型鳞状细胞: ☐
 倾向上皮内瘤变: ☐ 上皮内低度病变: ☐ 鳞癌: ☐
 倾向良性反应性改变: ☐
 不能明确意义(ASC-US): ☐ 上皮内高度病变: ☐ CIN2: ☐
 不排除高度病变(ASC-H): ☐ CIN3: ☐

腺上皮细胞分析:

非典型腺细胞: ☐ 宫内膜: ☐ 来源不明: ☐

非典型腺细胞(宫颈管): ☐ 倾向原位腺癌: ☐
 不能明确意义: ☐
 倾向良性反应性改变: ☐

腺癌: ☐ 宫颈管: ☐
 宫内膜: ☐
 其它: ☐

炎细胞: ☐ 轻度: ☐
 中度: ☐ 可疑腺癌: ☐
 重度: ☐

诊断意见: 未见上皮内病变或恶性细胞(NILM)。

建议:

报告医师: 张荣生

地址: 大同市魏都大道79号, 本报告医师签字后有效
咨询: 0352-2830587 4006-122-995

妇科细胞学是筛查项目, 出于技术原因, 可能会有假阴性结果, 本检测仅对来样负责, 如果对结果有疑义, 请在收到报告7天内与我们联系。

体检科 12导联心电图报告

王培蓉 女 39岁 ID:2309221031 申请科室:体检科 体检号:451135 病床号:

HR: 80bpm QT/QTc:382/441ms P: 109ms P/QRST: 66/22/64deg. PR: 154ms RV5/SV1: 1.195/0.510mV QRS: 103 ↑ ms



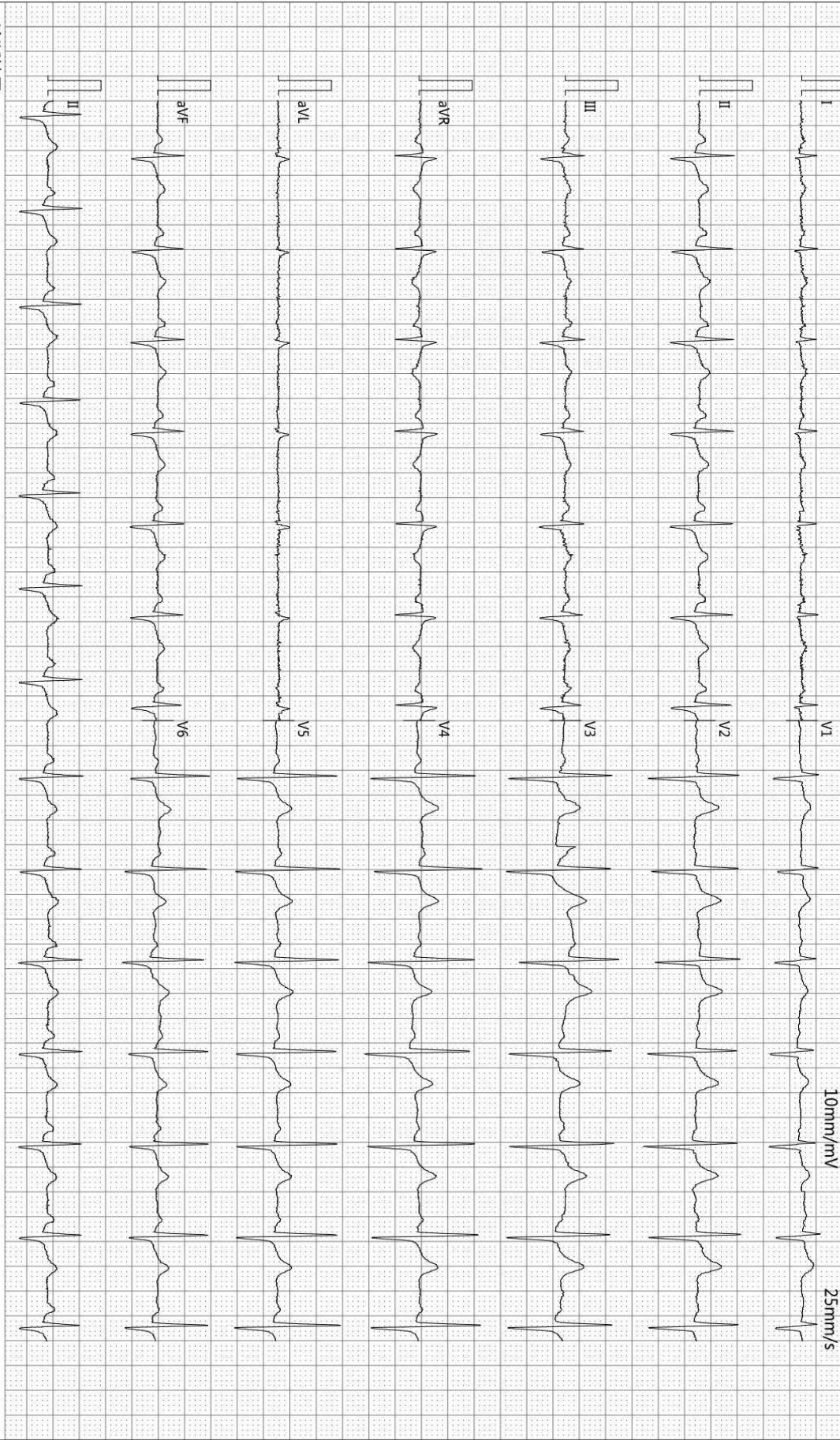

诊断结果:
1 窦性心律
2 正常心电图

-100Hz AC50 检查:2026-06-16 09:05:57 打印:2026-06-16 09:20:36 报告需医生确认: 高春玲 SEMIP V1.90 仅供临床参考

Text



大同瑞慈健康体检

颅内多普勒血流图（TCD）检查报告单

姓 名：王培蓉	性 别：女	年 龄：39 岁	检查号：2309221031
申请科室：体检科	申请医师：李菊蓉	检查类型：颅内血管	床号：



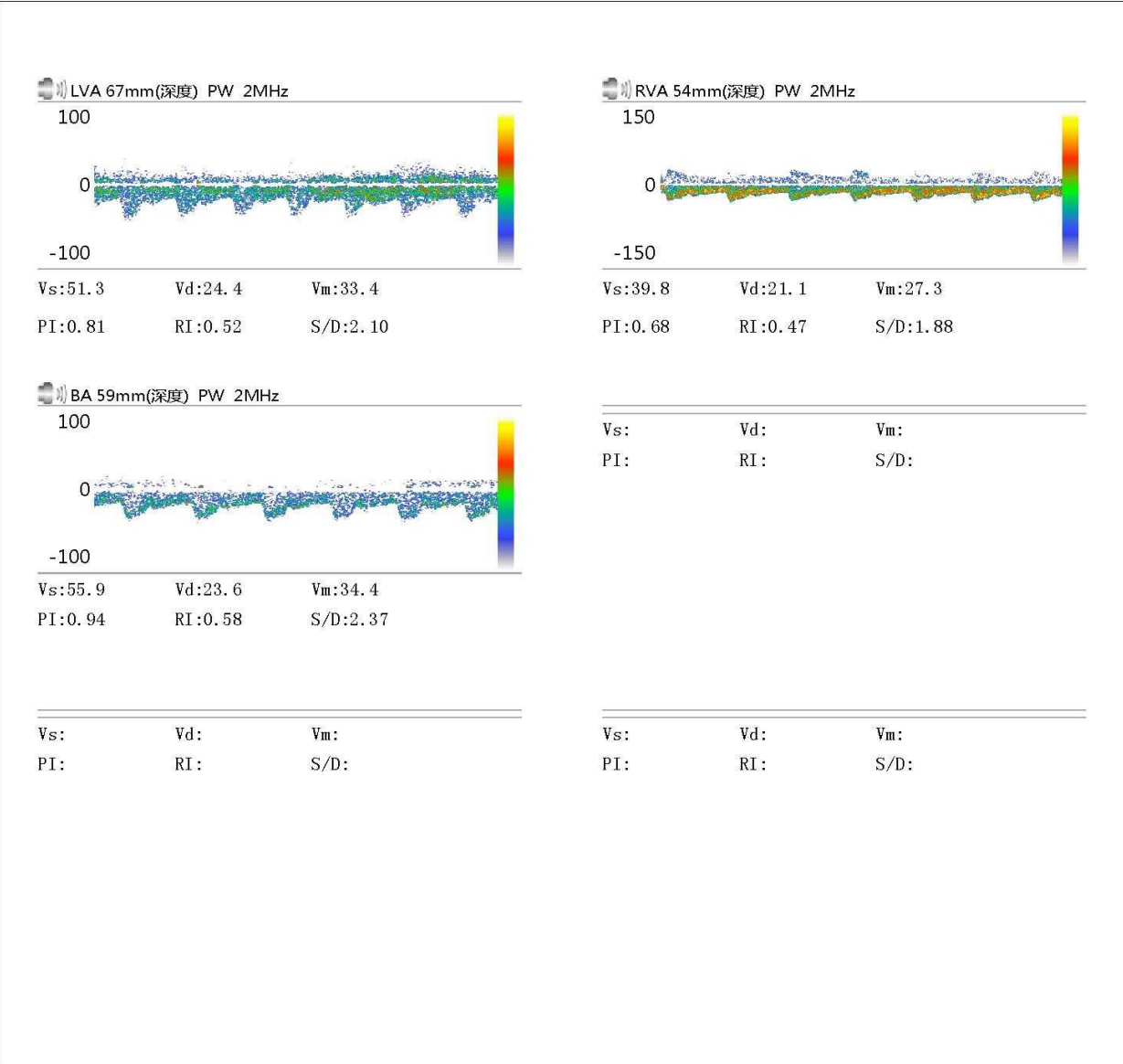

医生意见

结论：椎-基底动脉脑血管超声未见异常。

李菊蓉

大同瑞慈康复医院

¹³C呼气试验检验报告

患者姓名	王培蓉	年龄	39	性别	
病历号		日期	2026/6/16	诊断结果	阴Hp(-)

¹³C呼气试验

	DOB
Basal	0.0
20-Minutes	0.97



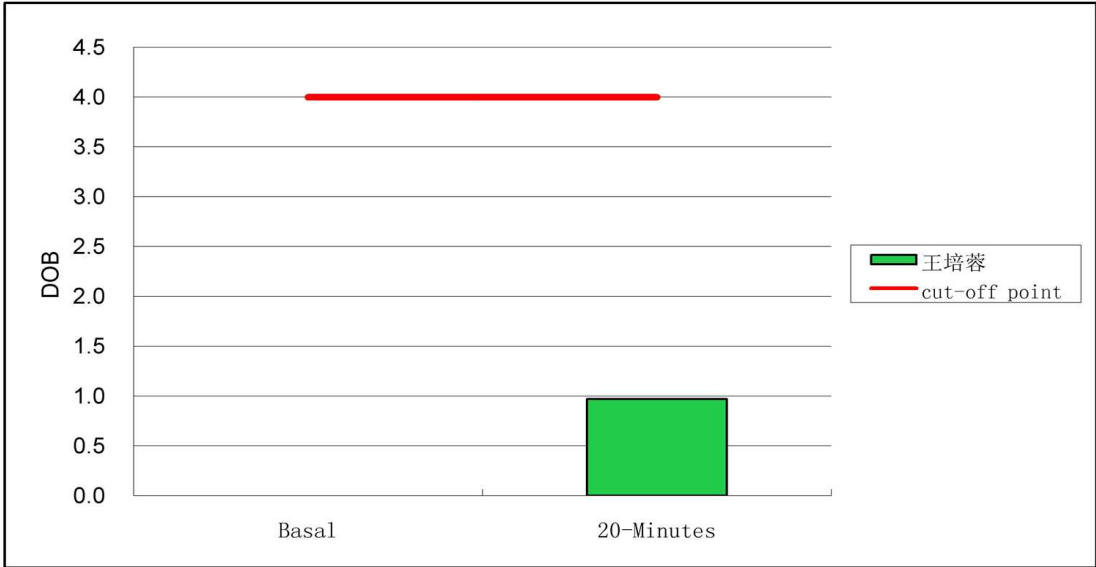

阳性参考值(Delta Over Baseline(DOB)):

20分钟的DOB值:	≥	4.0	HP-阳性
	<	4.0	正常

检测结果: DOB= 0.97 阴性-

结论: 您本次幽门螺杆菌 (HP.) 检测结果为阴性 (正常)。

检测者: 宋晓宁

大同瑞慈康复医院
双能X线骨密度检查报告单

姓名:	王培蓉	年龄:	62.1岁	申请科室:	
生日:	1964/04/24	体重:	60.0 kg	住院号:	
身高:	161.0 cm	种族:	亚裔人	检查ID:	
性别:	女性			检查日期:	2026/06/16



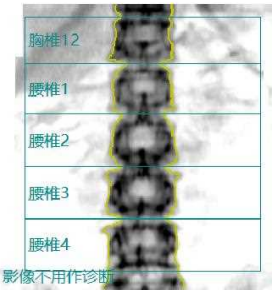

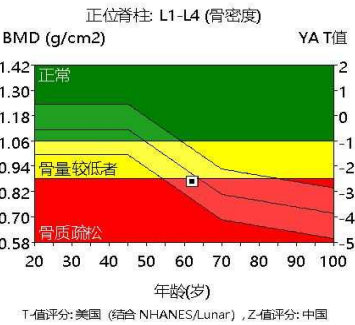

区域	骨密度 (g/cm ²)	YA T值	AM Z值	骨矿盐量 (BMC)	面积 (cm ²)
腰椎1	0.778	-2.9	-0.4	8.90	11.44
腰椎2	0.850	-2.9	-0.2	10.91	12.84
腰椎3	0.942	-2.2	0.1	12.79	13.58
腰椎4	0.890	-2.6	-0.7	12.92	14.51
L1-L4	0.869	-2.6	-0.3	45.52	52.37

诊断意见:

腰椎正位: L1、L2 骨质疏松、L3 骨量减少、L4 骨质疏松

注: 绝经后女性及50岁以上男性BMD报告原则: $T \leq -2.5$ 骨质疏松, $-2.5 < T < -1.0$ 骨量减少, $-1.0 \leq T$ 正常骨密度。
绝经前女性及50岁以下男性BMD报告原则: $Z > -2.0$ 骨密度在同龄人范围内, $Z \leq -2.0$ 骨密度低于同龄人范围。



操作者: 李鑫

Rich 大同瑞慈康复医院
超声诊断图文报告

流水号: 2309221031

超声号: 2196413

姓名: 王培蓉

年龄: 39 岁

性别: 女

检查设备: Vivid E95

体检号: 451135

申请医院: 本院

体检科室: 体检科

检查部位: 甲状腺彩超

经典图像:



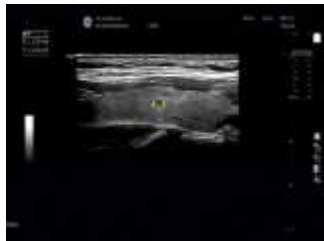

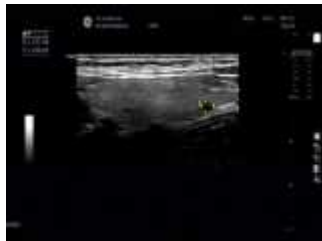

影像所见:

甲状腺双侧叶形态正常, 包膜完整, 于右侧叶实质内探及两个低回声结节, 大者约 0.3×0.2 cm, 边界清, 左侧叶实质内探及囊性结节, 大小约 0.4×0.2 cm, 边界清, 余实质回声均匀, CDFI: 未见异常血流信号。

双侧颈部探及低回声结节, 右侧大小约 0.8×0.3 cm, 左侧大小约 1.0×0.4 cm, 均边界清, 皮髓质分界清。

影像诊断:

1. 甲状腺双侧叶结节 TI-RADS2-3 级
2. 双侧颈部淋巴结可见

报告医师: 蔡爱花

检查日期: 2026-06-16

审核医师: 蔡爱花

报告日期: 2026-06-16



医学影像

注: 本报告仅供临床医生参考!

地址: 大同市魏都大道 79 号。若有疑问, 请致电: 0352---2830580

Rich 大同瑞慈康复医院
超声诊断图文报告

流水号: 2309221031

超声号: 2196415

姓名: 王培蓉

年龄: 39 岁

性别: 女

检查设备: Vivid E95

体检号: 451135

申请医院: 本院

体检科室: 体检科

检查部位: 颈部血管彩超

经典图像:



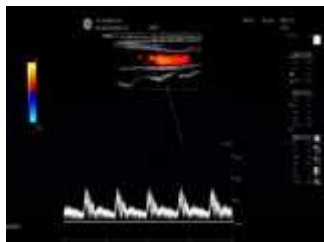

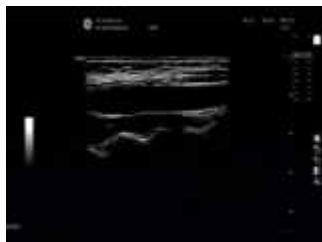

影像所见:

右锁骨下动脉起始处、双侧颈总动脉、颈内、颈外动脉起始段内中膜不增厚, 内壁欠光滑, 管壁未见明确强回声斑。CDFI: 血流充盈好。PW: 频谱形态正常。 双侧椎动脉走行正常, 椎动脉内径正常, 管壁不厚, 管腔内为无回声, CDFI: 血流充盈好。PW: 频谱正常。

影像诊断:

双侧颈动脉、椎动脉未见明显异常

报告医师: 蔡爱花

检查日期: 2026-06-16

审核医师: 蔡爱花

报告日期: 2026-06-16



医学影像

注: 本报告仅供临床医生参考!

地址: 大同市魏都大道 79 号。若有疑问, 请致电: 0352---2830580

Rich 大同瑞慈康复医院
超声诊断图文报告

流水号: 2309221031

超声号: 2196417

姓名: 王培蓉

年龄: 39 岁

性别: 女

检查设备: Vivid E95

体检号: 451135

申请医院: 本院

体检科室: 体检科

检查部位: 乳腺彩超

经典图像:



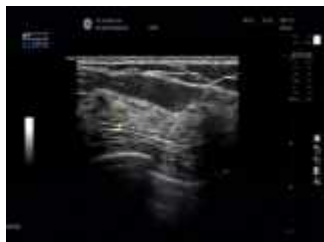

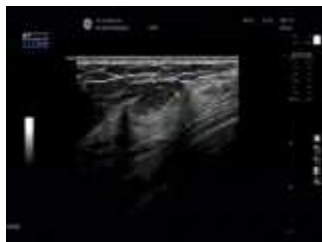

影像所见:

双侧乳腺腺体层次清晰, 右乳腺体厚 0.8cm, 左乳腺体厚 0.7cm, 乳导管未见扩张, 未见明显占位性病变, CDFI: 未见异常血流信号。

双侧腋下未见明显肿大淋巴结。

影像诊断:

双侧乳腺未见明显异常

报告医师: 蔡爱花

检查日期: 2026-06-16

审核医师: 蔡爱花

报告日期: 2026-06-16



医学影像

注: 本报告仅供临床医生参考!

地址: 大同市魏都大道 79 号。若有疑问, 请致电: 0352---2830580

Rich 大同瑞慈康复医院
超声诊断图文报告

流水号: 2309221031

超声号: 2196419

姓名: 王培蓉

年龄: 39 岁

性别: 女

检查设备: Vivid E95

体检号: 451135

申请医院: 本院

体检科室: 体检科

检查部位: 全腹彩超

经典图像:



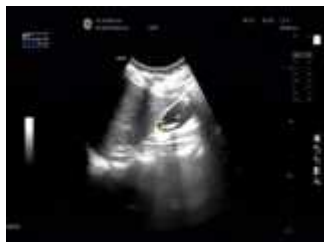

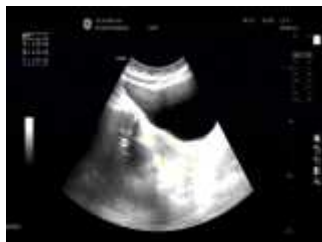

影像所见:

肝脏大小形态正常, 包膜光滑完整, 实质回声均匀, 肝内管道系统走行清晰, 门静脉及肝内胆管不扩张。

胆囊大小形态正常, 壁不厚、光滑, 囊内透声欠佳, 内探及多个强回声团, 大者直径约 1.8cm, 后伴声影, 肝外胆管不扩张。

胰腺大小形态正常, 实质回声均匀, 主胰管不扩张。

脾脏大小形态正常, 实质回声均匀, 脾门静脉不宽。

双肾大小形态正常, 皮髓质分界清晰, 集合系统未见分离, 双侧输尿管未见扩张。

膀胱充盈佳, 未见明显异常。

绝经后子宫, 大小约 4.4*3.8*2.4cm, 肌壁回声均匀, 内膜线清晰, 厚 0.3cm, 宫颈厚约 2.3cm, 双侧附件区未见异常。

影像诊断:

胆囊结石 (多发)

报告医师: 蔡爱花

检查日期: 2026-06-16

审核医师: 蔡爱花

报告日期: 2026-06-16



医学影像

注: 本报告仅供临床医生参考!

地址: 大同市魏都大道 79 号。若有疑问, 请致电: 0352---2830580

ID 号: 2309221031

影像号: MR20260615085

姓名: 王培蓉

年龄: 39 岁

性别: 女

检查设备: 西门子 1.5T 磁共振

体检号: 451135

申请医院: 本院

体检科室: 体检科

检查部位: MR 检查

经典图像:



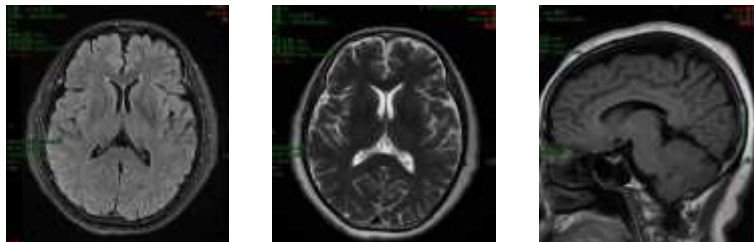

影像所见:

双侧大脑半球对称, 皮髓质分界清, 未见异常信号。脑干、双侧小脑半球未见异常信号及占位征象。脑室、脑池无扩大, 脑沟、脑裂无增宽。中线结构居中。

影像诊断:

头颅 MRI 平扫未见病变征象

报告医师: 穆丽萍

检查日期: 2026-06-16

审核医师:

报告日期: 2026-06-16