



2309150689

大同瑞慈健康体检

报 告 册

体检编号	448847	工号	189
姓名	吕力生		
性别	男	年龄	59岁
单位	云冈区税务局		
部门	云冈区税务局		
联系电话	13111226099		
体检日期	2023-12-02		

尊敬的吕力生先生您好！

首先，瑞慈健康体检全体员工欢迎您的光临，并对您的信任表示衷心的感谢！

您于 2023-12-02 （体检编号：448847）完成健康检查，本机构的各科医生已根据您的体检项目及结果，汇总成此份健康体检报告，并经总检医生审核。据此提出对您健康状况的综合分析及建议。

瑞慈健康体检倡导“大健康、大康复”，提出“健康是第一财富（Rich）”的人文理念。希望您仔细阅读并妥善地保管此份健康体检报告，并认真关注报告中的提示与建议，若您对报告内容有任何疑问，可直接与瑞慈健康体检客服部联系，进一步咨询。

健康体检咨询电话：**0352-2824444**

客户服务咨询电话：**0352-2830597**

400-6112995

瑞慈健康体检报告由下列内容组成：

第一部分：主检报告

第二部分：分科分项结果

第三部分：检验报告

第四部分：附表

主检报告

检查综述

1、【冠状动脉 CTA】左冠状动脉主干局限性轻微狭窄 左冠状动脉前降支近、中段节段性中-重度狭窄，远段局限性轻度狭窄；对角支局限性重度狭窄 左冠状动脉中间支局限性轻度狭窄 左冠状动脉回旋支弥漫性重度狭窄 右冠状动脉弥漫性中-度狭窄，后降支节段狭窄，左室后支局部轻度狭窄

医生建议

【左冠状动脉主干局限性轻微狭窄】：

(1) 建议心血管科诊断治疗

【左冠状动脉中间支局限性轻度狭窄】：

(1) 建议心血管内科诊断治疗。

【左冠状动脉前降支近、中段节段性中-重度狭窄】：

(1) 建议心血管内科诊断治疗。

【左冠状动脉回旋支弥漫性重度狭窄 右冠状动脉弥漫性中-度狭窄】：

(1) 建议心血管科诊断治疗

【远段局限性轻度狭窄；对角支局限性重度狭窄】：

(1) 建议心血管科诊断治疗

汇总医生： 樊兴国

主检日期： 2023-12-04

主检医生：

分科结果

检验报告

双源 CT 诊断图文报告

流水号: 2309150689

影像号: CT20231202099

姓名: 吕力生

年龄: 59 岁

性别: 男

检查设备: 西门子量子双源 CT

体检号: 448847

申请医院: 本院

体检科室: 体检科

检查部位: 冠状动脉 CTA

经典图像:



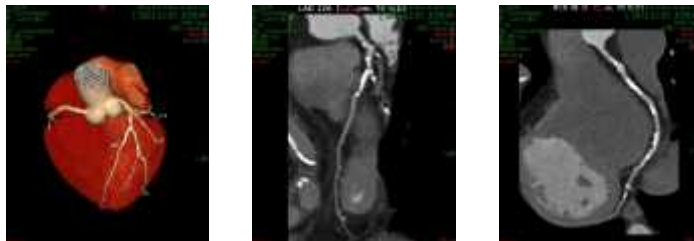

影像所见:

冠状动脉起源正常, 冠状动脉发育呈右优势型。

左冠状动脉主干管壁可见钙化斑块, 管腔局限性轻度狭窄。前降支近、中段管壁可见钙化斑块, 管腔节段性中-重度狭窄, 远段管壁可见钙化斑块, 管腔局限性轻度狭窄。对角支管壁可见钙化斑块, 管腔局限性重度狭窄。中间支管壁可见钙化斑块, 管腔局限性轻度狭窄。回旋支管壁可见钙化斑块, 管腔弥漫性重度狭窄。

右冠状动脉管壁可见钙化斑块, 管腔弥漫性中-度狭窄。后降支管壁可见钙化斑块, 管腔节段性狭窄, 左室后支管壁可见钙化斑块, 管腔局限性轻度狭窄。

影像诊断:

左冠状动脉主干局限性轻度狭窄

左冠状动脉前降支近、中段节段性中-重度狭窄, 远段局限性轻度狭窄; 对角支局限性重度狭窄

左冠状动脉中间支局限性轻度狭窄

左冠状动脉回旋支弥漫性重度狭窄

右冠状动脉弥漫性中-度狭窄, 后降支节段狭窄, 左室后支局部轻度狭窄

[提示] 冠状动脉狭窄程度表述: 轻度 (25-49%) 中度 (50-69%) 重度 (70-99%) 闭塞 (100%)

报告医师: 张剑峰

检查日期: 2023-12-02

审核医师: 叶道斌

报告日期: 2023-12-02