



检 查 结 果

姓 名	兰天亮
性 别	男 年龄 42 岁
联系电话	15935200504
体检日期	2026-07-12

检验报告

尿液分析+尿沉渣

项目名称	检查结果	单位	参考值	提示
白细胞尿	4	个/u1	0--13	
上皮细胞(EC)	0	/HP	0--28	
管型(CAST)	0	个/u1	0--1	
霉菌(尿)	0	/HP	0--0	
结晶	0	/HP	0--10	
透明度(CLA)	清亮			
胆红素(BIL)	-		阴性	
隐血(ERY)	-		阴性	
小圆上皮细胞(SRC)	0	个/u1	0--0	
维生素C	-		阴性	
异常红细胞	0	个/u1	0--3	
红细胞(正常)	0	个/u1	0--6	
鳞状上皮细胞	0	/HP	0--0	
粘液丝	1	/HP	0--0	↑
颜色(Colour)	淡黄色			
尿葡萄糖(GLU)	-		阴性	
酮体(KET)	-		阴性	
比重(SG)	1.030		1.003--1.030	
酸碱度(PH)	5.0		4.5--8.0	
尿蛋白质(PRO)	-		阴性	
尿胆原(URO)	-		阴性	
亚硝酸盐(NIT)	-		阴性	
红细胞(尿)(RBC)	0	个/u1	0--6	
尿白细胞(LEU)	-		阴性	

*小结:

粘液丝偏高(1 /HP)

操作员：黄璐瑶 检查日期:2026-07-12 检查医生:祁佳佳

血常规（五分类）				
项目名称	检查结果	单位	参考值	提示
白细胞(WBC)	5.93	10 ⁹ /L	3.5--9.5	
淋巴细胞绝对值(LY#)	2.60	10 ⁹ /L	1.1--3.2	
淋巴细胞百分比(LY%)	43.8	%	20--50	
中性粒细胞绝对值(GR#)	2.81	10 ⁹ /L	1.8--6.3	
中性粒细胞百分比(GR%)	47.5	%	40--75	
嗜碱性粒细胞绝对值(BA#)	0.01	10 ⁹ /L	0--0.06	
嗜碱性粒细胞百分比(BA%)	0.2	%	0--1.0	
嗜酸性粒细胞绝对值(E0#)	0.12	10 ⁹ /L	0.02--0.52	
嗜酸性粒细胞百分比(E0%)	2.0	%	0.4--8	
血小板(PLT)	187	10 ⁹ /L	125--350	
血小板分布宽度(PDW)	12.7	f1	9.0--17	
平均血小板体积(MPV)	10.7	f1	6.0--14.0	
血小板压积(PCT)	0.199	%	0.11--0.28	
红细胞(RBC)	5.09	10 ¹² /L	4.3--5.8	
血红蛋白	153	g/L	130--175	
红细胞压积(HCT)	44.2	%	40--50	
红细胞平均体积(MCV)	87.0	f1	82--100	
平均血红蛋白含量(MCH)	30.1	pg	27--34	
平均血红蛋白浓度(MCHC)	346	g/L	316--354	
单核细胞绝对值(MO#)	0.39	10 ⁹ /L	0.1--0.6	
单核细胞百分比(MO%)	6.5	%	3--10	
红细胞分布宽度标准差(RDW-SD)	42.3	f1	35--56	
红细胞分布宽度变异系数(RDW-CV)	13.7	%	10.6--16.6	

大血小板比率	31.0	%	11--45	
大血小板数目	58	$10^9/L$	30--90	
未成熟粒细胞数目	0.00	$10^9/L$	0--0.6	
未成熟粒细胞百分比	0.0	%	0--10	
有核红细胞数目	0.000	$10^9/L$	0--9999	
有核红细胞百分比	0.00	/100WBC	0--9999	

*小结:

未见异常

操作员：黄璐瑶 检查日期:2026-07-12 检查医生:祁佳佳

血 HP 检测				
项目名称	检查结果	单位	参考值	提示
幽门螺旋杆菌抗体检测	阳性 (+)		阴性 (-)	*

*小结:

幽门螺旋杆菌抗体检测阳性

操作员：黄璐瑶 检查日期:2026-07-12 检查医生:祁佳佳

肾功三项				
项目名称	检查结果	单位	参考值	提示
肌酐 (CREA)	66.90	$\mu\text{mol/L}$	57--97	
尿酸 (UA)	282.00	$\mu\text{mol/L}$	200--420	
尿素测定 (Urea)	5.95	mmol/L	3.1--8.0	

*小结:

未见异常

操作员：孙钰 检查日期:2026-07-12 检查医生:

空腹血糖				
项目名称	检查结果	单位	参考值	提示
葡萄糖 (GLU)	9.54	mmol/L	3.89--6.1	↑

*小结:

葡萄糖 (GLU) 偏高 (9.54 mmol/L)

操作员：孙钰 检查日期:2026-07-12 检查医生：

同型半胱氨酸

项目名称	检查结果	单位	参考值	提示
同型半胱氨酸	9.50	umol/L	0--15	

*小结:

未见异常

操作员：孙钰 检查日期:2026-07-12 检查医生：

血脂四项

项目名称	检查结果	单位	参考值	提示
动脉硬化指数	2.60		1.31--3.19	
总胆固醇 (CHOL)	3.77	mmol/L	2.59--5.2	
甘油三脂 (TG)	3.00	mmol/L	0.7--1.7	↑
低密度脂蛋白 (LDL)	1.87	mmol/L	0--3.37	
高密度脂蛋白 (HDL)	0.72	mmol/L	0.77--1.55	↓

*小结:

甘油三脂 (TG) 偏高 (3.00 mmol/L) 高密度脂蛋白 (HDL) 偏低 (0.72 mmol/L)

操作员：孙钰 检查日期:2026-07-12 检查医生：

肝功能三项

项目名称	检查结果	单位	参考值	提示
γ-谷氨酰转肽酶 (GGT)	37.0	U/L	10--60	
丙氨酸氨基转移酶 (ALT)	33.00	U/L	9--50	
门冬氨酸氨基转移酶 (AST)	20.00	U/L	15--40	
谷草比谷丙	0.61		0.4--2.5	

*小结:

未见异常

操作员：孙钰 检查日期:2026-07-12 检查医生：

体检科 12导联心电图报告

兰天亮 男 42岁 ID:2309020716 申请科室:体检科 体检号:447237 病床号:

HR : 68bpm

特征描述值:

诊断结果:

P : 103ms

I,II,V3~V6导联P波直立,aVR导联P波倒置;P-P间期差<120ms,P-R间期≥120ms

1.窦性心律

PR : 137ms

2.正常心电图

QRS : 99ms

QT/QTc : 399/426ms

P/QRS/T : 52/32/41deg.

RV5/SV1 : 1.542/0.297mV

诊断医生:

韩桂珍



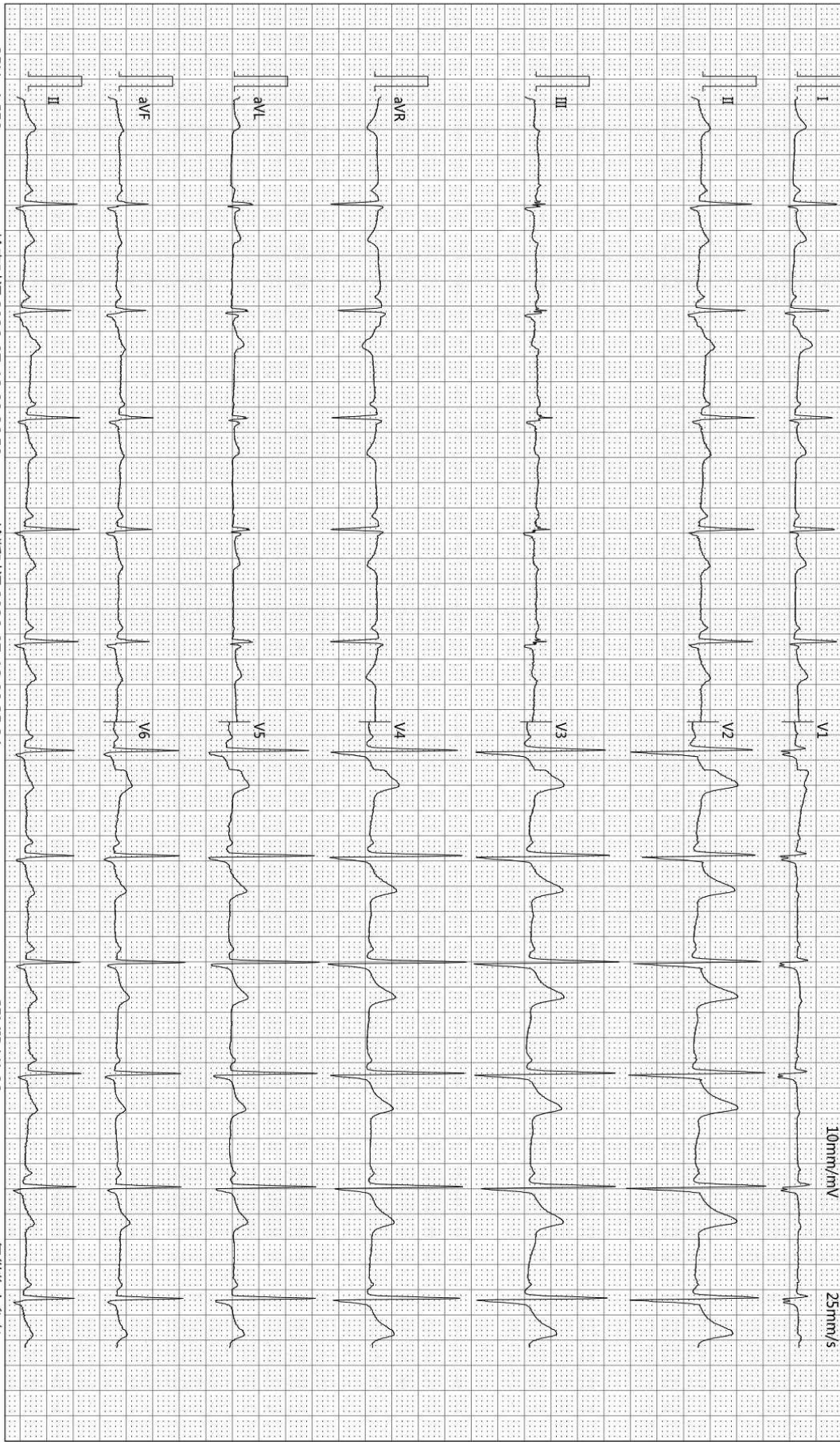

-35Hz AC50

检查时间:2026-07-12 09:26:59

诊断时间:2026-07-12 09:35:24

SEMIP V1.90

仅供临床参考

大同瑞慈健康体检
动脉阻塞与僵硬度检测报告单

病历号：2309020716 检查号：13097
姓 名：兰天亮 性 别：男 年 龄：42 岁
身 高：179.0 cm 体 重：76.0 kg BMI：23.7



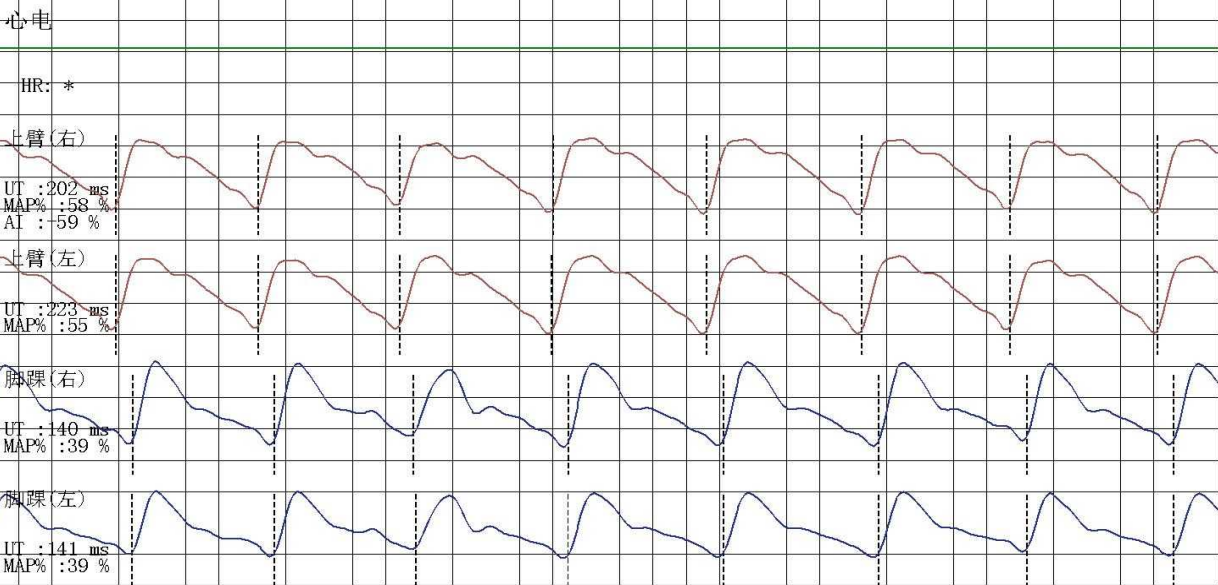

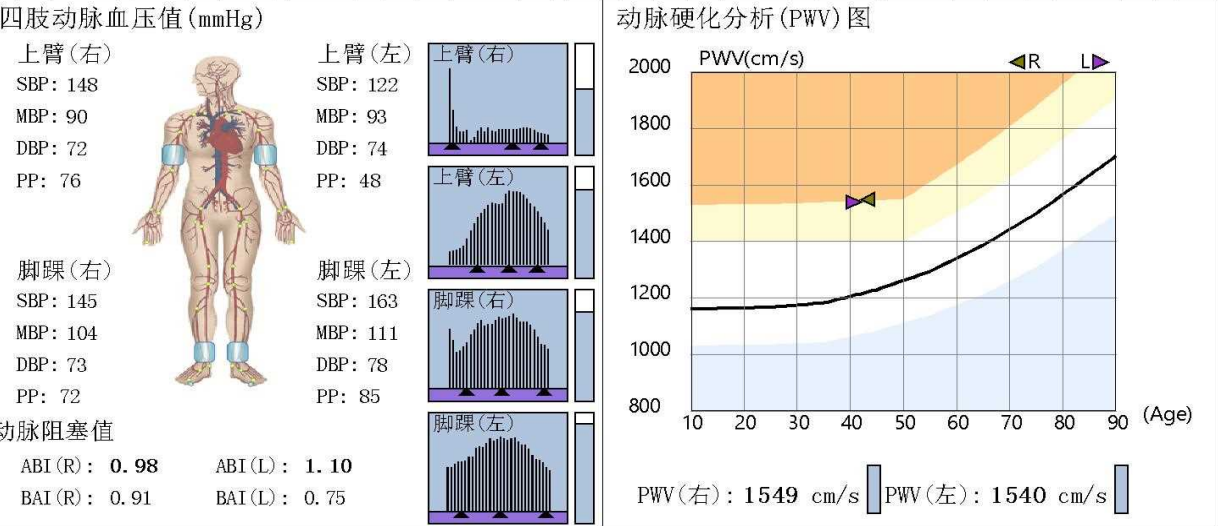

检查所见

左侧上肢血压正常；右侧上肢血压偏高；双上肢两侧收缩压明显不对称，右侧上肢高于左侧上肢26mmHg；左侧上肢脉压正常；右侧上肢脉压增大；双侧下肢血压无明显差异；双侧下肢脉压增大；
双侧下肢静态ABI在正常范围；
左侧baPWV增快；右侧baPWV增快；
四肢动脉脉搏波形未见异常。

诊断所见

双侧下肢静态ABI未见异常；
双侧外周动脉僵硬度增高。

操作者：邢秀彬

Rich 大同瑞慈康复医院
超声诊断图文报告

流水号: 2309020716

超声号: 2215671

姓名: 兰天亮

年龄: 42 岁

性别: 男

检查设备: Vivid E95

体检号: 447237

申请医院: 本院

体检科室: 体检科

检查部位: 心脏彩超

经典图像:



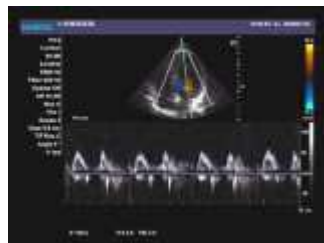

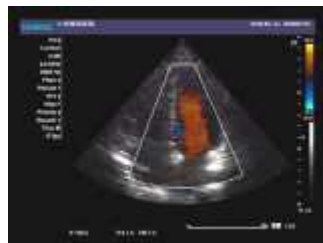

影像所见:

超声测量 (单位: mm)

升主动脉内径 28 (21-36)

左房内径 30 (22-39)

室间隔 10 (8-11)

左室内径 39 (37-54)

左室后壁 9 (8-11)

EF66% (50-80%)

右室内径 32 (25-40)

右房内径 33 (25-42)

FS36% (28-41%)

主肺动脉内径 21 (15-25)

升主动脉内径正常, 心脏各腔室大小正常, 室间隔厚度正常, 左室壁未见明显节段性运动异常, 各瓣膜及启闭功能未见明显异常, 舒张期二尖瓣口血流频谱 E/A>1, 心包腔未见积液。

影像诊断:

心脏结构及功能未见明显异常

报告医师: 李菊蓉

检查日期: 2026-07-12

审核医师:

报告日期: 2026-07-12



医学影像

注: 本报告仅供临床医生参考!

地址: 大同市魏都大道 79 号。若有疑问, 请致电: 0352---2830580

Rich 大同瑞慈康复医院
超声诊断图文报告

流水号: 2309020716

超声号: 2215680

姓名: 兰天亮

年龄: 42 岁

性别: 男

检查设备: Vivid E95

体检号: 447237

申请医院: 本院

体检科室: 体检科

检查部位: 甲状腺彩超

经典图像:



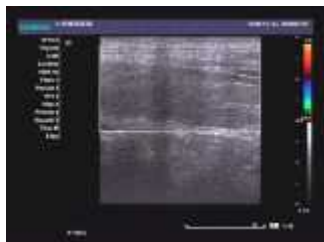

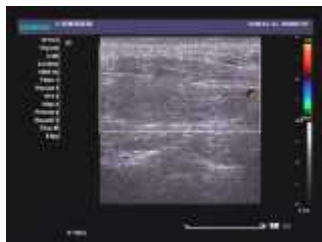

影像所见:

甲状腺双侧叶形态正常, 包膜完整, 实质回声均匀, CDFI: 未见异常血流信号。
双侧颈部未见明显肿大淋巴结。

影像诊断:

甲状腺双侧叶未见异常

报告医师: 李菊蓉

检查日期: 2026-07-12

审核医师:

报告日期: 2026-07-12



医学影像

注: 本报告仅供临床医生参考!

地址: 大同市魏都大道 79 号。若有疑问, 请致电: 0352---2830580

Rich 大同瑞慈康复医院
超声诊断图文报告

流水号: 2309020716

超声号: 2215685

姓名: 兰天亮

年龄: 42 岁

性别: 男

检查设备: Vivid E95

体检号: 447237

申请医院: 本院

体检科室: 体检科

检查部位: 颈部血管彩超

经典图像:



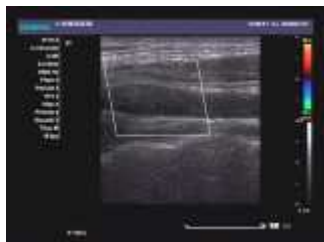

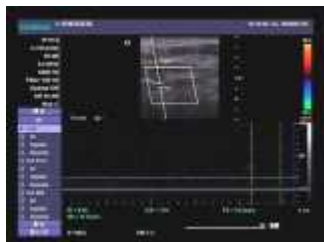

影像所见:

右锁骨下动脉起始处、双侧颈总动脉、颈内、颈外动脉起始段内中膜不增厚, 内壁欠光滑, 管壁未见明确强回声斑。CDFI: 血流充盈好。PW: 频谱形态正常。 双侧椎动脉走行正常, 椎动脉内径正常, 管壁不厚, 管腔内为无回声, CDFI: 血流充盈好。PW: 频谱正常。

影像诊断:

双侧颈动脉、椎动脉未见明显异常

报告医师: 李菊蓉

检查日期: 2026-07-12

审核医师:

报告日期: 2026-07-12



医学影像

注: 本报告仅供临床医生参考!

地址: 大同市魏都大道 79 号。如有疑问, 请致电: 0352---2830580

Rich 大同瑞慈康复医院
超声诊断图文报告

流水号: 2309020716

超声号: 2215688

姓名: 兰天亮

年龄: 42 岁

性别: 男

检查设备: Vivid E95

体检号: 447237

申请医院: 本院

体检科室: 体检科

检查部位: 全腹彩超

经典图像:



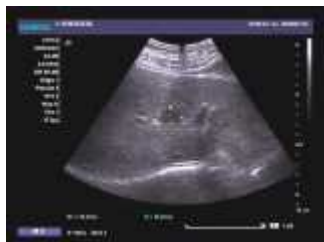

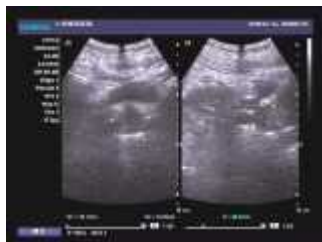

影像所见:

肝脏大小形态正常, 包膜光滑完整, 于胆囊床旁可探及一片状低回声区, 范围约 2.3*1.6cm, 边界清, 余实质回声细腻增强, 肝内管道系统走行欠清晰, 门静脉及肝内胆管不扩张。

胆囊大小形态正常, 壁不厚、光滑, 囊内透声好, 肝外胆管不扩张。

胰腺大小形态正常, 实质回声均匀, 主胰管不扩张。

脾脏大小形态正常, 实质回声均匀, 脾门静脉不宽。

双肾大小形态正常, 皮髓质分界清晰, 集合系统未见分离, 双侧输尿管未见扩张。

膀胱充盈佳, 未见明显异常。

前列腺形态正常, 大小约 3.5*2.8*2.7cm, 实质回声均匀。

影像诊断:

非均匀脂肪肝

报告医师: 李菊蓉

检查日期: 2026-07-12

审核医师:

报告日期: 2026-07-12



医学影像

注: 本报告仅供临床医生参考!

地址: 大同市魏都大道 79 号。若有疑问, 请致电: 0352---2830580

ID 号: 2309020716

影像号: CT20260712144

姓名: 兰天亮

年龄: 42 岁

性别: 男

检查设备: 西门子量子双源 CT

体检号: 447237

申请医院: 本院

体检科室: 体检科

检查部位: CT 检查

经典图像:



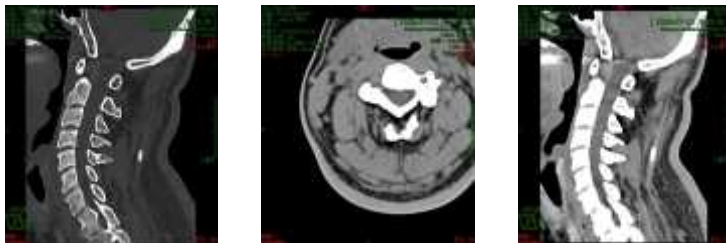

影像所见:

颈椎生理曲度存在, 序列整齐。颈 3-颈 7 椎体边缘稍变尖。颈 3-4、颈 4-5 椎间盘层面椎体后正中见局限性软组织密度影, 硬膜囊轻度受压, 双侧椎间孔及椎管未见狭窄。硬膜囊内未见异常密度影。黄韧带未见肥厚。椎旁软组织未见异常。

影像诊断:

颈 3-4、颈 4-5 椎间盘突出 (中央型)

报告医师: 张剑峰

检查日期: 2026-07-13

审核医师:

报告日期: 2026-07-13