

姓名：赵仁杰

性别：男

年龄：18

登记流水：2308290001

体检日期：2023-08-29



2308290001

检 查 结 果

姓 名	赵仁杰
性 别	男
年龄	18 岁
联系电话	13903521850
体检日期	2023-08-29

检验报告

Rich 大同瑞慈康复医院
超声诊断图文报告

流水号: 2308290001

超声号: 1375671

姓名: 赵仁杰

年龄: 18 岁

性别: 男

检查设备: Vivid E95

体检号: 446143

申请医院: 本院

体检科室: 体检科

检查部位: 全腹彩超

经典图像:



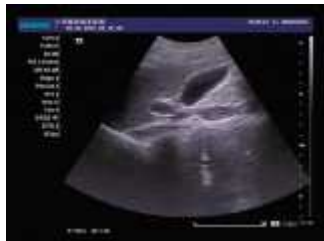

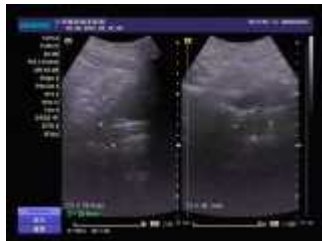

影像所见:

肝脏大小形态正常, 包膜光滑完整, 实质回声均匀, 肝内管道系统走行清晰, 门静脉及肝内胆管不扩张。
胆囊大小形态正常, 壁不厚、光滑, 囊内透声好, 肝外胆管不扩张。
胰腺大小形态正常, 实质回声均匀, 主胰管不扩张。
脾脏大小形态正常, 实质回声均匀, 脾门静脉不宽。
双肾大小形态正常, 皮髓质分界清晰, 集合系统未见分离, 双侧输尿管未见扩张。
膀胱充盈尚可, 壁光滑, 内清晰。
前列腺形态正常, 大小约 2.6*3.4*2.8cm, 实质回声欠均匀。

影像诊断:

肝、胆、脾、胰、双肾、前列腺未见明显异常

报告医师: 李菊蓉

检查日期: 2023-08-29

审核医师:

报告日期: 2023-08-29



医学影像

注: 本报告仅供临床医生参考!

地址: 大同市魏都大道 79 号。若有疑问, 请致电: 0352---2830580

