



2308280628

# 大同瑞慈健康体检

## 报 告 册

体检编号	445794	工号	94
姓名	董文生		
性别	男	年龄	72岁
单位	健康管理 2023		
部门	健康管理 2023		
联系电话	13934256395		
体检日期	2025-03-05		

尊敬的董文生先生您好！

首先，瑞慈健康体检全体员工欢迎您的光临，并对您的信任表示衷心的感谢！

您于 2025-03-05 （体检编号：445794）完成健康检查，本机构的各科医生已根据您的体检项目及结果，汇总成此份健康体检报告，并经总检医生审核。据此提出对您健康状况的综合分析及建议。

瑞慈健康体检倡导“大健康、大康复”，提出“健康是第一财富（Rich）”的人文理念。希望您仔细阅读并妥善地保管此份健康体检报告，并认真关注报告中的提示与建议，若您对报告内容有任何疑问，可直接与瑞慈健康体检客服部联系，进一步咨询。

健康体检咨询电话： 0352-2824444

客户服务咨询电话： 0352-2830597

400-6112995

瑞慈健康体检报告由下列内容组成：

第一部分：主检报告

第二部分：分科分项结果

第三部分：检验报告

第四部分：附表

## 主检报告

### 检查综述

1、【冠状动脉 CTA】 1.左冠状动脉前降支中段壁冠状动脉（心肌桥） 2.回旋支中远段局限性中度狭窄约50% 3.肺动脉主干增粗

### 医生建议

**【心肌桥】：**

(1)心肌桥是指冠状动脉先天发育异常，主干或者其分支局部走行于心肌之中，在心肌收缩过程中，受挤压而产生心肌缺血。建议心内科进一步检查及诊治。

**【回旋支中远段局限性中度狭窄】：**

(1)建议心血管内科诊断治疗。

**【肺动脉主干增粗】：**

(1)建议心血管科诊断治疗

汇总医生： 樊兴国

主检日期： 2025-03-05

主检医生：

分科结果

## 检验报告

ID号: 2308280628

影像号: CT20250305076

姓名: 董文生

年龄: 72岁

性别: 男

检查设备: 西门子量子双源 CT

体检号: 445794

申请医院: 本院

体检科室: 体检科

检查部位: 冠状动脉 CTA

## 经典图像:



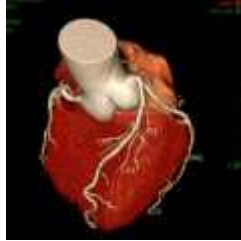

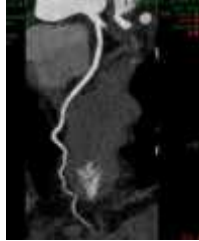

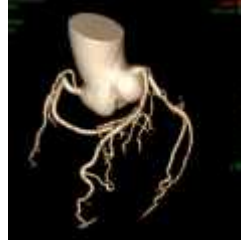

## 影像所见:

冠状动脉起源正常, 冠状动脉发育呈右优势型。

左冠状动脉前降支中段局限性走行于心肌内, 回旋支中远段管壁见非钙化斑块, 管腔局限性中度狭窄约 50%, 主干、对角支管壁光滑, 未见钙化及非钙化斑块, 管腔未见狭窄及闭塞。

右冠状动脉、后降支及左室后支管壁光滑, 未见钙化及非钙化斑块, 管腔未见狭窄及闭塞。

肺动脉主干增粗, 直径约 4.2cm, 左右肺动脉干大小正常。

## 影像诊断:

1. 左冠状动脉前降支中段壁冠状动脉 (心肌桥)
2. 回旋支中远段局限性中度狭窄约 50%
3. 肺动脉主干增粗

[提示] 冠状动脉狭窄程度表述: 轻度 (25-49%) 中度 (50-69%) 重度 (70-99%) 闭塞 (100%)

报告医师: 张剑峰

检查日期: 2025-03-05

审核医师: 叶道斌

报告日期: 2025-03-05

