



2308280627

# 大同瑞慈健康体检

## 报 告 册

体检编号	445793	工号	93
姓名	冯秀梅		
性别	女	年龄	75岁
单位	健康管理 2023		
部门	健康管理 2023		
联系电话	13934256395		
体检日期	2025-03-04		

尊敬的冯秀梅女士您好！

首先，瑞慈健康体检全体员工欢迎您的光临，并对您的信任表示衷心的感谢！

您于 2025-03-04 （体检编号：445793）完成健康检查，本机构的各科医生已根据您的体检项目及结果，汇总成此份健康体检报告，并经总检医生审核。据此提出对您健康状况的综合分析及建议。

瑞慈健康体检倡导“大健康、大康复”，提出“健康是第一财富（Rich）”的人文理念。希望您仔细阅读并妥善地保管此份健康体检报告，并认真关注报告中的提示与建议，若您对报告内容有任何疑问，可直接与瑞慈健康体检客服部联系，进一步咨询。

健康体检咨询电话：0352-2824444

客户服务咨询电话：0352-2830597

400-6112995

瑞慈健康体检报告由下列内容组成：

第一部分：主检报告

第二部分：分科分项结果

第三部分：检验报告

第四部分：附表

## 主检报告

### 检查综述

1、【冠状动脉 CTA】 1. 左冠状动脉主干局限性狭窄 10% 2. 前降支近段节段性狭窄 75%、中段节段性狭窄 95% 3. 回旋支局限性狭窄 10% 4. 钝缘支局限性狭窄 20% 5. 右冠状动中段节段性狭窄 55%

### 医生建议

【左冠状动脉主干局限性狭窄 10%】：

(1) 建议心血管科诊断治疗

【前降支近段节段性狭窄 75%】：

(1) 建议心血管科诊断治疗

【回旋支局限性狭窄 10%】：

(1) 建议心血管科诊断治疗

【钝缘支局限性狭窄 20%】：

(1) 建议心血管科诊断治疗

【右冠状动中段节段性狭窄 55%】：

(1) 建议心血管科诊断治疗

汇总医生： 樊兴国

主检日期： 2025-03-05

主检医生：

## 分科结果

## 检验报告

姓名: 冯秀梅

年龄: 75岁

性别: 女

检查设备: 西门子量子双源 CT

体检号: 445793

申请医院: 本院

体检科室: 体检科

检查部位: 冠状动脉 CTA

### 经典图像:



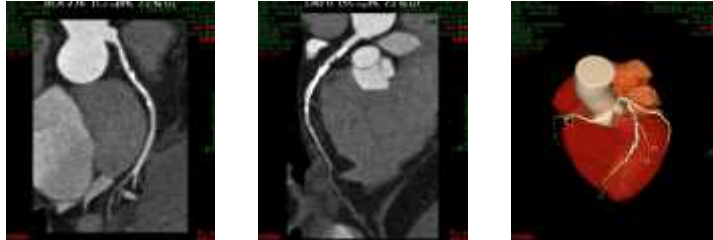

### 影像所见:

冠状动脉起源正常, 冠状动脉发育呈右优势型。

左冠状动脉主干管壁可见钙化斑块, 管腔局限性轻微狭窄 10%。前降支近段管壁可见混合斑块, 管腔节段性重度狭窄 75%; 中段管壁可见钙化及混合斑块, 管腔节段性重度狭窄 95%。回旋支管壁可见钙化斑块, 管腔局限性轻微狭窄 10%。钝缘支管壁可见钙化斑块, 管腔局限性轻微狭窄 20%。对角支管壁光滑, 未见钙化及非钙化斑块, 管腔未见狭窄及闭塞。

右冠状动脉中段管壁可见钙化及混合斑块, 管腔节段性中度狭窄 55%。后降支及左室后支管壁光滑, 未见钙化及非钙化斑块, 管腔未见狭窄及闭塞。

### 影像诊断:

1. 左冠状动脉主干局限性狭窄 10%
2. 前降支近段节段性狭窄 75%、中段节段性狭窄 95%
3. 回旋支局限性狭窄 10%
4. 钝缘支局限性狭窄 20%
5. 右冠状动脉中段节段性狭窄 55%

[提示] 冠状动脉狭窄程度表述: 轻度 (25-49%) 中度 (50-69%) 重度 (70-99%) 闭塞 (100%)

报告医师: 张剑峰

检查日期: 2025-03-04

审核医师: 苗来生

报告日期: 2025-03-04

