



检 查 结 果

姓 名	段泽伟
性 别	男 年龄 51 岁
联系电话	15235280003
体检日期	2026-07-01

检验报告



大同瑞慈康复医院

超声诊断图文报告

流水号: 2308280516

超声号: 2207423

姓名: 段泽伟

年龄: 51 岁

性别: 男

检查设备: Vivid E95

体检号: 445695

申请医院: 本院

体检科室: 体检科

检查部位: 甲状腺彩超

经典图像:



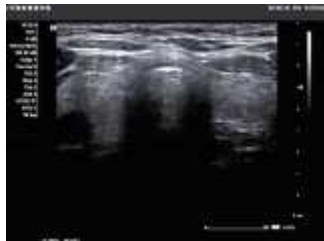

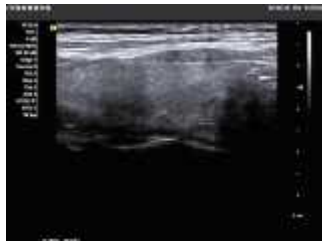

影像所见:

甲状腺双侧叶形态正常, 包膜完整, 实质回声均匀, CDFI: 未见异常血流信号。
双侧颈部未见明显肿大淋巴结。

影像诊断:

甲状腺双侧叶未见异常

报告医师: 李菊蓉

检查日期: 2026-07-01

审核医师:

报告日期: 2026-07-01



医学影像

注: 本报告仅供临床医生参考!

地址: 大同市魏都大道 79 号。如有疑问, 请致电: 0352---2830580



大同瑞慈康复医院

超声诊断图文报告

流水号: 2308280516

超声号: 2207428

姓名: 段泽伟

年龄: 51 岁

性别: 男

检查设备: Vivid E95

体检号: 445695

申请医院: 本院

体检科室: 体检科

检查部位: 乳腺彩超

经典图像:



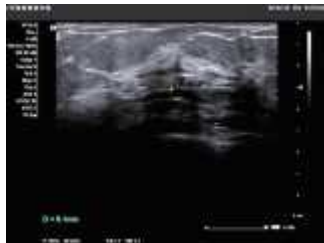

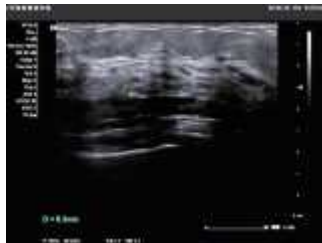

影像所见:

女性乳腺

双侧乳腺腺体层次清晰, 右乳腺体厚 0.9cm, 左乳腺体厚 0.8cm, 乳导管未见扩张, 未见明显占位性病变, CDFI: 未见异常血流信号。

双侧腋下未见明显肿大淋巴结。

影像诊断:

双侧乳腺未见明显异常

报告医师: 李菊蓉

检查日期: 2026-07-01

审核医师:

报告日期: 2026-07-01



医学影像

注: 本报告仅供临床医生参考!

地址: 大同市魏都大道 79 号。若有疑问, 请致电: 0352---2830580

ID 号: 2308280516

影像号: MR20260630069

姓名: 段泽伟

年龄: 51 岁

性别: 男

检查设备: 西门子 1.5T 磁共振

体检号: 445695

申请医院: 本院

体检科室: 体检科

检查部位: 左膝关节核磁平扫

经典图像:



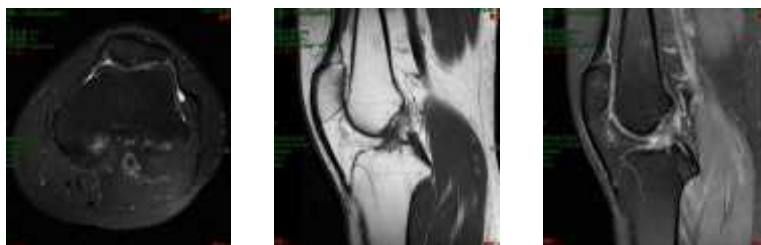

影像所见:

左膝关节内侧半月板后角、未达关节面，内侧半月板前角、外侧半月板前后角大小、形态、信号无异常，前后交叉韧带信号增高，内外侧副韧带未见异常，髌上囊及关节腔内见长 T1 信号，T2、PD 抑脂像呈高信号，髌骨骨髓组织内见斑片状长 T1 信号，T2、PD 抑脂像呈高信号。关节周围软组织未见肿胀。

影像诊断:

左侧膝关节:

1. 内侧半月板后角、外侧半月板前后角退变 II 度
2. 前后交叉韧带损伤
3. 髌上囊及关节腔积液
4. 髌骨骨髓水肿

报告医师: 穆丽萍

检查日期: 2026-07-01

审核医师:

报告日期: 2026-07-01

MRI 诊断图文报告

ID 号: 2308280516

影像号: MR20260630070

姓名: 段泽伟

年龄: 51 岁

性别: 男

检查设备: 西门子 1.5T 磁共振

体检号: 445695

申请医院: 本院

体检科室: 体检科

检查部位: 右侧膝关节 MRI

经典图像:



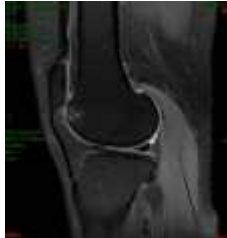

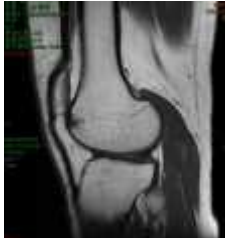

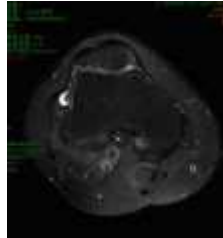

影像所见:

右膝关节内侧半月板后角见条状高信号, 未达关节面, 内侧半月板前角、外侧半月板大小、形态、信号无异常, 内外侧副韧带及前后交叉韧带未见异常, 髌上囊及关节腔内见长 T1 信号, T2、PD 抑脂像呈高信号, 髌骨、股骨下端骨组织内见斑片状长 T1 信号, T2、PD 抑脂像呈高信号。关节周围软组织未见肿胀。

影像诊断:

右侧膝关节:

1. 内侧半月板后角退变 II 度
2. 髌上囊及关节腔积液
3. 髌骨、股骨下端骨髓水肿

报告医师: 穆丽萍

检查日期: 2026-07-01

审核医师:

报告日期: 2026-07-01



医学影像

注: 本报告仅供临床医生参考!

地址: 大同市魏都大道 79 号。若有疑问, 请致电: 0352---2830580