



2308240583

# 大同瑞慈健康体检

## 报 告 册

体检编号	445311	工号	63
姓名	张鑫 2		
性别	男	年龄	54 岁
单位	大同御水源环保科技有限公司		
部门	大同御水源环保科技有限公司		
联系电话	13593002779		
体检日期	2024-07-11		

尊敬的 张鑫 2 先生 您好！

首先，瑞慈健康体检全体员工欢迎您的光临，并对您的信任表示衷心的感谢！

您于 2024-07-11 （体检编号：445311）完成健康检查，本机构的各科医生已根据您的体检项目及结果，汇总成此份健康体检报告，并经总检医生审核。据此提出对您健康状况的综合分析及建议。

瑞慈健康体检倡导“大健康、大康复”，提出“健康是第一财富（Rich）”的人文理念。希望您仔细阅读并妥善地保管此份健康体检报告，并认真关注报告中的提示与建议，若您对报告内容有任何疑问，可直接与瑞慈健康体检客服部联系，进一步咨询。

健康体检咨询电话：**0352-2824444**

客户服务咨询电话：**0352-2830597**

**400-6112995**

瑞慈健康体检报告由下列内容组成：

第一部分：主检报告

第二部分：分科分项结果

第三部分：检验报告

第四部分：附表

## 主检报告

### 检查综述

1、【颅脑 MRI】 1、右侧额叶皮层脑软化灶（术后改变） 2、左侧上颌窦炎伴粘膜肥厚

### 医生建议

【左侧上颌窦炎伴粘膜肥厚】：

(1) 建议耳鼻喉科诊断治疗。

【右侧额叶皮层脑软化灶（术后改变）】：

(1) 建议神经内科定期复查。

汇总医生： 丁昊炜

主检日期： 2024-07-13

主检医生：

分科结果

检验报告

## MRI 诊断图文报告

流水号: 2308240583

影像号: MR20240711055

姓名: 张鑫 2

年龄: 54 岁

性别: 男

检查设备: 西门子 1.5T 磁共振

体检号: 445311

申请医院: 本院

体检科室: 体检科

检查部位: 颅脑 MRI

### 经典图像:



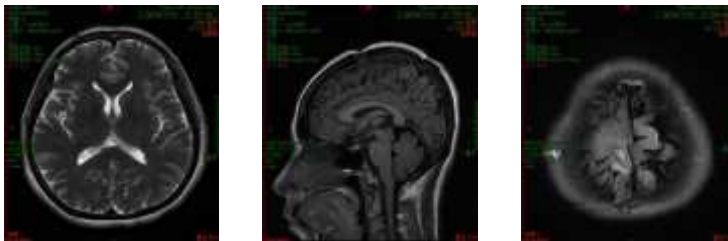

### 影像所见:

原系: “右侧额部脑膜瘤”术后: 本次扫描: 右侧额叶皮层见片状长 T1 长 T2 信号, T2 FLAIR 呈低信号, 边缘高信号, DWI 未见异常高信号, 额顶部见术后痕迹。脑干、双侧小脑半球未见异常信号及占位征象, 脑室、脑池无扩大, 脑沟、脑裂无增宽, 中线结构居中。左侧上颌窦沿窦壁见环状等 T1 长 T2 信号。

### 影像诊断:

- 1、右侧额叶皮层脑软化灶 (术后改变)
- 2、左侧上颌窦炎伴粘膜肥厚

报告医师: 陈江莲

检查日期: 2024-07-11

审核医师: 陈江莲

报告日期: 2024-07-11