



2308240544

大同瑞慈健康体检

报 告 册

体检编号	445273	工号	24
姓名	孙臻 1		
性别	男	年龄	37 岁
单位	大同御水源环保科技有限公司		
部门	大同御水源环保科技有限公司		
联系电话	18734692664		
体检日期	2024-12-21		

尊敬的孙臻 1 先生您好！

首先，瑞慈健康体检全体员工欢迎您的光临，并对您的信任表示衷心的感谢！

您于 2024-12-21 （体检编号：445273）完成健康检查，本机构的各科医生已根据您的体检项目及结果，汇总成此份健康体检报告，并经总检医生审核。据此提出对您健康状况的综合分析及建议。

瑞慈健康体检倡导“大健康、大康复”，提出“健康是第一财富（Rich）”的人文理念。希望您仔细阅读并妥善地保管此份健康体检报告，并认真关注报告中的提示与建议，若您对报告内容有任何疑问，可直接与瑞慈健康体检客服部联系，进一步咨询。

健康体检咨询电话： 0352-2824444

客户服务咨询电话： 0352-2830597
400-6112995

瑞慈健康体检报告由下列内容组成：

第一部分：主检报告

第二部分：分科分项结果

第三部分：检验报告

第四部分：附表

主检报告

检查综述

1、【颈椎 MRI】 颈 3-4 椎间盘突出（中央型）

医生建议

【椎间盘突出（中央型）】：

(1)椎间盘突出症指椎间盘的纤维环破裂，髓核组织从破裂处突出（脱出）于后方或者椎管内，导致相邻脊神经根遭受刺激，从而产生颈部、腰部疼痛或下肢麻木疼痛一系列症状。临床上可分为膨隆型、突出型、脱垂游离型等。建议骨科诊治。

汇总医生： 樊兴国

主检日期： 2024-12-24

主检医生：

分科结果

身高、体重、血压

项目名称	检查结果	项目名称	检查结果
血压	115/61mmHg		

*小结：
未见异常

操作员：陈红锦 检查日期：2024-12-21 检查医生：名燕凌

检验报告

甲状腺功能八项

项目名称	检查结果	单位	参考值	提示
甲状腺球蛋白(TG)	6.73	ng/ml	3.5--77	
总甲状腺素(T4)	82.02	nmol/L	50--130	
促甲状腺素(TSH)	3.10	uIU/ml	0.3--4.5	
促甲状腺受体抗体(TRAb)	0.29	IU/l	0--1.71	
甲状腺过氧化物酶抗体	0.05	IU/ml	0--10	
总三碘甲状腺原氨酸(T3)	1.32	nmol/L	0.75--2.10	
游离三碘甲状腺原氨酸(FT3)	3.08	pmol/L	2.0--4.2	
游离甲状腺素(FT4)	11.43	pmol/L	9.0--17.5	

***小结:**

未见异常

操作员：贺琰 检查日期：2024-12-23 检查医生：陈建国

Rich 大同瑞慈康复医院
超声诊断图文报告

流水号: 2308240544

超声号: 1778027

姓名: 孙臻 1

年龄: 37 岁

性别: 男

检查设备: Vivid E95

体检号: 445273

申请医院: 本院

体检科室: 体检科

检查部位: 乳腺彩超

经典图像:



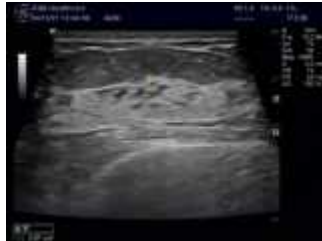

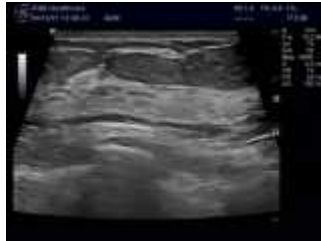

影像所见:

双侧乳腺腺体层次清晰, 右乳腺体厚 0.9cm, 左乳腺体厚 0.8cm, 乳导管未见扩张, 未见明显占位性病变, CDFI: 未见异常血流信号。

影像诊断:

双侧乳腺未见明显异常

报告医师: 李菊蓉

检查日期: 2024-12-21

审核医师: 李菊蓉

报告日期: 2024-12-21



注: 本报告仅供临床医生参考!

地址: 大同市魏都大道 79 号。若有疑问, 请致电: 0352-2830580

ID 号: 2308240544

影像号: CT20241221064

姓名: 孙臻 1

年龄: 37 岁

性别: 男

检查设备: 西门子量子双源 CT

体检号: 445273

申请医院: 本院

体检科室: 体检科

检查部位: 脑部双源 CT

经典图像:



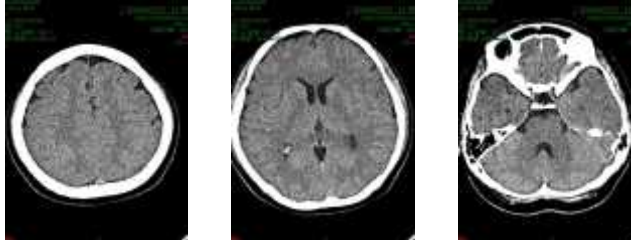

影像所见:

双侧大脑半球对称, 脑实质未见异常, 脑室无扩张, 脑沟裂无增宽, 脑中线居中。脑干、小脑未见异常。颅骨未见异常。

影像诊断:

颅脑 CT 平扫未见异常

报告医师: 蒋聪明

检查日期: 2024-12-22

审核医师: 叶道斌

报告日期: 2024-12-22

ID号: 2308240544

影像号: MR20241221033

姓名: 孙臻 1

年龄: 37 岁

性别: 男

检查设备: 西门子 1.5T 磁共振

体检号: 445273

申请医院: 本院

体检科室: 体检科

检查部位: 颈椎 MRI

经典图像:



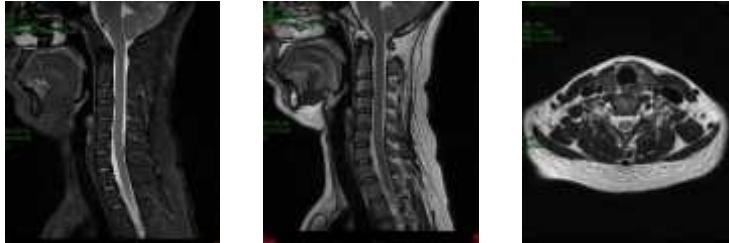

影像所见:

颈椎椎体序列正常, 生理曲度变直。各椎体及附件骨结构正常。颈 3-4 椎间盘向后方突出, 椎管及双侧椎间孔狭窄, 硬膜囊受压, 双侧神经根未见受压。脊髓内未见异常信号。

影像诊断:

颈 3-4 椎间盘突出 (中央型)

报告医师: 叶道斌

检查日期: 2024-12-21

审核医师: 叶道斌

报告日期: 2024-12-21