



2308030578

大同瑞慈健康体检

报 告 册

| | | | |
|------|------------|----|--------|
| 体检编号 | 440832 | 工号 | 440832 |
| 姓名 | 张献花 | | |
| 性别 | 女 | 年龄 | 70岁 |
| 单位 | 大同倍驰 | | |
| 部门 | 大同倍驰 | | |
| 联系电话 | 无 | | |
| 体检日期 | 2023-08-03 | | |

尊敬的张献花女士您好！

首先,瑞慈健康体检全体员工欢迎您的光临,并对您的信任表示衷心的感谢！

您于 2023-08-03 (体检编号: 440832) 完成健康检查,本机构的各科医生已根据您的体检项目及结果,汇总成此份健康体检报告,并经总检医生审核。据此提出对您健康状况的综合分析及建议。

瑞慈健康体检倡导“大健康、大康复”,提出“健康是第一财富 (Rich)”的人文理念。希望您仔细阅读并妥善地保管此份健康体检报告,并认真关注报告中的提示与建议,若您对报告内容有任何疑问,可直接与瑞慈健康体检客服部联系,进一步咨询。

健康体检咨询电话: **0352-2824444**

客户服务咨询电话: **0352-2830597**
400-6112995

瑞慈健康体检报告由下列内容组成:

第一部分:主检报告

第二部分:分科分项结果

第三部分:检验报告

第四部分:附表

主检报告

检查综述

1、【颈部血管彩超】 1. 左侧颈总动脉膨大处粥样硬化斑块形成 2. 右锁骨下动脉粥样硬化斑块形成

医生建议

【左侧颈总动脉膨大处粥样硬化斑块形成】：

(1) 颈动脉斑块是动脉硬化后，血管里面的垃圾沉淀在血管壁形成。斑块又分为硬斑和软斑两种。硬斑比较稳定，不容易脱落，软斑不稳定，容易破裂脱落，从而形成血管栓塞。

(2) 建议：1. 减低胆固醇水平。2. 减低高血糖、高血压等高危因素，将血压、血糖控制在理想水平。3. 积极进行生活干预，控制饮食，改善饮食结构，适量增加运动，戒烟限酒。4. 必要时药物治疗。

【右锁骨下动脉粥样硬化斑块形成】：

(1) 颈动脉斑块是动脉硬化后，血管里面的垃圾沉淀在血管壁形成。斑块又分为硬斑和软斑两种。硬斑比较稳定，不容易脱落，软斑不稳定，容易破裂脱落，从而形成血管栓塞。

(2) 建议：1. 减低胆固醇水平。2. 减低高血糖、高血压等高危因素，将血压、血糖控制在理想水平。3. 积极进行生活干预，控制饮食，改善饮食结构，适量增加运动，戒烟限酒。4. 必要时药物治疗。

汇总医生： 丁昊炜

主检日期： 2023-12-29

主检医生：

分科结果

检验报告

超声诊断图文报告

流水号: 2308030578

影像号: 1348097

姓名: 张献花

年龄: 70岁

性别: 女

检查设备: Vivid E95

体检号: 440832

申请医院: 本院

体检科室: 体检科

检查部位: 颈部血管彩超

经典图像:



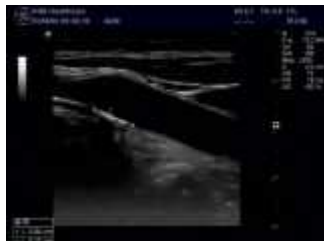

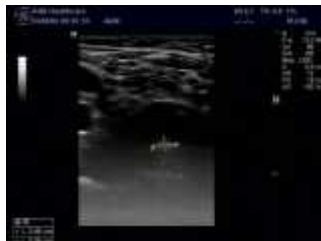

影像所见:

左侧颈总动脉膨大处后壁探及强回声斑块, 大小约 8.4*1.7mm, 右锁骨下动脉起始处探及强回声斑块, 大小约 6.6*3.5mm, 右侧颈总动脉、双侧颈内、颈外动脉起始段内中膜不增厚, 内壁欠光滑, 管壁未见明确强回声斑。CDFI: 血流充盈好。PW: 频谱形态正常。

双侧椎动脉走行正常, 椎动脉内径正常, 管壁不厚, 管腔内为无回声, CDFI: 血流充盈好。PW: 频谱正常。

影像诊断:

1. 左侧颈总动脉膨大处粥样硬化斑块形成
2. 右锁骨下动脉粥样硬化斑块形成

报告医师: 李菊蓉

检查日期: 2023-08-03

审核医师: 李菊蓉

报告日期: 2023-08-03