



检 查 结 果

姓 名	褚霞
性 别	女 年龄 52 岁
联系电话	13903520135
体检日期	2026-07-24

检验报告

ID 号: 2307270823

影像号: MR20260723095

姓名: 褚霞

年龄: 52 岁

性别: 女

检查设备: 西门子 1.5T 磁共振

体检号: 439300

申请医院: 本院

体检科室: 体检科

检查部位: 颅脑 MRI

经典图像:



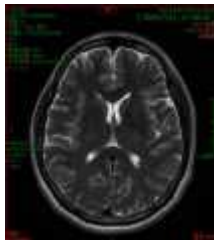

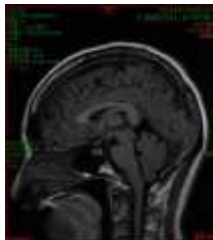

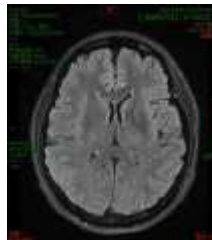

影像所见:

双侧额叶皮髓质交界处见多发斑点状长 T1 长 T2 信号, T2 FLAIR 呈高信号, DWI 未见异常高信号。脑干、双侧小脑半球未见异常信号及占位征象, 脑室、脑池无扩大, 脑沟、脑裂无增宽, 中线结构居中。

影像诊断:

双侧额叶皮髓质交界处多发缺血灶

报告医师: 陈江莲

检查日期: 2026-07-24

审核医师:

报告日期: 2026-07-24

MRI 诊断图文报告

ID 号: 2307270823

影像号: MR20260723096

姓名: 褚霞

年龄: 52 岁

性别: 女

检查设备: 西门子 1.5T 磁共振

体检号: 439300

申请医院: 本院

体检科室: 体检科

检查部位: 腰椎 MRI

经典图像:



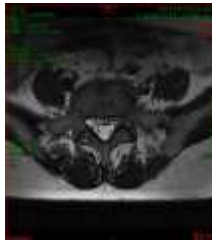

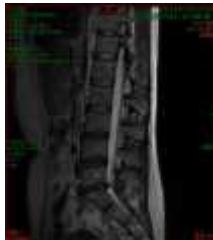

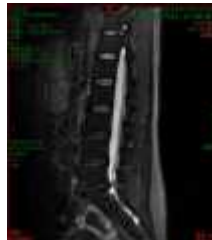

影像所见:

腰椎椎体序列正常, 生理曲度存在。诸椎体边缘变尖。腰 5 椎体边缘见条片状短 T1 长 T2 信号, T2 抑脂像呈等信号。腰 1-骶 1 椎间盘脱水变性, 于 T2WI 像信号减低, 腰 4-5、腰 5-骶 1 椎间盘向后突出, 双侧椎间孔狭窄, 硬膜囊及双侧神经根受压。脊髓圆锥位置、形态、信号无异常。骶 2 椎体水平骶管内见一直径约 1.0cm 类圆形长 T1 长 T2 信号, T2 抑脂像呈高信号。腰 4-骶 1 棘突间见线条状 T2 抑脂像高信号。

影像诊断:

1. 腰 4-5、腰 5-骶 1 椎间盘突出 (中央型)
2. 腰 5 椎体终板炎 II 型
3. 腰椎椎体骨质增生
4. 骶 2 椎体水平骶管内蛛网膜囊肿
5. 腰 4-骶 1 棘间筋膜炎

报告医师: 陈江莲

检查日期: 2026-07-24

审核医师:

报告日期: 2026-07-24



医学影像

注: 本报告仅供临床医生参考!

地址: 大同市魏都大道 79 号。若有疑问, 请致电: 0352---2830580