



检 查 结 果

姓 名	薛巍
性 别	男 年龄 45 岁
联系电话	15034223322
体检日期	2026-07-17

检验报告

尿液分析+尿沉渣

项目名称	检查结果	单位	参考值	提示
白细胞尿	0	个/u1	0--13	
上皮细胞(EC)	0	/HP	0--28	
管型(CAST)	0	个/u1	0--1	
霉菌（尿）	0	/HP	0--0	
结晶	0	/HP	0--10	
透明度(CLA)	清亮			
胆红素(BIL)	-		阴性	
隐血(ERY)	-		阴性	
小圆上皮细胞(SRC)	0	个/u1	0--0	
维生素 C	-		阴性	
异常红细胞	0	个/u1	0--3	
红细胞（正常）	0	个/u1	0--6	
鳞状上皮细胞	0	/HP	0--0	
粘液丝	0	/HP	0--0	
颜色(Colour)	淡黄色			
尿葡萄糖(GLU)	-		阴性	
酮体(KET)	-		阴性	
比重(SG)	1.020		1.003--1.030	
酸碱度(PH)	6.5		4.5--8.0	
尿蛋白质(PRO)	-		阴性	
尿胆原(URO)	-		阴性	
亚硝酸盐(NIT)	-		阴性	
红细胞(尿)(RBC)	0	个/u1	0--6	
尿白细胞(LEU)	-		阴性	

*小结:

未见异常

操作员：黄璐瑶 检查日期:2026-07-17 检查医生:

尿微量白蛋白

项目名称	检查结果	单位	参考值	提示
尿微量白蛋白	17.30	ug/ml	0--30	

*小结:

未见异常

操作员：梁可欣 检查日期:2026-07-17 检查医生:

血常规（五分类）

项目名称	检查结果	单位	参考值	提示
白细胞(WBC)	6.62	10 ⁹ /L	3.5--9.5	
淋巴细胞绝对值(LY#)	1.62	10 ⁹ /L	1.1--3.2	
淋巴细胞百分比(LY%)	24.5	%	20--50	
中性粒细胞绝对值(GR#)	4.48	10 ⁹ /L	1.8--6.3	
中性粒细胞百分比(GR%)	67.5	%	40--75	
嗜碱性粒细胞绝对值(BA#)	0.01	10 ⁹ /L	0--0.06	
嗜碱性粒细胞百分比(BA%)	0.2	%	0--1.0	
嗜酸性粒细胞绝对值(E0#)	0.15	10 ⁹ /L	0.02--0.52	
嗜酸性粒细胞百分比(E0%)	2.3	%	0.4--8	
血小板(PLT)	231	10 ⁹ /L	125--350	
血小板分布宽度(PDW)	13.2	f1	9.0--17	
平均血小板体积(MPV)	10.7	f1	6.0--14.0	
血小板压积(PCT)	0.248	%	0.11--0.28	
红细胞(RBC)	5.05	10 ¹² /L	4.3--5.8	
血红蛋白	153	g/L	130--175	
红细胞压积(HCT)	45.2	%	40--50	
红细胞平均体积(MCV)	89.4	f1	82--100	

平均血红蛋白含量(MCH)	30.2	pg	27--34	
平均血红蛋白浓度(MCHC)	338	g/L	316--354	
单核细胞绝对值(MO#)	0.36	10 ⁹ /L	0.1--0.6	
单核细胞百分比(MO%)	5.5	%	3--10	
红细胞分布宽度标准差(RDW-SD)	44.4	f1	35--56	
红细胞分布宽度变异系数(RDW-CV)	14.0	%	10.6--16.6	
大血小板比率	31.7	%	11--45	
大血小板数目	73	10 ⁹ /L	30--90	
未成熟粒细胞数目	0.01	10 ⁹ /L	0--0.6	
未成熟粒细胞百分比	0.1	%	0--10	
有核红细胞数目	0.000	10 ⁹ /L	0--9999	
有核红细胞百分比	0.00	/100WBC	0--9999	

*小结:

未见异常

操作员：祁佳佳 检查日期:2026-07-17 检查医生:

生化 3(特殊级)				
项目名称	检查结果	单位	参考值	提示
碳酸氢根(HCO3)	25.30	mmol/L	22--29	
总蛋白(T PROT)	76.2	g/L	65--85	
白蛋白(ALB)	46.80	g/L	40--55	
球蛋白(GLB)	29.40	g/L	15--35	
白蛋白/球蛋白(ALB/GLB)	1.59		1.0--2.5	
γ-谷氨酰转肽酶(GGT)	143.0	U/L	10--60	↑
碱性磷酸酶(ALP)	106.0	U/L	45--125	
总胆汁酸(TBA)	3.5	umol/L	0.5--10	
肌酐(CREA)	73.60	umol/L	57--97	
尿酸(UA)	294.00	umol/L	200--420	

乳酸脱氢酶(LDH)	149.00	U/L	120--250	
淀粉酶(AMY)	61.00	IU/L	35--135	
葡萄糖(GLU)	8.54	mmol/L	3.89--6.1	↑
总胆红素(TBIL)	16.70	umol/L	0--26	
直接胆红素(DBIL)	3.6	umol/L	0--8.0	
间接胆红素(IBIL)	13.10	umol/L	0--17.39	
丙氨酸氨基转移酶(ALT)	67.00	U/L	9--50	↑
门冬氨酸氨基转移酶(AST)	28.00	U/L	15--40	
尿素测定(Urea)	4.60	mmol/L	3.1--8.0	
肌酸激酶(CK)	85.00	U/L	50--310	
肌酸激酶同工酶(CK-Mb(M))	9	U/L	0--25	
α-羟丁酸脱氢酶	116.00	U/L	72--182	
同型半胱氨酸	14.10	umol/L	0--15	
C反应蛋白	0.60	mg/L	0--3	
胆碱酯酶	9656	U/L	4620--11500	
果糖胺	1.98	mmol/L	1.10--2.15	
脂蛋白(a)	38.14	mg/L	0--300	
酮体	0.05	mmol/L	0.00--0.28	
单胺氧化酶	12.00	U/L	0--12	
胱抑素C测定	1.02	mg/l	0--1.35	
D-二聚体	0.09	ug/ml	0--0.8	
肌红蛋白	58.00	ng/ml	0--90	
动脉硬化指数	2.32		1.31--3.19	
谷草比谷丙	0.42		0.4--2.5	
载脂蛋白A1(apoA1)	1.27	g/L	1.20--1.76	
高敏肌钙蛋白(TnI)	2.50	pg/ml	0--46.47	
总胆固醇(CHOL)	4.45	mmol/L	2.59--5.2	
甘油三脂(TG)	6.58	mmol/L	0.7--1.7	↑

低密度脂蛋白 (LDL)	1.53	mmol/L	0--3.37	
高密度脂蛋白 (HDL)	0.66	mmol/L	0.77--1.55	↓
载脂蛋白 B (APOB)	0.79	g/L	0.63--1.14	

*小结:

γ-谷氨酰转肽酶 (GGT) 偏高 (143.0 U/L) 葡萄糖 (GLU) 偏高 (8.54 mmol/L) 丙氨酸氨基转移酶 (ALT) 偏高 (67.00 U/L) 甘油三脂 (TG) 偏高 (6.58 mmol/L) 高密度脂蛋白 (HDL) 偏低 (0.66 mmol/L)

操作员：王小雪 检查日期:2026-07-17 检查医生:

糖化血红蛋白				
项目名称	检查结果	单位	参考值	提示
糖化血红蛋白	7.5	%	4.1--6.0	↑

*小结:

糖化血红蛋白偏高 (7.5 %)

操作员：祁佳佳 检查日期:2026-07-17 检查医生:

体检科 12导联心电图报告

薛巍 男 45岁 体检号:439286

病床号:

诊断结果:

- 1.窦性心律
2.正常心电图

诊断医生:

张立生

HR : 78bpm [60~100bpm]
P : 103ms [0~110ms]
PR : 145ms [120~200ms]
QRS : 95ms [60~100ms]
QT/QTc : 373/427ms [320~440/0~450ms]
P/QRS/T : 24/-4/37deg [0~75/-30~90/0~75deg]
RV5/SV1 : 2182/0.751mV [0.0~2.5/0.0~2.0mV]



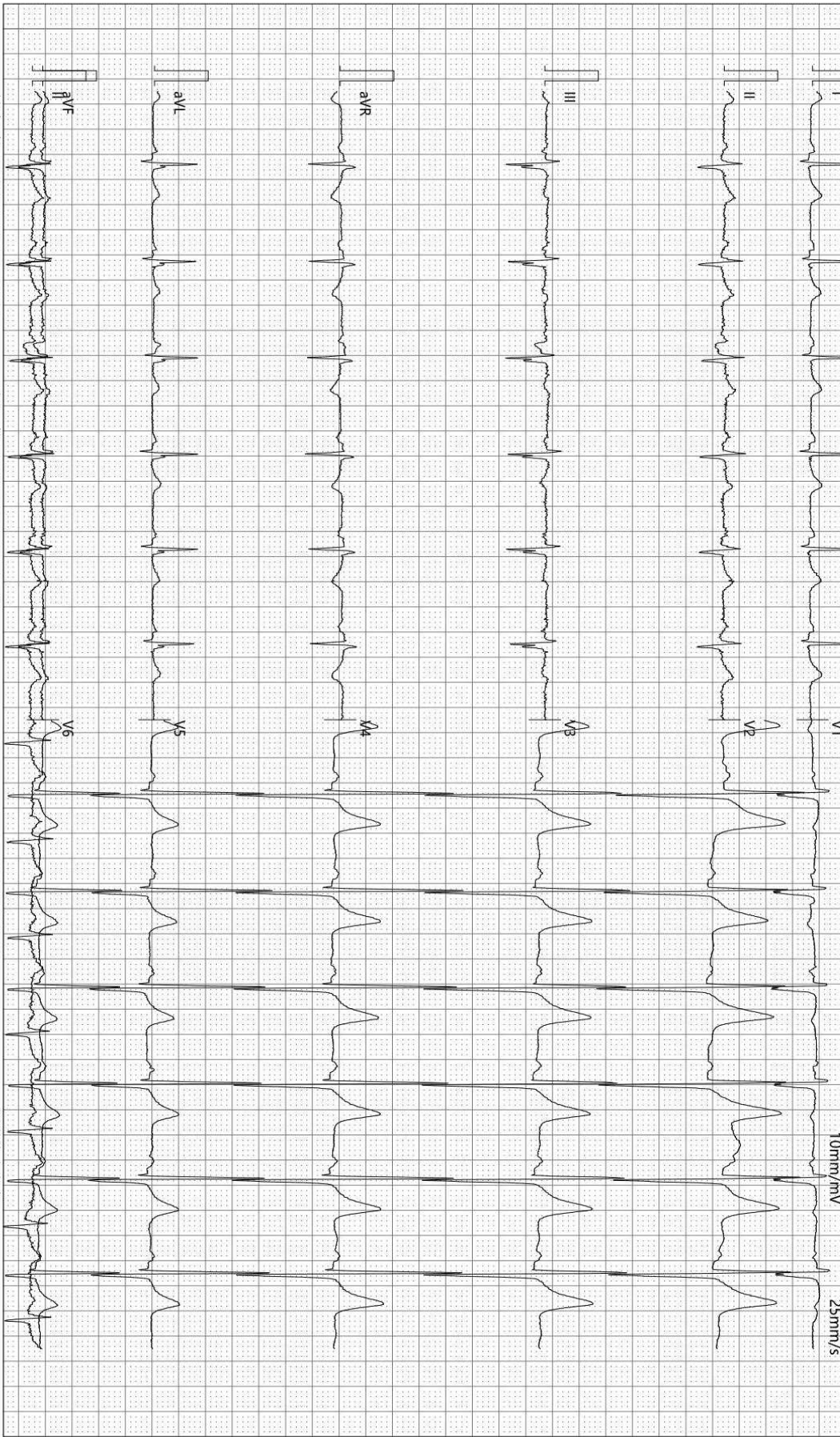

检查时间:2026-07-17 09:35:30

诊断时间:2026-07-17 09:45:13

SEMIP V1.90

仅供临床参考

Rich 大同瑞慈康复医院
超声诊断图文报告

流水号: 2307270809

超声号: 2220821

姓名: 薛巍

年龄: 45 岁

性别: 男

检查设备: Vivid E95

体检号: 439286

申请医院: 本院

体检科室: 体检科

检查部位: 心脏彩超

经典图像:



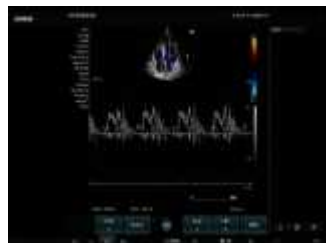

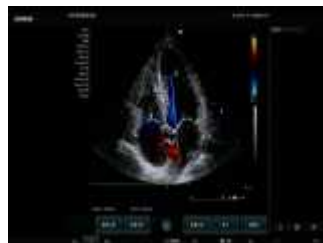

影像所见:

超声测量 (单位: mm)

升主动脉内径 27 (21-36)

左房内径 31 (22-39)

室间隔 10 (8-11)

左室内径 40 (37-54)

左室后壁 9 (8-11)

EF63% (50-80%)

右室内径 25 (25-40)

右房内径 28 (25-42)

FS33% (28-41%)

主肺动脉内径 21 (15-25)

升主动脉内径正常, 心脏各腔室大小正常, 室间隔厚度正常, 左室壁未见明显节段性运动异常, 三尖瓣回声正常, 收缩期房侧可见少量返流信号, 余瓣膜及启闭功能未见明显异常, 舒张期二尖瓣口血流频谱 $E/A < 1$, 心包腔未见积液。

影像诊断:

1. 三尖瓣轻度返流
2. 左室舒张功能减低

报告医师: 柴芳

检查日期: 2026-07-17

审核医师: 柴芳

报告日期: 2026-07-17



注: 本报告仅供临床医生参考!

地址: 大同市魏都大道 79 号。若有疑问, 请致电: 0352---2830580

Rich 大同瑞慈康复医院
超声诊断图文报告

流水号: 2307270809

超声号: 2220817

姓名: 薛巍

年龄: 45 岁

性别: 男

检查设备: Vivid E95

体检号: 439286

申请医院: 本院

体检科室: 体检科

检查部位: 甲状腺彩超

经典图像:



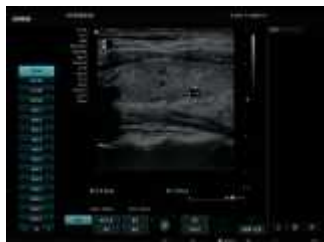

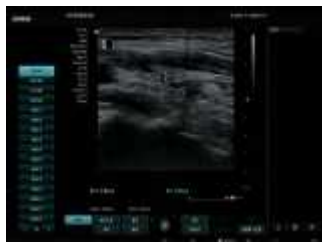

影像所见:

甲状腺双侧叶形态正常, 包膜完整, 双侧叶实质内均可探及数个囊性结节, 右侧大者约 0.4*0.3cm, 左侧大者约 0.3*0.2cm, 均边界清, 内透声好, 余实质回声均匀, CDFI: 未见异常血流信号。

双侧颈部未见明显肿大淋巴结。

影像诊断:

甲状腺双侧叶结节 TI-RADSII 级

报告医师: 柴芳

检查日期: 2026-07-17

审核医师: 柴芳

报告日期: 2026-07-17



医学影像

注: 本报告仅供临床医生参考!

地址: 大同市魏都大道 79 号。如有疑问, 请致电: 0352---2830580

Rich 大同瑞慈康复医院
超声诊断图文报告

流水号: 2307270809

超声号: 2220819

姓名: 薛巍

年龄: 45 岁

性别: 男

检查设备: Vivid E95

体检号: 439286

申请医院: 本院

体检科室: 体检科

检查部位: 颈部血管彩超

经典图像:



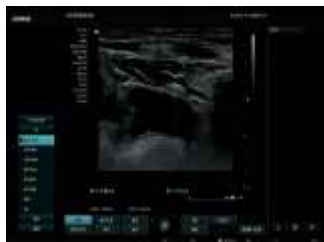

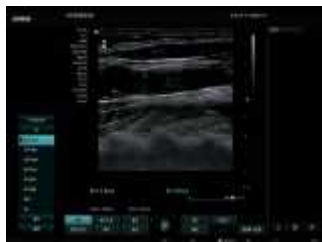

影像所见:

右锁骨下动脉起始处探及高回声斑, 大小约 5.6*1.7mm, 右侧颈总动脉膨大处探及低回声斑, 大小约 7.4*2.3mm, 左侧颈总动脉、双侧颈内、颈外动脉起始段内中膜不增厚, 内壁欠光滑, 管壁未见明确强回声斑。CDFI: 血流充盈好。PW: 频谱形态正常。

双侧椎动脉走行正常, 椎动脉内径正常, 管壁不厚, 管腔内为无回声, CDFI: 血流充盈好。PW: 频谱正常。

内径 mm	流速 cm/s	RI		
左侧椎动脉	3.2	45.0	0.57	
右侧椎动脉	3.4	47.1	0.53	

影像诊断:

右锁骨下动脉起始处、右侧颈总动脉膨大处斑块形成

报告医师: 柴芳

检查日期: 2026-07-17

审核医师: 柴芳

报告日期: 2026-07-17



注: 本报告仅供临床医生参考!

地址: 大同市魏都大道 79 号。若有疑问, 请致电: 0352---2830580

Rich 大同瑞慈康复医院
超声诊断图文报告

流水号: 2307270809

超声号: 2220823

姓名: 薛巍

年龄: 45 岁

性别: 男

检查设备: Vivid E95

体检号: 439286

申请医院: 本院

体检科室: 体检科

检查部位: 全腹彩超

经典图像:



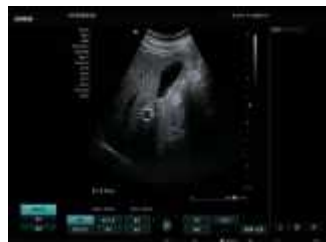

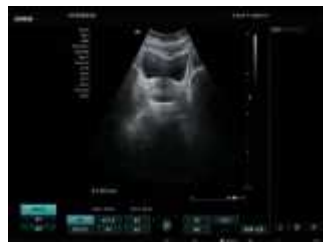

影像所见:

肝脏大小形态正常, 包膜光滑完整, 实质回声细腻增强, 肝内管道系统走行欠清晰, 门静脉及肝内胆管不扩张。

胆囊大小形态正常, 壁不厚、光滑, 壁上探及强回声凸起, 直径约 0.3cm, 后无声影, 囊内透声好, 肝外胆管不扩张。

胰腺大小形态正常, 实质回声均匀, 主胰管不扩张。

脾脏大小形态正常, 实质回声均匀, 脾门静脉不宽。

双肾大小形态正常, 皮髓质分界清晰, 集合系统未见分离, 双侧输尿管未见扩张。

膀胱充盈佳, 未见明显异常。

前列腺形态饱满, 大小约 4.5*3.2*3.0cm, 实质回声均匀。

影像诊断:

1. 轻度脂肪肝
2. 胆囊息肉
3. 前列腺增大

报告医师: 柴芳

检查日期: 2026-07-17

审核医师: 柴芳

报告日期: 2026-07-17



注: 本报告仅供临床医生参考!

地址: 大同市魏都大道 79 号。若有疑问, 请致电: 0352---2830580

ID 号: 2307270809

影像号: CT20260717065

姓名: 薛巍

年龄: 45 岁

性别: 男

检查设备: 西门子量子双源 CT

体检号: 439286

申请医院: 本院

体检科室: 体检科

检查部位: 冠状动脉 CTA

经典图像:



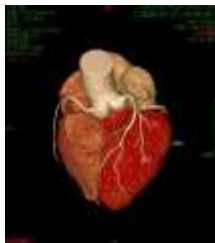

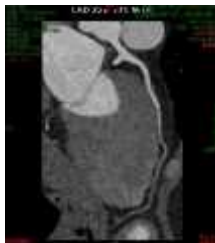

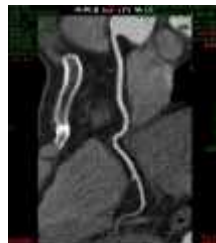

影像所见:

冠状动脉起源正常, 冠状动脉发育呈右优势型。

左冠状动脉主干、前降支、对角支及回旋支管壁光滑, 未见钙化及非钙化斑块, 管腔未见狭窄及闭塞。

右冠状动脉、后降支及左室后支管壁光滑, 未见钙化及非钙化斑块, 管腔未见狭窄及闭塞。

影像诊断:

双源 CT 冠状动脉成像未见病变征象

[提示] 冠状动脉狭窄程度表述: 轻度 (25-49%) 中度 (50-69%) 重度 (70-99%) 闭塞 (100%)

报告医师: 张剑峰

检查日期: 2026-07-17

审核医师:

报告日期: 2026-07-17

ID 号: 2307270809

影像号: CT20260717064

姓名: 薛巍

年龄: 45 岁

性别: 男

检查设备: 西门子量子双源 CT

体检号: 439286

申请医院: 本院

体检科室: 体检科

检查部位: 肺部双源 CT

经典图像:



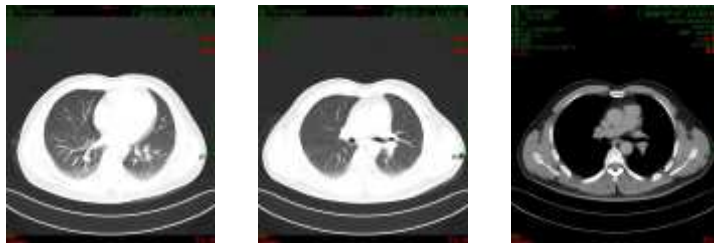

影像所见:

双侧胸廓对称, 气管居中。气管及支气管未见狭窄及阻塞。双肺支气管血管束形态、结构、走行正常, 肺内未见异常密度。双肺门不大, 形态自然。心脏及大血管大小、形态未见异常。纵隔内未见肿块及肿大淋巴结。胸膜无增厚, 胸膜腔内无积液。胸壁软组织及骨骼未见病变征象。

影像诊断:

胸部 CT 平扫未见异常

报告医师: 张剑峰

检查日期: 2026-07-17

审核医师:

报告日期: 2026-07-17

ID 号: 2307270809

影像号: MR20260717038

姓名: 薛巍

年龄: 45 岁

性别: 男

检查设备: 西门子 1.5T 磁共振

体检号: 439286

申请医院: 本院

体检科室: 体检科

检查部位: 颅脑 MRI

经典图像:



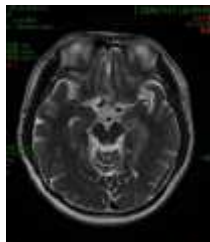

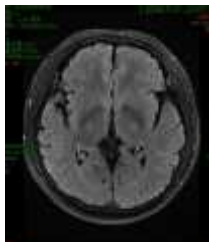

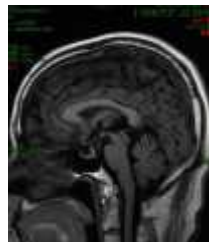

影像所见:

右侧额颞部颅内板与脑组织之间见弧形长 T1 长 T2 信号, T2FLAIR 呈低信号, 邻近脑沟受压浅平。双侧大脑半球、脑干、双侧小脑半球未见异常信号及占位征象, 脑室、脑池无扩大, 脑沟、脑裂无增宽。中线结构居中。

影像诊断:

右侧额颞部硬膜下少量积液

报告医师: 穆丽萍

检查日期: 2026-07-17

审核医师:

报告日期: 2026-07-17