



2307270790

大同瑞慈健康体检

报 告 册

体检编号	439312	工号	9
姓名	薛进忠		
性别	男	年龄	66岁
单位	健康管理 2023		
部门	健康管理 2023		
联系电话	17030675752		
体检日期	2023-12-06		

尊敬的薛进忠先生您好！

首先，瑞慈健康体检全体员工欢迎您的光临，并对您的信任表示衷心的感谢！

您于 2023-12-06 （体检编号：439312）完成健康检查，本机构的各科医生已根据您的体检项目及结果，汇总成此份健康体检报告，并经总检医生审核。据此提出对您健康状况的综合分析及建议。

瑞慈健康体检倡导“大健康、大康复”，提出“健康是第一财富（Rich）”的人文理念。希望您仔细阅读并妥善地保管此份健康体检报告，并认真关注报告中的提示与建议，若您对报告内容有任何疑问，可直接与瑞慈健康体检客服部联系，进一步咨询。

健康体检咨询电话：**0352-2824444**

客户服务咨询电话：**0352-2830597**

400-6112995

瑞慈健康体检报告由下列内容组成：

第一部分：主检报告

第二部分：分科分项结果

第三部分：检验报告

第四部分：附表

主检报告

检查综述

- 1、【肺部双源 CT】 呼吸性细支气管炎 两肺多发结节硬化灶
- 2、【尿路 CTU 成像】 1. 左肾肾盂及上段输尿管管壁增厚，考虑肿瘤可能性大，慢性炎性病变待鉴别 2. 右肾上极变形伴实质萎缩，考虑陈旧性肾梗死 3. 膀胱前壁弥漫性增厚，建议进一步检查 4. 前列腺肥大伴钙化灶

医生建议

【两肺多发结节】：

- (1) 建议呼吸内科诊断治疗。

【呼吸性细支气管炎】：

- (1) 建议呼吸内科诊断治疗。

【前列腺肥大伴钙化灶】：

- (1) 建议内分泌科诊断治疗。

【膀胱前壁弥漫性增厚，建议进一步检查】：

- (1) 建议泌尿科进一步检查

【右肾上极变形伴实质萎缩，考虑陈旧性肾梗死】：

- (1) 建议泌尿科诊断治疗

【左肾肾盂及上段输尿管管壁增厚，考虑肿瘤可能性大】：

- (1) 建议泌尿科诊断治疗

汇总医生： 樊兴国

主检日期： 2023-12-07

主检医生：

分科结果

身高、体重、血压

项目名称	检查结果	项目名称	检查结果
身高	174cm	体重	69kg
血压	131/76mmHg		

***小结:**

未见异常

操作员：赵婉如 检查日期:2023-12-06 检查医生：名燕凌

检验报告

空腹血糖

项目名称	检查结果	单位	参考值	提示
葡萄糖(GLU)	5.64	mmol/L	3.89--6.1	

***小结:**

未见异常

操作员：王小雪 检查日期:2023-12-06 检查医生:陈建国

糖化血红蛋白

项目名称	检查结果	单位	参考值	提示
糖化血红蛋白	5.7		4.1--6.0	

***小结:**

未见异常

操作员：李佳敏 检查日期:2023-12-06 检查医生:陈建国

双源 CT 诊断图文报告

流水号: 2307270790

影像号: CT20231206103

姓名: 薛进忠

年龄: 66 岁

性别: 男

检查设备: 西门子量子双源 CT

体检号: 439312

申请医院: 本院

体检科室: 体检科

检查部位: 脑部双源 CT

经典图像:



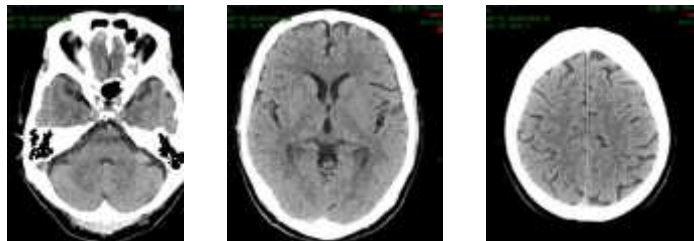

影像所见:

颅脑结构双侧对称, 脑实质内未见异常密度。中线结构居中。脑沟、裂、池及脑室系统等未见异常。

影像诊断:

颅脑未见明显异常

报告医师: 剧艳军

检查日期: 2023-12-06

审核医师: 剧艳军

报告日期: 2023-12-06

双源 CT 诊断图文报告

流水号: 2307270790

影像号: CT20231206104

姓名: 薛进忠

年龄: 66 岁

性别: 男

检查设备: 西门子量子双源 CT

体检号: 439312

申请医院: 本院

体检科室: 体检科

检查部位: 肺部双源 CT

经典图像:



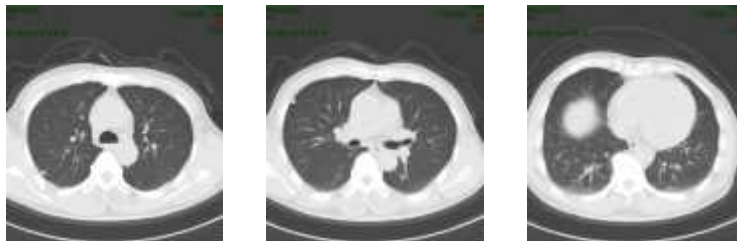

影像所见:

胸廓对称, 纵隔无偏移。双肺支气管血管纹理模糊, 增多, 小叶性结构增多, 模糊, 两肺多发结节硬化灶, 直径约 0.2-0.3cm。段以上支气管通畅, 心影形态未见异常, 纵隔内气管隆突旁、肺门旁淋巴结部分钙化斑。两侧胸膜未见异常。

影像诊断:

呼吸性细支气管炎
两肺多发结节硬化灶

报告医师: 剧艳军

检查日期: 2023-12-06

审核医师: 剧艳军

报告日期: 2023-12-06

流水号: 2307270790

影像号: CT20231206105

姓名: 薛进忠

年龄: 66 岁

性别: 男

检查设备:

体检号: 439312

申请医院: 本院

体检科室: 体检科

检查部位: 尿路 CTU 成像

经典图像:



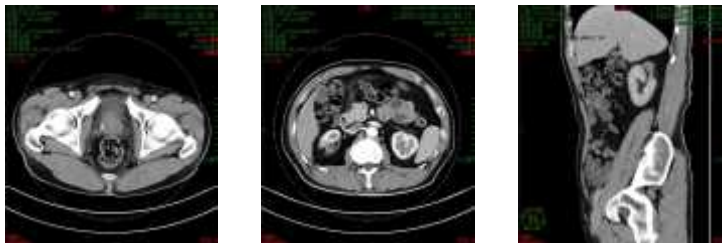

影像所见:

平扫示:肝叶比例协调,肝缘光滑,肝实质内未见异常密度,肝内外胆管无扩张。胆囊形态、大小、密度未见异常。胃壁清晰。胰腺、脾未见异常。右肾上极局部组织萎缩变形。左肾肾盂及上段输尿管管壁不均一增厚,管腔轻度扩张。右侧输尿管走行区未见异常,膀胱充盈良好,前壁弥漫增厚。前列腺体积增大,内见钙化影。精囊腺形态、大小、密度未见异常。腹腔、腹膜后、盆腔内未见异常增大的淋巴结。

静脉团注碘对比剂示:右肾上极萎缩实质早期未见明显强化,排泄期轻度强化。上述左侧肾盂及上段输尿管增厚管壁各期强化,壁厚约 0.4cm。膀胱充盈良好,前壁增厚强化。其它未见异常强化灶。

影像诊断:

1. 左肾肾盂及上段输尿管管壁增厚,考虑肿瘤可能性大,慢性炎性病变更待鉴别
2. 右肾上极变形伴实质萎缩,考虑陈旧性肾梗死
3. 膀胱前壁弥漫性增厚,建议进一步检查
4. 前列腺肥大伴钙化灶

报告医师: 张剑峰

检查日期: 2023-12-06

审核医师: 叶道斌

报告日期: 2023-12-06