



检 查 结 果

姓 名	高彦芳
性 别	女 年龄 52 岁
联系电话	13643627666
体检日期	2026-06-25

检验报告

尿液分析+尿沉渣

项目名称	检查结果	单位	参考值	提示
白细胞尿	0	个/u1	0--13	
上皮细胞(EC)	0	/HP	0--28	
管型(CAST)	0	个/u1	0--1	
霉菌（尿）	0	/HP	0--0	
结晶	0	/HP	0--10	
透明度(CLA)	清亮			
胆红素(BIL)	-		阴性	
隐血(ERY)	-		阴性	
小圆上皮细胞(SRC)	0	个/u1	0--0	
维生素 C	-		阴性	
异常红细胞	0	个/u1	0--3	
红细胞（正常）	0	个/u1	0--6	
鳞状上皮细胞	0	个/u1	0--0	
粘液丝	0	个/u1	0--0	
颜色(Colour)	淡黄色			
尿葡萄糖(GLU)	-		阴性	
酮体(KET)	-		阴性	
比重(SG)	1.020		1.003--1.030	
酸碱度(PH)	7.0		4.5--8.0	
尿蛋白质(PRO)	-		阴性	
尿胆原(URO)	-		阴性	
亚硝酸盐(NIT)	-		阴性	
红细胞(尿)(RBC)	0	个/u1	0--6	
尿白细胞(LEU)	-		阴性	

*小结:

未见异常

操作员：梁可欣 检查日期:2026-06-25 检查医生:

血常规（五分类）				
项目名称	检查结果	单位	参考值	提示
白细胞(WBC)	6.66	10 ⁹ /L	3.5--9.5	
淋巴细胞绝对值(LY#)	2.90	10 ⁹ /L	1.1--3.2	
淋巴细胞百分比(LY%)	43.6	%	20--50	
中性粒细胞绝对值(GR#)	3.02	10 ⁹ /L	1.8--6.3	
中性粒细胞百分比(GR%)	45.4	%	40--75	
嗜碱性粒细胞绝对值(BA#)	0.01	10 ⁹ /L	0--0.06	
嗜碱性粒细胞百分比(BA%)	0.1	%	0--1.0	
嗜酸性粒细胞绝对值(E0#)	0.39	10 ⁹ /L	0.02--0.52	
嗜酸性粒细胞百分比(E0%)	5.8	%	0.4--8	
血小板(PLT)	210	10 ⁹ /L	125--350	
血小板分布宽度(PDW)	12.5	f1	9.0--17	
平均血小板体积(MPV)	10.6	f1	6.0--14.0	
血小板压积(PCT)	0.222	%	0.11--0.28	
红细胞(RBC)	4.54	10 ¹² /L	3.8--5.1	
血红蛋白	141	g/L	115--150	
红细胞压积(HCT)	42.4	%	35--45	
红细胞平均体积(MCV)	93.4	f1	82--100	
平均血红蛋白含量(MCH)	31.0	pg	27--34	
平均血红蛋白浓度(MCHC)	332	g/L	316--354	
单核细胞绝对值(MO#)	0.34	10 ⁹ /L	0.1--0.6	
单核细胞百分比(MO%)	5.1	%	3--10	
红细胞分布宽度标准差(RDW-SD)	45.3	f1	35--56	
红细胞分布宽度变异系数(RDW-CV)	13.7	%	11.6--16.6	

大血小板比率	28.9	%	11--45	
大血小板数目	61	$10^9/L$	30--90	
未成熟粒细胞数目	0.00	$10^9/L$	0--0.6	
未成熟粒细胞百分比	0.0	%	0--10	
有核红细胞数目	0.002	$10^9/L$	0--9999	
有核红细胞百分比	0.03	/100WBC	0--9999	

*小结:

未见异常

操作员：祁佳佳 检查日期:2026-06-25 检查医生:

血 HP 检测				
项目名称	检查结果	单位	参考值	提示
幽门螺旋杆菌抗体检测	阴性 (-)		阴性 (-)	

*小结:

未见异常

操作员：祁佳佳 检查日期:2026-06-25 检查医生:

肾功三项				
项目名称	检查结果	单位	参考值	提示
肌酐(CREA)	58.60	$\mu\text{mol/L}$	41--73	
尿酸(UA)	264.00	$\mu\text{mol/L}$	140--340	
尿素测定(Urea)	8.90	mmol/L	2.6--7.5	↑

*小结:

尿素测定(Urea) 偏高(8.90 mmol/L)

操作员：刘慧芳 检查日期:2026-06-25 检查医生:

空腹血糖				
项目名称	检查结果	单位	参考值	提示
葡萄糖(GLU)	5.36	mmol/L	3.89--6.1	

*小结:

未见异常

操作员：刘慧芳 检查日期:2026-06-25 检查医生：

同型半胱氨酸

项目名称	检查结果	单位	参考值	提示
同型半胱氨酸	15.10	umol/L	0--20	

*小结:

未见异常

操作员：刘慧芳 检查日期:2026-06-25 检查医生：

生殖道微生态

项目名称	检查结果	单位	参考值	提示
线索细胞	-			
清洁度	II			
上皮细胞(白带)	++			
滴虫	-			
G-球菌	-			
霉菌	-			
G-杆菌	-			
G+杆菌	++			
G+球菌	-			

*小结:

上皮细胞(白带)++/HP G+杆菌++

操作员：祁佳佳 检查日期:2026-06-26 检查医生：

血脂四项

项目名称	检查结果	单位	参考值	提示
动脉硬化指数	2.44		1.31--3.19	
总胆固醇(CHOL)	5.94	mmol/L	2.59--5.2	↑
甘油三脂(TG)	1.45	mmol/L	0.7--1.7	

低密度脂蛋白 (LDL)	3.41	mmol/L	0--4.13	
高密度脂蛋白 (HDL)	1.40	mmol/L	0.77--1.55	

***小结:**
总胆固醇 (CHOL) 偏高 (5.94 mmol/L)
操作员：刘慧芳 检查日期:2026-06-25 检查医生:

肝功能三项				
项目名称	检查结果	单位	参考值	提示
γ-谷氨酰转肽酶 (GGT)	15.0	U/L	7--45	
丙氨酸氨基转移酶 (ALT)	25.00	U/L	7--40	
门冬氨酸氨基转移酶 (AST)	19.00	U/L	13--35	
谷草比谷丙	0.76		0.4--2.5	

***小结:**
未见异常
操作员：刘慧芳 检查日期:2026-06-25 检查医生:

人乳头瘤病毒检查 (HPV)				
项目名称	检查结果	单位	参考值	提示
HPV 高危亚型 16	阴性 (-)		阴性	
HPV 高危亚型 18	阴性 (-)		阴性	
HPV 高危亚型 31	阴性 (-)		阴性	
HPV 高危亚型 26	阴性 (-)		阴性	
HPV 高危亚型 33	阴性 (-)		阴性	
HPV 高危亚型 35	阴性 (-)		阴性	
HPV 高危亚型 39	阴性 (-)		阴性	
HPV 高危亚型 45	阴性 (-)		阴性	
HPV 高危亚型 51	阴性 (-)		阴性	
HPV 高危亚型 52	阳性 (+)		阴性	*
HPV 高危亚型 53	阴性 (-)		阴性	

大同现代医学检验实验室

液基薄层细胞学图文报告

ID: 2026130829

病理号: 116531

姓名: 高彦芳

性别: 女

年龄: 52岁

送检科室:

电话号码: 13643627666

床号:

病历号:

体检号: 2307120790

送检医院: 大同瑞慈康复体检

送检日期: 2026-06-25

末次月经:

送检医生:

采样日期:

报告日期: 2026-06-25

标本满意度: 满意

细胞量: >45%

红细胞: ☐

经期样本: ☐

颈管细胞: ☒

化生细胞: ☐

鳞状细胞: ☒

宫颈柱状细胞: ☒

未见上皮内病变/恶性细胞: ☒

正常范围内: ☒

良性反应性改变: ☒
炎症: ☒ 轻度: ☒
放疗: ☐ 中度: ☐
妊娠: ☐ 重度: ☐
萎缩性: ☐
宫内避孕器: ☐
其他: ☐

病原体: 滴虫感染: ☐ 念珠菌感染: ☐ 细菌感染: ☐

提示 HPV 感染: ☐ 疱疹病毒感染: ☐

鳞状上皮细胞分析:

非典型鳞状细胞: ☐
倾向上皮内瘤变: ☐ 上皮内低度病变: ☐ 鳞癌: ☐
倾向良性反应性改变: ☐
不能明确意义(ASC-US): ☐ 上皮内高度病变: ☐ CIN2: ☐
不除外高度病变(ASC-H): ☐ CIN3: ☐

腺上皮细胞分析:

非典型腺细胞: ☐ 宫内膜: ☐ 非典型腺细胞(宫颈管): ☐ 倾向原位腺癌: ☐
来源不明: ☐ 不能明确意义: ☐
倾向良性反应性改变: ☐

腺癌: ☐ 宫颈管: ☐ 轻度: ☐
宫内膜: ☐ 中度: ☐ 可疑腺癌: ☐
其它: ☐ 重度: ☐

诊断意见: 未见上皮内病变或恶性细胞(NILM)。

建议:

报告医师: 张荣生

地址: 大同市魏都大道79号, 本报告医师签字后有效
咨询: 0352-2830587 4006-122-995

妇科细胞学是筛查项目, 出于技术原因, 可能会有假阴性结果, 本检测仅对来样负责, 如果对结果有疑义, 请在收到报告7天内与我们联系。

体检科 12导联心电图报告

高彦芳 女 52岁 ID:2307120790 申请科室:体检科 体检号:436874 病床号:

HR: 58 ↓ bpm QT/QTc:409/402ms P: 105ms P/QRS/T: -42/-32 ↓ /9deg. PR: 161ms RV5/SV1: 1.127/0.740mV QRS: 88ms



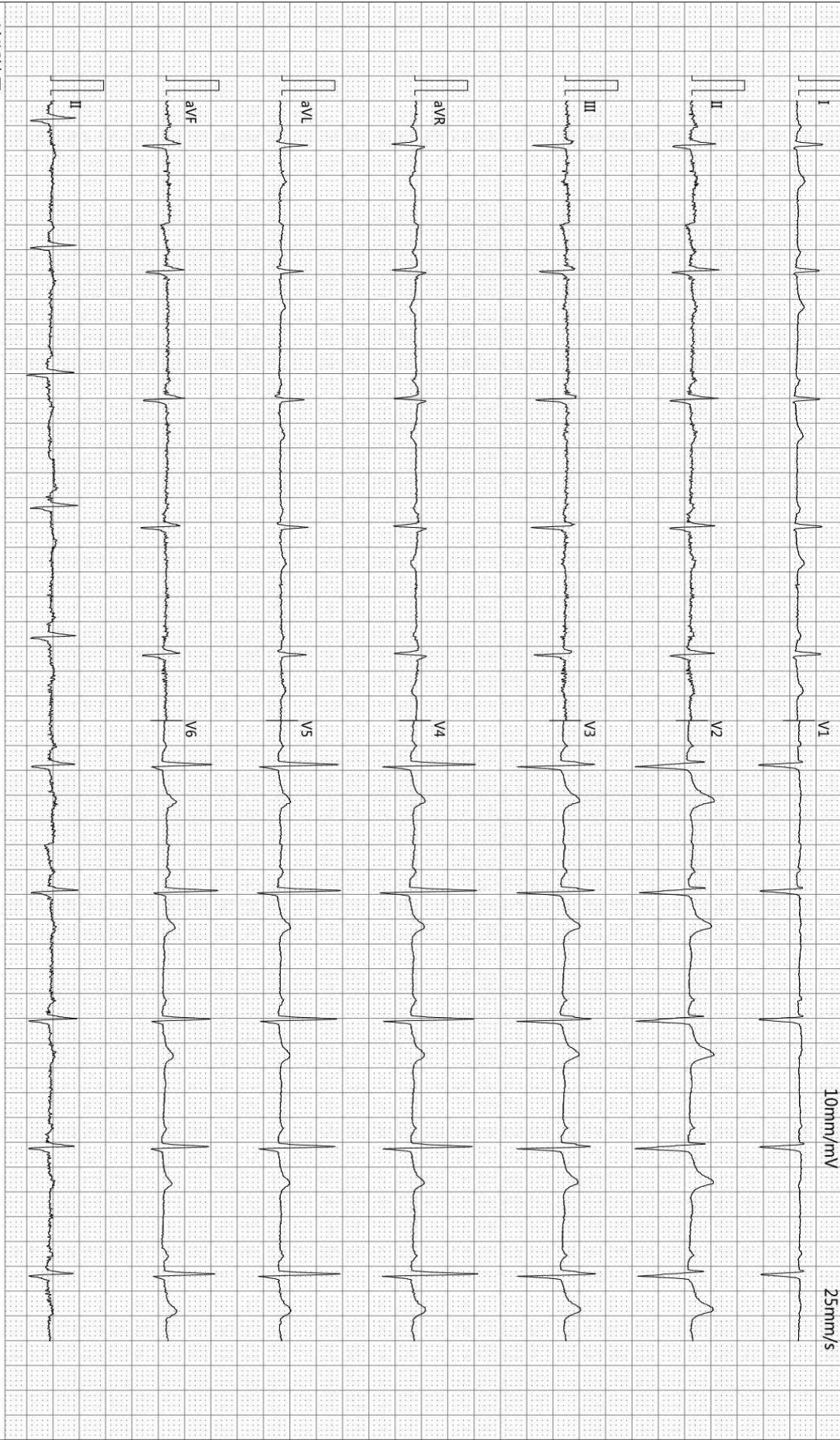

诊断结果:

- 1.窦性心动过缓
- 2.心电图轴左偏

Text



大同瑞慈健康体检

颅内多普勒血流图（TCD）检查报告单

姓 名：高彦芳	性 别：女	年 龄：52 岁	检查号：2307120790
申请科室：体检科	申请医师：李菊蓉	检查类型：颅内血管	床号：



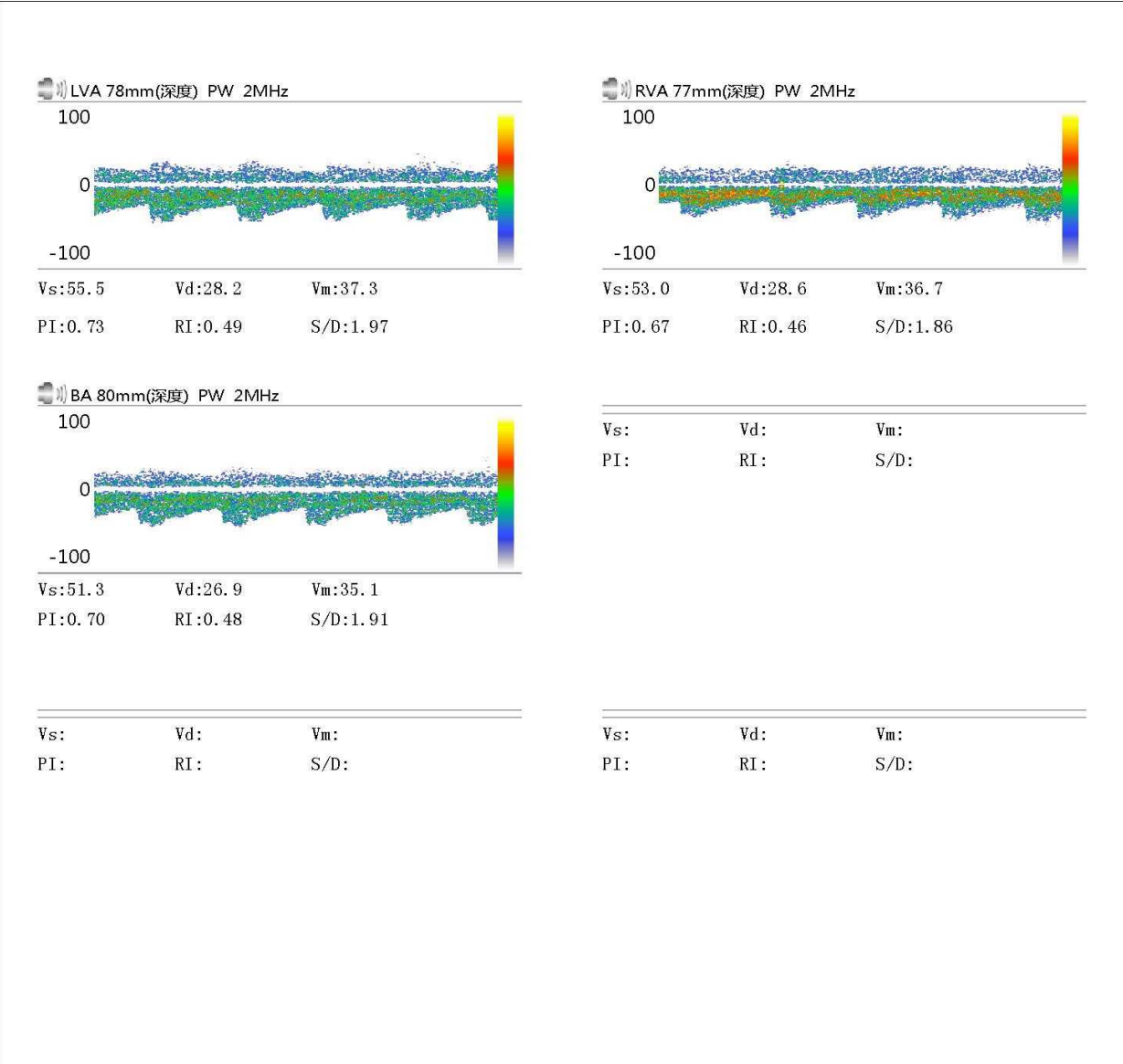

医生意见
结论：椎-基底动脉脑血管超声未见异常。

李菊蓉

大同瑞慈康复医院

双能X线骨密度检查报告单

姓名:	高彦芳	年龄:	52.9岁	申请科室:	
生日:	1973/06/28	体重:	75.0 kg	住院号:	
身高:	169.0 cm	种族:	亚裔人	检查ID:	
性别:	女性			检查日期:	2026/06/25



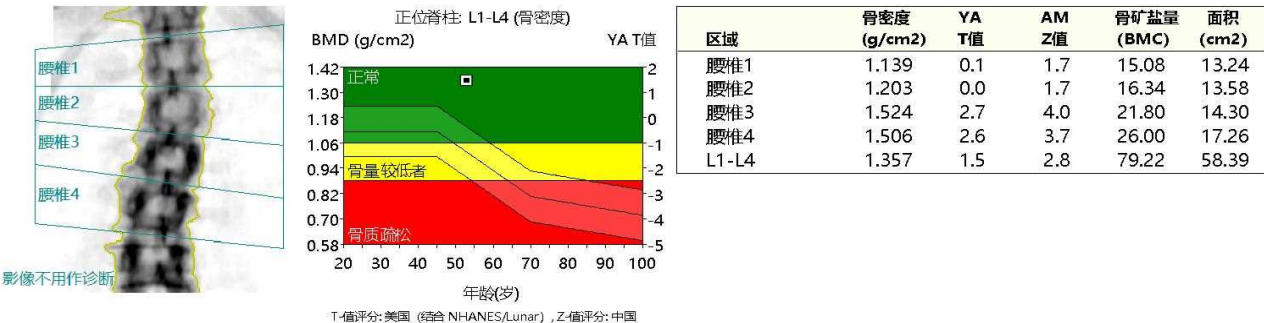

诊断意见:
腰椎正位: L1, L2, L3, L4骨密度正常

注: 绝经后女性及50岁以上男性BMD报告原则: $T \leq -2.5$ 骨质疏松, $-2.5 < T < -1.0$ 骨量减少, $-1.0 \leq T$ 正常骨密度。
绝经前女性及50岁以下男性BMD报告原则: $Z > -2.0$ 骨密度在同龄人范围内, $Z \leq -2.0$ 骨密度低于同龄人范围。



操作者:

大同瑞慈健康体检 动脉阻塞与僵硬检测报告单		病历号：2307120790 检查号：12897 姓 名：高彦芳 性 别：女 年 龄：52 岁 身 高：165.0 cm 体 重：76.0 kg BMI：27.9			
心电 HR: 58					
上臂(右) UT: 149 ms MAP%: 54 % AI: 72 %					
上臂(左) UT: 225 ms MAP%: 52 %					
脚踝(右) UT: 153 ms MAP%: 47 %					
脚踝(左) UT: 174 ms MAP%: 43 %					
四肢动脉血压值(mmHg) 上臂(右) SBP: 106 MBP: 83 DBP: 71 PP: 35 上臂(左) SBP: 105 MBP: 85 DBP: 71 PP: 34 脚踝(右) SBP: 131 MBP: 91 DBP: 55 PP: 76 脚踝(左) SBP: 133 MBP: 99 DBP: 73 PP: 60		动脉硬化分析(PWV) 图 PWV(右): 1392 cm/s PWV(左): 1562 cm/s			
动脉阻塞值 ABI (R): 1.24 ABI (L): 1.25 BAI (R): 0.80 BAI (L): 0.79		检查所见 双侧上肢血压正常；双侧上肢血压无明显差异；双侧上肢脉压正常；双侧下肢血压无明显差异；双侧下肢脉压增大； 双侧下肢静态ABI在正常范围； 左侧baPWV增快；右侧baPWV正常范围； 四肢动脉脉搏波形未见异常。 操作者：邢秀彬		诊断所见 双侧下肢静态ABI未见异常； 左侧外周动脉僵硬度增高。	

Rich 大同瑞慈康复医院
超声诊断图文报告

流水号: 2307120790

超声号: 2203002

姓名: 高彦芳

年龄: 52 岁

性别: 女

检查设备: Vivid E95

体检号: 436874

申请医院: 本院

体检科室: 体检科

检查部位: 心脏彩超

经典图像:



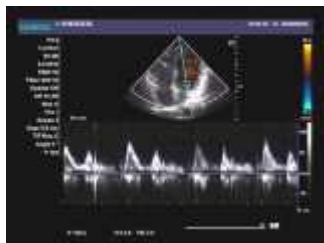

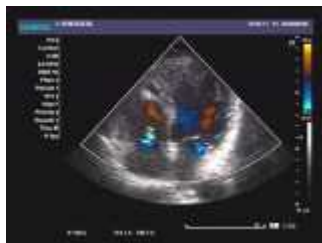

影像所见:

超声测量 (单位: mm)

升主动脉内径 31 (21-36)

左房内径 31 (22-39)

室间隔 9 (8-11)

左室内径 53 (37-54)

左室后壁 9 (8-11)

EF78% (50-80%)

右室内径 32 (25-40)

右房内径 35 (25-42)

FS39% (28-41%)

主肺动脉内径 23 (15-25)

升主动脉内径正常, 心脏各腔室大小正常, 室间隔厚度正常, 左室壁未见明显节段性运动异常, 二尖瓣、三尖瓣瓣口可见少量返流信号, 余瓣膜及启闭功能未见明显异常, 舒张期二尖瓣口血流频谱 $E/A > 1$, 心包腔未见积液。

影像诊断:

二尖瓣、三尖瓣少量返流

报告医师: 李菊蓉

检查日期: 2026-06-25

审核医师:

报告日期: 2026-06-25



医学影像

注: 本报告仅供临床医生参考!

地址: 大同市魏都大道 79 号。若有疑问, 请致电: 0352---2830580

Rich 大同瑞慈康复医院
超声诊断图文报告

流水号: 2307120790

超声号: 2202997

姓名: 高彦芳

年龄: 52 岁

性别: 女

检查设备: Vivid E95

体检号: 436874

申请医院: 本院

体检科室: 体检科

检查部位: 甲状腺彩超

经典图像:



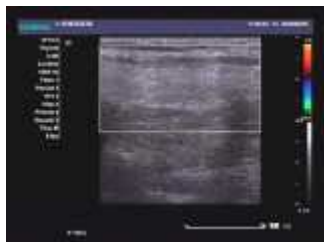

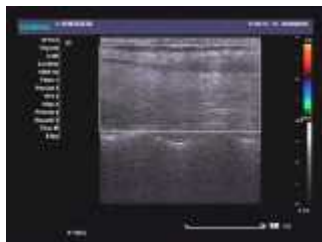

影像所见:

甲状腺双侧叶形态正常, 包膜完整, 实质回声均匀, CDFI: 未见异常血流信号。
双侧颈部未见明显肿大淋巴结。

影像诊断:

甲状腺双侧叶未见异常

报告医师: 李菊蓉

检查日期: 2026-06-25

审核医师:

报告日期: 2026-06-25



医学影像

注: 本报告仅供临床医生参考!

地址: 大同市魏都大道 79 号。若有疑问, 请致电: 0352---2830580

Rich 大同瑞慈康复医院
超声诊断图文报告

流水号: 2307120790

超声号: 2203000

姓名: 高彦芳

年龄: 52 岁

性别: 女

检查设备: Vivid E95

体检号: 436874

申请医院: 本院

体检科室: 体检科

检查部位: 颈部血管彩超

经典图像:



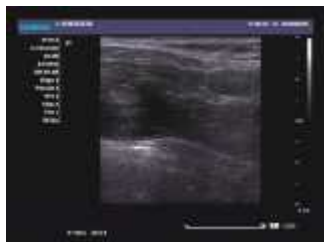

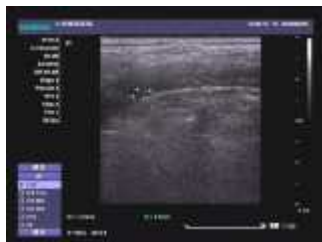

影像所见:

左侧颈总动脉膨大处探及大小约 4.2*2.5mm 弱回声斑, 右锁骨下动脉起始处、右侧颈总动脉、双侧颈内、颈外动脉起始段内中膜不增厚, 内壁欠光滑, 管壁未见明确强回声斑。CDFI: 血流充盈好。PW: 频谱形态正常。 双侧椎动脉走行正常, 椎动脉内径正常, 管壁不厚, 管腔内为无回声, CDFI: 血流充盈好。PW: 频谱正常。

影像诊断:

左侧颈总动脉斑块形成

报告医师: 李菊蓉

检查日期: 2026-06-25

审核医师:

报告日期: 2026-06-25



医学影像

注: 本报告仅供临床医生参考!

地址: 大同市魏都大道 79 号。如有疑问, 请致电: 0352---2830580

Rich 大同瑞慈康复医院
超声诊断图文报告

流水号: 2307120790

超声号: 2203004

姓名: 高彦芳

年龄: 52 岁

性别: 女

检查设备: Vivid E95

体检号: 436874

申请医院: 本院

体检科室: 体检科

检查部位: 乳腺彩超

经典图像:



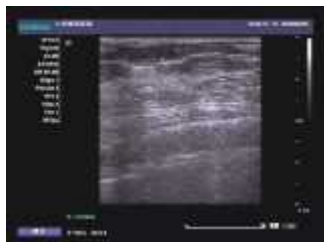

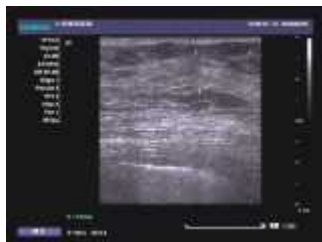

影像所见:

双侧乳腺腺体层次清晰, 右乳腺体厚 1.2cm, 左乳腺体厚 1.0cm, 乳导管未见扩张, 未见明显占位性病变, CDFI: 未见异常血流信号。

双侧腋下未见明显肿大淋巴结。

影像诊断:

双侧乳腺未见明显异常

报告医师: 李菊蓉

检查日期: 2026-06-25

审核医师:

报告日期: 2026-06-25



医学影像

注: 本报告仅供临床医生参考!

地址: 大同市魏都大道 79 号。若有疑问, 请致电: 0352---2830580

Rich 大同瑞慈康复医院
超声诊断图文报告

流水号: 2307120790

超声号: 2203046

姓名: 高彦芳

年龄: 52 岁

性别: 女

检查设备: Vivid E95

体检号: 436874

申请医院: 本院

体检科室: 体检科

检查部位: 全腹彩超

经典图像:



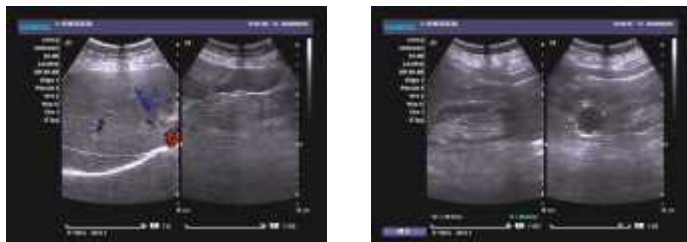

影像所见:

肝脏大小形态正常, 包膜光滑完整, 实质回声细腻、增强, 肝内管道系统走行欠清晰, 门静脉及肝内胆管不扩张。
胆囊大小形态正常, 壁不厚、光滑, 囊内透声好, 肝外胆管不扩张。
胰腺大小形态正常, 实质回声均匀, 主胰管不扩张。
脾脏大小形态正常, 实质回声均匀, 脾门静脉不宽。
双肾大小形态正常, 皮髓质分界清晰, 左肾实质内探及大小约 3.0*2.8cm 囊性回声, 形态规则, 边界清, 双肾集合系统未见分离, 双侧输尿管未见扩张。
膀胱充盈佳, 未见明显异常。
绝经后子宫, 大小约 5.6*4.8*3.9cm, 肌壁回声均匀, 内膜线清晰, 厚 0.5cm, 宫颈厚约 2.6cm, 双侧附件区未见异常。

影像诊断:

1. 脂肪肝 (轻度)
2. 左肾囊肿

报告医师: 李菊蓉

检查日期: 2026-06-25

审核医师:

报告日期: 2026-06-25



注: 本报告仅供临床医生参考!

地址: 大同市魏都大道 79 号。若有疑问, 请致电: 0352---2830580

ID 号: 2307120790

影像号: CT20260625099

姓名: 高彦芳

年龄: 52 岁

性别: 女

检查设备: 西门子量子双源 CT

体检号: 436874

申请医院: 本院

体检科室: 体检科

检查部位: CT 检查

经典图像:



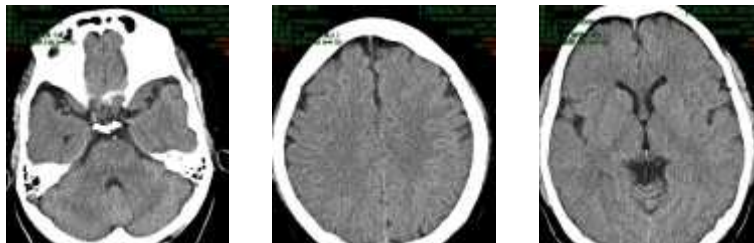

影像所见:

双侧大脑半球对称, 脑实质未见异常, 脑室无扩张, 脑沟裂无增宽, 脑中线居中。脑干、小脑未见异常。颅骨未见异常。

扫及双侧筛窦沿窦壁见高密度影。

影像诊断:

1. 颅脑 CT 平扫未见异常 2. 双侧筛窦炎症

报告医师:

检查日期: 2026-06-25

审核医师:

报告日期: 2026-06-25