



2307120653

大同瑞慈健康体检

报 告 册

| | | | |
|------|-------------|----|-----|
| 体检编号 | 436740 | 工号 | 151 |
| 姓名 | 畅小军 | | |
| 性别 | 男 | 年龄 | 65岁 |
| 单位 | 大同市税务局 | | |
| 部门 | 大同市税务局 | | |
| 联系电话 | 13303428005 | | |
| 体检日期 | 2024-10-16 | | |

尊敬的畅小军先生您好！

首先，瑞慈健康体检全体员工欢迎您的光临，并对您的信任表示衷心的感谢！

您于 2024-10-16 （体检编号：436740）完成健康检查，本机构的各科医生已根据您的体检项目及结果，汇总成此份健康体检报告，并经总检医生审核。据此提出对您健康状况的综合分析及建议。

瑞慈健康体检倡导“大健康、大康复”，提出“健康是第一财富（Rich）”的人文理念。希望您仔细阅读并妥善地保管此份健康体检报告，并认真关注报告中的提示与建议，若您对报告内容有任何疑问，可直接与瑞慈健康体检客服部联系，进一步咨询。

健康体检咨询电话：0352-2824444

客户服务咨询电话：0352-2830597

400-6112995

瑞慈健康体检报告由下列内容组成：

第一部分：主检报告

第二部分：分科分项结果

第三部分：检验报告

第四部分：附表

主检报告

检查综述

- 1、【右侧膝关节 MRI】 右侧膝关节退行性骨关节炎： 1、关节间隙狭窄，透明软骨变薄，部分消失；膝关节骨质增生 2、髌上囊及关节腔积液 3、髌骨、股骨外侧髁、胫骨平台骨髓水肿 4、内侧半月板后角、外侧半月板前后角退行性变II度 5、胫骨内后方静脉曲张
- 2、【CT 检查】 左肺舌段纤维粘连，肺大泡。

医生建议

【髌上囊及关节腔积液】：

- (1) 建议骨科诊断治疗。

【内侧半月板后角、外侧半月板前后角退行性变II度】：

- (1) 建议骨科诊断治疗。

【关节间隙狭窄，透明软骨变薄，部分消失】：

- (1) 建议骨科诊断治疗

【膝关节骨质增生】：

- (1) 建议骨科诊断治疗。

【右侧膝关节退行性骨关节炎】：

- (1) 建议骨科诊断治疗。

【肺大泡】：

- (1) 肺大泡是指由于各种原因导致肺泡腔内压力增高，肺泡壁破裂，互相融合，在肺组织形成含气囊腔。
(2) 其有先天性和后天性两种，先天性多见于小儿，后天性多见于成人、老年患者。较小的，数目少的单纯肺大泡可无任何症状，体积大的或多发性的肺大泡可有胸闷、气短等症状。建议呼吸科结合临床诊治。

【左肺舌段纤维粘连】：

- (1) 建议呼吸内科诊断治疗。

汇总医生： 丁昊炜

主检日期： 2024-11-26

主检医生：

分科结果

检验报告

姓名: 畅小军

年龄: 65 岁

性别: 男

检查设备: 西门子量子双源 CT

体检号: 436740

申请医院: 本院

体检科室: 体检科

检查部位: CT 检查

经典图像:



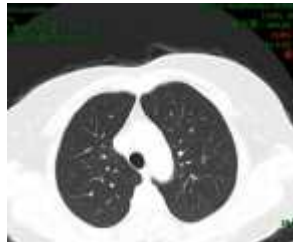

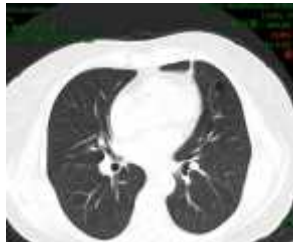

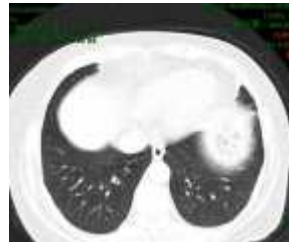

影像所见:

胸廓对称, 骨性肋骨完整, 胸壁软组织结构良好, 两肺支气管血管纹理走行分布良好, 支气管束结构清晰, 双肺通气良好。左肺舌段纤维粘连, 邻近含气肺气囊。肺门结构未见异常。纵隔无偏移, 段以上支气管通畅。心影及大血管形态结构正常, 纵隔内未见肿大淋巴结。胸膜未见异常。

影像诊断:

左肺舌段纤维粘连, 肺大泡。

报告医师: 剧艳军

检查日期: 2024-10-16

审核医师: 剧艳军

报告日期: 2024-10-16

MRI 诊断图文报告

ID号: 2307120653

影像号: MR20241023055

姓名: 畅小军

年龄: 65岁

性别: 男

检查设备: 西门子 1.5T 磁共振

体检号: 436740

申请医院: 本院

体检科室: 体检科

检查部位: 右侧膝关节 MRI

经典图像:



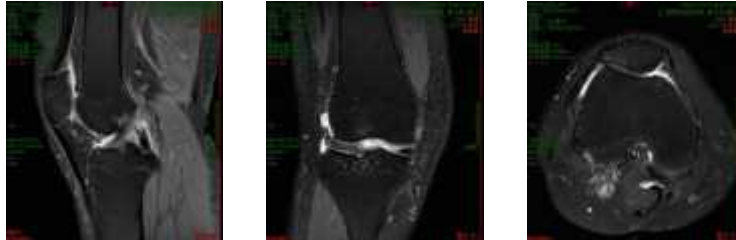

影像所见:

右膝关节间隙狭窄, 透明软骨变薄, 部分消失。内侧半月板后角、外侧半月板前后角见条片状高信号, 未达关节面。内外侧副韧带及前后交叉韧带未见异常, 髌上囊及关节腔内见长 T1 信号, T2、PD 抑脂像呈高信号, 髌骨、股骨外侧髁、胫骨平台见斑片状长 T1 信号, T2、PD 抑脂像呈高信号。髌骨上下极及股骨胫骨关节边缘见骨刺样增生。胫骨内后方静脉曲张。

影像诊断:

右侧膝关节退行性骨关节炎:

- 1、关节间隙狭窄, 透明软骨变薄, 部分消失; 膝关节骨质增生
- 2、髌上囊及关节腔积液
- 3、髌骨、股骨外侧髁、胫骨平台骨髓水肿
- 4、内侧半月板后角、外侧半月板前后角退行性变 II 度
- 5、胫骨内后方静脉曲张

报告医师: 叶道斌

检查日期: 2024-10-24

审核医师: 叶道斌

报告日期: 2024-10-24



注: 本报告仅供临床医生参考!

地址: 大同市魏都大道 79 号。若有疑问, 请致电: 0352---2830580