



检 查 结 果

姓 名	王晓华
性 别	男 年龄 55 岁
联系电话	13994335358
体检日期	2026-07-07

检验报告

肾功三项

项目名称	检查结果	单位	参考值	提示
肌酐 (CREA)	52.90	umol/L	57--97	↓
尿酸 (UA)	291.00	umol/L	200--420	
尿素测定 (Urea)	4.70	mmol/L	3.1--8.0	

*小结:

肌酐 (CREA) 偏低 (52.90 umol/L)

操作员：孙钰 检查日期:2026-07-07 检查医生：

空腹血糖

项目名称	检查结果	单位	参考值	提示
葡萄糖 (GLU)	5.19	mmol/L	3.89--6.1	

*小结:

未见异常

操作员：孙钰 检查日期:2026-07-07 检查医生：

同型半胱氨酸

项目名称	检查结果	单位	参考值	提示
同型半胱氨酸	15.80	umol/L	0--20	

*小结:

未见异常

操作员：孙钰 检查日期:2026-07-07 检查医生：

血脂四项

项目名称	检查结果	单位	参考值	提示
动脉硬化指数	3.69		1.31--3.19	↑
总胆固醇 (CHOL)	5.18	mmol/L	2.59--5.2	

甘油三脂(TG)	3.45	mmol/L	0.7--1.7	↑
低密度脂蛋白(LDL)	3.28	mmol/L	0--3.37	
高密度脂蛋白(HDL)	0.89	mmol/L	0.77--1.55	

***小结:**
动脉硬化指数偏高(3.69) 甘油三脂(TG)偏高(3.45 mmol/L)
操作员：孙钰 检查日期:2026-07-07 检查医生:

肝功能三项				
项目名称	检查结果	单位	参考值	提示
γ-谷氨酰转肽酶(GGT)	63.0	U/L	10--60	↑
丙氨酸氨基转移酶(ALT)	65.00	U/L	9--50	↑
门冬氨酸氨基转移酶(AST)	43.00	U/L	15--40	↑
谷草比谷丙	0.66		0.4--2.5	

***小结:**
γ-谷氨酰转肽酶(GGT)偏高(63.0 U/L) 丙氨酸氨基转移酶(ALT)偏高(65.00 U/L) 门冬氨酸氨基转移酶(AST)偏高(43.00 U/L)
操作员：孙钰 检查日期:2026-07-07 检查医生:

(男)肿瘤三项				
项目名称	检查结果	单位	参考值	提示
前列腺特异性抗原(PSA)	0.99	ng/ml	0--4.0	
癌胚抗原(CEA)	5.00	ng/ml	0--5	
甲胎蛋白(AFP)	3.72	ng/ml	0--7	

***小结:**
未见异常
操作员：梁可欣 检查日期:2026-07-07 检查医生:

Rich 大同瑞慈康复医院
超声诊断图文报告

流水号: 2307010532

超声号: 2211931

姓名: 王晓华

年龄: 55 岁

性别: 男

检查设备: Vivid E95

体检号: 433162

申请医院: 本院

体检科室: 体检科

检查部位: 心脏彩超

经典图像:



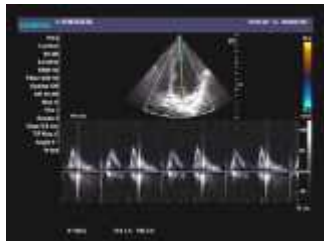

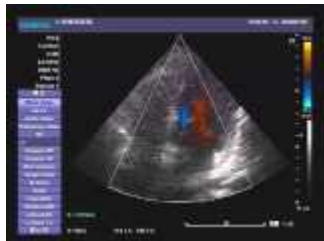

影像所见:

超声测量 (单位: mm)

升主动脉内径 29 (21-36)

左房内径 33 (22-39)

室间隔 9.3 (8-11)

左室内径 52 (37-54)

左室后壁 9.3 (8-11)

EF78% (50-80%)

右室内径 30 (25-40)

右房内径 32 (25-42)

FS38% (28-41%)

主肺动脉内径 21 (15-25)

升主动脉内径正常, 心脏各腔室大小正常, 室间隔厚度正常, 左室壁未见明显节段性运动异常, 各瓣膜及启闭功能未见明显异常, 舒张期二尖瓣口血流频谱 $E/A < 1$, 心包腔未见积液。

影像诊断:

左室舒张功能轻度减低

报告医师: 李菊蓉

检查日期: 2026-07-07

审核医师:

报告日期: 2026-07-07



医学影像

注: 本报告仅供临床医生参考!

地址: 大同市魏都大道 79 号。若有疑问, 请致电: 0352---2830580

Rich 大同瑞慈康复医院
超声诊断图文报告

流水号: 2307010532

超声号: 2211336

姓名: 王晓华

年龄: 55 岁

性别: 男

检查设备: Vivid E95

体检号: 433162

申请医院: 本院

体检科室: 体检科

检查部位: 甲状腺彩超

经典图像:



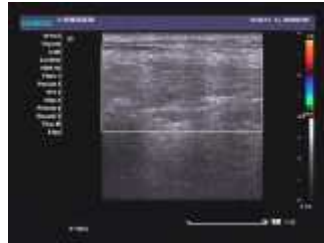

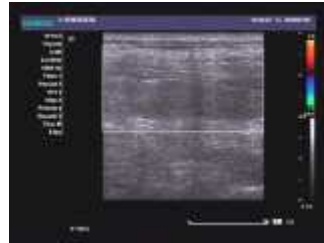

影像所见:

甲状腺双侧叶形态正常, 包膜完整, 实质回声均匀, CDFI: 未见异常血流信号。
双侧颈部未见明显肿大淋巴结。

影像诊断:

甲状腺双侧叶未见异常

报告医师: 李菊蓉

检查日期: 2026-07-07

审核医师:

报告日期: 2026-07-07



医学影像

注: 本报告仅供临床医生参考!

地址: 大同市魏都大道 79 号。若有疑问, 请致电: 0352---2830580

ID 号: 2307010532

影像号: CT20260707011

姓名: 王晓华

年龄: 55 岁

性别: 男

检查设备: 西门子量子双源 CT

体检号: 433162

申请医院: 本院

体检科室: 体检科

检查部位: CT 检查

经典图像:



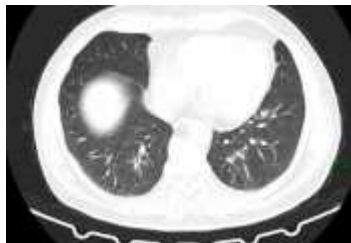

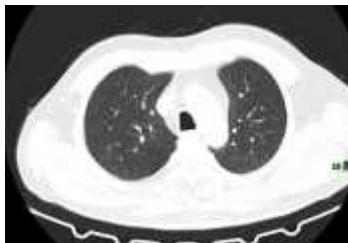

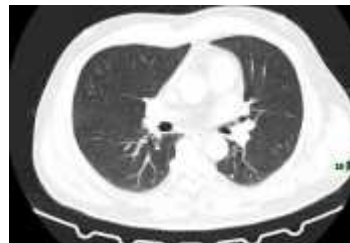

影像所见:

双侧胸廓对称, 气管居中。气管及支气管未见狭窄及阻塞。左肺下叶背段见多发钙化结节, 较大者位于左肺下叶背段 (IM164/26), 大小约为 $0.4\text{cm} \times 0.3\text{cm}$ 。左肺下叶见条索影。双肺门不大, 形态自然。心脏及大血管大小、形态未见异常, 冠状动脉见钙化影。纵隔内未见肿块及肿大淋巴结。胸膜无增厚, 胸膜腔内无积液。胸壁软组织及骨骼未见病变征象。

影像诊断:

1. 左肺局限性纤维化及钙化灶
2. 冠状动脉钙化

报告医师: 张剑峰

检查日期: 2026-07-07

审核医师:

报告日期: 2026-07-07

ID 号: 2307010532

影像号: MR20260707003

姓名: 王晓华

年龄: 55 岁

性别: 男

检查设备: 西门子 1.5T 磁共振

体检号: 433162

申请医院: 本院

体检科室: 体检科

检查部位: MR 检查

经典图像:



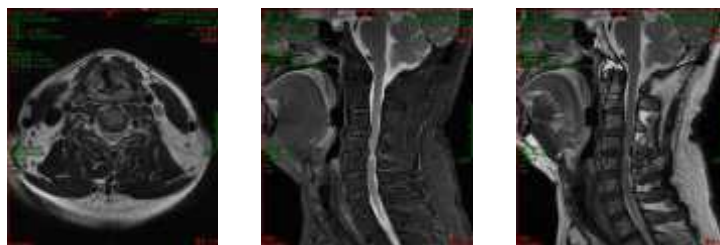

影像所见:

颈椎椎体序列正常, 生理曲度存在。颈 4-颈 7 椎体边缘变尖。各椎间盘脱水变性, 于 T2WI 像信号减低, 颈 3-4、4-5、5-6、6-7 椎间盘向后突出, 双侧椎间孔狭窄, 硬膜囊及双侧神经根受压, 对应中央椎管狭窄。颈 4-5 椎体水平脊髓内见斑片状等 T1 长 T2 信号, T2 抑脂像高信号。

影像诊断:

1. 颈 3-4、4-5、5-6、6-7 椎间盘突出 (中央型), 椎管狭窄
2. 颈 4-5 椎体水平脊髓损伤
3. 颈 4-颈 7 椎体骨质增生

报告医师: 陈江莲

检查日期: 2026-07-07

审核医师:

报告日期: 2026-07-07