



检 查 结 果

姓 名	李丽
性 别	女 年龄 45 岁
联系电话	15235255333
体检日期	2026-07-24

检验报告

尿液分析+尿沉渣

项目名称	检查结果	单位	参考值	提示
白细胞尿	0	个/u1	0--13	
上皮细胞(EC)	0	/HP	0--28	
管型(CAST)	0	个/u1	0--1	
霉菌(尿)	0	/HP	0--0	
结晶	0	/HP	0--10	
透明度(CLA)	清亮			
胆红素(BIL)	-		阴性	
隐血(ERY)	1+		阴性	
小圆上皮细胞(SRC)	0	个/u1	0--0	
维生素C	-		阴性	
异常红细胞	0	个/u1	0--3	
红细胞(正常)	0	个/u1	0--6	
鳞状上皮细胞	0	/HP	0--0	
粘液丝	0	/HP	0--0	
颜色(Colour)	淡黄色			
尿葡萄糖(GLU)	-		阴性	
酮体(KET)	-		阴性	
比重(SG)	1.010		1.003--1.030	
酸碱度(PH)	7.0		4.5--8.0	
尿蛋白质(PRO)	+-		阴性	
尿胆原(URO)	-		阴性	
亚硝酸盐(NIT)	1+		阴性	
红细胞(尿)(RBC)	0	个/u1	0--6	
尿白细胞(LEU)	-		阴性	

*小结:

隐血 (ERY) 1+ 尿蛋白质 (PRO) +- 亚硝酸盐 (NIT) 1+

操作员：祁佳佳 检查日期:2026-07-24 检查医生:

血常规（五分类）				
项目名称	检查结果	单位	参考值	提示
白细胞 (WBC)	7.16	10 ⁹ /L	3.5--9.5	
淋巴细胞绝对值 (LY#)	2.82	10 ⁹ /L	1.1--3.2	
淋巴细胞百分比 (LY%)	39.4	%	20--50	
中性粒细胞绝对值 (GR#)	3.96	10 ⁹ /L	1.8--6.3	
中性粒细胞百分比 (GR%)	55.3	%	40--75	
嗜碱性粒细胞绝对值 (BA#)	0.03	10 ⁹ /L	0--0.06	
嗜碱性粒细胞百分比 (BA%)	0.4	%	0--1.0	
嗜酸性粒细胞绝对值 (EO#)	0.07	10 ⁹ /L	0.02--0.52	
嗜酸性粒细胞百分比 (EO%)	1.0	%	0.4--8	
血小板 (PLT)	308	10 ⁹ /L	125--350	
血小板分布宽度 (PDW)	9.2	f1	9.0--17	
平均血小板体积 (MPV)	8.7	f1	6.0--14.0	
血小板压积 (PCT)	0.268	%	0.11--0.28	
红细胞 (RBC)	4.45	10 ¹² /L	3.8--5.1	
血红蛋白	131	g/L	115--150	
红细胞压积 (HCT)	40.2	%	35--45	
红细胞平均体积 (MCV)	90.3	f1	82--100	
平均血红蛋白含量 (MCH)	29.3	pg	27--34	
平均血红蛋白浓度 (MCHC)	325	g/L	316--354	
单核细胞绝对值 (MO#)	0.28	10 ⁹ /L	0.1--0.6	
单核细胞百分比 (MO%)	3.9	%	3--10	
红细胞分布宽度标准差 (RDW-SD)	45.7	f1	35--56	
红细胞分布宽度变异系数 (RDW-CV)	14.2	%	10.6--16.6	

大血小板比率	17.2	%	11--45	
大血小板数目	53	10 ⁹ /L	30--90	
未成熟粒细胞数目	0.01	10 ⁹ /L	0--0.6	
未成熟粒细胞百分比	0.1	%	0--10	
有核红细胞数目	0.000	10 ⁹ /L	0--9999	
有核红细胞百分比	0.00	/100WBC	0--9999	

*小结:

未见异常

操作员：祁佳佳 检查日期:2026-07-24 检查医生:

肾功三项				
项目名称	检查结果	单位	参考值	提示
肌酐(CREA)	44.00	umol/L	41--73	
尿酸(UA)	268.00	umol/L	140--340	
尿素测定(Urea)	6.00	mmol/L	2.6--7.5	

*小结:

未见异常

操作员：刘慧芳 检查日期:2026-07-24 检查医生:

空腹血糖				
项目名称	检查结果	单位	参考值	提示
葡萄糖(GLU)	5.44	mmol/L	3.89--6.1	

*小结:

未见异常

操作员：刘慧芳 检查日期:2026-07-24 检查医生:

同型半胱氨酸				
项目名称	检查结果	单位	参考值	提示
同型半胱氨酸	10.10	umol/L	0--15	

*小结:

未见异常

操作员：刘慧芳 检查日期:2026-07-24 检查医生：

生殖道微生态

项目名称	检查结果	单位	参考值	提示
线索细胞	-			
清洁度	II			
上皮细胞(白带)	++			
滴虫	-			
G-球菌	-			
霉菌	-			
G-杆菌	-			
G+杆菌	++			
G+球菌	-			

*小结:

上皮细胞(白带)++/HP G+杆菌++

操作员：余雅倩 检查日期:2026-07-25 检查医生：

血脂四项

项目名称	检查结果	单位	参考值	提示
动脉硬化指数	2.42		1.31--3.19	
总胆固醇(CHOL)	4.93	mmol/L	2.59--5.2	
甘油三脂(TG)	1.79	mmol/L	0.7--1.7	↑
低密度脂蛋白(LDL)	3.03	mmol/L	0--3.37	
高密度脂蛋白(HDL)	1.25	mmol/L	0.77--1.55	

*小结:

甘油三脂(TG)偏高(1.79 mmol/L)

操作员：刘慧芳 检查日期:2026-07-24 检查医生：

肝功能三项

项目名称	检查结果	单位	参考值	提示
γ-谷氨酰转肽酶 (GGT)	23.0	U/L	7--45	
丙氨酸氨基转移酶 (ALT)	54.00	U/L	7--40	↑
门冬氨酸氨基转移酶 (AST)	43.00	U/L	13--35	↑
谷草比谷丙	0.80		0.4--2.5	

***小结:**
丙氨酸氨基转移酶 (ALT) 偏高 (54.00 U/L) 门冬氨酸氨基转移酶 (AST) 偏高 (43.00 U/L)
操作人员：刘慧芳 检查日期:2026-07-24 检查医生：
.....

人乳头瘤病毒检查 (HPV)				
项目名称	检查结果	单位	参考值	提示
HPV 高危亚型 16	阴性 (-)		阴性	
HPV 高危亚型 18	阴性 (-)		阴性	
HPV 高危亚型 31	阴性 (-)		阴性	
HPV 高危亚型 26	阴性 (-)		阴性	
HPV 高危亚型 33	阴性 (-)		阴性	
HPV 高危亚型 35	阴性 (-)		阴性	
HPV 高危亚型 39	阴性 (-)		阴性	
HPV 高危亚型 45	阴性 (-)		阴性	
HPV 高危亚型 51	阴性 (-)		阴性	
HPV 高危亚型 52	阴性 (-)		阴性	
HPV 高危亚型 53	阴性 (-)		阴性	
HPV 高危亚型 56	阴性 (-)		阴性	
HPV 高危亚型 58	阴性 (-)		阴性	
HPV 高危亚型 59	阳性 (+)		阴性	*
HPV 高危亚型 66	阴性 (-)		阴性	
HPV 高危亚型 68	阴性 (-)		阴性	
HPV 高危亚型 73	阴性 (-)		阴性	
HPV 高危亚型 82	阴性 (-)		阴性	

HPV 低危亚型 6	阴性 (-)		阴性	
HPV 低危亚型 11	阴性 (-)		阴性	
HPV 低危亚型 42	阳性 (+)		阴性	*
HPV 低危亚型 43	阴性 (-)		阴性	
HPV 低危亚型 81	阴性 (-)		阴性	

***小结:**
HPV 高危亚型 59 (阳性 (+)) HPV 低危亚型 42 (阳性 (+))
操作人员：赵伟 检查日期:2026-07-25 检查医生：
.....

(女) 肿瘤三项				
项目名称	检查结果	单位	参考值	提示
糖类抗原 125 测定 (CA125)	9.81	U/ml	0--35	
癌胚抗原 (CEA)	0.49	ng/ml	0--5	
甲胎蛋白 (AFP)	4.10	ng/ml	0--7	

***小结:**
未见异常
操作人员：梁可欣 检查日期:2026-07-24 检查医生：
.....

大同现代医学检验实验室

液基薄层细胞学图文报告

ID: 2026131779

病理号: 117215

姓名: 李丽

性别: 女

年龄: 45岁

送检科室:

电话号码: 15235255333

床号:

病历号:

体检号: 2307010518

送检医院: 大同瑞慈康复体检 送检日期: 2026-07-24

末次月经:

送检医生:

采样日期:

报告日期: 2026-07-24

标本满意度: 满意

细胞量: >45%

红细胞: ☐

经期样本: ☐

颈管细胞: ☒

化生细胞: ☐

鳞状细胞: ☒

宫颈柱状细胞: ☒

未见上皮内病变/恶性细胞: ☒

正常范围内: ☒

良性反应性改变: ☒
炎症: ☒ 轻度: ☒
放疗: ☐ 中度: ☐
妊娠: ☐ 重度: ☐
萎缩性: ☐
宫内避孕器: ☐
其他: ☐

病原体: 滴虫感染: ☐ 念珠菌感染: ☐ 细菌感染: ☐

提示 HPV 感染: ☐ 疱疹病毒感染: ☐

鳞状上皮细胞分析:

非典型鳞状细胞: ☐
倾向上皮内瘤变: ☐ 上皮内低度病变: ☐ 鳞癌: ☐
倾向良性反应性改变: ☐
不能明确意义(ASC-US): ☐ 上皮内高度病变: ☐ CIN2: ☐
不除外高度病变(ASC-H): ☐ CIN3: ☐

腺上皮细胞分析:

非典型腺细胞: ☐ 宫内膜: ☐ 非典型腺细胞(宫颈管): ☐ 倾向原位腺癌: ☐
来源不明: ☐ 不能明确意义: ☐
倾向良性反应性改变: ☐

腺癌: ☐ 宫颈管: ☐ 轻度: ☐
宫内膜: ☐ 中度: ☐ 可疑腺癌: ☐
其它: ☐ 重度: ☐

诊断意见: 未见上皮内病变或恶性细胞(NILM)。

建议:

报告医师: 张荣生

地址: 大同市魏都大道79号, 本报告医师签字后有效
咨询: 0352-2830587 4006-122-995

妇科细胞学是筛查项目, 出于技术原因, 可能会有假阴性结果, 本检测仅对来样负责, 如果对结果有疑义, 请在收到报告7天内与我们联系。

体检科 12导联心电图报告

李丽 女 45岁

体检号:433148

病床号:

诊断结果:

- 1.窦性心律
2.正常心电图

诊断医生:

张云生

HR : 71bpm [60 ~ 100bpm]
P : 101ms [0 ~ 110ms]
PR : 133ms [120 ~ 200ms]
QRS : 85ms [60 ~ 100ms]
QT/QTc : 412/448ms [320 ~ 440/0 ~ 460ms]
P/QRS/T : 58/65/11deg. [0 ~ 75/-30 ~ 90/0 ~ 75deg]
RV5/SV1 : 0.991/0.372mV [0.0 ~ 2.5/0.0 ~ 2.0mV]



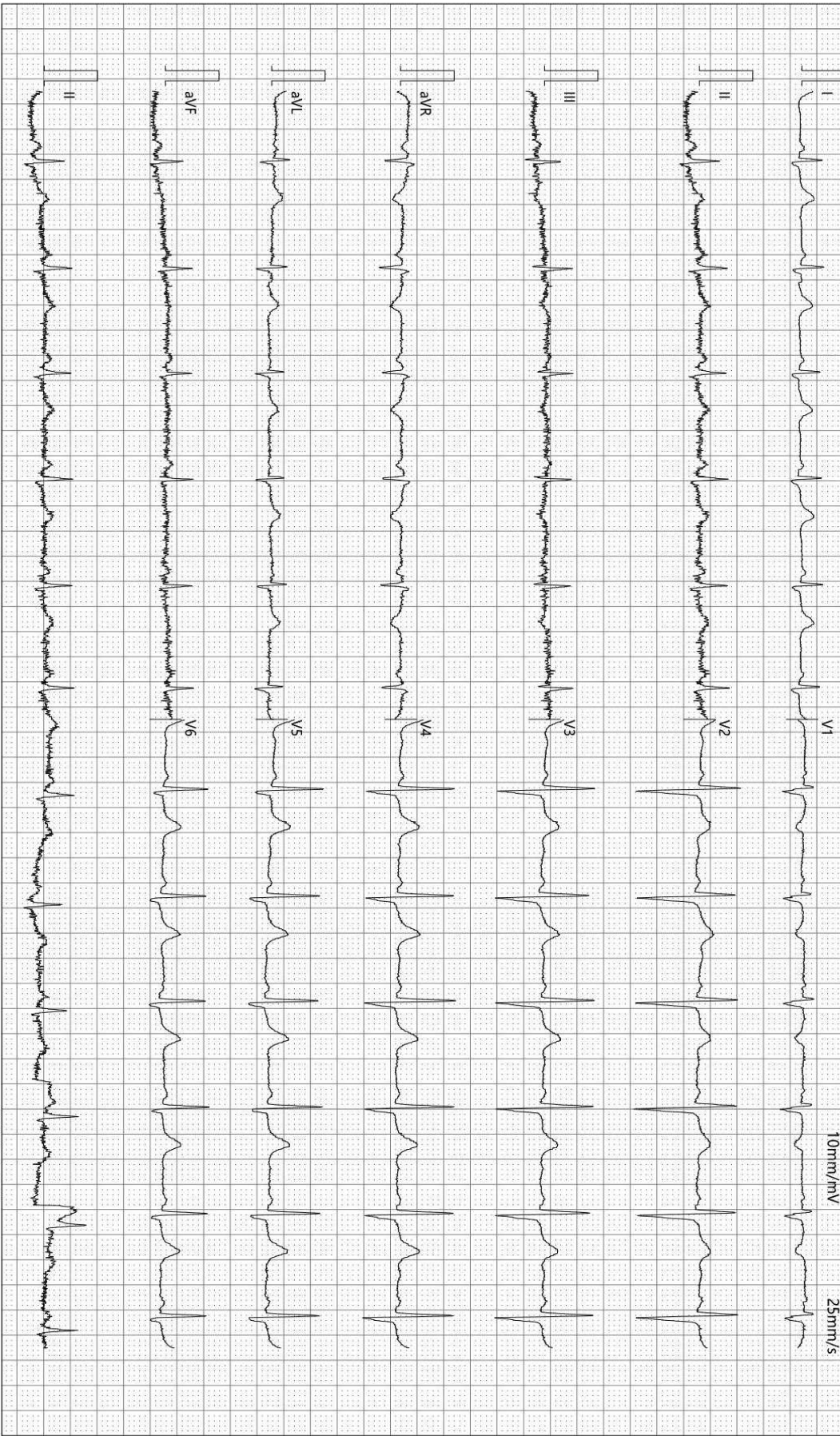

检查时间:2026-07-24 08:51:50

诊断时间:2026-07-24 09:02:10

SEMIP V1.90

仅供临床参考

Rich 大同瑞慈康复医院
超声诊断图文报告

流水号: 2307010518

超声号: 2227140

姓名: 李丽

年龄: 45 岁

性别: 女

检查设备: Vivid E95

体检号: 433148

申请医院: 本院

体检科室: 体检科

检查部位: 甲状腺彩超

经典图像:



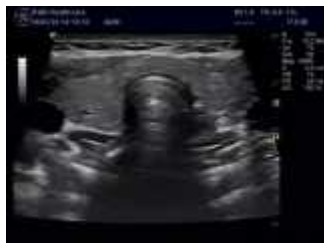

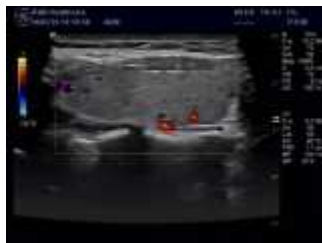

影像所见:

甲状腺双侧叶形态正常, 包膜完整, 实质回声均匀, CDFI: 未见异常血流信号。
双侧颈部未见明显肿大淋巴结。

影像诊断:

甲状腺双侧叶未见异常

报告医师: 柴芳

检查日期: 2026-07-24

审核医师: 柴芳

报告日期: 2026-07-24



医学影像

注: 本报告仅供临床医生参考!

地址: 大同市魏都大道 79 号。若有疑问, 请致电: 0352---2830580

Rich 大同瑞慈康复医院
超声诊断图文报告

流水号: 2307010518

超声号: 2227142

姓名: 李丽

年龄: 45 岁

性别: 女

检查设备: Vivid E95

体检号: 433148

申请医院: 本院

体检科室: 体检科

检查部位: 颈部血管彩超

经典图像:



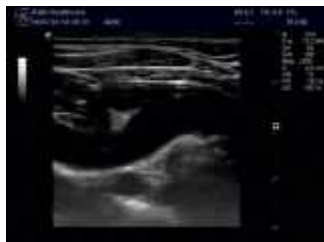

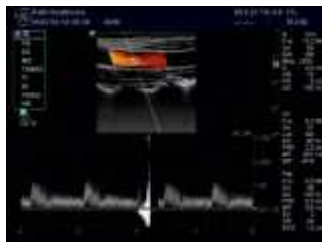

影像所见:

右锁骨下动脉起始处、双侧颈总动脉、颈内、颈外动脉起始段内中膜不增厚, 内壁欠光滑, 管壁未见明确强回声斑。CDFI: 血流充盈好。PW: 频谱形态正常。

双侧椎动脉走行正常, 椎动脉内径正常, 管壁不厚, 管腔内为无回声, CDFI: 血流充盈好。PW: 频谱正常。

影像诊断:

双侧颈动脉、椎动脉未见明显异常

报告医师: 柴芳

检查日期: 2026-07-24

审核医师: 柴芳

报告日期: 2026-07-24



医学影像

注: 本报告仅供临床医生参考!

地址: 大同市魏都大道 79 号。如有疑问, 请致电: 0352---2830580

Rich 大同瑞慈康复医院
超声诊断图文报告

流水号: 2307010518

超声号: 2227157

姓名: 李丽

年龄: 45 岁

性别: 女

检查设备: Vivid E95

体检号: 433148

申请医院: 本院

体检科室: 体检科

检查部位: 乳腺彩超

经典图像:



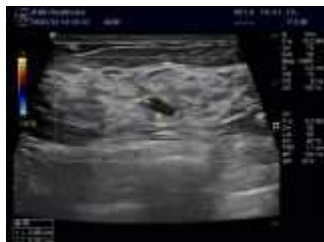

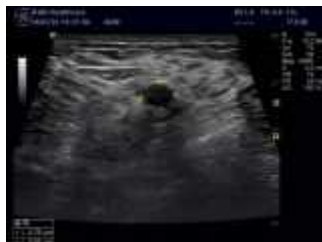

影像所见:

双侧乳腺腺体层次清晰, 右乳腺体厚 1.2cm, 左乳腺体厚 1.3cm, 于右乳 7-9 点位探及大小约 0.7*0.3cm 囊性结节, 边界清, 内透声好, 于左乳 3-5 点位探及大小约 0.7*0.6cm 低回声结节, 边界清, 形态规则, CDFI: 未见异常血流信号。

影像诊断:

1. 右乳结节 BI-RADS2 级
2. 左乳结节 BI-RADS3 级

报告医师: 柴芳

检查日期: 2026-07-24

审核医师: 柴芳

报告日期: 2026-07-24



医学影像

注: 本报告仅供临床医生参考!

地址: 大同市魏都大道 79 号。若有疑问, 请致电: 0352---2830580

Rich 大同瑞慈康复医院
超声诊断图文报告

流水号: 2307010518

超声号: 2227159

姓名: 李丽

年龄: 45 岁

性别: 女

检查设备: Vivid E95

体检号: 433148

申请医院: 本院

体检科室: 体检科

检查部位: 全腹彩超

经典图像:



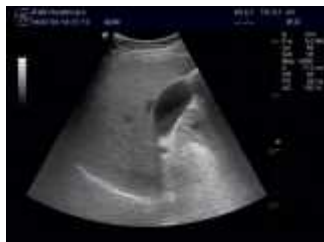

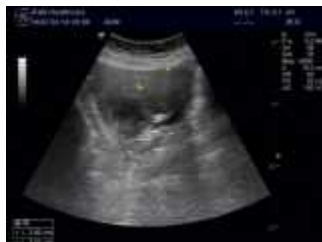

影像所见:

肝脏大小形态正常, 包膜光滑完整, 实质回声细腻、增强, 肝内管道系统走行尚清晰, 门静脉及肝内胆管不扩张。
胆囊大小形态正常, 壁不厚、光滑, 囊内透声好, 肝外胆管不扩张。
胰腺大小形态正常, 实质回声均匀, 主胰管不扩张。
脾脏大小形态正常, 实质回声均匀, 脾门静脉不宽。
双肾大小形态正常, 皮髓质分界清晰, 集合系统未见分离, 双侧输尿管未见扩张。
膀胱充盈欠佳。
子宫形态饱满, 大小约 7.9*7.7*7.0cm, 肌壁回声欠均匀, 其内探及多个低回声结节, 大者约 3.9*3.5cm, 边界清, 内膜线清晰, 厚 0.4cm, 宫颈厚约 2.6cm, 双侧附件区未见异常。

影像诊断:

1. 轻度脂肪肝
2. 子宫肌瘤 (多发)

报告医师: 柴芳

检查日期: 2026-07-24

审核医师: 柴芳

报告日期: 2026-07-24



医学影像

注: 本报告仅供临床医生参考!

地址: 大同市魏都大道 79 号。若有疑问, 请致电: 0352---2830580

ID 号: 2307010518

影像号: CT20260723153

姓名: 李丽

年龄: 45 岁

性别: 女

检查设备: 西门子量子双源 CT

体检号: 433148

申请医院: 本院

体检科室: 体检科

检查部位: CT 检查

经典图像:



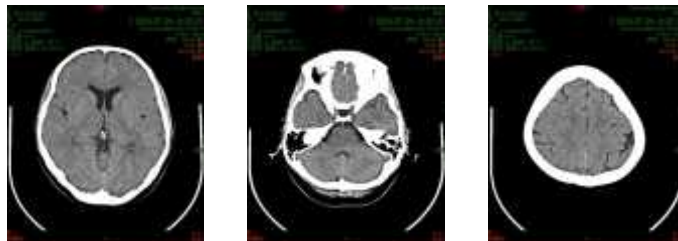

影像所见:

双侧大脑半球对称, 脑实质未见异常, 脑室无扩张, 脑沟裂无增宽, 脑中线居中。脑干、小脑未见异常。颅骨未见异常。

影像诊断:

颅脑 CT 平扫未见异常

报告医师: 张剑峰

检查日期: 2026-07-24

审核医师:

报告日期: 2026-07-24