



检 查 结 果

姓 名	张存玺
性 别	男 年龄 71 岁
联系电话	13233130438
体检日期	2026-06-28

检验报告

尿液分析+尿沉渣

项目名称	检查结果	单位	参考值	提示
白细胞尿	1	个/u1	0--13	
上皮细胞(EC)	19	/HP	0--28	
管型(CAST)	0	个/u1	0--1	
霉菌(尿)	0	/HP	0--0	
结晶	0	/HP	0--10	
透明度(CLA)	清亮			
胆红素(BIL)	-		阴性	
隐血(ERY)	1+		阴性	
小圆上皮细胞(SRC)	0	个/u1	0--0	
维生素C	-		阴性	
异常红细胞	0	个/u1	0--3	
红细胞(正常)	3	个/u1	0--6	
鳞状上皮细胞	19	个/u1	0--0	↑
粘液丝	0	个/u1	0--0	
颜色(Colour)	淡黄色			
尿葡萄糖(GLU)	-		阴性	
酮体(KET)	-		阴性	
比重(SG)	1.025		1.003--1.030	
酸碱度(PH)	5.0		4.5--8.0	
尿蛋白质(PRO)	-		阴性	
尿胆原(URO)	-		阴性	
亚硝酸盐(NIT)	-		阴性	
红细胞(尿)(RBC)	3	个/u1	0--6	
尿白细胞(LEU)	-		阴性	

*小结:

隐血 (ERY) 1+ 鳞状上皮细胞偏高 (19 /HP)

操作员：荆鹏山 检查日期:2026-06-28 检查医生:

血常规（五分类）				
项目名称	检查结果	单位	参考值	提示
白细胞 (WBC)	4.75	10 ⁹ /L	3.5--9.5	
淋巴细胞绝对值 (LY#)	1.97	10 ⁹ /L	1.1--3.2	
淋巴细胞百分比 (LY%)	41.5	%	20--50	
中性粒细胞绝对值 (GR#)	2.31	10 ⁹ /L	1.8--6.3	
中性粒细胞百分比 (GR%)	48.7	%	40--75	
嗜碱性粒细胞绝对值 (BA#)	0.01	10 ⁹ /L	0--0.06	
嗜碱性粒细胞百分比 (BA%)	0.2	%	0--1.0	
嗜酸性粒细胞绝对值 (EO#)	0.08	10 ⁹ /L	0.02--0.52	
嗜酸性粒细胞百分比 (EO%)	1.7	%	0.4--8	
血小板 (PLT)	224	10 ⁹ /L	125--350	
血小板分布宽度 (PDW)	10.7	f1	9.0--17	
平均血小板体积 (MPV)	10.1	f1	6.0--14.0	
血小板压积 (PCT)	0.227	%	0.11--0.28	
红细胞 (RBC)	5.08	10 ¹² /L	4.3--5.8	
血红蛋白	153	g/L	130--175	
红细胞压积 (HCT)	45.8	%	40--50	
红细胞平均体积 (MCV)	90.2	f1	82--100	
平均血红蛋白含量 (MCH)	30.1	pg	27--34	
平均血红蛋白浓度 (MCHC)	334	g/L	316--354	
单核细胞绝对值 (MO#)	0.38	10 ⁹ /L	0.1--0.6	
单核细胞百分比 (MO%)	7.9	%	3--10	
红细胞分布宽度标准差 (RDW-SD)	43.0	f1	35--56	
红细胞分布宽度变异系数 (RDW-CV)	13.4	%	10.6--16.6	

大血小板比率	26.8	%	11--45	
大血小板数目	60	$10^9/L$	30--90	
未成熟粒细胞数目	0.00	$10^9/L$	0--0.6	
未成熟粒细胞百分比	0.0	%	0--10	
有核红细胞数目	0.000	$10^9/L$	0--9999	
有核红细胞百分比	0.00	/100WBC	0--9999	

***小结:**
未见异常

操作员：荆鹏山 检查日期:2026-06-28 检查医生:

甲状腺功能系列				
项目名称	检查结果	单位	参考值	提示
甲状腺球蛋白 (TG)	7.20	ng/ml	3.5--77	
促甲状腺素 (TSH)	3.99	uIU/ml	0.3--4.5	
甲状腺过氧化物酶抗体	0.23	IU/ml	0--10	
游离三碘甲状腺原氨酸 (FT3)	3.05	pmol/L	2.0--4.2	
游离甲状腺素 (FT4)	13.30	pmol/L	9.0--17.5	

***小结:**
未见异常

操作员：梁可欣 检查日期:2026-06-28 检查医生:祁佳佳

糖化血红蛋白				
项目名称	检查结果	单位	参考值	提示
糖化血红蛋白	5.5		4.1--6.0	

***小结:**
未见异常

操作员：荆鹏山 检查日期:2026-06-28 检查医生:祁佳佳

生化 1 (特殊级)				
------------	--	--	--	--

项目名称	检查结果	单位	参考值	提示
碳酸氢根(HCO3)	29.00	mmol/L	22--29	
总蛋白(T PROT)	81.4	g/L	65--85	
白蛋白(ALB)	49.60	g/L	40--55	
球蛋白(GLB)	31.80	g/L	15--35	
白蛋白/球蛋白(ALB/GLB)	1.56		1.0--2.5	
碱性磷酸酶(ALP)	90.0	U/L	45--125	
肌酐(CREA)	89.20	umol/L	57--111	
尿酸(UA)	358.00	umol/L	200--420	
钾(K)	5.22	mmol/L	3.5--5.3	
钠(Na)	142.7	mmol/L	137--147	
氯(Cl)	99.1	mmol/L	99--110	
钙(Ca)	2.42	mmol/L	2.11--2.52	
乳酸脱氢酶(LDH)	183.00	U/L	120--250	
淀粉酶(AMY)	184.00	IU/L	35--135	↑
葡萄糖(GLU)	6.20	mmol/L	3.89--6.1	↑
总胆红素(TBIL)	16.70	umol/L	0--26	
直接胆红素(DBIL)	4.1	umol/L	0--8.0	
间接胆红素(IBIL)	12.60	umol/L	0--17.39	
丙氨酸氨基转移酶(ALT)	20.00	U/L	9--50	
门冬氨酸氨基转移酶(AST)	18.00	U/L	15--40	
尿素测定(Urea)	5.88	mmol/L	3.6--9.5	
肌酸激酶(CK)	99.00	U/L	50--310	
α-羟丁酸脱氢酶	128.00	U/L	72--182	
C反应蛋白	0.40	mg/dl	0--3	
动脉硬化指数	1.89		1.31--3.19	
谷草比谷丙	0.90		0.4--2.5	
总胆固醇(CHOL)	4.06	mmol/L	2.59--5.2	

甘油三脂(TG)	1.09	mmol/L	0.7--1.7	
低密度脂蛋白(LDL)	2.12	mmol/L	0--3.37	
高密度脂蛋白(HDL)	1.12	mmol/L	0.77--1.55	

*小结:

淀粉酶(AMY)偏高(184.00 IU/L) 葡萄糖(GLU)偏高(6.20 mmol/L)

操作员：刘慧芳 检查日期:2026-06-28 检查医生:

Rich 大同瑞慈康复医院
超声诊断图文报告

流水号: 2306260627

超声号: 2205524

姓名: 张存玺

年龄: 71 岁

性别: 男

检查设备: Vivid E95

体检号: 432644

申请医院: 本院

体检科室: 体检科

检查部位: 心脏彩超

经典图像:



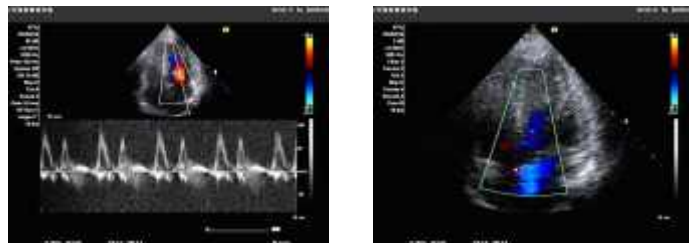

影像所见:

超声测量 (单位: mm)

升主动脉内径 28 (21-36) 左房内径 34 (22-39) 室间隔 9 (8-11)
左室内径 48 (37-54) 左室后壁 8 (8-11) EF66% (50-80%)
右室内径 32 (25-40) 右房内径 37 (25-42) FS36% (28-41%)
主肺动脉内径 20 (15-25)

升主动脉内径正常, 心脏各腔室大小正常, 室间隔厚度正常, 左室壁未见明显节段性运动异常, 各瓣膜及启闭功能未见明显异常, 舒张期二尖瓣口血流频谱 E/A>1, 心包腔未见积液。

影像诊断:

心脏结构及功能未见明显异常

报告医师: 李菊蓉

检查日期: 2026-06-28

审核医师:

报告日期: 2026-06-28



注: 本报告仅供临床医生参考!

地址: 大同市魏都大道 79 号。若有疑问, 请致电: 0352---2830580

Rich 大同瑞慈康复医院
超声诊断图文报告

流水号: 2306260627

超声号: 2205526

姓名: 张存玺

年龄: 71 岁

性别: 男

检查设备: Vivid E95

体检号: 432644

申请医院: 本院

体检科室: 体检科

检查部位: 甲状腺彩超

经典图像:



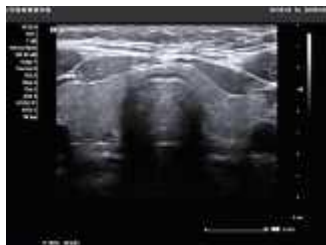

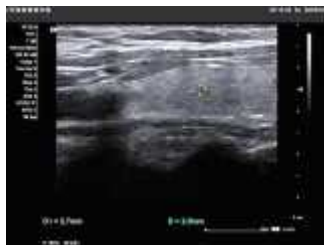

影像所见:

甲状腺双侧叶形态正常, 包膜完整, 右侧叶实质内探及大小约 0.3*0.2cm 囊性结节, 边界清, 内可见点状强回声, 余实质回声均匀, CDFI: 未见异常血流信号。

双侧颈部未见明显肿大淋巴结。

影像诊断:

甲状腺右侧叶结节 TI-RADS2 级

报告医师: 李菊蓉

检查日期: 2026-06-28

审核医师:

报告日期: 2026-06-28



医学影像

注: 本报告仅供临床医生参考!

地址: 大同市魏都大道 79 号。若有疑问, 请致电: 0352---2830580

Rich 大同瑞慈康复医院
超声诊断图文报告

流水号: 2306260627

超声号: 2205529

姓名: 张存玺

年龄: 71 岁

性别: 男

检查设备: Vivid E95

体检号: 432644

申请医院: 本院

体检科室: 体检科

检查部位: 颈部血管彩超

经典图像:



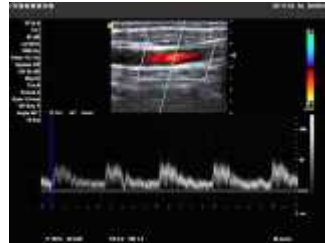

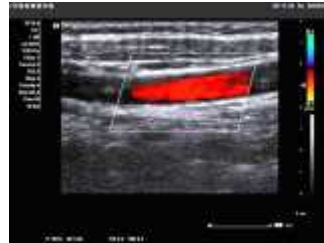

影像所见:

右锁骨下动脉起始处、双侧颈总动脉、颈内、颈外动脉起始段内中膜不增厚, 内壁欠光滑, 管壁未见明确强回声斑。CDFI: 血流充盈好。PW: 频谱形态正常。 双侧椎动脉走行正常, 椎动脉内径正常, 管壁不厚, 管腔内为无回声, CDFI: 血流充盈好。PW: 频谱正常。

影像诊断:

双侧颈动脉、椎动脉未见明显异常

报告医师: 李菊蓉

检查日期: 2026-06-28

审核医师:

报告日期: 2026-06-28



医学影像

注: 本报告仅供临床医生参考!

地址: 大同市魏都大道 79 号。若有疑问, 请致电: 0352---2830580

Rich 大同瑞慈康复医院
超声诊断图文报告

流水号: 2306260627

超声号: 2205531

姓名: 张存玺

年龄: 71 岁

性别: 男

检查设备: Vivid E95

体检号: 432644

申请医院: 本院

体检科室: 体检科

检查部位: 乳腺彩超

经典图像:



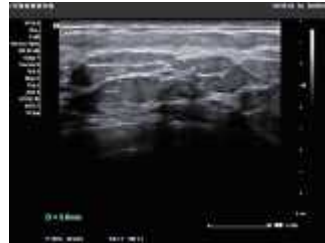

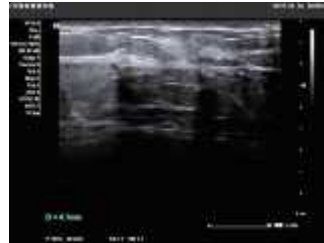

影像所见:

双侧乳腺腺体层次清晰, 右乳腺体厚 0.4cm, 左乳腺体厚 0.4cm, 乳导管未见扩张, 未见明显占位性病变, CDFI: 未见异常血流信号。

双侧腋下未见明显肿大淋巴结。

影像诊断:

双侧乳腺未见明显异常

报告医师: 李菊蓉

检查日期: 2026-06-28

审核医师:

报告日期: 2026-06-28



注: 本报告仅供临床医生参考!

地址: 大同市魏都大道 79 号。若有疑问, 请致电: 0352---2830580

Rich 大同瑞慈康复医院
超声诊断图文报告

流水号: 2306260627

超声号: 2205533

姓名: 张存玺

年龄: 71 岁

性别: 男

检查设备: Vivid E95

体检号: 432644

申请医院: 本院

体检科室: 体检科

检查部位: 全腹彩超

经典图像:



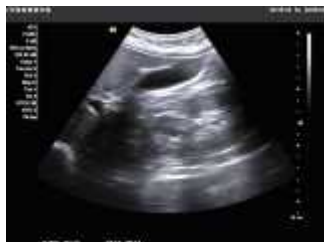

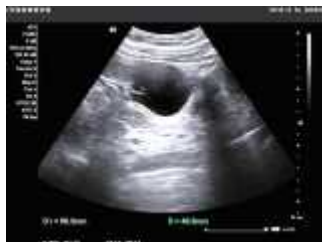

影像所见:

肝脏大小形态正常, 包膜光滑完整, 实质回声细腻、增强, 肝内管道系统走行欠清晰, 门静脉及肝内胆管不扩张。

胆囊大小形态正常, 壁不厚、光滑, 囊内透声好, 肝外胆管不扩张。

胰腺大小形态正常, 实质回声均匀, 主胰管不扩张。

脾脏大小形态正常, 实质回声均匀, 脾门静脉不宽。

双肾大小形态正常, 皮髓质分界清晰, 左肾实质内探及大小约 5.6*4.7cm 囊性回声, 边界清, 内透声好, 双肾集合系统未见分离, 双侧输尿管未见扩张。

影像诊断:

1. 脂肪肝 (轻度)
2. 左肾囊肿

报告医师: 李菊蓉

检查日期: 2026-06-28

审核医师:

报告日期: 2026-06-28



医学影像

注: 本报告仅供临床医生参考!

地址: 大同市魏都大道 79 号。若有疑问, 请致电: 0352---2830580

ID 号: 2306260627

影像号: CT20260628030

姓名: 张存玺

年龄: 71 岁

性别: 男

检查设备: 西门子量子双源 CT

体检号: 432644

申请医院: 本院

体检科室: 体检科

检查部位: 肺部双源 CT

经典图像:



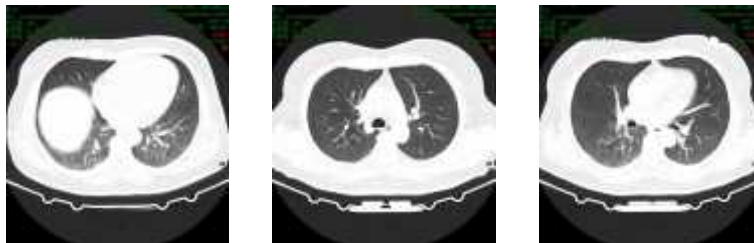

影像所见:

双侧胸廓对称, 气管居中。气管及支气管未见狭窄及阻塞。双肺支气管血管束形态、结构、走行正常, 肺内未见异常密度。双肺门不大, 形态自然。心脏及大血管大小、形态未见异常。纵隔内未见肿块及肿大淋巴结。胸膜无增厚, 胸膜腔内无积液。胸壁软组织及骨骼未见病变征象。

影像诊断:

胸部 CT 平扫未见异常

报告医师:

检查日期: 2026-06-28

审核医师:

报告日期: 2026-06-28

ID 号: 2306260627

影像号: MR20260628020

姓名: 张存玺

年龄: 71 岁

性别: 男

检查设备: 西门子 1.5T 磁共振

体检号: 432644

申请医院: 本院

体检科室: 体检科

检查部位: 颅脑 MRI

经典图像:



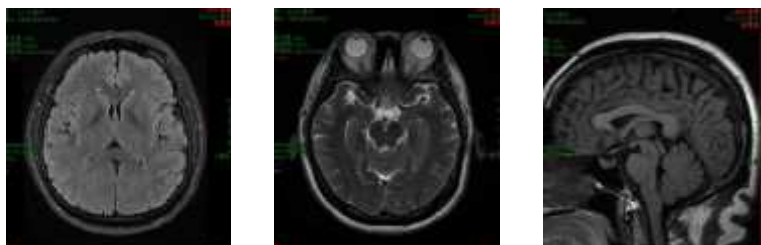

影像所见:

双侧额叶皮髓质交界区见多发斑点状长 T1 长 T2 信号, T2FLAIR 呈高信号, DWI 未见高信号。脑干、双侧小脑半球未见异常信号及占位征象, 脑室、脑池无扩大, 脑沟、脑裂无增宽, 中线结构居中。

影像诊断:

双侧额叶皮髓质交界区多发缺血灶

报告医师: 穆丽萍

检查日期: 2026-06-28

审核医师:

报告日期: 2026-06-28