



检 查 结 果

姓 名	杜翠仙
性 别	女 年龄 66 岁
联系电话	13835288404
体检日期	2026-08-11

检验报告

Rich 大同瑞慈康复医院
超声诊断图文报告

流水号: 2306120686

超声号: 2244489

姓名: 杜翠仙

年龄: 66 岁

性别: 女

检查设备: Vivid E95

体检号: 431683

申请医院: 本院

体检科室: 体检科

检查部位: 心脏彩超

经典图像:



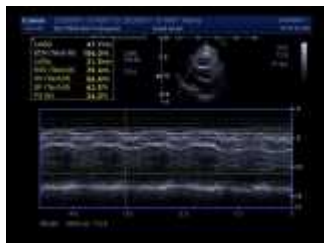

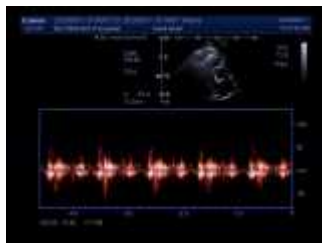

影像所见:

超声测量 (单位: mm)

升主动脉内径 28 (21-36) 左房内径 30 (22-39) 室间隔 10 (8-11)

左室内径 48 (37-54) 左室后壁 10 (8-11) EF63% (50-80%)

右室内径 30 (25-40) 右房内径 31 (25-42) FS34% (28-41%)

主肺动脉内径 21 (15-25)

升主动脉内径正常, 心脏各腔室大小正常, 室间隔厚度正常, 左室壁未见明显节段性运动异常, 各瓣膜及启闭功能未见明显异常, 舒张期二尖瓣口血流频谱 $E/A < 1$, 心包腔未见积液。

影像诊断:

左室舒张功能减低

报告医师: 蔡爱花

检查日期: 2026-08-11

审核医师: 蔡爱花

报告日期: 2026-08-11



医学影像

注: 本报告仅供临床医生参考!

地址: 大同市魏都大道 79 号。若有疑问, 请致电: 0352---2830580



流水号: 2306120686

超声号: 2244525

姓名: 杜翠仙

年龄: 66 岁

性别: 女

检查设备: Vivid E95

体检号: 431683

申请医院: 本院

体检科室: 体检科

检查部位: 甲状腺彩超

经典图像:



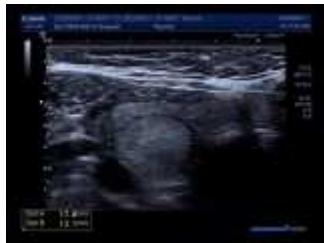

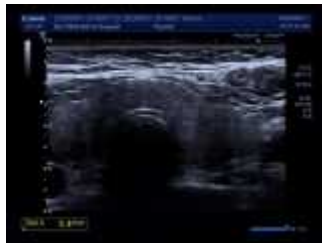

影像所见:

甲状腺双侧叶形态正常, 包膜完整, 右侧叶大小约 $5.2 \times 2.1 \times 1.5$ cm, 左侧叶大小约 $5.1 \times 2.0 \times 1.4$ cm, 峡部厚约 0.6 cm, 于右侧叶实质内探及等回声结节, 大小约 1.8×1.3 cm, 形态规则, 边界清, 余实质回声不均匀减低, 呈蜂窝样改变, CDFI: 未见异常血流信号。

双侧颈部未见明显肿大淋巴结。

影像诊断:

1. 甲状腺双侧叶弥漫性病变建议结合甲功
2. 甲状腺右侧叶结节 TI-RADS3 级定期复查

报告医师: 蔡爱花

检查日期: 2026-08-11

审核医师: 蔡爱花

报告日期: 2026-08-11



医学影像

注: 本报告仅供临床医生参考!

地址: 大同市魏都大道 79 号。如有疑问, 请致电: 0352---2830580



大同瑞慈康复医院

超声诊断图文报告

流水号: 2306120686

超声号: 2244486

姓名: 杜翠仙

年龄: 66 岁

性别: 女

检查设备: Vivid E95

体检号: 431683

申请医院: 本院

体检科室: 体检科

检查部位: 乳腺彩超

经典图像:



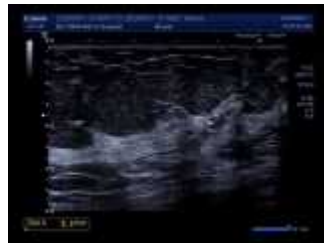

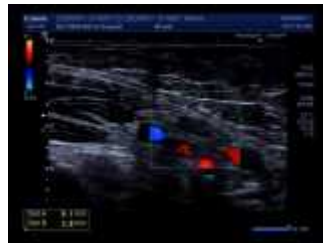

影像所见:

双侧乳腺腺体层次清晰, 右乳腺体厚 0.5cm, 左乳腺体厚 0.5cm, 乳导管未见扩张, 未见明显占位性病变, CDFI: 未见异常血流信号。

右侧腋下探及低回声结节, 大小约 0.9*0.4cm, 边界清, 皮髓质分界清, 左侧腋下未见明显肿大淋巴结。

影像诊断:

1. 双侧乳腺未见明显异常
2. 右侧腋下淋巴结可见

报告医师: 蔡爱花

检查日期: 2026-08-11

审核医师: 蔡爱花

报告日期: 2026-08-11



医学影像

注: 本报告仅供临床医生参考!

地址: 大同市魏都大道 79 号。如有疑问, 请致电: 0352---2830580

ID 号: 2306120686

影像号: CT20260811120

姓名: 杜翠仙

年龄: 66 岁

性别: 女

检查设备: 西门子量子双源 CT

体检号: 431683

申请医院: 本院

体检科室: 体检科

检查部位: CT 检查

经典图像:



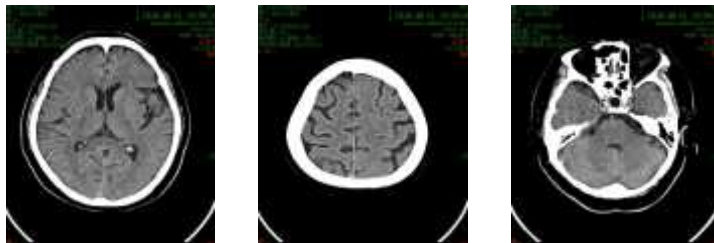

影像所见:

双侧大脑半球对称, 脑实质未见异常, 脑室无扩张, 脑沟裂无增宽, 脑中线居中。脑干、小脑未见异常。颅骨未见异常。

影像诊断:

颅脑 CT 平扫未见异常

报告医师: 张剑峰

检查日期: 2026-08-12

审核医师:

报告日期: 2026-08-12