



检 查 结 果

姓 名	梁大勇 1
性 别	男 年龄 51 岁
联系电话	15383628842
体检日期	2026-07-10

检验报告

尿液分析+尿沉渣

项目名称	检查结果	单位	参考值	提示
白细胞尿	0	个/u1	0--13	
上皮细胞(EC)	0	/HP	0--28	
管型(CAST)	0	个/u1	0--1	
霉菌（尿）	0	/HP	0--0	
结晶	0	/HP	0--10	
透明度(CLA)	清亮			
胆红素(BIL)	-		阴性	
隐血(ERY)	+-		阴性	
小圆上皮细胞(SRC)	0	个/u1	0--0	
维生素 C	-		阴性	
异常红细胞	0	个/u1	0--3	
红细胞（正常）	0	个/u1	0--6	
鳞状上皮细胞	0	/HP	0--0	
粘液丝	0	/HP	0--0	
颜色(Colour)	淡黄色			
尿葡萄糖(GLU)	-		阴性	
酮体(KET)	1+		阴性	
比重(SG)	1.030		1.003--1.030	
酸碱度(PH)	5.0		4.5--8.0	
尿蛋白质(PRO)	-		阴性	
尿胆原(URO)	-		阴性	
亚硝酸盐(NIT)	-		阴性	
红细胞(尿)(RBC)	0	个/u1	0--6	
尿白细胞(LEU)	-		阴性	

*小结:

隐血 (ERY) +- 酮体 (KET) 1+

操作员：黄璐瑶 检查日期:2026-07-10 检查医生:

血常规（五分类）				
项目名称	检查结果	单位	参考值	提示
白细胞 (WBC)	4.08	10 ⁹ /L	3.5--9.5	
淋巴细胞绝对值 (LY#)	1.52	10 ⁹ /L	1.1--3.2	
淋巴细胞百分比 (LY%)	37.2	%	20--50	
中性粒细胞绝对值 (GR#)	2.13	10 ⁹ /L	1.8--6.3	
中性粒细胞百分比 (GR%)	52.4	%	40--75	
嗜碱性粒细胞绝对值 (BA#)	0.01	10 ⁹ /L	0--0.06	
嗜碱性粒细胞百分比 (BA%)	0.2	%	0--1.0	
嗜酸性粒细胞绝对值 (EO#)	0.09	10 ⁹ /L	0.02--0.52	
嗜酸性粒细胞百分比 (EO%)	2.1	%	0.4--8	
血小板 (PLT)	207	10 ⁹ /L	125--350	
血小板分布宽度 (PDW)	11.2	f1	9.0--17	
平均血小板体积 (MPV)	10.0	f1	6.0--14.0	
血小板压积 (PCT)	0.206	%	0.11--0.28	
红细胞 (RBC)	4.83	10 ¹² /L	4.3--5.8	
血红蛋白	155	g/L	130--175	
红细胞压积 (HCT)	46.5	%	40--50	
红细胞平均体积 (MCV)	96.2	f1	82--100	
平均血红蛋白含量 (MCH)	32.0	pg	27--34	
平均血红蛋白浓度 (MCHC)	333	g/L	316--354	
单核细胞绝对值 (MO#)	0.33	10 ⁹ /L	0.1--0.6	
单核细胞百分比 (MO%)	8.1	%	3--10	
红细胞分布宽度标准差 (RDW-SD)	46.0	f1	35--56	
红细胞分布宽度变异系数 (RDW-CV)	13.4	%	10.6--16.6	

大血小板比率	26.3	%	11--45	
大血小板数目	54	$10^9/L$	30--90	
未成熟粒细胞数目	0.00	$10^9/L$	0--0.6	
未成熟粒细胞百分比	0.0	%	0--10	
有核红细胞数目	0.002	$10^9/L$	0--9999	
有核红细胞百分比	0.05	/100WBC	0--9999	

*小结:

未见异常

操作员：祁佳佳 检查日期:2026-07-10 检查医生:

血 HP 检测				
项目名称	检查结果	单位	参考值	提示
幽门螺旋杆菌抗体检测	阴性（-）		阴性（-）	

*小结:

未见异常

操作员：祁佳佳 检查日期:2026-07-10 检查医生:

同型半胱氨酸				
项目名称	检查结果	单位	参考值	提示
同型半胱氨酸	8.60	umol/L	0--20	

*小结:

未见异常

操作员：孙钰 检查日期:2026-07-10 检查医生:

血型检测				
项目名称	检查结果	单位	参考值	提示
ABO 血型	B 型			
RH 血型	阳性			*

*小结:

未见异常

操作员：祁佳佳 检查日期:2026-07-10 检查医生：

糖化血红蛋白

项目名称	检查结果	单位	参考值	提示
糖化血红蛋白	6.3	%	4.1--6.0	↑

*小结:

糖化血红蛋白偏高 (6.3 %)

操作员：祁佳佳 检查日期:2026-07-10 检查医生：

生化 1 (特殊级)

项目名称	检查结果	单位	参考值	提示
碳酸氢根(HCO3)	26.60	mmol/L	22--29	
总蛋白(T PROT)	74.9	g/L	65--85	
白蛋白(ALB)	44.90	g/L	40--55	
球蛋白(GLB)	30.00	g/L	15--35	
白蛋白/球蛋白(ALB/GLB)	1.50		1.0--2.5	
碱性磷酸酶(ALP)	77.0	U/L	45--125	
肌酐(CREA)	62.00	umol/L	57--97	
尿酸(UA)	209.00	umol/L	200--420	
钾(K)	4.12	mmol/L	3.5--5.3	
钠(Na)	141.5	mmol/L	137--147	
氯(Cl)	103.7	mmol/L	99--110	
钙(Ca)	2.44	mmol/L	2.11--2.52	
乳酸脱氢酶(LDH)	171.00	U/L	120--250	
淀粉酶(AMY)	88.00	IU/L	35--135	
葡萄糖(GLU)	6.64	mmol/L	3.89--6.1	↑
总胆红素(TBIL)	16.70	umol/L	0--26	
直接胆红素(DBIL)	4.4	umol/L	0--8.0	
间接胆红素(IBIL)	12.30	umol/L	0--17.39	

丙氨酸氨基转移酶 (ALT)	20.00	U/L	9--50	
门冬氨酸氨基转移酶 (AST)	19.00	U/L	15--40	
尿素测定 (Urea)	8.05	mmol/L	3.1--8.0	↑
肌酸激酶 (CK)	151.00	U/L	50--310	
α-羟丁酸脱氢酶	114.00	U/L	72--182	
C 反应蛋白	0.40	mg/L	0--3	
动脉硬化指数	1.84		1.31--3.19	
谷草比谷丙	0.95		0.4--2.5	
总胆固醇 (CHOL)	4.60	mmol/L	2.59--5.2	
甘油三脂 (TG)	0.54	mmol/L	0.7--1.7	↓
低密度脂蛋白 (LDL)	2.50	mmol/L	0--3.37	
高密度脂蛋白 (HDL)	1.36	mmol/L	0.77--1.55	

***小结:**

葡萄糖 (GLU) 偏高 (6.64 mmol/L) 尿素测定 (Urea) 偏高 (8.05 mmol/L) 甘油三脂 (TG) 偏低 (0.54 mmol/L)

操作员：孙钰 检查日期:2026-07-10 检查医生:
.....

体检科 12导联心电图报告

梁大勇1 男 51岁

体检号:430939

病床号:

诊断结果:

- 1.窦性心律
2.正常心电图

诊断医生:

张立生

HR : 61bpm [60~100bpm]
P : 110ms [0~110ms]
PR : 158ms [120~200ms]
QRS : 105 ↑ ms [60~100ms]
QT/QTc : 407/413ms [320~440/0~450ms]
P/QRS/T : 9/64/44deg. [0~75/-30~90/0~75deg]
RV5/SV1 : 1.666/0.797mV [0.0~2.5/0.0~2.0mV]



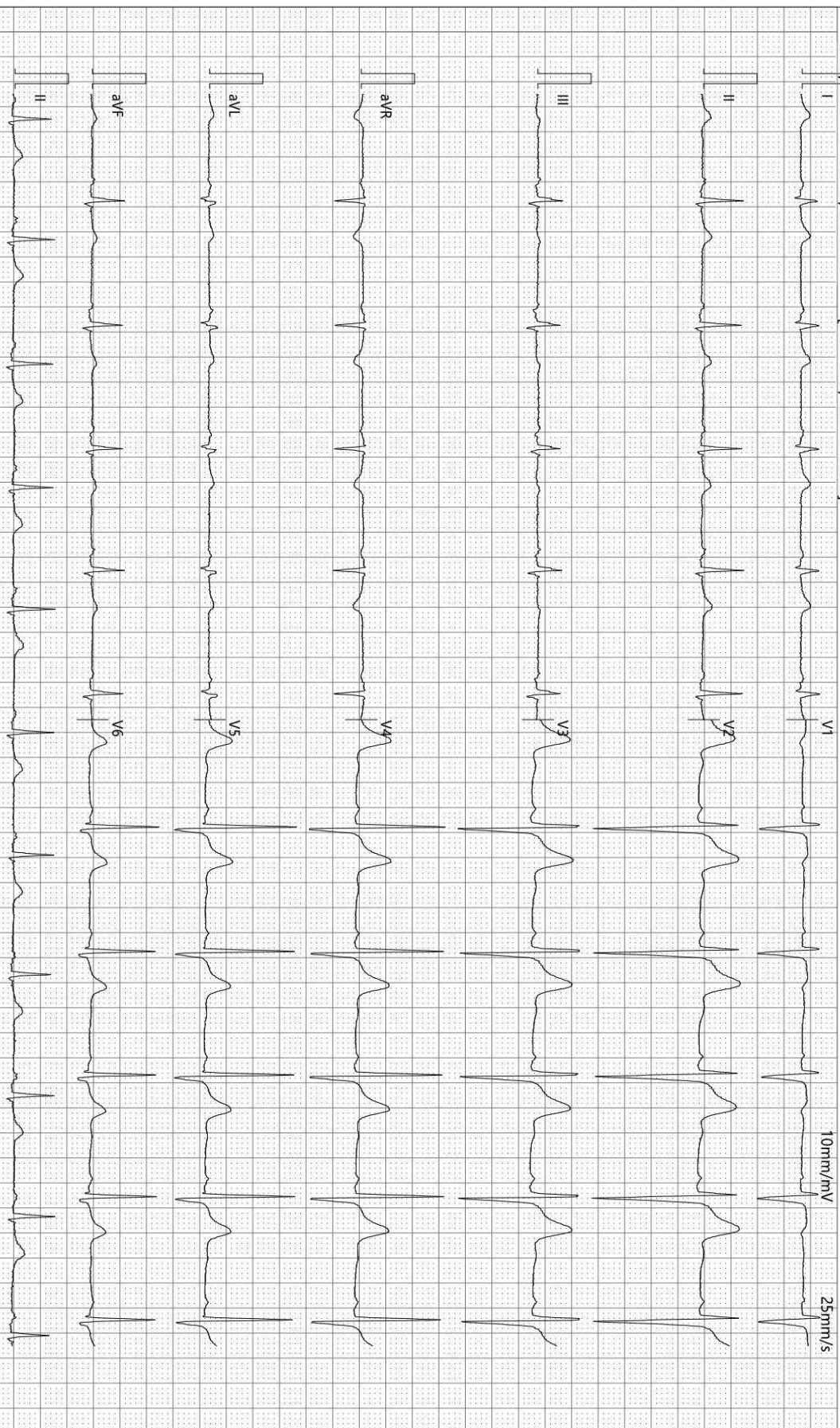

检查时间:2026-07-10 08:50:40

诊断时间:2026-07-10 10:09:37

SEMIP V1.90

仅供临床参考

Rich 大同瑞慈康复医院
超声诊断图文报告

流水号: 2306070540

超声号: 2213931

姓名: 梁大勇 1

年龄: 51 岁

性别: 男

检查设备: Vivid E95

体检号: 430939

申请医院: 本院

体检科室: 体检科

检查部位: 心脏彩超

经典图像:



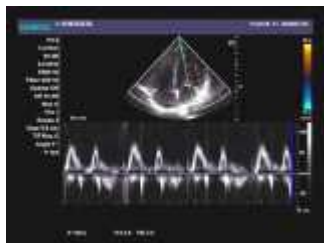

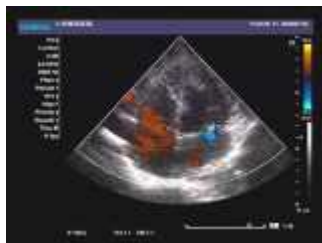

影像所见:

超声测量 (单位: mm)

升主动脉内径 31 (21-36)

左房内径 33 (22-39)

室间隔 9 (8-11)

左室内径 51 (37-54)

左室后壁 9 (8-11)

EF72% (50-80%)

右室内径 30 (25-40)

右房内径 31 (25-42)

FS35% (28-41%)

主肺动脉内径 21 (15-25)

升主动脉内径正常, 心脏各腔室大小正常, 室间隔厚度正常, 左室壁未见明显节段性运动异常, 二尖瓣回声正常, 收缩期房侧可见少量返流信号, 三尖瓣回声正常, 收缩期房侧可见少量返流信号, 余瓣膜及启闭功能未见明显异常, 舒张期二尖瓣口血流频谱 E/A>1, 心包腔未见积液。

影像诊断:

二尖瓣、三尖瓣轻度返流

报告医师: 李菊蓉

检查日期: 2026-07-10

审核医师:

报告日期: 2026-07-10



医学影像

注: 本报告仅供临床医生参考!

地址: 大同市魏都大道 79 号。若有疑问, 请致电: 0352---2830580

Rich 大同瑞慈康复医院
超声诊断图文报告

流水号: 2306070540

超声号: 2213933

姓名: 梁大勇 1

年龄: 51 岁

性别: 男

检查设备: Vivid E95

体检号: 430939

申请医院: 本院

体检科室: 体检科

检查部位: 甲状腺彩超

经典图像:



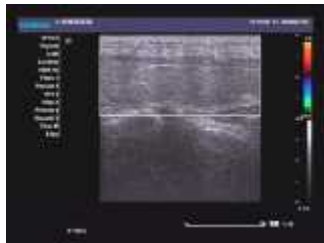

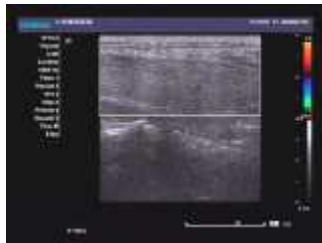

影像所见:

甲状腺双侧叶形态正常, 包膜完整, 实质回声均匀, CDFI: 未见异常血流信号。
双侧颈部未见明显肿大淋巴结。

影像诊断:

甲状腺双侧叶未见异常

报告医师: 李菊蓉

检查日期: 2026-07-10

审核医师:

报告日期: 2026-07-10



医学影像

注: 本报告仅供临床医生参考!

地址: 大同市魏都大道 79 号。若有疑问, 请致电: 0352---2830580

Rich 大同瑞慈康复医院
超声诊断图文报告

流水号: 2306070540

超声号: 2213935

姓名: 梁大勇 1

年龄: 51 岁

性别: 男

检查设备: Vivid E95

体检号: 430939

申请医院: 本院

体检科室: 体检科

检查部位: 颈部血管彩超

经典图像:



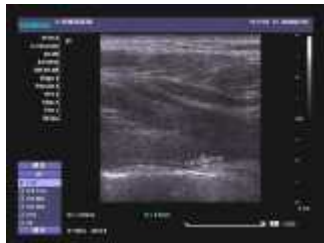

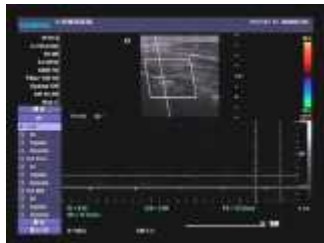

影像所见:

右锁骨下动脉起始处探及混合回声斑, 大小约 6.8*2.5mm。双侧颈总动脉、颈内、颈外动脉起始段内中膜不增厚, 内壁欠光滑, 管壁未见明确强回声斑。CDFI: 血流充盈好。PW: 频谱形态正常。

双侧椎动脉走行正常, 椎动脉内径正常, 管壁不厚, 管腔内为无回声, CDFI: 血流充盈好。PW: 频谱正常。

影像诊断:

右锁骨下动脉起始处斑块形成

报告医师: 李菊蓉

检查日期: 2026-07-10

审核医师:

报告日期: 2026-07-10



医学影像

注: 本报告仅供临床医生参考!

地址: 大同市魏都大道 79 号。若有疑问, 请致电: 0352---2830580

Rich 大同瑞慈康复医院
超声诊断图文报告

流水号: 2306070540

超声号: 2213938

姓名: 梁大勇 1

年龄: 51 岁

性别: 男

检查设备: Vivid E95

体检号: 430939

申请医院: 本院

体检科室: 体检科

检查部位: 全腹彩超

经典图像:



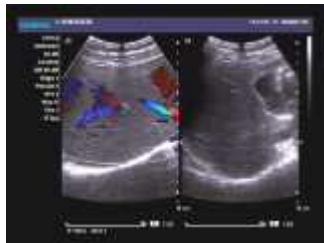

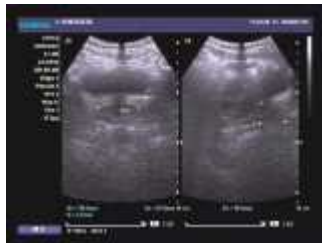

影像所见:

肝脏大小形态正常, 包膜光滑完整, 实质回声均匀, 肝内管道系统走行清晰, 门静脉及肝内胆管不扩张。
胆囊大小形态正常, 壁不厚、光滑, 囊内透声好, 肝外胆管不扩张。
胰腺大小形态正常, 实质回声均匀, 主胰管不扩张。
脾脏大小形态正常, 实质回声均匀, 脾门静脉不宽。
双肾大小形态正常, 皮髓质分界清晰, 集合系统未见分离, 双侧输尿管未见扩张。
膀胱充盈佳, 未见明显异常。
前列腺形态正常, 大小约 4.0*2.9*2.7cm, 实质回声均匀, 内探及强回声斑, 直径约 0.5cm。

影像诊断:

前列腺钙化斑

报告医师: 李菊蓉

检查日期: 2026-07-10

审核医师:

报告日期: 2026-07-10



医学影像

注: 本报告仅供临床医生参考!

地址: 大同市魏都大道 79 号。若有疑问, 请致电: 0352---2830580

ID 号: 2306070540

影像号: CT20260710031

姓名: 梁大勇 1

年龄: 51 岁

性别: 男

检查设备: 西门子量子双源 CT

体检号: 430939

申请医院: 本院

体检科室: 体检科

检查部位: 肺部双源 CT

经典图像:



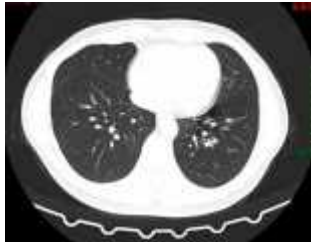

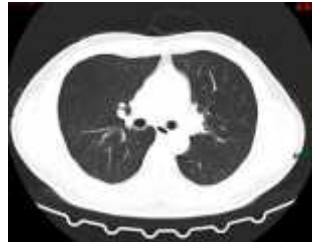

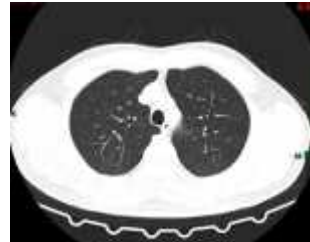

影像所见:

双侧胸廓对称, 气管居中。气管及支气管未见狭窄及阻塞。右肺上叶尖段 (IM58/9) 见实性结节, 大小约为 $0.5\text{cm} \times 0.4\text{cm}$ 。双肺见多发钙化结节, 较大者位于右肺上叶后段 (IM166/27), 大小约为 $0.7\text{cm} \times 0.4\text{cm}$ 。双肺门不大, 形态自然。心脏及大血管大小、形态未见异常。纵隔内未见肿块及肿大淋巴结。胸膜无增厚, 胸膜腔内无积液。胸壁软组织及骨骼未见病变征象。

影像诊断:

1. 右肺上叶尖段实性结节, 建议随诊复查 (一年)
2. 双肺多发钙化结节

报告医师: 张剑峰

检查日期: 2026-07-10

审核医师:

报告日期: 2026-07-10