



2305230501

检 查 结 果

姓 名	冯玉香
性 别	女
年龄	67 岁
联系电话	18335221496
体检日期	2023-05-23

检验报告

Rich 大同瑞慈康复医院
超声诊断图文报告

流水号: 2305230501

超声号: 1285450

姓名: 冯玉香

年龄: 67 岁

性别: 女

检查设备: Vivid E95

体检号: 428922

申请医院: 本院

体检科室: 体检科

检查部位: 颈部血管彩超

经典图像:



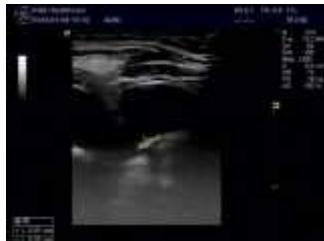

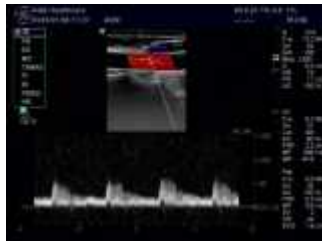

影像所见:

右锁骨下动脉起始处探及强回声斑块, 大小约 5.1*2.7mm, 双侧颈总动脉、颈内、颈外动脉起始段内中膜不增厚, 内壁欠光滑, 管壁未见明确强回声斑。CDFI: 血流充盈好。PW: 频谱形态正常。

双侧椎动脉走行正常, 椎动脉内径正常, 管壁不厚, 管腔内为无回声, CDFI: 血流充盈好。PW: 频谱正常。

内径 mm	流速 cm/s	RI		
左侧椎动脉	3.5	47.5	0.70	
右侧椎动脉	3.6	44.9	0.65	

影像诊断:

右锁骨下动脉粥样硬化斑块形成

报告医师: 李菊蓉

检查日期: 2023-05-23

审核医师:

报告日期: 2023-05-23



注: 本报告仅供临床医生参考!

地址: 大同市魏都大道 79 号。若有疑问, 请致电: 0352---2830580

