



# 检 查 结 果

|      |            |
|------|------------|
| 姓 名  | 杨林         |
| 性 别  | 女 年龄 37 岁  |
| 联系电话 | 无          |
| 体检日期 | 2023-04-15 |

检验报告

血脂四项

| 项目名称        | 检查结果 | 单位     | 参考值        | 提示 |
|-------------|------|--------|------------|----|
| 动脉硬化指数      | 1.85 |        | 1.31--3.19 |    |
| 总胆固醇(CHOL)  | 4.47 | mmol/L | 2.59--5.2  |    |
| 甘油三脂(TG)    | 1.00 | mmol/L | 0.7--1.7   |    |
| 低密度脂蛋白(LDL) | 2.76 | mmol/L | 0--4.13    |    |
| 高密度脂蛋白(HDL) | 1.49 | mmol/L | 0.77--1.55 |    |

\*小结:

未见异常

操作员：乔叶    检查日期:2023-04-15    检查医生:

ID 号: 2304140526

影像号: CT20230415051

姓名: 杨林

年龄: 37 岁

性别: 女

检查设备: 西门子量子双源 CT

体检号: 421469

申请医院: 本院

体检科室: 体检科

检查部位: 脑部双源 CT

## 经典图像:



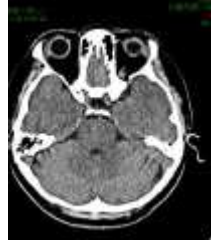

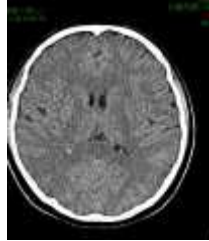

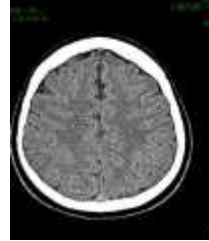

## 影像所见:

颅脑结构双侧对称, 脑实质内未见异常密度。中线结构居中。脑沟、裂、池及脑室系统等未见异常。

## 影像诊断:

颅脑未见明显异常

报告医师: 剧艳军

检查日期: 2023-04-17

审核医师: 剧艳军

报告日期: 2023-04-17

