



检 查 结 果

姓 名	丰玉杰
性 别	男 年龄 35 岁
联系电话	13363423561
体检日期	2026-08-02

检验报告

尿液分析+尿沉渣

项目名称	检查结果	单位	参考值	提示
白细胞尿	0	个/u1	0--13	
上皮细胞(EC)	0	/HP	0--28	
管型(CAST)	0	个/u1	0--1	
霉菌（尿）	0	/HP	0--0	
结晶	0	/HP	0--10	
透明度(CLA)	清亮			
胆红素(BIL)	-		阴性	
隐血(ERY)	-		阴性	
小圆上皮细胞(SRC)	0	个/u1	0--0	
维生素 C	-		阴性	
异常红细胞	0	个/u1	0--3	
红细胞（正常）	0	个/u1	0--6	
鳞状上皮细胞	0	/HP	0--0	
粘液丝	0	/HP	0--0	
颜色(Colour)	淡黄色			
尿葡萄糖(GLU)	-		阴性	
酮体(KET)	-		阴性	
比重(SG)	1.030		1.003--1.030	
酸碱度(PH)	5.0		4.5--8.0	
尿蛋白质(PRO)	-		阴性	
尿胆原(URO)	-		阴性	
亚硝酸盐(NIT)	-		阴性	
红细胞(尿)(RBC)	0	个/u1	0--6	
尿白细胞(LEU)	-		阴性	

*小结:

未见异常

操作员：荆鹏山 检查日期:2026-08-02 检查医生:祁佳佳

血常规（五分类）				
项目名称	检查结果	单位	参考值	提示
白细胞(WBC)	8.25	10 ⁹ /L	3.5--9.5	
淋巴细胞绝对值(LY#)	2.88	10 ⁹ /L	1.1--3.2	
淋巴细胞百分比(LY%)	34.9	%	20--50	
中性粒细胞绝对值(GR#)	4.73	10 ⁹ /L	1.8--6.3	
中性粒细胞百分比(GR%)	57.4	%	40--75	
嗜碱性粒细胞绝对值(BA#)	0.02	10 ⁹ /L	0--0.06	
嗜碱性粒细胞百分比(BA%)	0.2	%	0--1.0	
嗜酸性粒细胞绝对值(E0#)	0.24	10 ⁹ /L	0.02--0.52	
嗜酸性粒细胞百分比(E0%)	2.9	%	0.4--8	
血小板(PLT)	260	10 ⁹ /L	125--350	
血小板分布宽度(PDW)	9.3	f1	9.0--17	
平均血小板体积(MPV)	8.9	f1	6.0--14.0	
血小板压积(PCT)	0.232	%	0.11--0.28	
红细胞(RBC)	5.33	10 ¹² /L	4.3--5.8	
血红蛋白	151	g/L	130--175	
红细胞压积(HCT)	44.9	%	40--50	
红细胞平均体积(MCV)	84.3	f1	82--100	
平均血红蛋白含量(MCH)	28.4	pg	27--34	
平均血红蛋白浓度(MCHC)	337	g/L	316--354	
单核细胞绝对值(MO#)	0.38	10 ⁹ /L	0.1--0.6	
单核细胞百分比(MO%)	4.6	%	3--10	
红细胞分布宽度标准差(RDW-SD)	42.8	f1	35--56	
红细胞分布宽度变异系数(RDW-CV)	14.3	%	10.6--16.6	

大血小板比率	19.6	%	11--45	
大血小板数目	51	$10^9/L$	30--90	
未成熟粒细胞数目	0.00	$10^9/L$	0--0.6	
未成熟粒细胞百分比	0.0	%	0--10	
有核红细胞数目	0.000	$10^9/L$	0--9999	
有核红细胞百分比	0.00	/100WBC	0--9999	

*小结:

未见异常

操作员：荆鹏山 检查日期:2026-08-02 检查医生:祁佳佳

肾功三项				
项目名称	检查结果	单位	参考值	提示
肌酐(CREA)	71.70	$\mu\text{mol/L}$	57--97	
尿酸(UA)	441.00	$\mu\text{mol/L}$	200--420	↑
尿素测定(Urea)	6.45	mmol/L	3.1--8.0	

*小结:

尿酸(UA)偏高(441.00 $\mu\text{mol/L}$)

操作员：王小雪 检查日期:2026-08-02 检查医生:

空腹血糖				
项目名称	检查结果	单位	参考值	提示
葡萄糖(GLU)	5.07	mmol/L	3.89--6.1	

*小结:

未见异常

操作员：王小雪 检查日期:2026-08-02 检查医生:

血脂四项				
项目名称	检查结果	单位	参考值	提示
动脉硬化指数	4.18		1.31--3.19	↑
总胆固醇(CHOL)	5.80	mmol/L	2.59--5.2	↑

甘油三脂(TG)	2.41	mmol/L	0.7--1.7	↑
低密度脂蛋白(LDL)	3.72	mmol/L	0--3.37	↑
高密度脂蛋白(HDL)	0.89	mmol/L	0.77--1.55	

*小结:

动脉硬化指数偏高(4.18) 总胆固醇(CHOL)偏高(5.80 mmol/L) 甘油三脂(TG)偏高(2.41 mmol/L) 低密度脂蛋白(LDL)偏高(3.72 mmol/L)

操作员：王小雪 检查日期:2026-08-02 检查医生:

肝功能七项				
项目名称	检查结果	单位	参考值	提示
总蛋白(T PROT)	69.8	g/L	65--85	
白蛋白(ALB)	40.90	g/L	40--55	
总胆红素(TBIL)	11.20	umol/L	0--26	
直接胆红素(DBIL)	2.7	umol/L	0--8.0	
间接胆红素(IBIL)	8.50	umol/L	0--17.39	
丙氨酸氨基转移酶(ALT)	24.00	U/L	9--50	
门冬氨酸氨基转移酶(AST)	16.00	U/L	15--40	

*小结:

未见异常

操作员：王小雪 检查日期:2026-08-02 检查医生:

体检科 12导联心电图报告

丰玉杰

男

35岁

ID:2304110632

申请科室:体检科

体检号:421071

病床号:

HR: 67bpm

P: 101ms

PR: 142ms

QRS: 93ms

QT/QTc:367/389ms

P/QRS/T: -16° / 38° / 14deg.

RV5/SV1: 1.334/0.491mV

10mm/mV 25mm/s



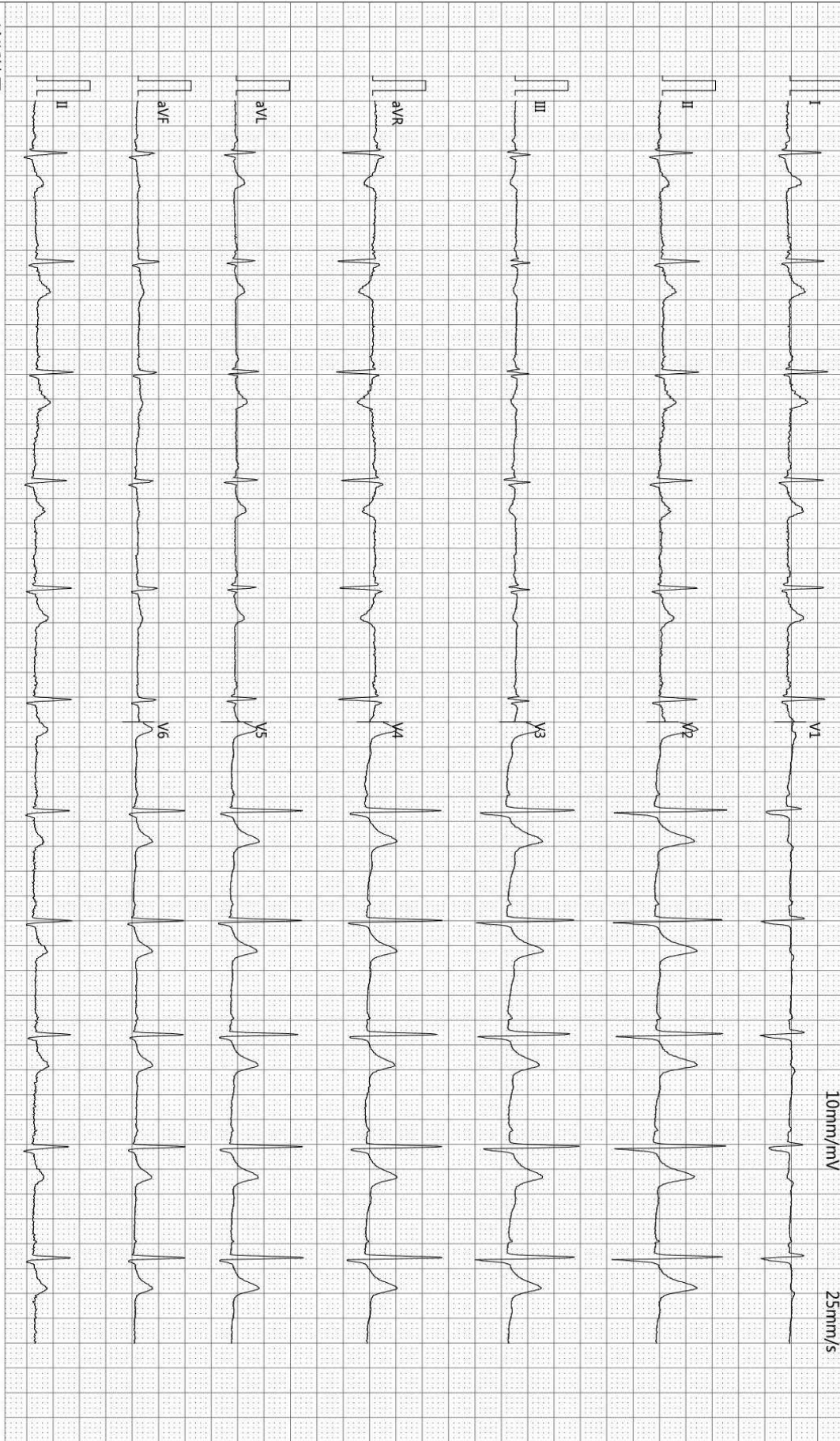

诊断结果:

1.窦性心律

2.正常心电图

-35Hz AC50

检查:2026-08-02 10:08:06

打印:2026-08-02 10:15:44

报告需医生确认:

SE-1515 V1.40

SEMIP V1.90

仅供临床参考

Text



大同瑞慈健康体检

颅内多普勒血流图（TCD）检查报告单

姓 名：丰玉杰	性 别：男	年 龄：35 岁	检查号：2304110632
申请科室：体检科	申请医师：李菊蓉	检查类型：颅内血管	床号：



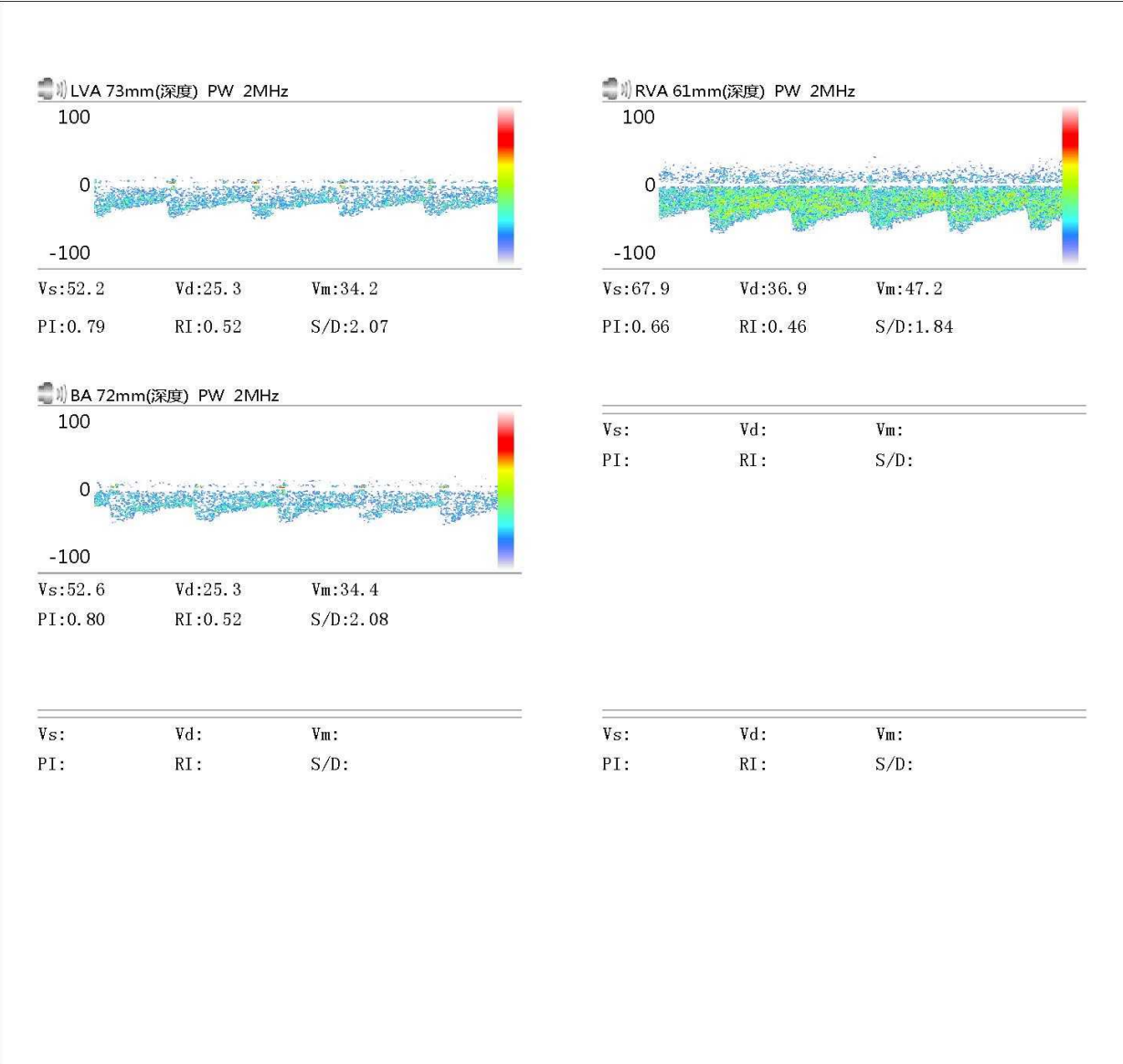

医生意见

结论：椎-基底动脉脑血管超声未见异常。

李菊蓉

大同瑞慈康复医院

¹⁴C呼气试验检验报告

姓 名	丰玉杰	年龄	35	性别	男
住院号	0	日期	2026/8/2 10:41:05	电话	13363423561
送检医生	曹居杰	样品编号	0243	编号	2304110632

¹⁴C呼气试验

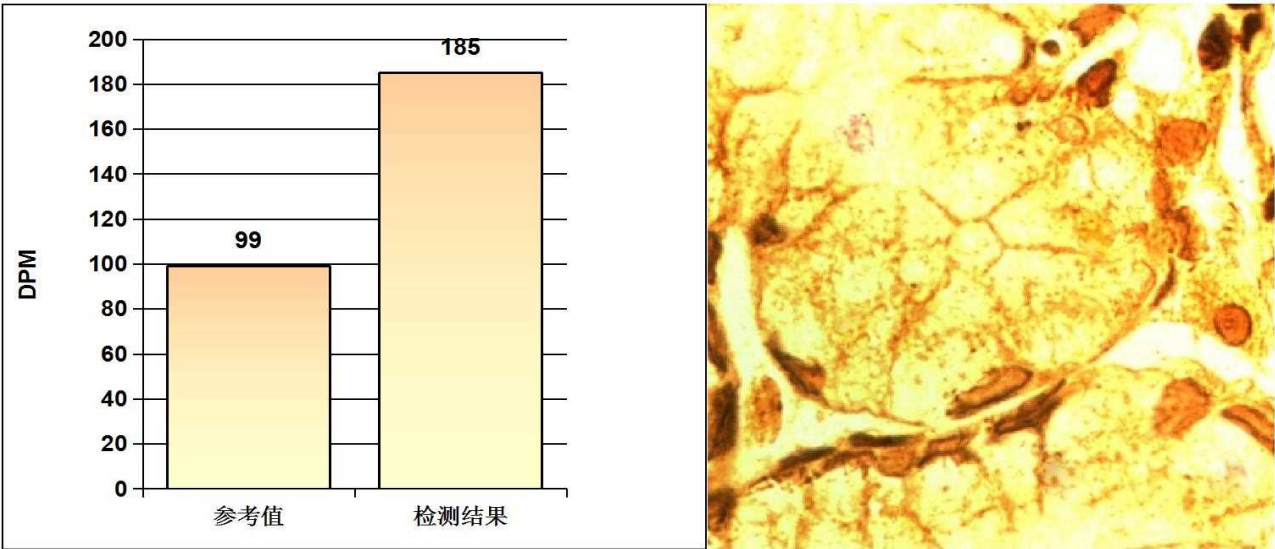

阳性参考值 (Disintegrations Per Minute(DPM)):

DPM值:	dpm>2499	阳性++++
	1499<dpm≤2499	阳性+++
	499<dpm≤1499	阳性++
	149<dpm≤499	阳性+
	dpm≤99	阴性
	99<dpm≤149	不确定

检测结果: dpm= 185 阳性+

检测者: 宋晓宁

大同瑞慈健康体检		病历号：2304110632 检查号：13797	
动脉阻塞与僵硬度检测报告单		姓名：丰玉杰 性别：男 年龄：35 岁	
		身高：172.0 cm 体重：95.0 kg BMI：32.1	
心电 HR: 65 上臂(右) UT : 125 ms MAP% : 52 % AI : 58 % 上臂(左) UT : 129 ms MAP% : 52 % 脚踝(右) UT : 137 ms MAP% : 42 % 脚踝(左) UT : 137 ms MAP% : 40 %			
四肢动脉血压值(mmHg) 上臂(右) SBP: 133 MBP: 106 DBP: 81 PP: 52  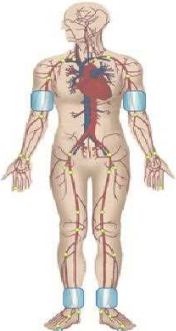 上臂(左) SBP: 131 MBP: 95 DBP: 71 PP: 60 脚踝(右) SBP: 159 MBP: 117 DBP: 66 PP: 93 脚踝(左) SBP: 160 MBP: 117 DBP: 77 PP: 83		动脉硬化分析(PWV)图  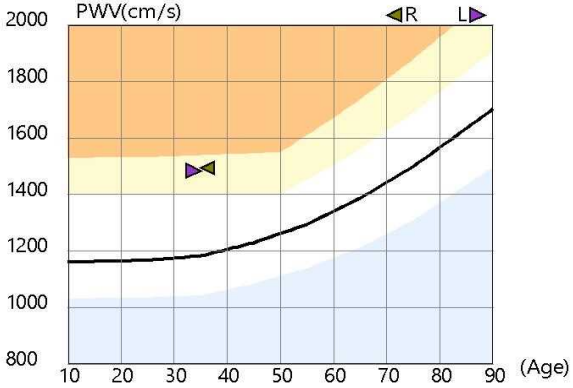 PWV(右): 1495 cm/s PWV(左): 1484 cm/s	
动脉阻塞值 ABI(R): 1.20 ABI(L): 1.20 BAI(R): 0.83 BAI(L): 0.82		检查所见 双侧上肢血压正常；双侧上肢血压无明显差异；左侧上肢脉压增大；右侧上肢脉压正常；双侧下肢血压无明显差异；双侧下肢脉压增大； 双侧下肢静态ABI在正常范围； 左侧baPWV增快；右侧baPWV增快； 四肢动脉脉搏波形未见异常。 操作者：邢秀彬	
诊断所见 双侧下肢静态ABI未见异常； 双侧外周动脉僵硬度增高。			

Rich 大同瑞慈康复医院
超声诊断图文报告

流水号: 2304110632

超声号: 2235451

姓名: 丰玉杰

年龄: 35 岁

性别: 男

检查设备: Vivid E95

体检号: 421071

申请医院: 本院

体检科室: 体检科

检查部位: 全腹彩超

经典图像:



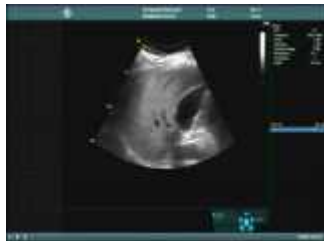

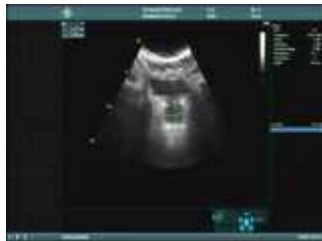

影像所见:

肝脏大小形态正常, 包膜光滑完整, 实质回声细腻、增强, 肝内管道系统走行欠清晰, 门静脉及肝内胆管不扩张。
胆囊大小形态正常, 壁不厚、光滑, 囊内透声好, 肝外胆管不扩张。
胰腺大小形态正常, 实质回声均匀, 主胰管不扩张。
脾脏大小形态正常, 实质回声均匀, 脾门静脉不宽。
双肾大小形态正常, 皮髓质分界清晰, 集合系统未见分离, 双侧输尿管未见扩张。
膀胱充盈佳, 未见明显异常。
前列腺形态正常, 大小约 3.2*2.8*2.5cm, 实质回声均匀。

影像诊断:

中度脂肪肝

报告医师:

检查日期: 2026-08-02

审核医师:

报告日期: 2026-08-02



注: 本报告仅供临床医生参考!

地址: 大同市魏都大道 79 号。若有疑问, 请致电: 0352---2830580

ID 号: 2304110632

影像号: CT20260802093

姓名: 丰玉杰

年龄: 35 岁

性别: 男

检查设备: 西门子量子双源 CT

体检号: 421071

申请医院: 本院

体检科室: 体检科

检查部位: CT 检查

经典图像:



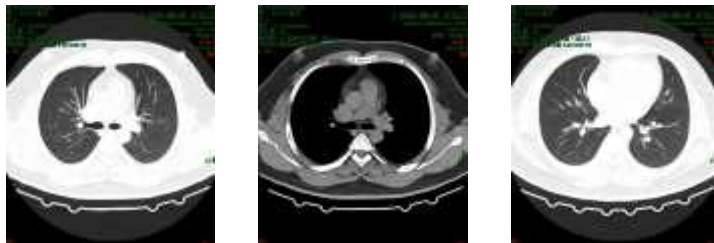

影像所见:

双侧胸廓对称, 气管居中。气管及支气管未见狭窄及阻塞。双肺见多发实性结节, 较大者位于右肺下叶外基底段 (IM205/33), 大小约为 $0.6\text{cm} \times 0.5\text{cm}$, 边界清晰。双肺门不大, 形态自然。心脏及大血管大小、形态未见异常。纵隔内未见肿块及肿大淋巴结。胸膜无增厚, 胸膜腔内无积液。胸壁软组织及骨骼未见病变征象。

影像诊断:

双肺多发纤维硬结灶

报告医师: 张剑峰

检查日期: 2026-08-02

审核医师:

报告日期: 2026-08-02