



2303270542

大同瑞慈健康体检

报 告 册

体检编号	419846	工号	419846
姓名	苑秀莲		
性别	女	年龄	81岁
单位	大同市民政局-老干部		
部门	大同市民政局-老干部		
联系电话	13220188240		
体检日期	2024-06-30		

尊敬的苑秀莲女士您好！

首先，瑞慈健康体检全体员工欢迎您的光临，并对您的信任表示衷心的感谢！

您于 2024-06-30 （体检编号：419846）完成健康检查，本机构的各科医生已根据您的体检项目及结果，汇总成此份健康体检报告，并经总检医生审核。据此提出对您健康状况的综合分析及建议。

瑞慈健康体检倡导“大健康、大康复”，提出“健康是第一财富（Rich）”的人文理念。希望您仔细阅读并妥善地保管此份健康体检报告，并认真关注报告中的提示与建议，若您对报告内容有任何疑问，可直接与瑞慈健康体检客服部联系，进一步咨询。

健康体检咨询电话：**0352-2824444**

客户服务咨询电话：**0352-2830597**

400-6112995

瑞慈健康体检报告由下列内容组成：

第一部分：主检报告

第二部分：分科分项结果

第三部分：检验报告

第四部分：附表

主检报告

检查综述

1、【肺部双源 CT】呼吸性细支气管炎并间质肺病，间隔旁肺气肿，部分肺大泡形成。右肺下叶胸膜下间质纤维化 两肺中上叶纤维结节硬化灶 冠状动脉硬化性改变，进一步检查

医生建议

【肺大泡】：

(1)肺大泡是指由于各种原因导致肺泡腔内压力增高，肺泡壁破裂，互相融合，在肺组织形成含气囊腔。
(2)其有先天性和后天性两种，先天性多见于小儿，后天性多见于成人、老年患者。较小的，数目少的单纯肺大泡可无任何症状，体积大的或多发性的肺大泡可有胸闷、气短等症状。建议呼吸科结合临床诊治。

【冠状动脉硬化性改变】：

(1)建议心血管内科诊断治疗。

【右肺下叶胸膜下间质纤维化】：

(1)建议呼吸科诊断治疗

【呼吸性细支气管炎并间质肺病】：

(1)建议呼吸内科诊断治疗。

【肺气肿】：

(1)肺气肿是指终末细支气管远端的气道弹性减退，过度膨胀，充气和肺容积增大，或同时伴有气道壁破坏的病理状态。常见于老年人，建议：1.呼吸科抗炎对症治疗。2.加强锻炼，慎防感冒。3.避免吸入刺激性气体，戒烟。

【两肺中上叶纤维结节硬化灶】：

(1)建议呼吸内科诊断治疗。

汇总医生： 丁昊炜

主检日期： 2024-07-01

主检医生：

分科结果

检验报告

双源 CT 诊断图文报告

流水号: 2303270542

影像号: CT20240628003

姓名: 苑秀莲

年龄: 81 岁

性别: 女

检查设备: 西门子量子双源 CT

体检号: 419846

申请医院: 本院

体检科室: 体检科

检查部位: 肺部双源 CT

经典图像:



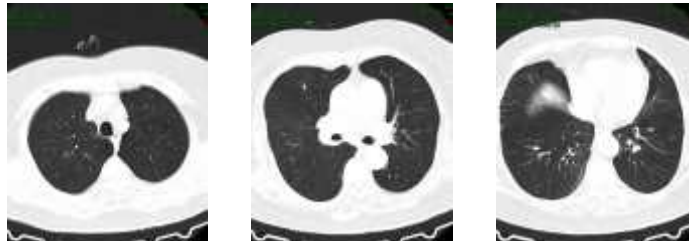

影像所见:

胸廓对称, 纵隔无偏移。双肺支气管血管纹理模糊, 增多, 小叶性结构增多, 模糊, 胸膜下间质结构紊乱, 网状密度增高, 两肺中上叶多灶纤维结节灶分布, 部分钙化灶, 直径约 0.3-0.5cm。小叶间隔旁含气囊腔, 部分肺大泡形成。段以上支气管通畅, 心影形态未见异常, 冠状动脉走行区钙化, 纵隔内气管隆突旁、肺门旁淋巴结部分钙化斑。两侧胸膜未见异常。

影像诊断:

呼吸性细支气管炎并间质肺病, 间隔旁肺气肿, 部分肺大泡形成。

右肺下叶胸膜下间质纤维化

两肺中上叶纤维结节硬化灶

冠状动脉硬化性改变, 进一步检查

报告医师: 剧艳军

检查日期: 2024-06-30

审核医师: 剧艳军

报告日期: 2024-06-30