



检 查 结 果

姓 名	魏维
性 别	女 年龄 68 岁
联系电话	18035275306
体检日期	2026-07-15

检验报告

尿液分析+尿沉渣

项目名称	检查结果	单位	参考值	提示
白细胞尿	9	个/u1	0--13	
上皮细胞(EC)	3	/HP	0--28	
管型(CAST)	0	个/u1	0--1	
霉菌（尿）	0	/HP	0--0	
结晶	0	/HP	0--10	
透明度(CLA)	清亮			
胆红素(BIL)	-		阴性	
隐血(ERY)	-		阴性	
小圆上皮细胞(SRC)	0	个/u1	0--0	
维生素 C	+-		阴性	
异常红细胞	0	个/u1	0--3	
红细胞（正常）	0	个/u1	0--6	
鳞状上皮细胞	3	/HP	0--0	↑
粘液丝	0	/HP	0--0	
颜色(Colour)	淡黄色			
尿葡萄糖(GLU)	-		阴性	
酮体(KET)	-		阴性	
比重(SG)	1.020		1.003--1.030	
酸碱度(PH)	6.5		4.5--8.0	
尿蛋白质(PRO)	-		阴性	
尿胆原(URO)	-		阴性	
亚硝酸盐(NIT)	-		阴性	
红细胞(尿)(RBC)	0	个/u1	0--6	
尿白细胞(LEU)	1+		阴性	

*小结:

维生素 C+- 鳞状上皮细胞偏高(3 /HP) 尿白细胞(LEU) 1+
操作员：祁佳佳 检查日期:2026-07-15 检查医生:

血常规（五分类）				
项目名称	检查结果	单位	参考值	提示
白细胞(WBC)	4.95	10 ⁹ /L	3.5--9.5	
淋巴细胞绝对值(LY#)	1.88	10 ⁹ /L	1.1--3.2	
淋巴细胞百分比(LY%)	38.0	%	20--50	
中性粒细胞绝对值(GR#)	2.76	10 ⁹ /L	1.8--6.3	
中性粒细胞百分比(GR%)	55.8	%	40--75	
嗜碱性粒细胞绝对值(BA#)	0.01	10 ⁹ /L	0--0.06	
嗜碱性粒细胞百分比(BA%)	0.2	%	0--1.0	
嗜酸性粒细胞绝对值(E0#)	0.06	10 ⁹ /L	0.02--0.52	
嗜酸性粒细胞百分比(E0%)	1.2	%	0.4--8	
血小板(PLT)	277	10 ⁹ /L	125--350	
血小板分布宽度(PDW)	9.2	f1	9.0--17	
平均血小板体积(MPV)	8.5	f1	6.0--14.0	
血小板压积(PCT)	0.234	%	0.11--0.28	
红细胞(RBC)	4.20	10 ¹² /L	3.8--5.1	
血红蛋白	125	g/L	115--150	
红细胞压积(HCT)	37.6	%	35--45	
红细胞平均体积(MCV)	89.5	f1	82--100	
平均血红蛋白含量(MCH)	29.8	pg	27--34	
平均血红蛋白浓度(MCHC)	333	g/L	316--354	
单核细胞绝对值(MO#)	0.24	10 ⁹ /L	0.1--0.6	
单核细胞百分比(MO%)	4.8	%	3--10	
红细胞分布宽度标准差(RDW-SD)	42.0	f1	35--56	
红细胞分布宽度变异系数(RDW-CV)	13.2	%	10.6--16.6	

大血小板比率	16.2	%	11--45	
大血小板数目	45	$10^9/L$	30--90	
未成熟粒细胞数目	0.00	$10^9/L$	0--0.6	
未成熟粒细胞百分比	0.0	%	0--10	
有核红细胞数目	0.000	$10^9/L$	0--9999	
有核红细胞百分比	0.00	/100WBC	0--9999	

***小结:**
未见异常

操作员：祁佳佳 检查日期:2026-07-15 检查医生:

糖化血红蛋白				
项目名称	检查结果	单位	参考值	提示
糖化血红蛋白	7.8	%	4.1--6.0	↑

***小结:**
糖化血红蛋白偏高(7.8 %)

操作员：祁佳佳 检查日期:2026-07-15 检查医生:

生化 1(特殊级)				
项目名称	检查结果	单位	参考值	提示
碳酸氢根(HCO3)	26.80	mmol/L	22--29	
总蛋白(T PROT)	79.6	g/L	65--85	
白蛋白(ALB)	45.20	g/L	40--55	
球蛋白(GLB)	34.40	g/L	15--35	
白蛋白/球蛋白(ALB/GLB)	1.31		1.0--2.5	
碱性磷酸酶(ALP)	95.0	U/L	50--135	
肌酐(CREA)	48.10	umol/L	41--81	
尿酸(UA)	262.00	umol/L	140--340	
钾(K)	4.31	mmol/L	3.5--5.3	
钠(Na)	143.1	mmol/L	137--147	

氯 (Cl)	100.6	mmol/L	99--110	
钙 (Ca)	2.56	mmol/L	2.11--2.52	↑
乳酸脱氢酶 (LDH)	234.00	U/L	120--250	
淀粉酶 (AMY)	57.00	IU/L	35--135	
葡萄糖 (GLU)	7.07	mmol/L	3.89--6.1	↑
总胆红素 (TBIL)	10.70	umol/L	0--21	
直接胆红素 (DBIL)	3.1	umol/L	0--8.0	
间接胆红素 (IBIL)	7.60	umol/L	0--17.39	
丙氨酸氨基转移酶 (ALT)	26.00	U/L	7--40	
门冬氨酸氨基转移酶 (AST)	27.00	U/L	13--35	
尿素测定 (Urea)	5.70	mmol/L	3.1--8.8	
肌酸激酶 (CK)	226.00	U/L	40--200	↑
α-羟丁酸脱氢酶	166.00	U/L	72--182	
C 反应蛋白	0.90	mg/L	0--3	
动脉硬化指数	3.79		1.31--3.19	↑
谷草比谷丙	1.04		0.4--2.5	
总胆固醇 (CHOL)	8.23	mmol/L	2.59--5.2	↑
甘油三脂 (TG)	2.87	mmol/L	0.7--1.7	↑
低密度脂蛋白 (LDL)	5.16	mmol/L	0--3.37	↑
高密度脂蛋白 (HDL)	1.36	mmol/L	0.77--1.55	

***小结:**
钙 (Ca) 偏高 (2.56 mmol/L) 葡萄糖 (GLU) 偏高 (7.07 mmol/L) 肌酸激酶 (CK) 偏高 (226.00 U/L) 动脉硬化指数偏高 (3.79) 总胆固醇 (CHOL) 偏高 (8.23 mmol/L) 甘油三脂 (TG) 偏高 (2.87 mmol/L) 低密度脂蛋白 (LDL) 偏高 (5.16 mmol/L)

操作员：孙钰 检查日期:2026-07-15 检查医生：
.....

血 C 反应蛋白				
项目名称	检查结果	单位	参考值	提示
C 反应蛋白	0.90	mg/L	0--3	

***小结:**

未见异常

操作员：孙钰 检查日期:2026-07-15 检查医生：

体检科 12导联心电图报告

魏佳

女

68岁

ID:2303080536

申请科室:体检科

体检号:418660

病床号:

HR: 64bpm

P: 116 ↑ ms

PR: 174ms

QRS: 109 ↑ ms

QT/QTc:413/428ms

P/QRS/T: 61/4/-12 ↓ deg.

RV5/SV1: 1.643/0.283mV

10mm/mV

25mm/s



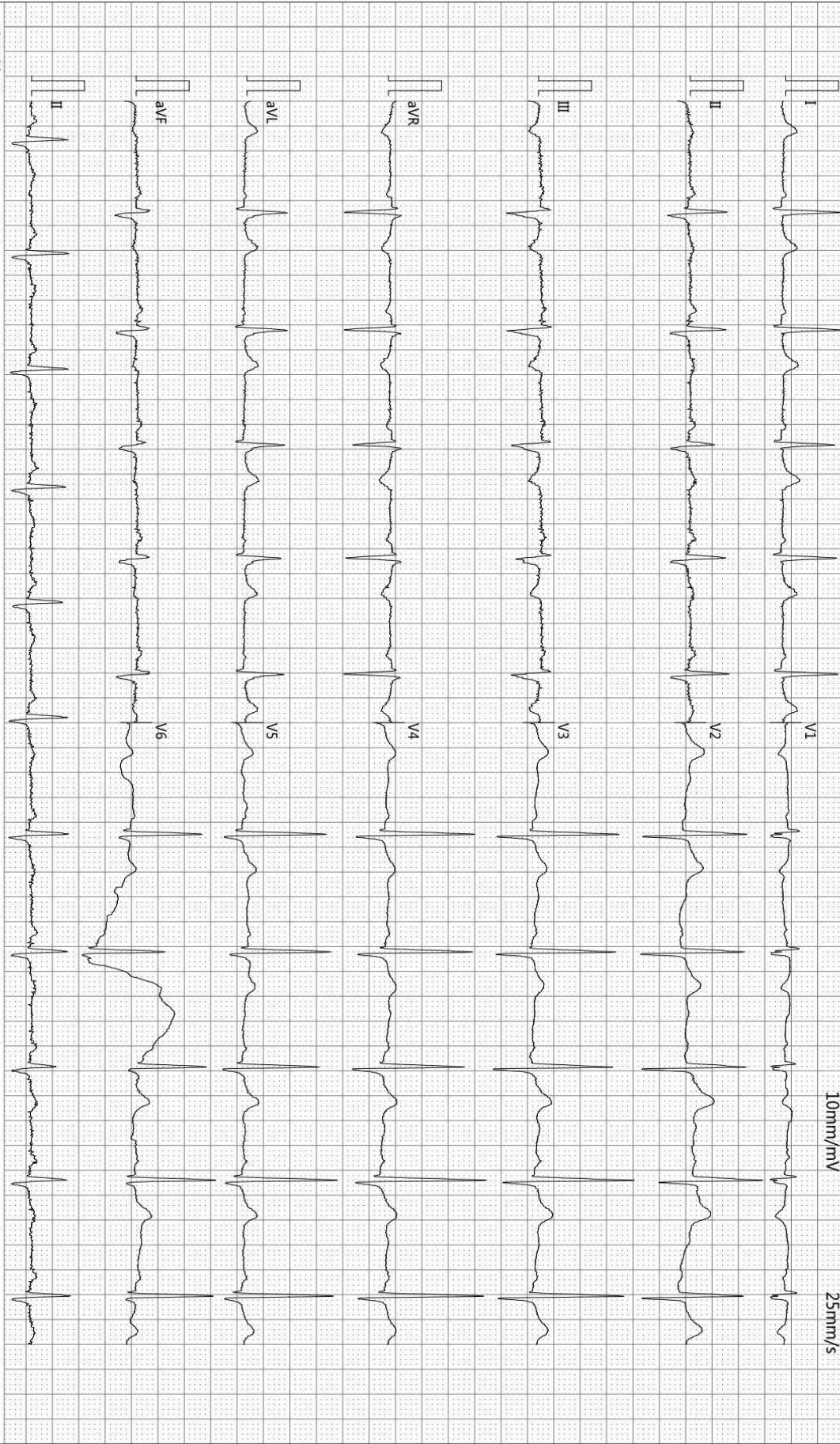

诊断结果:

1. 窦性心律

2. T波倒置(III,aVF)

-35Hz AC50

检查:2026-07-15 08:08:22

打印:2026-07-15 08:22:55

报告需医生确认:

SE-1515 V1.40

SEMP V1.90

仅供临床参考

Rich 大同瑞慈康复医院
超声诊断图文报告

流水号: 2303080536

超声号: 2218945

姓名: 魏维

年龄: 68 岁

性别: 女

检查设备: Vivid E95

体检号: 418660

申请医院: 本院

体检科室: 体检科

检查部位: 心脏彩超

经典图像:



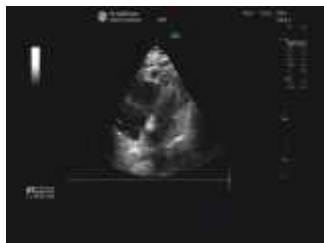

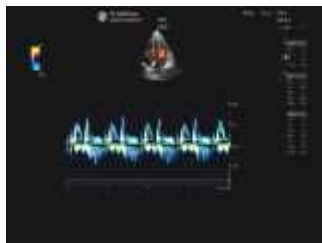

影像所见:

超声测量 (单位: mm)

升主动脉内径 28 (21-36)

左房内径 29 (22-39)

室间隔 10 (8-11)

左室内径 45 (37-54)

左室后壁 9 (8-11)

EF63% (50-80%)

右室内径 30 (25-40)

右房内径 30 (25-42)

FS34% (28-41%)

主肺动脉内径 21 (15-25)

升主动脉内径正常, 心脏各腔室大小正常, 室间隔厚度正常, 左室壁未见明显节段性运动异常, 各瓣膜及启闭功能未见明显异常, 舒张期二尖瓣口血流频谱 E/A<1, 心包腔未见积液。

影像诊断:

左室舒张功能减低

报告医师: 蔡爱花

检查日期: 2026-07-15

审核医师: 蔡爱花

报告日期: 2026-07-15



医学影像

注: 本报告仅供临床医生参考!

地址: 大同市魏都大道 79 号。若有疑问, 请致电: 0352---2830580

Rich 大同瑞慈康复医院
超声诊断图文报告

流水号: 2303080536

超声号: 2218948

姓名: 魏维

年龄: 68 岁

性别: 女

检查设备: Vivid E95

体检号: 418660

申请医院: 本院

体检科室: 体检科

检查部位: 腹部彩超

经典图像:



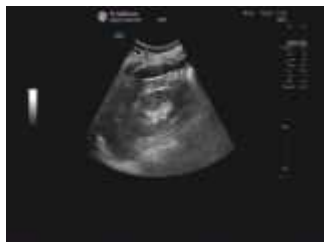

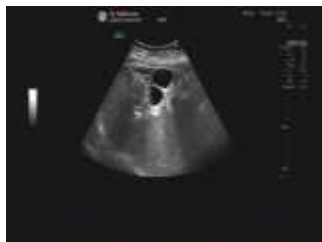

影像所见:

肝脏大小形态正常, 包膜光滑完整, 实质回声细腻、增强, 肝内管道系统走行欠清晰, 门静脉及肝内胆管不扩张。
胆囊大小形态正常, 壁不厚、光滑, 囊内透声好, 肝外胆管不扩张。
胰腺大小形态正常, 实质回声均匀, 主胰管不扩张。
脾脏大小形态正常, 实质回声均匀, 脾门静脉不宽。
双肾大小形态正常, 皮髓质分界清晰, 集合系统未见分离, 双侧输尿管未见扩张。

影像诊断:

轻-中度脂肪肝

报告医师: 蔡爱花

检查日期: 2026-07-15

审核医师: 蔡爱花

报告日期: 2026-07-15



医学影像

注: 本报告仅供临床医生参考!

地址: 大同市魏都大道 79 号。若有疑问, 请致电: 0352---2830580

ID 号: 2303080536

影像号: CT20260715042

姓名: 魏维

年龄: 68 岁

性别: 女

检查设备: 西门子量子双源 CT

体检号: 418660

申请医院: 本院

体检科室: 体检科

检查部位: 颈椎双源 CT

经典图像:



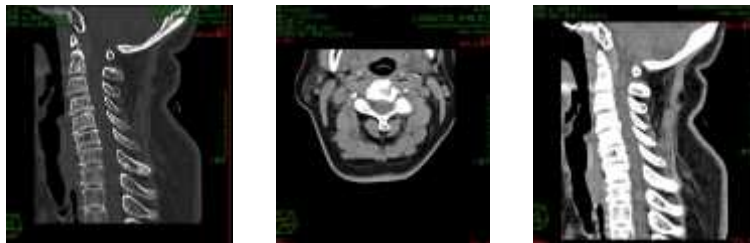

影像所见:

颈椎生理曲度变直, 序列整齐。颈 3-颈 7 椎体边缘稍变尖, 松质骨密度减低、小梁稀疏。颈 3-4 椎间盘层面椎体后见局限性软组织密度影, 硬膜囊轻度受压, 颈 4、颈 5、颈 6 椎体边缘见局限性凹陷。颈 4-5、颈 5-6 椎间盘水平面见条片状高密度影, 相应椎管狭窄。黄韧带未见肥厚。椎旁软组织未见异常。

影像诊断:

1. 颈 3-4 椎间盘突出
2. 颈 4、颈 5、颈 6 椎体许莫氏结节形成
3. 颈 4-5、颈 5-6 椎间盘后纵韧带骨化, 致相应椎管狭窄
4. 颈椎骨质疏松, 伴椎体边缘骨质增生

报告医师: 张剑峰

检查日期: 2026-07-15

审核医师:

报告日期: 2026-07-15