



2302270512

检 查 结 果

姓 名	崔锦盛
性 别	男 年龄 46 岁
联系电话	13803422525
体检日期	2023-04-13

检验报告

Rich 大同瑞慈康复医院
超声诊断图文报告

流水号: 2302270512

超声号: 1254576

姓名: 崔锦盛

年龄: 46 岁

性别: 男

检查设备: Vivid E95

体检号: 417582

申请医院: 本院

体检科室: 体检科

检查部位: 甲状腺彩超

经典图像:



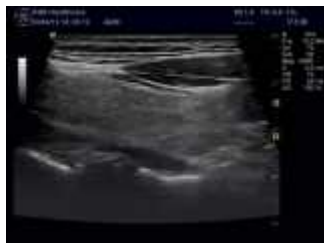

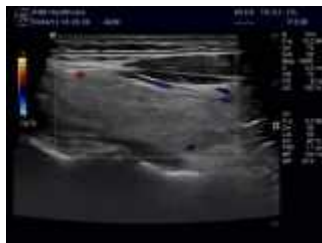

影像所见:

甲状腺双侧叶形态正常, 包膜完整, 实质回声均匀, CDFI: 未见异常血流信号。
双侧颈部未见明显肿大淋巴结。

影像诊断:

甲状腺双侧叶未见异常

报告医师: 李菊蓉

检查日期: 2023-04-13

审核医师:

报告日期: 2023-04-13



医学影像

注: 本报告仅供临床医生参考!

地址: 大同市魏都大道 79 号。若有疑问, 请致电: 0352---2830580



大同瑞慈康复医院

超声诊断图文报告

流水号: 2302270512

超声号: 1254580

姓名: 崔锦盛

年龄: 46 岁

性别: 男

检查设备: Vivid E95

体检号: 417582

申请医院: 本院

体检科室: 体检科

检查部位: 颈部血管彩超

经典图像:



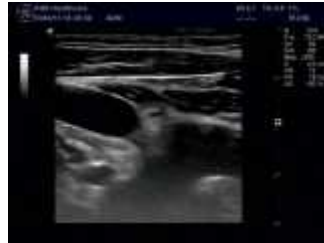

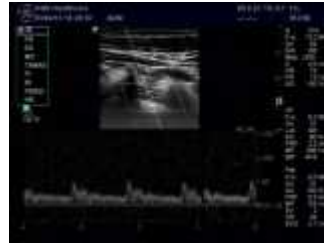

影像所见:

右锁骨下动脉起始处、双侧颈总动脉、颈内、颈外动脉起始段内中膜不增厚, 内壁欠光滑, 管壁未见明确强回声斑。CDFI: 血流充盈好。PW: 频谱形态正常。

双侧椎动脉走行正常, 椎动脉内径正常, 管壁不厚, 管腔内为无回声, CDFI: 血流充盈好。PW: 频谱正常。

影像诊断:

双侧颈动脉、椎动脉未见明显异常

报告医师: 李菊蓉

检查日期: 2023-04-13

审核医师:

报告日期: 2023-04-13



医学影像

注: 本报告仅供临床医生参考!

地址: 大同市魏都大道 79 号。若有疑问, 请致电: 0352---2830580



大同瑞慈康复医院

超声诊断图文报告

流水号: 2302270512

超声号: 1254583

姓名: 崔锦盛

年龄: 46 岁

性别: 男

检查设备: Vivid E95

体检号: 417582

申请医院: 本院

体检科室: 体检科

检查部位: 全腹彩超

经典图像:



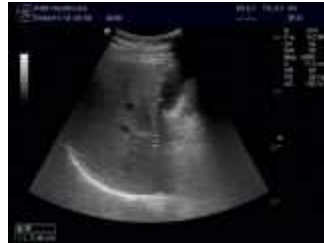

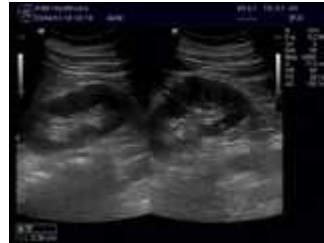

影像所见:

肝脏大小形态正常, 包膜光滑完整, 实质回声细腻增强, 肝内管道系统走行欠清晰, 门静脉及肝内胆管不扩张。

胆囊大小形态正常, 壁不厚、光滑, 囊壁探及数个弱强回声凸起, 较大的约 0.45cm, 位置固定, 囊内透声好, 肝外胆管不扩张。

胰腺大小形态正常, 实质回声均匀, 主胰管不扩张。

脾脏大小形态正常, 实质回声均匀, 脾门静脉不宽。

双肾大小形态正常, 皮髓质分界清晰, 双肾均探及数个强回声斑, 较大的均约 0.3cm, 集合系统未见分离, 双侧输尿管未见扩张。

膀胱充盈尚可, 壁光滑, 内清晰。

前列腺形态正常, 大小约 3.9*2.7*3.2cm, 实质回声欠均匀, 内探及数个强回声斑, 较大的约 0.5cm。

影像诊断:

1. 脂肪肝
2. 胆囊息肉多发
3. 双肾结晶多发
4. 前列腺多发钙化斑

报告医师: 李菊蓉

检查日期: 2023-04-13

审核医师:

报告日期: 2023-04-13



医学影像

注: 本报告仅供临床医生参考!

地址: 大同市魏都大道 79 号。若有疑问, 请致电: 0352---2830580