



检 查 结 果

姓 名	张五元
性 别	男 年龄 61 岁
联系电话	13994312601
体检日期	2026-06-21

检验报告

姓名: 张五元

年龄: 61 岁

性别: 男

检查设备: 西门子量子双源 CT

体检号: 415796

申请医院: 本院

体检科室: 体检科

检查部位: 冠状动脉 CTA

经典图像:



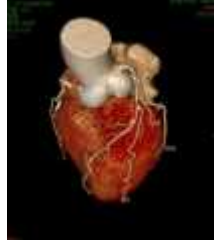

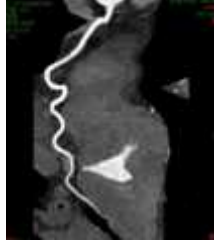

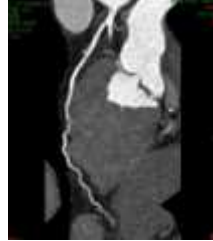

影像所见:

冠状动脉起源正常, 冠状动脉发育呈右优势型。

左冠状动脉前降支近段管壁见钙化斑块, 管腔局限性轻度狭窄约 25%, 中段管壁见钙化斑块, 管腔局限性轻微狭窄约 10%, 回旋支中远段管壁见钙化斑块, 管腔局限性轻微狭窄约 20%, 主干、对角支管壁光滑, 未见钙化及非钙化斑块, 管腔未见狭窄及闭塞。

右冠状动脉、后降支及左室后支管壁光滑, 未见钙化及非钙化斑块, 管腔未见狭窄及闭塞。

影像诊断:

1. 左冠状动脉前降支近段局限性轻度狭窄 25%, 中段局限性轻微狭窄 10%
2. 左回旋支中远段局限性轻微狭窄 20%

[提示] 冠状动脉狭窄程度表述: 轻度 (25-49%) 中度 (50-69%) 重度 (70-99%) 闭塞 (100%)

报告医师:

检查日期: 2026-06-21

审核医师:

报告日期: 2026-06-21

ID 号: 2302170560

影像号: MR20260621013

姓名: 张五元

年龄: 61 岁

性别: 男

检查设备: 西门子 1.5T 磁共振

体检号: 415796

申请医院: 本院

体检科室: 体检科

检查部位: 颅脑 MRI

经典图像:



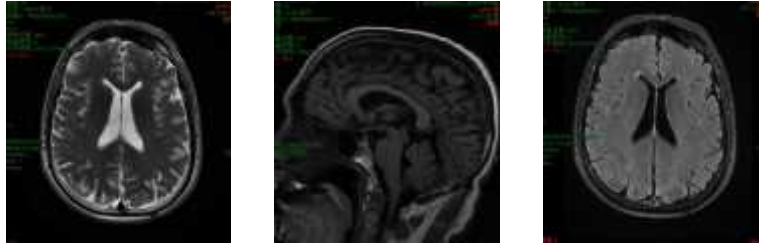

影像所见:

双侧额颞顶叶皮髓质交界区见多发斑点状长 T1 长 T2 信号, T2FLAIR 呈高信号, DWI 未见高信号。脑干、双侧小脑半球未见异常信号及占位征象, 脑室、脑池无扩大, 脑沟、脑裂无增宽, 中线结构居中。颌面部见金属伪影。

影像诊断:

双侧额颞顶叶皮髓质交界区多发缺血灶

报告医师: 穆丽萍

检查日期: 2026-06-21

审核医师:

报告日期: 2026-06-21