



2301200001

大同五洲心血管病医院

健康体检报告

体检编号	202223	工号	202223
姓名	黄四板		
性别	女	年龄	48岁
单位	个人套餐		
部门	个人套餐		
联系电话	15386822677		
体检日期	2025-11-02		

尊敬的黄四板女士您好！

首先，五洲心血管健康体检全体员工欢迎您的光临，并对您的信任表示衷心的感谢！

您于 2025-11-02 （体检编号：202223）完成健康检查，本机构的各科医生已根据您的体检项目及结果，汇总成此份健康体检报告，并经总检医生审核。据此提出对您健康状况的综合分析及建议。

五洲心血管健康体检倡导守护心健康，预见未来的人文理念。希望您仔细阅读并妥善地保管此份健康体检报告，并认真关注报告中的提示与建议，若您对报告内容有任何疑问，可直接与五洲健康体检客服部联系，进一步咨询。

健康体检咨询电话： 0352-5332388

客户服务咨询电话： 0352-5339811

五洲健康体检报告由下列内容组成：

第一部分：主检报告

第二部分：分科分项结果

第三部分：检验报告

第四部分：附表

大同五洲心血管病医院
0352-5332388

主检报告

检查综述

- 【甲状腺彩超】 1. 甲状腺右侧叶囊肿 TI-RADS 2 级 2. 甲状腺左侧叶结节 TI-RADS 3 级
- 【全腹彩超】 1. 轻度脂肪肝 2. 肝多发囊肿 3. 宫内节育器位置正常

医生建议

【甲状腺左侧叶结节】：

- 甲状腺结节是一种常见的甲状腺疾病，很多甲状腺疾病可表现为结节，如可由甲状腺退行性变、炎症、自身免疫性及新生物等多种病变所致。甲状腺结节在各个年龄段的男女人群中均可见到，但中年女性中较多。
- 甲状腺结节分良性和恶性两大类，良性的占绝大多数，恶性者不足 1%，判断甲状腺结节的良恶主要依靠病史、体格检查、放射性核素扫描、穿刺细胞学检查。
- 建议往外科就诊，进一步检查，明确诊断，结合临床诊治并定期复查。

【甲状腺右侧叶囊肿】：

- 建议往内分泌科诊治。

【轻度脂肪肝】：

- 脂肪肝是指肝脏被脂肪浸润，为一种多病因引起的获得性疾病。
- 脂肪肝是以肝细胞脂肪变性和脂肪蓄积为病理特征，最常见易患因素有超重或肥胖、进食油腻食物、高脂血症（尤其甘油三酯升高）、营养失调（营养过量或不足）、饮酒、高脂血症、少运动、糖耐量异常、减肥造成体重急剧下降、营养不良、中毒和药物等。
- 当肝内脂类（主要为甘油三酯）含量超过肝重的 5% 时为脂肪肝。脂肪肝是一个常见的临床现象，不是一个独立性的疾病。
- 值得注意的是，过多的脂肪在肝组织、肝细胞内浸润，引起肝细胞肿大，严重可致肝硬化。脂肪肝是可逆性的，合理饮食、运动及治疗后可恢复。
- 合理控制饮食，控制总摄入量，低盐、低脂和低糖类饮食，少吃动物内脏，多吃蔬菜水果；
- 控制危险因素，如控制体重、改善胰岛素抵抗、调整血脂紊乱，戒酒、戒烟，坚持长期有氧运动，加强体育锻炼；
- 定期复查腹部彩超、血脂、肝功能。

【肝多发囊肿】：

- 首次发现，应往肝胆外科复查就诊，待确诊后小于 5cm 者请 3 个月到半年复查；大于 5cm 者请到肝胆外科诊治。

汇总医生： 樊兴国

主检日期： 2026-01-15

主检医生：

分科结果

检验报告



大同五洲心血管病医院

超声诊断图文报告

流水号: 2301200001

超声号: 2016288

姓名: 黄四板

年龄: 48岁

性别: 女

检查设备: Vivid E95

体检号: 202223

申请医院: 本院

体检科室: 体检科

检查部位: 甲状腺彩超

经典图像:



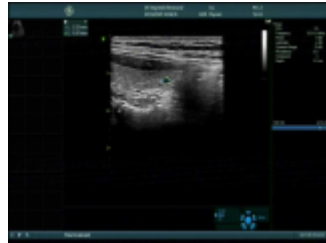

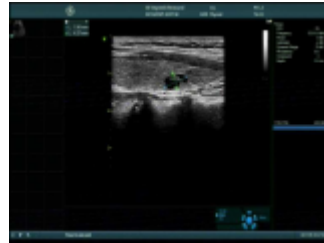

影像所见:

甲状腺双侧叶形态正常, 包膜完整, 右侧叶实质内探及两个囊性回声, 大者约 0.2*0.2cm, 内透声好, 边界清, 左侧叶实质内探及多个囊实性结节, 大者约 0.8*0.4cm, 以囊性为主, 形态规则, 边界清, 余实质回声均匀, CDFI: 未见异常血流信号。

双侧颈部未见明显肿大淋巴结。

影像诊断:

1. 甲状腺右侧叶囊肿 TI-RADS2 级
2. 甲状腺左侧叶结节 TI-RADS3 级

报告医师: 郭丽霞

检查日期: 2025-11-02

审核医师: 郭丽霞

报告日期: 2025-11-02

温馨提示: 本报告仅供临床医生参考! 若有疑问, 请致电: 0352---5339668

地址: 大同市平城区迎宾街 750 号。

大同五洲心血管病医院

0352-5332388



超声诊断图文报告

流水号: 2301200001

超声号: 2016306

姓名: 黄四板

年龄: 48岁

性别: 女

检查设备: Vivid E95

体检号: 202223

申请医院: 本院

体检科室: 体检科

检查部位: 全腹彩超

经典图像:



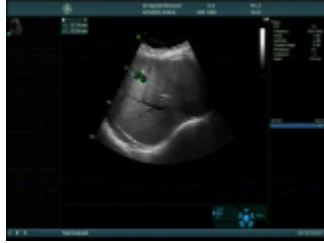

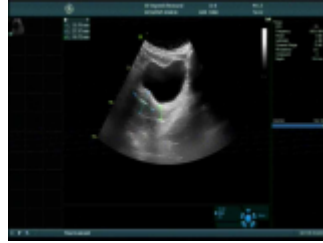

影像所见:

肝脏大小形态正常,包膜光滑完整,实质内探及多个囊性回声,大者约2.2*1.2cm,形态规则,内透声好,余实质回声细腻增强,肝内管道系统走行欠清晰,门静脉及肝内胆管不扩张。

胆囊大小形态正常,壁不厚、光滑,囊内透声好,肝外胆管不扩张。

胰腺大小形态正常,实质回声均匀,主胰管不扩张。

脾脏大小形态正常,实质回声均匀,脾门静脉不宽。

双肾大小形态正常,皮髓质分界清晰,集合系统未见分离,双侧输尿管未见扩张。

膀胱充盈佳,未见明显异常。

绝经后子宫,大小约3.4*3.3*2.7cm,肌壁回声均匀,内膜线清晰,厚0.2cm,宫内节育器位置正常,宫颈厚约1.5cm,双侧附件区未见异常。

影像诊断:

1. 轻度脂肪肝
2. 肝多发囊肿
3. 宫内节育器位置正常

报告医师: 郭丽霞

检查日期: 2025-11-02

审核医师: 郭丽霞

报告日期: 2025-11-02

温馨提示: 本报告仅供临床医生参考! 若有疑问, 请致电: 0352---5339668

地址: 大同市平城区迎宾街750号。

大同五洲心血管病医院

0352-5332388