



检 查 结 果

姓 名	王文虎
性 别	男
年龄	48 岁
联系电话	
体检日期	2023-11-12

检验报告

姓名: 王文虎

年龄: 48 岁

性别: 男

检查设备: 西门子量子双源 CT

体检号: 410902

申请医院: 本院

体检科室: 体检科

检查部位: 冠状动脉 CTA

经典图像:



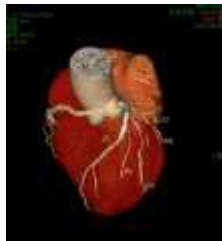

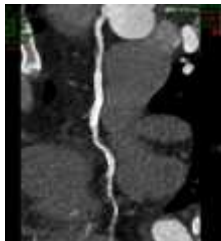

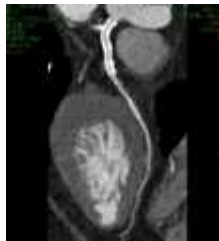

影像所见:

冠状动脉起源正常, 冠状动脉发育呈右优势型。

左冠状动脉主干管腔见支架植入, 支架内血流通畅, 前降支近中段见支架植入, 远段有血流灌注, 第一钝缘支管壁见钙化及非钙化斑块, 管腔节段性重度狭窄, 对角支及回旋支管壁光滑, 未见钙化及非钙化斑块, 管腔未见狭窄及闭塞。

右冠状动脉近段管壁见混合斑块, 管腔局限性中度狭窄, 中段见支架植入, 远段有血流灌注, 远段管壁见钙化斑块, 管腔局限性轻-中度狭窄, 后降支及左室后支管壁光滑, 未见钙化及非钙化斑块, 管腔未见狭窄及闭塞。

影像诊断:

左冠状动脉主干支架未见异常

左冠状动脉前降支近中段支架未见异常

左冠状动脉第一钝缘支节段性重度狭窄

右冠状动脉近段局限性中度狭窄, 中段支架未见异常, 远段局限性轻-中度狭窄

[提示] 冠状动脉狭窄程度表述: 轻度 (25-49%) 中度 (50-69%) 重度 (70-99%) 闭塞 (100%)

报告医师:

检查日期: 2023-11-12

审核医师:

报告日期: 2023-11-12

