



检 查 结 果

姓 名	李艳
性 别	女 年龄 34 岁
联系电话	18235202715
体检日期	2022-12-31

检验报告

大同瑞慈康复医院 12导联心电图报告

李艳 女 34岁 ID:2212310010 申请科室:瑞慈体检科 体检号:410896 病床号:

HR: 101bpm P: 114ms PR: 155ms QRS: 86ms
QT/QTc:323/419ms P/QRS/T: 68/6/54deg. RV5/SV1: 1.090/0.298mV



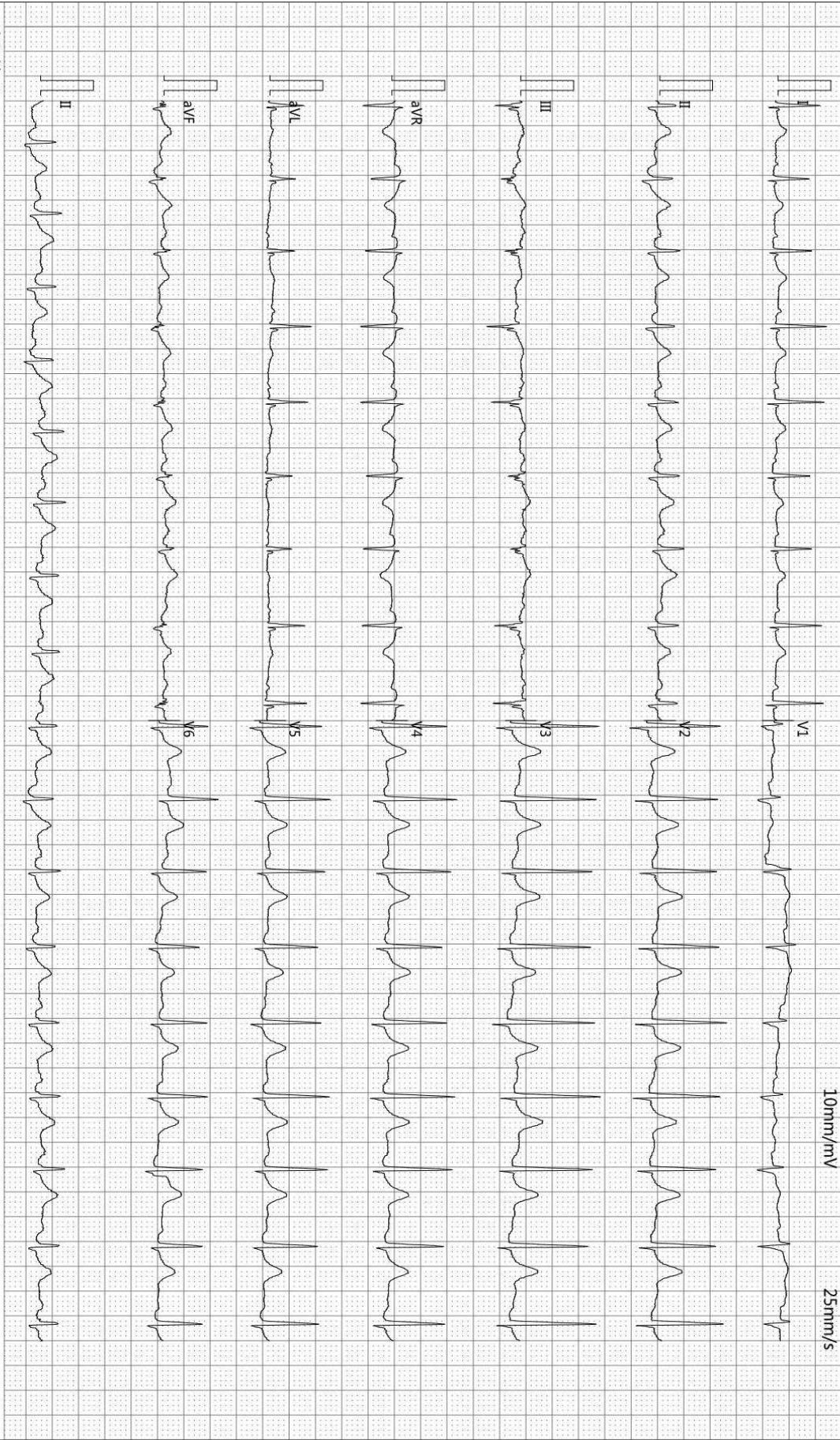

诊断结果:
窦性心动过速

-35Hz AC50

检查:2022-12-31 10:43:53

打印:2022-12-31 10:48:17

报告需医生确认:

SE-1515 V1.40

SEMP V1.90

仅供临床参考

Rich 大同瑞慈康复医院
超声诊断图文报告

流水号: 2212310010

超声号: 1171475

姓名: 李艳

年龄: 34 岁

性别: 女

检查设备: Vivid E95

体检号: 410896

申请医院: 本院

体检科室: 体检科

检查部位: 心脏彩超

经典图像:



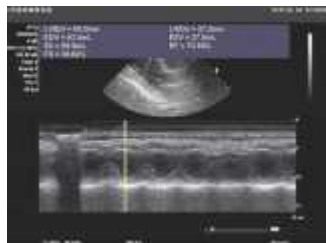

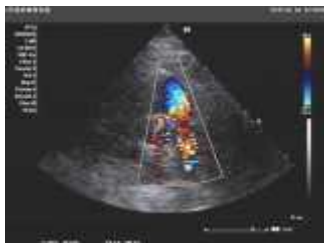

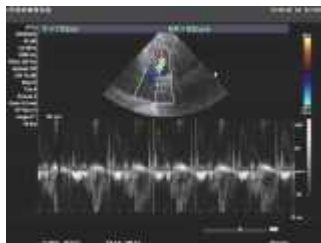

影像所见:

超声测量 (单位: mm)

升主动脉内径 21 (32±3mm) 左房内径 27 (35mm) 室间隔 8 (8-11mm)

左室内径 40 (47±4mm) 左室后壁 8 (8-11mm) EF70% (50-80%)

右室内径 25 (36±4mm) 右房内径 28 (36±4mm) FS39% (28-41%)

主肺动脉内径 20 (23±3mm) HR=82 次/分

升主动脉内径正常, 心脏各腔室大小正常, 室间隔厚度正常, 左室壁未见明显节段性运动异常, 各瓣膜及启闭功能未见明显异常, 舒张期二尖瓣口血流频谱 E/A>1, 心包腔未见积液。

影像诊断:

心脏结构及功能未见明显异常

报告医师:

检查日期: 2022-12-31

审核医师:

报告日期: 2022-12-31



注: 本报告仅供临床医生参考!

地址: 大同市魏都大道 79 号。若有疑问, 请致电: 0352---2830580

