



检 查 结 果

姓 名	郝恩卫
性 别	男 年龄 45 岁
联系电话	13191283936
体检日期	2026-07-12

检验报告

尿液分析+尿沉渣

项目名称	检查结果	单位	参考值	提示
白细胞尿	0	个/u1	0--13	
上皮细胞(EC)	0	/HP	0--28	
管型(CAST)	0	个/u1	0--1	
霉菌（尿）	0	/HP	0--0	
结晶	0	/HP	0--10	
透明度(CLA)	清亮			
胆红素(BIL)	-		阴性	
隐血(ERY)	-		阴性	
小圆上皮细胞(SRC)	0	个/u1	0--0	
维生素 C	-		阴性	
异常红细胞	0	个/u1	0--3	
红细胞（正常）	0	个/u1	0--6	
鳞状上皮细胞	0	/HP	0--0	
粘液丝	0	/HP	0--0	
颜色(Colour)	淡黄色			
尿葡萄糖(GLU)	-		阴性	
酮体(KET)	-		阴性	
比重(SG)	1.025		1.003--1.030	
酸碱度(PH)	5.0		4.5--8.0	
尿蛋白质(PRO)	-		阴性	
尿胆原(URO)	-		阴性	
亚硝酸盐(NIT)	-		阴性	
红细胞(尿)(RBC)	0	个/u1	0--6	
尿白细胞(LEU)	-		阴性	

*小结:

未见异常

操作员：黄璐瑶 检查日期:2026-07-12 检查医生:祁佳佳

血常规（五分类）				
项目名称	检查结果	单位	参考值	提示
白细胞(WBC)	5.08	10 ⁹ /L	3.5--9.5	
淋巴细胞绝对值(LY#)	1.51	10 ⁹ /L	1.1--3.2	
淋巴细胞百分比(LY%)	29.7	%	20--50	
中性粒细胞绝对值(GR#)	3.09	10 ⁹ /L	1.8--6.3	
中性粒细胞百分比(GR%)	61.0	%	40--75	
嗜碱性粒细胞绝对值(BA#)	0.01	10 ⁹ /L	0--0.06	
嗜碱性粒细胞百分比(BA%)	0.1	%	0--1.0	
嗜酸性粒细胞绝对值(E0#)	0.12	10 ⁹ /L	0.02--0.52	
嗜酸性粒细胞百分比(E0%)	2.3	%	0.4--8	
血小板(PLT)	127	10 ⁹ /L	125--350	
血小板分布宽度(PDW)	11.8	f1	9.0--17	
平均血小板体积(MPV)	10.6	f1	6.0--14.0	
血小板压积(PCT)	0.134	%	0.11--0.28	
红细胞(RBC)	5.47	10 ¹² /L	4.3--5.8	
血红蛋白	161	g/L	130--175	
红细胞压积(HCT)	48.0	%	40--50	
红细胞平均体积(MCV)	87.8	f1	82--100	
平均血红蛋白含量(MCH)	29.5	pg	27--34	
平均血红蛋白浓度(MCHC)	336	g/L	316--354	
单核细胞绝对值(MO#)	0.35	10 ⁹ /L	0.1--0.6	
单核细胞百分比(MO%)	6.9	%	3--10	
红细胞分布宽度标准差(RDW-SD)	41.6	f1	35--56	
红细胞分布宽度变异系数(RDW-CV)	13.3	%	10.6--16.6	

大血小板比率	30.6	%	11--45	
大血小板数目	39	$10^9/L$	30--90	
未成熟粒细胞数目	0.00	$10^9/L$	0--0.6	
未成熟粒细胞百分比	0.0	%	0--10	
有核红细胞数目	0.000	$10^9/L$	0--9999	
有核红细胞百分比	0.00	/100WBC	0--9999	

***小结:**

未见异常

操作员：黄璐瑶 检查日期:2026-07-12 检查医生:祁佳佳

血 HP 检测

项目名称	检查结果	单位	参考值	提示
幽门螺旋杆菌抗体检测	阴性 (-)		阴性 (-)	

***小结:**

未见异常

操作员：黄璐瑶 检查日期:2026-07-12 检查医生:祁佳佳

肾功三项

项目名称	检查结果	单位	参考值	提示
肌酐(CREA)	79.70	$\mu\text{mol/L}$	57--97	
尿酸(UA)	296.00	$\mu\text{mol/L}$	200--420	
尿素测定(Urea)	4.60	mmol/L	3.1--8.0	

***小结:**

未见异常

操作员：孙钰 检查日期:2026-07-12 检查医生:

空腹血糖

项目名称	检查结果	单位	参考值	提示
葡萄糖(GLU)	5.00	mmol/L	3.89--6.1	

***小结:**

未见异常

操作员：孙钰 检查日期:2026-07-12 检查医生：

血脂四项

项目名称	检查结果	单位	参考值	提示
动脉硬化指数	2.81		1.31--3.19	
总胆固醇(CHOL)	4.07	mmol/L	2.59--5.2	
甘油三脂(TG)	1.63	mmol/L	0.7--1.7	
低密度脂蛋白(LDL)	2.70	mmol/L	0--3.37	
高密度脂蛋白(HDL)	0.96	mmol/L	0.77--1.55	

*小结:

未见异常

操作员：孙钰 检查日期:2026-07-12 检查医生：

肝功能三项

项目名称	检查结果	单位	参考值	提示
γ-谷氨酰转肽酶(GGT)	19.0	U/L	10--60	
丙氨酸氨基转移酶(ALT)	14.00	U/L	9--50	
门冬氨酸氨基转移酶(AST)	15.00	U/L	15--40	
谷草比谷丙	1.07		0.4--2.5	

*小结:

未见异常

操作员：孙钰 检查日期:2026-07-12 检查医生：

(男) 肿瘤三项

项目名称	检查结果	单位	参考值	提示
前列腺特异性抗原(PSA)	0.33	ng/ml	0--4.0	
癌胚抗原(CEA)	1.09	ng/ml	0--5	
甲胎蛋白(AFP)	3.89	ng/ml	0--7	

*小结:

未见异常

操作员：孙钰 检查日期：2026-07-12 检查医生：祁佳佳

体检科 12导联心电图报告

郝恩卫

男

45岁

ID:2212290945

申请科室:体检科

体检号:410593

病床号:

HR: 54 ↓ bpm

P: 117 ↑ ms

PR: 169ms

QRS: 97ms

QT/QTc:406/386ms

P/QRS/T :54/17/47deg.

RV5/SV1 :0.958/0.633mV

10mm/mV

25mm/s



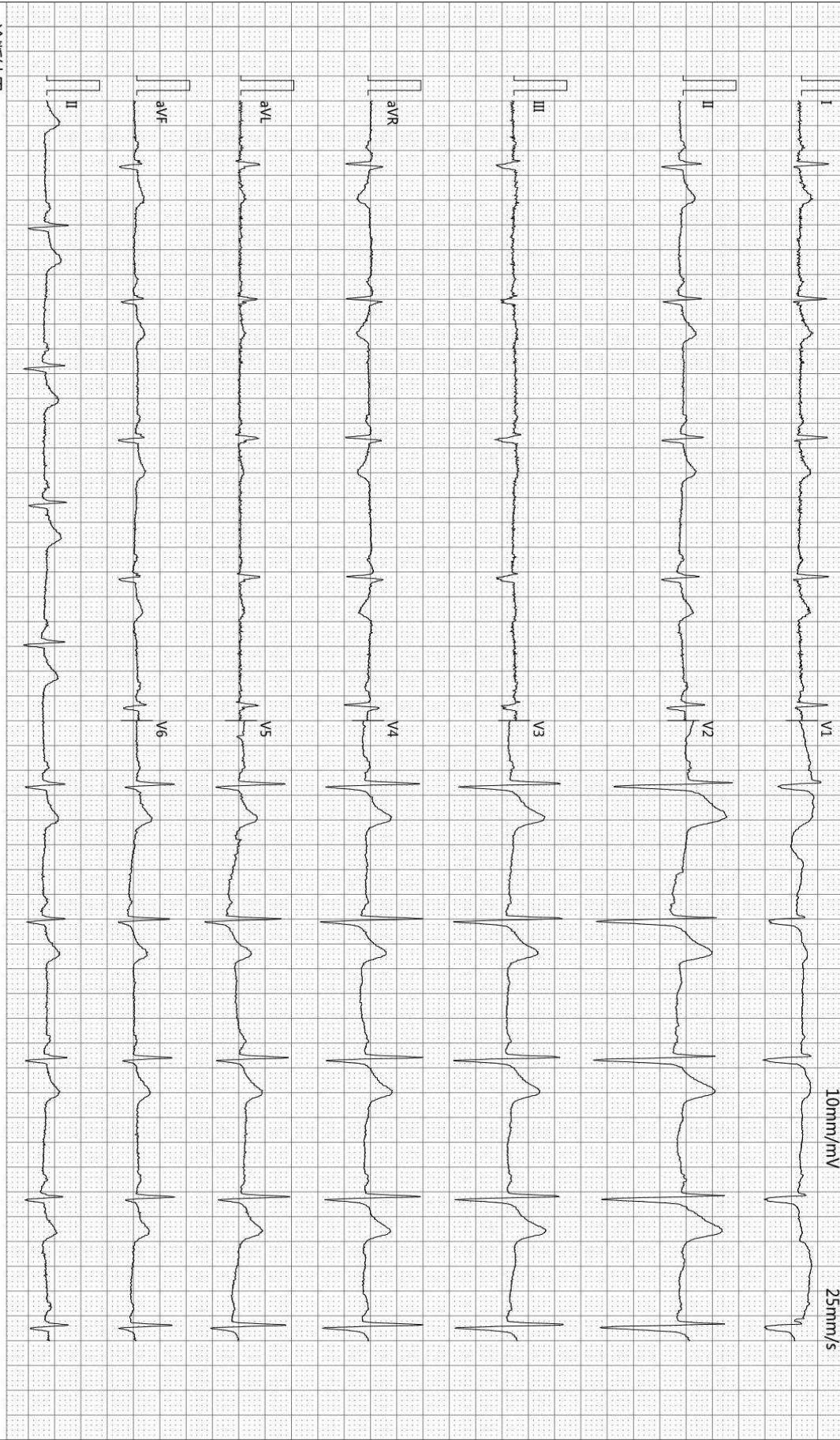

诊断结果:
窦性心动过缓

-35Hz AC50

检查:2026-07-12 10:16:04

打印:2026-07-12 10:31:41

报告需医生确认:

SE-1515 V1.40

SEMIP V1.90

仅供临床参考



大同瑞慈康复医院

超声诊断图文报告

流水号: 2212290945

超声号: 2215648

姓名: 郝恩卫

年龄: 45 岁

性别: 男

检查设备: Vivid E95

体检号: 410593

申请医院: 本院

体检科室: 体检科

检查部位: 甲状腺彩超

经典图像:



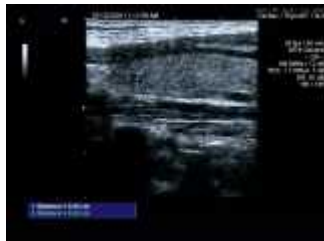

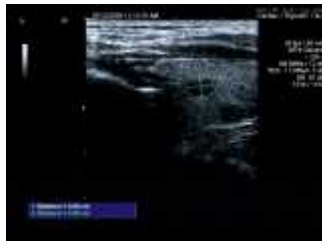

影像所见:

甲状腺双侧叶形态正常, 包膜完整, 右侧叶实质内探及低回声结节, 大小约 0.4*0.2cm, 左侧叶实质内探及两个低回声结节, 大者约 0.6*0.4cm, 均形态规则, 边界清, 余实质回声均匀, CDFI: 未见异常血流信号。

双侧颈部未见明显肿大淋巴结。

影像诊断:

甲状腺双侧叶结节 TI-RADSIII 级定期复查

报告医师: 蔡爱花

检查日期: 2026-07-12

审核医师: 蔡爱花

报告日期: 2026-07-12



医学影像

注: 本报告仅供临床医生参考!

地址: 大同市魏都大道 79 号。若有疑问, 请致电: 0352---2830580



大同瑞慈康复医院

超声诊断图文报告

流水号: 2212290945

超声号: 2215650

姓名: 郝恩卫

年龄: 45 岁

性别: 男

检查设备: Vivid E95

体检号: 410593

申请医院: 本院

体检科室: 体检科

检查部位: 全腹彩超

经典图像:



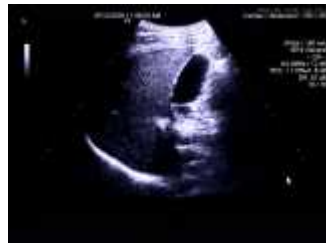

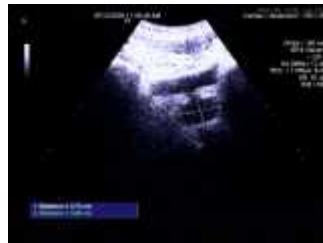

影像所见:

肝脏大小形态正常, 包膜光滑完整, 实质回声均匀, 肝内管道系统走行清晰, 门静脉及肝内胆管不扩张。

胆囊大小形态正常, 壁不厚、光滑, 囊内透声好, 肝外胆管不扩张。

胰腺大小形态正常, 实质回声均匀, 主胰管不扩张。

脾脏大小形态正常, 实质回声均匀, 脾门静脉不宽。

双肾大小形态正常, 皮髓质分界清晰, 集合系统未见分离, 双侧输尿管未见扩张。

膀胱充盈欠佳。

前列腺形态正常, 大小约 3.8*3.0*3.1cm, 实质回声均匀。

影像诊断:

肝、胆、脾、胰、双肾、前列腺未见明显异常

报告医师: 蔡爱花

检查日期: 2026-07-12

审核医师: 蔡爱花

报告日期: 2026-07-12



医学影像

注: 本报告仅供临床医生参考!

地址: 大同市魏都大道 79 号。若有疑问, 请致电: 0352---2830580

ID 号: 2212290945

影像号: CT20260712154

姓名: 郝恩卫

年龄: 45 岁

性别: 男

检查设备: 西门子量子双源 CT

体检号: 410593

申请医院: 本院

体检科室: 体检科

检查部位: CT 检查

经典图像:



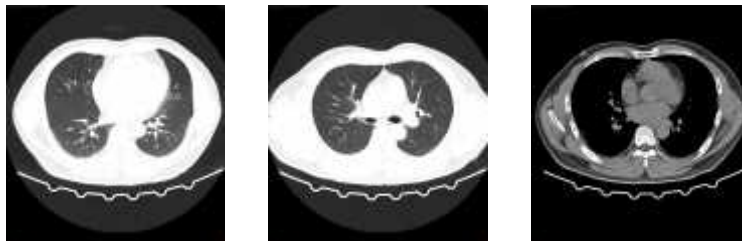

影像所见:

双侧胸廓对称, 气管居中。气管及支气管未见狭窄及阻塞。双肺支气管血管束形态、结构、走行正常, 肺内未见异常密度。双肺门不大, 形态自然。心脏及大血管大小、形态未见异常。纵隔内未见肿块及肿大淋巴结。胸膜无增厚, 胸膜腔内无积液。胸壁软组织及骨骼未见病变征象。

影像诊断:

胸部 CT 平扫未见异常

报告医师: 张剑峰

检查日期: 2026-07-13

审核医师:

报告日期: 2026-07-13