



检 查 结 果

姓 名	范晶晶
性 别	女 年龄 38 岁
联系电话	15235299804
体检日期	2026-08-14

检验报告

尿液分析+尿沉渣

项目名称	检查结果	单位	参考值	提示
白细胞尿	26	个/u1	0--13	↑
上皮细胞(EC)	3	/HP	0--28	
管型(CAST)	0	个/u1	0--1	
霉菌（尿）	0	/HP	0--0	
结晶	4	/HP	0--10	
透明度(CLA)	清亮			
胆红素(BIL)	-		阴性	
隐血(ERY)	1+		阴性	
小圆上皮细胞(SRC)	0	个/u1	0--0	
维生素 C	-		阴性	
异常红细胞	3	个/u1	0--3	
红细胞（正常）	0	个/u1	0--6	
鳞状上皮细胞	3	/HP	0--0	↑
粘液丝	1	/HP	0--0	↑
颜色(Colour)	淡黄色			
尿葡萄糖(GLU)	-		阴性	
酮体(KET)	-		阴性	
比重(SG)	1.020		1.003--1.030	
酸碱度(PH)	6.0		4.5--8.0	
尿蛋白质(PRO)	-		阴性	
尿胆原(URO)	-		阴性	
亚硝酸盐(NIT)	-		阴性	
红细胞(尿)(RBC)	3	个/u1	0--6	
尿白细胞(LEU)	1+		阴性	

*小结:

白细胞尿偏高 (26 个/u1) 隐血 (ERY) 1+ 鳞状上皮细胞偏高 (3 /HP) 粘液丝偏高 (1 /HP) 尿白细胞 (LEU) 1+

操作员：祁佳佳 检查日期:2026-08-14 检查医生:

血常规（五分类）				
项目名称	检查结果	单位	参考值	提示
白细胞 (WBC)	5.94	10 ⁹ /L	3.5--9.5	
淋巴细胞绝对值 (LY#)	1.54	10 ⁹ /L	1.1--3.2	
淋巴细胞百分比 (LY%)	26.0	%	20--50	
中性粒细胞绝对值 (GR#)	4.06	10 ⁹ /L	1.8--6.3	
中性粒细胞百分比 (GR%)	68.2	%	40--75	
嗜碱性粒细胞绝对值 (BA#)	0.01	10 ⁹ /L	0--0.06	
嗜碱性粒细胞百分比 (BA%)	0.2	%	0--1.0	
嗜酸性粒细胞绝对值 (EO#)	0.06	10 ⁹ /L	0.02--0.52	
嗜酸性粒细胞百分比 (EO%)	1.0	%	0.4--8	
血小板 (PLT)	264	10 ⁹ /L	125--350	
血小板分布宽度 (PDW)	8.6	f1	9.0--17	↓
平均血小板体积 (MPV)	8.6	f1	6.0--14.0	
血小板压积 (PCT)	0.226	%	0.11--0.28	
红细胞 (RBC)	4.32	10 ¹² /L	3.8--5.1	
血红蛋白	119	g/L	115--150	
红细胞压积 (HCT)	36.9	%	35--45	
红细胞平均体积 (MCV)	85.3	f1	82--100	
平均血红蛋白含量 (MCH)	27.5	pg	27--34	
平均血红蛋白浓度 (MCHC)	322	g/L	316--354	
单核细胞绝对值 (MO#)	0.27	10 ⁹ /L	0.1--0.6	
单核细胞百分比 (MO%)	4.6	%	3--10	
红细胞分布宽度标准差 (RDW-SD)	41.5	f1	35--56	

红细胞分布宽度变异系数 (RDW-CV)	13.7	%	10.6--16.6	
大血小板比率	17.0	%	11--45	
大血小板数目	45	10 ⁹ /L	30--90	
未成熟粒细胞数目	0.00	10 ⁹ /L	0--0.6	
未成熟粒细胞百分比	0.0	%	0--10	
有核红细胞数目	0.000	10 ⁹ /L	0--9999	
有核红细胞百分比	0.00	/100WBC	0--9999	

***小结:**
血小板分布宽度(PDW)偏低(8.6 fl)
操作员：祁佳佳 检查日期:2026-08-14 检查医生:

血 HP 检测				
项目名称	检查结果	单位	参考值	提示
幽门螺旋杆菌抗体检测	阴性 (-)		阴性 (-)	

***小结:**
未见异常
操作员：祁佳佳 检查日期:2026-08-14 检查医生:

肾功三项				
项目名称	检查结果	单位	参考值	提示
肌酐(CREA)	46.80	umol/L	41--73	
尿酸(UA)	291.00	umol/L	140--340	
尿素测定(Urea)	3.90	mmol/L	2.6--7.5	

***小结:**
未见异常
操作员：梁可欣 检查日期:2026-08-14 检查医生:

空腹血糖				
项目名称	检查结果	单位	参考值	提示

葡萄糖 (GLU)	4.68	mmol/L	3.89--6.1	
-----------	------	--------	-----------	--

*小结：
未见异常

操作员：梁可欣 检查日期:2026-08-14 检查医生：

同型半胱氨酸				
项目名称	检查结果	单位	参考值	提示
同型半胱氨酸	6.40	umol/L	0--15	

*小结：
未见异常

操作员：梁可欣 检查日期:2026-08-14 检查医生：

甲状腺功能系列				
项目名称	检查结果	单位	参考值	提示
甲状腺球蛋白 (TG)	8.93	ng/ml	3.5--77	
促甲状腺素 (TSH)	1.90	uIU/ml	0.3--4.5	
甲状腺过氧化物酶抗体	0.06	IU/ml	0--10	
游离三碘甲状腺原氨酸 (FT3)	2.92	pg/ml	2.0--4.2	
游离甲状腺素 (FT4)	11.10	pg/ml	9.0--17.5	

*小结：
未见异常

操作员：荆鹏山 检查日期:2026-08-14 检查医生：

生殖道微生态				
项目名称	检查结果	单位	参考值	提示
线索细胞	-			
清洁度	III			
上皮细胞(白带)	++			
滴虫	-			

G-球菌	—			
霉菌	—			
G-杆菌	++			
G+杆菌	—			
G+球菌	—			

***小结：**
上皮细胞(白带)++/HP G-杆菌++

操作员：黄璐瑶 检查日期:2026-08-15 检查医生：

血脂四项				
项目名称	检查结果	单位	参考值	提示
动脉硬化指数	1.98		1.31--3.19	
总胆固醇(CHOL)	3.55	mmol/L	2.59--5.2	
甘油三脂(TG)	1.38	mmol/L	0.7--1.7	
低密度脂蛋白(LDL)	2.00	mmol/L	0--3.37	
高密度脂蛋白(HDL)	1.01	mmol/L	0.77--1.55	

***小结：**
未见异常

操作员：梁可欣 检查日期:2026-08-14 检查医生：

肝功能三项				
项目名称	检查结果	单位	参考值	提示
γ-谷氨酰转肽酶(GGT)	17.0	U/L	7--45	
丙氨酸氨基转移酶(ALT)	35.00	U/L	7--40	
门冬氨酸氨基转移酶(AST)	21.00	U/L	13--35	
谷草比谷丙	0.60		0.4--2.5	

***小结：**
未见异常

操作员：梁可欣 检查日期:2026-08-14 检查医生：

人乳头瘤病毒检查（HPV）				
项目名称	检查结果	单位	参考值	提示
HPV 高危亚型 16	阴性(-)		阴性	
HPV 高危亚型 18	阴性(-)		阴性	
HPV 高危亚型 31	阴性(-)		阴性	
HPV 高危亚型 26	阴性(-)		阴性	
HPV 高危亚型 33	阴性(-)		阴性	
HPV 高危亚型 35	阴性(-)		阴性	
HPV 高危亚型 39	阴性(-)		阴性	
HPV 高危亚型 45	阴性(-)		阴性	
HPV 高危亚型 51	阴性(-)		阴性	
HPV 高危亚型 52	阴性(-)		阴性	
HPV 高危亚型 53	阴性(-)		阴性	
HPV 高危亚型 56	阴性(-)		阴性	
HPV 高危亚型 58	阴性(-)		阴性	
HPV 高危亚型 59	阴性(-)		阴性	
HPV 高危亚型 66	阴性(-)		阴性	
HPV 高危亚型 68	阴性(-)		阴性	
HPV 高危亚型 73	阴性(-)		阴性	
HPV 高危亚型 82	阴性(-)		阴性	
HPV 低危亚型 6	阴性(-)		阴性	
HPV 低危亚型 11	阴性(-)		阴性	
HPV 低危亚型 42	阴性(-)		阴性	
HPV 低危亚型 43	阴性(-)		阴性	
HPV 低危亚型 81	阴性(-)		阴性	

***小结:**
未见异常

操作员：赵伟 检查日期:2026-08-15 检查医生:

大同现代医学检验实验室

液基薄层细胞学图文报告

ID: 2026132537

病理号: 117766

姓名: 范晶晶

性别: 女

年龄: 38岁

送检科室:

电话号码: 15235299804

床号:

病历号:

体检号: 2212290585

送检医院: 大同瑞慈康复体检 送检日期: 2026-08-14

末次月经:

送检医生:

采样日期:

报告日期: 2026-08-14

标本满意度: 满意

细胞量: >40%

红细胞: ☐

经期样本: ☐

颈管细胞: ☒

化生细胞: ☐

鳞状细胞: ☒

宫颈柱状细胞: ☒

未见上皮内病变/恶性细胞: ☒

正常范围内: ☒

良性反应性改变: ☒
炎症: ☒ 轻度: ☒
放疗: ☐ 中度: ☐
妊娠: ☐ 重度: ☐
萎缩性: ☐
宫内避孕器: ☐
其他: ☐

病原体: 滴虫感染: ☐ 念珠菌感染: ☐ 细菌感染: ☐

提示 HPV 感染: ☐ 疱疹病毒感染: ☐

鳞状上皮细胞分析:

非典型鳞状细胞: ☐
倾向上皮内瘤变: ☐ 上皮内低度病变: ☐ 鳞癌: ☐
倾向良性反应性改变: ☐
不能明确意义(ASC-US): ☐ 上皮内高度病变: ☐ CIN2: ☐
不除外高度病变(ASC-H): ☐ CIN3: ☐

腺上皮细胞分析:

非典型腺细胞: ☐ 宫内膜: ☐ 来源不明: ☐

非典型腺细胞(宫颈管): ☐

倾向原位腺癌: ☐
不能明确意义: ☐
倾向良性反应性改变: ☐

腺癌: ☐ 宫颈管: ☐
宫内膜: ☐
其它: ☐

炎细胞: ☐ 轻度: ☐
中度: ☐
重度: ☐

可疑腺癌: ☐

诊断意见: 未见上皮内病变或恶性细胞(NILM)。

建议:

报告医师: 张荣生

地址: 大同市魏都大道79号, 本报告医师签字后有效
咨询: 0352-2830587 4006-122-995

妇科细胞学是筛查项目, 出于技术原因, 可能会有假阴性结果, 本检测仅对来样负责, 如果对结果有疑义, 请在收到报告7天内与我们联系。

体检科 12导联心电图报告

范晶晶

女

38岁

体检号:410237

病床号:

诊断结果:

- 窦性心律
- 正常心电图

诊断医生:

张云生

HR : 71bpm [60~100bpm]
P : 115↑ms [0~110ms]
PR : 162ms [120~200ms]
QRS : 95ms [60~100ms]
QT/QTc : 367/400ms [320~440/0~460ms]
P/QRS/T : 64/44/17deg. [0~75/-30~90/0~75deg]
RV5/SV1 : 1.553/0.668mV [0.0~2.5/0.0~2.0mV]



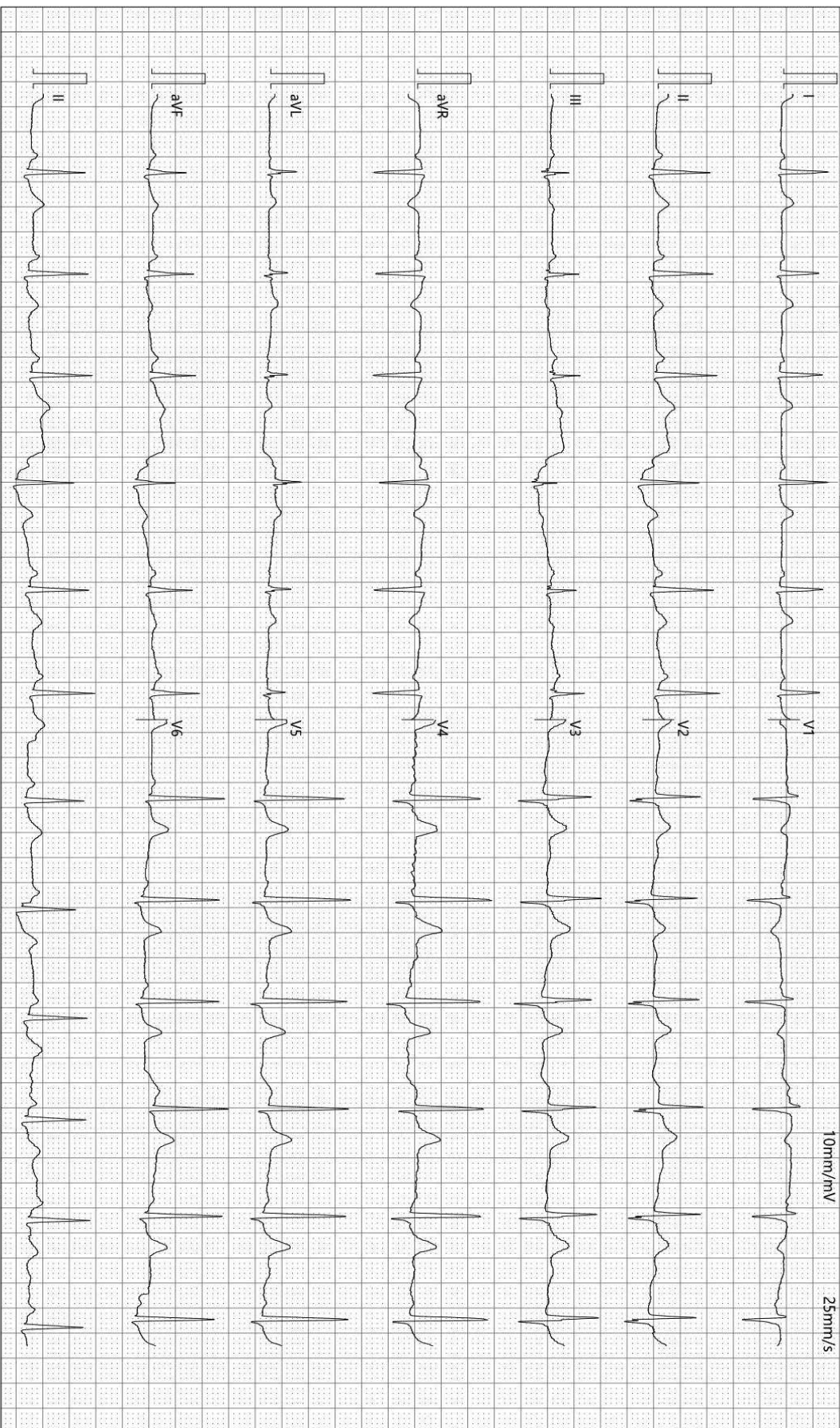

检查时间:2026-08-14 10:23:41

诊断时间:2026-08-14 10:32:06

SEMIP V1.90

仅供临床参考

大同瑞慈康复医院
双能X线骨密度检查报告单

姓名:	范晶晶	年龄:	38.7岁	申请科室:	
生日:	1987/10/31	体重:	65.0 kg	住院号:	
身高:	166.0 cm	种族:	亚裔人	检查ID:	
性别:	女性			检查日期:	2026/08/14



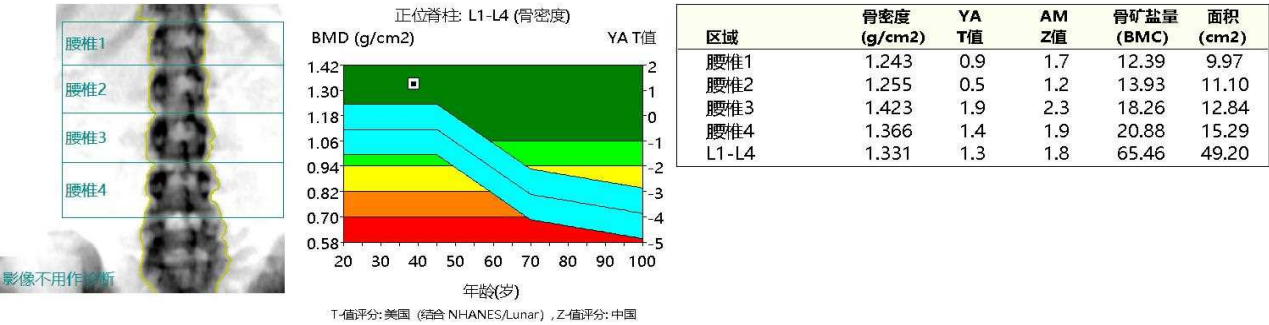

诊断意见:
腰椎正位: L1、L2、L3、L4骨密度同龄人正常范围内

注: 绝经后女性及50岁以上男性BMD报告原则: $T \leq -2.5$ 骨质疏松, $-2.5 < T < -1.0$ 骨量减少, $-1.0 \leq T$ 正常骨密度。
绝经前女性及50岁以下男性BMD报告原则: $Z > -2.0$ 骨密度在同龄人范围内, $Z \leq -2.0$ 骨密度低于同龄人范围。



操作者: 陶翔宇

大同瑞慈健康体检		病历号：410237		检查号：14286	
动脉阻塞与僵硬度检测报告单		姓名：范晶晶		性别：女 年龄：38 岁	
		身高：159.0 cm		体重：65.0 kg BMI：25.7	
心电 HR: 71 上臂(右) QT: 203 ms MAP%: 59 % AI: 33 % 上臂(左) QT: 182 ms MAP%: 55 % 脚踝(右) QT: 145 ms MAP%: 43 % 脚踝(左) QT: 147 ms MAP%: 44 %					
四肢动脉血压值(mmHg) 上臂(右) SBP: 120 MBP: 95 DBP: 77 PP: 43 脚踝(右) SBP: 142 MBP: 106 DBP: 74 PP: 68 上臂(左) SBP: 124 MBP: 98 DBP: 80 PP: 44 脚踝(左) SBP: 143 MBP: 100 DBP: 66 PP: 77			动脉硬化分析(PWV)图 PWV(右): 1335 cm/s PWV(左): 1373 cm/s		
动脉阻塞值 ABI(R): 1.15 ABI(L): 1.15 BAI(R): 0.84 BAI(L): 0.87			检查所见 双侧上肢血压正常；双侧上肢血压无明显差异；双侧上肢脉压正常；双侧下肢血压无明显差异；双侧下肢脉压增大； 双侧下肢静态ABI在正常范围； 双侧baPWV正常范围； 四肢动脉脉搏波形未见异常。 操作者：邢秀彬		
诊断所见 外周动脉检测未见异常。					

Rich 大同瑞慈康复医院
超声诊断图文报告

流水号: 2212290585

超声号: 2247408

姓名: 范晶晶

年龄: 38 岁

性别: 女

检查设备: Vivid E95

体检号: 410237

申请医院: 本院

体检科室: 体检科

检查部位: 心脏彩超

经典图像:



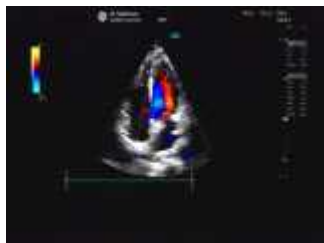

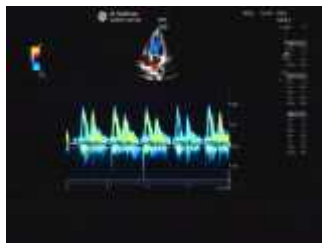

影像所见:

超声测量 (单位: mm)

升主动脉内径 28 (21-36)

左房内径 30 (22-39)

室间隔 8 (8-11)

左室内径 39 (37-54)

左室后壁 9 (8-11)

EF69% (50-80%)

右室内径 25 (25-40)

右房内径 28 (25-42)

FS38% (28-41%)

主肺动脉内径 20 (15-25)

升主动脉内径正常, 心脏各腔室大小正常, 室间隔厚度正常, 左室壁未见明显节段性运动异常, 各瓣膜及启闭功能未见明显异常, 舒张期二尖瓣口血流频谱 E/A>1, 心包腔未见积液。

影像诊断:

心脏结构及功能未见明显异常

报告医师:

检查日期: 2026-08-14

审核医师:

报告日期: 2026-08-14



医学影像

注: 本报告仅供临床医生参考!

地址: 大同市魏都大道 79 号。若有疑问, 请致电: 0352---2830580

Rich 大同瑞慈康复医院
超声诊断图文报告

流水号: 2212290585

超声号: 2247437

姓名: 范晶晶

年龄: 38 岁

性别: 女

检查设备: Vivid E95

体检号: 410237

申请医院: 本院

体检科室: 体检科

检查部位: 甲状腺彩超

经典图像:



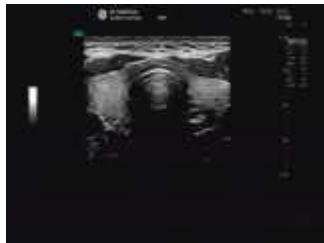

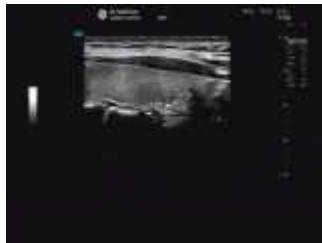

影像所见:

甲状腺双侧叶形态正常, 包膜完整, 实质回声均匀, CDFI: 未见异常血流信号。
双侧颈部未见明显肿大淋巴结。

影像诊断:

甲状腺双侧叶未见异常

报告医师:

检查日期: 2026-08-14

审核医师:

报告日期: 2026-08-14



医学影像

注: 本报告仅供临床医生参考!

地址: 大同市魏都大道 79 号。若有疑问, 请致电: 0352---2830580

Rich 大同瑞慈康复医院
超声诊断图文报告

流水号: 2212290585

超声号: 2247447

姓名: 范晶晶

年龄: 38 岁

性别: 女

检查设备: Vivid E95

体检号: 410237

申请医院: 本院

体检科室: 体检科

检查部位: 颈部血管彩超

经典图像:



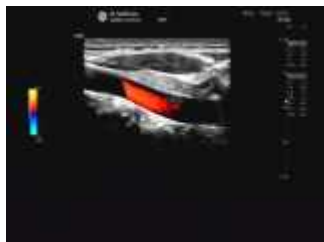

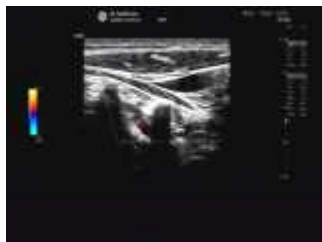

影像所见:

右锁骨下动脉起始处、双侧颈总动脉、颈内、颈外动脉起始段内中膜不增厚, 内壁欠光滑, 管壁未见明确强回声斑。CDFI: 血流充盈好。PW: 频谱形态正常。 双侧椎动脉走行正常, 椎动脉内径正常, 管壁不厚, 管腔内为无回声, CDFI: 血流充盈好。PW: 频谱正常。

影像诊断:

双侧颈动脉、椎动脉未见明显异常

报告医师:

检查日期: 2026-08-14

审核医师:

报告日期: 2026-08-14



医学影像

注: 本报告仅供临床医生参考!

地址: 大同市魏都大道 79 号。若有疑问, 请致电: 0352---2830580



大同瑞慈康复医院

超声诊断图文报告

流水号: 2212290585

超声号: 2247449

姓名: 范晶晶

年龄: 38 岁

性别: 女

检查设备: Vivid E95

体检号: 410237

申请医院: 本院

体检科室: 体检科

检查部位: 乳腺彩超

经典图像:



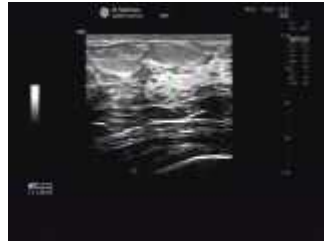

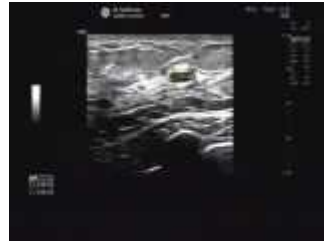

影像所见:

双侧乳腺腺体层次清晰, 右乳腺体厚 1.2cm, 左乳腺体厚 1.2cm, 乳导管未见扩张, 左乳探及两个低回声结节, 大者位于 12 点距乳头 1cm 处, 约 0.8*0.4cm, 形态规则, 边界清, CDFI: 未见异常血流信号。

双侧腋下未见明显肿大淋巴结。

影像诊断:

左乳低回声结节 BI-RADS3 级

报告医师:

检查日期: 2026-08-14

审核医师:

报告日期: 2026-08-14



医学影像

注: 本报告仅供临床医生参考!

地址: 大同市魏都大道 79 号。若有疑问, 请致电: 0352---2830580

Rich 大同瑞慈康复医院
超声诊断图文报告

流水号: 2212290585

超声号: 2247562

姓名: 范晶晶

年龄: 38 岁

性别: 女

检查设备: Vivid E95

体检号: 410237

申请医院: 本院

体检科室: 体检科

检查部位: 全腹彩超

经典图像:



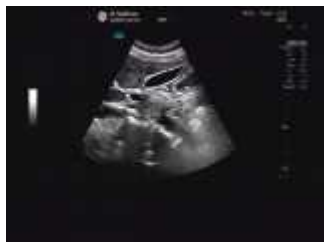

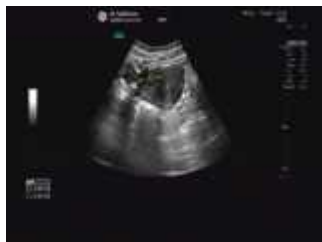

影像所见:

肝脏大小形态正常, 包膜光滑完整, 实质回声均匀, 肝内管道系统走行清晰, 门静脉及肝内胆管不扩张。

胆囊大小形态正常, 壁不厚、光滑, 囊内透声好, 肝外胆管不扩张。

胰腺大小形态正常, 实质回声均匀, 主胰管不扩张。

脾脏大小形态正常, 实质回声均匀, 脾门静脉不宽。

双肾大小形态正常, 皮髓质分界清晰, 集合系统未见分离, 双侧输尿管未见扩张。

膀胱充盈佳, 未见明显异常。

前位子宫, 大小约 5.8*5.2*4.3cm, 肌壁回声不均匀, 内见两个低回声结节, 大者位于前壁, 约 2.6*2.4cm, 边界清, 内膜线清晰, 厚 0.3cm, 宫颈厚约 2.8cm, 双侧附件区未见异常。

影像诊断:

子宫肌瘤

报告医师:

检查日期: 2026-08-14

审核医师:

报告日期: 2026-08-14



医学影像

注: 本报告仅供临床医生参考!

地址: 大同市魏都大道 79 号。若有疑问, 请致电: 0352---2830580

ID 号: 2212290585

影像号: CT20260814112

姓名: 范晶晶

年龄: 38 岁

性别: 女

检查设备: 西门子量子双源 CT

体检号: 410237

申请医院: 本院

体检科室: 体检科

检查部位: CT 检查

经典图像:



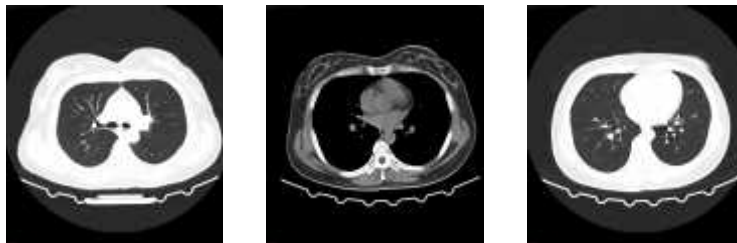

影像所见:

双侧胸廓对称, 气管居中。气管及支气管未见狭窄及阻塞。右肺上叶尖段 (IM77) 见磨玻璃结节, 大小约为 0.4cm × 0.3cm。双肺门不大, 形态自然。心脏及大血管大小、形态未见异常。纵隔内未见肿块及肿大淋巴结。胸膜无增厚, 胸膜腔内无积液。胸壁软组织及骨骼未见病变征象。

影像诊断:

右肺上叶尖段微小磨玻璃结节, 建议随诊复查 (一年)

报告医师: 张剑峰

检查日期: 2026-08-14

审核医师:

报告日期: 2026-08-14