



检 查 结 果

姓 名	刘春燕
性 别	女 年龄 54 岁
联系电话	18636207255
体检日期	2026-06-23

检验报告

甲状腺功能八项

项目名称	检查结果	单位	参考值	提示
甲状腺球蛋白 (TG)	9.62	ng/ml	3.5--77	
总甲状腺素 (T4)	98.40	nmol/L	50--130	
促甲状腺素 (TSH)	4.80	uIU/ml	0.3--4.5	↑
促甲状腺受体抗体 (TRAb)	0.25	IU/l	0--1.5	
甲状腺过氧化物酶抗体	0.14	IU/ml	0--10	
总三碘甲状腺原氨酸 (T3)	1.52	nmol/L	0.75--2.10	
游离三碘甲状腺原氨酸 (FT3)	3.57	pmol/L	2.0--4.2	
游离甲状腺素 (FT4)	14.00	pmol/L	9.0--17.5	

*小结:

促甲状腺素 (TSH) 偏高 (4.80 uIU/ml)

操作员：王小雪 检查日期:2026-06-23 检查医生:

尿液分析+尿沉渣

项目名称	检查结果	单位	参考值	提示
白细胞尿	0	个/u1	0--13	
上皮细胞 (EC)	6	/HP	0--28	
管型 (CAST)	0	个/u1	0--1	
霉菌 (尿)	0	/HP	0--0	
结晶	0	/HP	0--10	
透明度 (CLA)	清亮			
胆红素 (BIL)	-		阴性	
隐血 (ERY)	-		阴性	
小圆上皮细胞 (SRC)	0	个/u1	0--0	
维生素 C	-		阴性	

异常红细胞	0	个/u1	0—3	
红细胞（正常）	0	个/u1	0—6	
鳞状上皮细胞	6	个/u1	0—0	↑
粘液丝	0	个/u1	0—0	
颜色(Colour)	淡黄色			
尿葡萄糖(GLU)	—		阴性	
酮体(KET)	—		阴性	
比重(SG)	1.005		1.003—1.030	
酸碱度(PH)	7.0		4.5—8.0	
尿蛋白质(PRO)	—		阴性	
尿胆原(URO)	—		阴性	
亚硝酸盐(NIT)	—		阴性	
红细胞(尿)(RBC)	0	个/u1	0—6	
尿白细胞(LEU)	—		阴性	

***小结:**

鳞状上皮细胞偏高(6 /HP)

操作员：祁佳佳 检查日期:2026-06-23 检查医生:

血常规（五分类）				
项目名称	检查结果	单位	参考值	提示
白细胞(WBC)	5.45	10 ⁹ /L	3.5—9.5	
淋巴细胞绝对值(LY#)	2.34	10 ⁹ /L	1.1—3.2	
淋巴细胞百分比(LY%)	42.9	%	20—50	
中性粒细胞绝对值(GR#)	2.68	10 ⁹ /L	1.8—6.3	
中性粒细胞百分比(GR%)	49.2	%	40—75	
嗜碱性粒细胞绝对值(BA#)	0.01	10 ⁹ /L	0—0.06	
嗜碱性粒细胞百分比(BA%)	0.1	%	0—1.0	
嗜酸性粒细胞绝对值(E0#)	0.19	10 ⁹ /L	0.02—0.52	
嗜酸性粒细胞百分比(E0%)	3.5	%	0.4—8	

血小板 (PLT)	304	$10^9/L$	125--350	
血小板分布宽度 (PDW)	13.1	f1	9.0--17	
平均血小板体积 (MPV)	10.8	f1	6.0--14.0	
血小板压积 (PCT)	0.330	%	0.11--0.28	↑
红细胞 (RBC)	4.88	$10^{12}/L$	3.8--5.1	
血红蛋白	144	g/L	115--150	
红细胞压积 (HCT)	43.7	%	35--45	
红细胞平均体积 (MCV)	89.6	f1	82--100	
平均血红蛋白含量 (MCH)	29.4	pg	27--34	
平均血红蛋白浓度 (MCHC)	329	g/L	316--354	
单核细胞绝对值 (MO#)	0.23	$10^9/L$	0.1--0.6	
单核细胞百分比 (MO%)	4.3	%	3--10	
红细胞分布宽度标准差 (RDW-SD)	43.6	f1	35--56	
红细胞分布宽度变异系数 (RDW-CV)	13.7	%	11.6--16.6	
大血小板比率	30.3	%	11--45	
大血小板数目	92	$10^9/L$	30--90	↑
未成熟粒细胞数目	0.00	$10^9/L$	0--0.6	
未成熟粒细胞百分比	0.0	%	0--10	
有核红细胞数目	0.000	$10^9/L$	0--9999	
有核红细胞百分比	0.00	/100WBC	0--9999	

***小结:**
血小板压积 (PCT) 偏高 (0.330 %) 大血小板数目偏高 (92 $10^9/L$)
操作员：祁佳佳 检查日期:2026-06-23 检查医生:

肾功三项				
项目名称	检查结果	单位	参考值	提示
肌酐 (CREA)	60.80	umol/L	41--73	
尿酸 (UA)	226.00	umol/L	140--340	

尿素测定（Urea）	4.55	mmol/L	2.6—7.5	
------------	------	--------	---------	--

*小结：
未见异常

操作员：梁可欣 检查日期:2026-06-23 检查医生：

空腹血糖				
项目名称	检查结果	单位	参考值	提示
葡萄糖（GLU）	5.38	mmol/L	3.89--6.1	

*小结：
未见异常

操作员：梁可欣 检查日期:2026-06-23 检查医生：

生殖道微生态				
项目名称	检查结果	单位	参考值	提示
线索细胞	-			
清洁度	II			
上皮细胞(白带)	++			
滴虫	-			
G-球菌	-			
霉菌	-			
G-杆菌	-			
G+杆菌	-			
G+球菌	-			

*小结：
上皮细胞(白带)++/HP

操作员：荆鹏山 检查日期:2026-06-24 检查医生：

血脂四项				
项目名称	检查结果	单位	参考值	提示
动脉硬化指数	3.14		1.31--3.19	

总胆固醇 (CHOL)	7.23	mmol/L	2.59--5.2	↑
甘油三脂 (TG)	2.01	mmol/L	0.7--1.7	↑
低密度脂蛋白 (LDL)	4.15	mmol/L	0--4.13	↑
高密度脂蛋白 (HDL)	1.32	mmol/L	0.77--1.55	

***小结:**

总胆固醇 (CHOL) 偏高 (7.23 mmol/L) 甘油三脂 (TG) 偏高 (2.01 mmol/L) 低密度脂蛋白 (LDL) 偏高 (4.15 mmol/L)

操作员：梁可欣 检查日期:2026-06-23 检查医生：

肝功能三项				
项目名称	检查结果	单位	参考值	提示
γ-谷氨酰转肽酶 (GGT)	25.0	U/L	7--45	
丙氨酸氨基转移酶 (ALT)	22.00	U/L	7--40	
门冬氨酸氨基转移酶 (AST)	18.00	U/L	13--35	
谷草比谷丙	0.82		0.4--2.5	

***小结:**

未见异常

操作员：梁可欣 检查日期:2026-06-23 检查医生：

人乳头瘤病毒检查 (HPV)				
项目名称	检查结果	单位	参考值	提示
HPV 高危亚型 16	阴性 (-)		阴性	
HPV 高危亚型 18	阴性 (-)		阴性	
HPV 高危亚型 31	阴性 (-)		阴性	
HPV 高危亚型 26	阴性 (-)		阴性	
HPV 高危亚型 33	阴性 (-)		阴性	
HPV 高危亚型 35	阴性 (-)		阴性	
HPV 高危亚型 39	阴性 (-)		阴性	
HPV 高危亚型 45	阴性 (-)		阴性	
HPV 高危亚型 51	阴性 (-)		阴性	

HPV 高危亚型 52	阳性(+)		阴性	*
HPV 高危亚型 53	阴性(-)		阴性	
HPV 高危亚型 56	阴性(-)		阴性	
HPV 高危亚型 58	阴性(-)		阴性	
HPV 高危亚型 59	阴性(-)		阴性	
HPV 高危亚型 66	阴性(-)		阴性	
HPV 高危亚型 68	阴性(-)		阴性	
HPV 高危亚型 73	阴性(-)		阴性	
HPV 高危亚型 82	阴性(-)		阴性	
HPV 低危亚型 6	阴性(-)		阴性	
HPV 低危亚型 11	阴性(-)		阴性	
HPV 低危亚型 42	阴性(-)		阴性	
HPV 低危亚型 43	阴性(-)		阴性	
HPV 低危亚型 81	阴性(-)		阴性	

***小结:**

HPV 高危亚型 52(阳性(+))

操作员：刘慧芳 检查日期:2026-06-24 检查医生:

大同现代医学检验实验室

液基薄层细胞学图文报告

ID: 2026130773

病理号: 116478

姓名: 刘春燕

性别: 女

年龄: 54岁

送检科室:

电话号码: 18636207255

床号:

病历号:

体检号: 2212280878

送检医院: 大同瑞慈康复体检 送检日期: 2026-06-24

末次月经:

送检医生:

采样日期:

报告日期: 2026-06-24

标本满意度: 满意

细胞量: >45%

红细胞: ☐

经期样本: ☐

颈管细胞: ☒

化生细胞: ☐

鳞状细胞: ☒

宫颈柱状细胞: ☒

未见上皮内病变/恶性细胞: ☒

正常范围内: ☒

良性反应性改变: ☒
 炎症: ☒ 轻度: ☒
 放疗: ☐ 中度: ☐
 妊娠: ☐ 重度: ☐
 萎缩性: ☐
 宫内避孕器: ☐
 其他: ☐

病原体: 滴虫感染: ☐ 念珠菌感染: ☐ 细菌感染: ☐

提示 HPV 感染: ☐ 疱疹病毒感染: ☐

鳞状上皮细胞分析:

非典型鳞状细胞: ☐
 倾向上皮内瘤变: ☐ 上皮内低度病变: ☐ 鳞癌: ☐
 倾向良性反应性改变: ☐
 不能明确意义(ASC-US): ☐ 上皮内高度病变: ☐ CIN2: ☐
 不排除高度病变(ASC-H): ☐ CIN3: ☐

腺上皮细胞分析:

非典型腺细胞: ☐ 宫内膜: ☐ 非典型腺细胞(宫颈管): ☐ 倾向原位腺癌: ☐
 来源不明: ☐ 不能明确意义: ☐
 倾向良性反应性改变: ☐

腺癌: ☐ 宫颈管: ☐ 炎细胞: ☐ 轻度: ☐
 宫内膜: ☐ 中度: ☐ 可疑腺癌: ☐
 其它: ☐ 重度: ☐

诊断意见: 未见上皮内病变或恶性细胞(NILM)。

建议:

报告医师: 张荣生

地址: 大同市魏都大道79号, 本报告医师签字后有效
咨询: 0352-2830587 4006-122-995

妇科细胞学是筛查项目, 出于技术原因, 可能会有假阴性结果, 本检测仅对来样负责, 如果对结果有疑义, 请在收到报告7天内与我们联系。

Text



大同瑞慈健康体检

颅内多普勒血流图（TCD）检查报告单

姓 名：刘春燕	性 别：女	年 龄：54 岁	检查号：2212280878
申请科室：体检科	申请医师：李菊蓉	检查类型：颅内血管	床号：



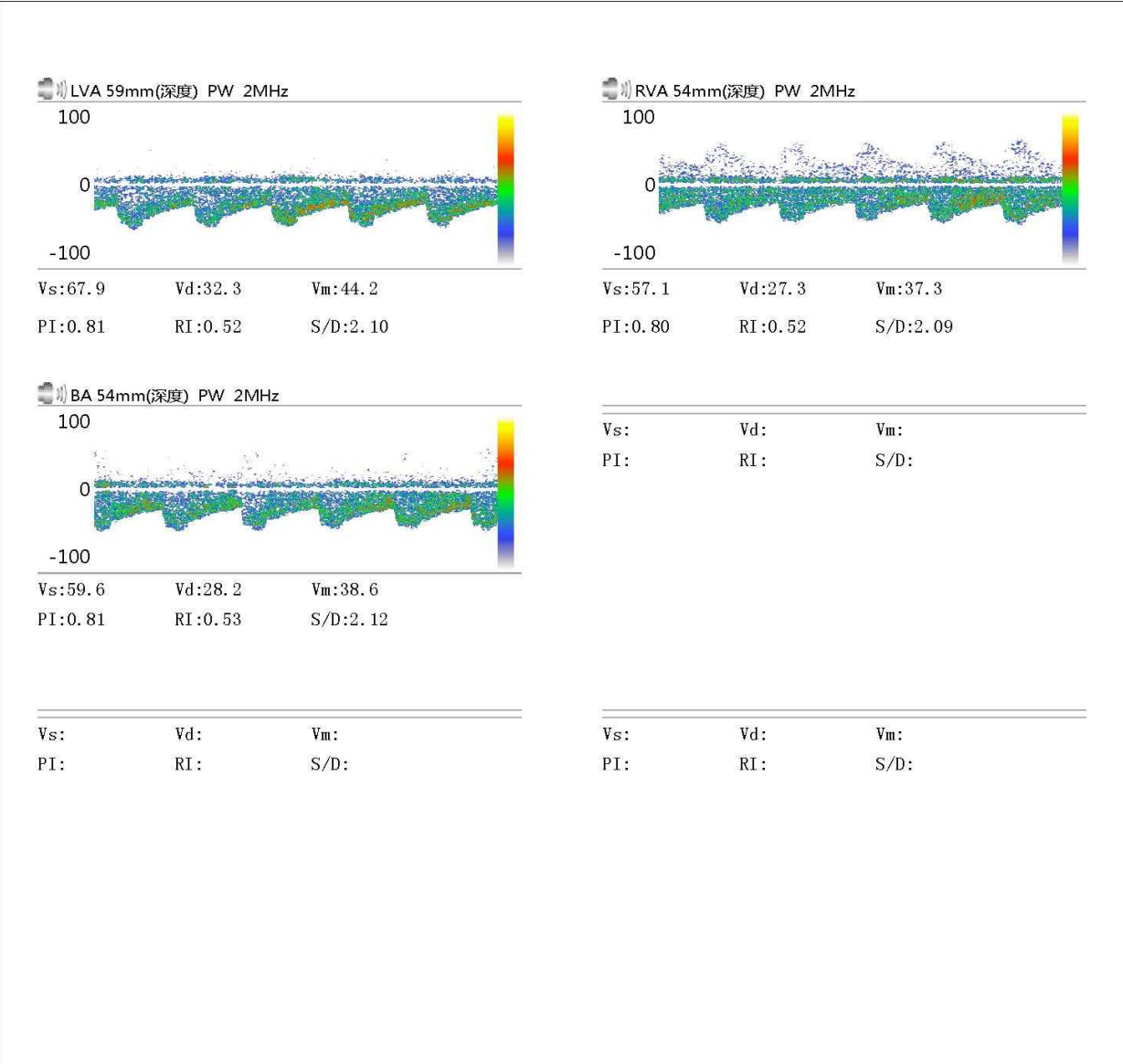

医生意见

结论：椎-基底动脉脑血管超声未见异常。

李菊蓉

Rich 大同瑞慈康复医院
超声诊断图文报告

流水号: 2212280878

超声号: 2201553

姓名: 刘春燕

年龄: 54 岁

性别: 女

检查设备: Vivid E95

体检号: 410141

申请医院: 本院

体检科室: 体检科

检查部位: 心脏彩超

经典图像:



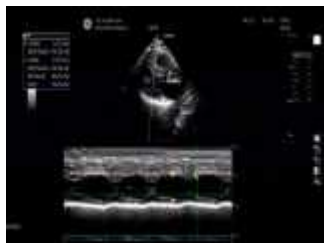

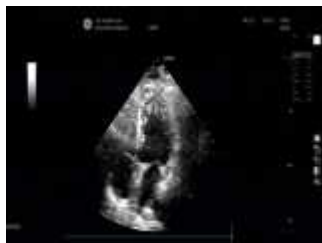

影像所见:

超声测量 (单位: mm)

升主动脉内径 26 (21-36)

左房内径 28 (22-39)

室间隔 9 (8-11)

左室内径 42 (37-54)

左室后壁 9 (8-11)

EF67% (50-80%)

右室内径 27 (25-40)

右房内径 29 (25-42)

FS37% (28-41%)

主肺动脉内径 20 (15-25)

升主动脉内径正常, 心脏各腔室大小正常, 室间隔厚度正常, 左室壁未见明显节段性运动异常, 主动脉瓣增厚、回声增强, 余瓣膜及启闭功能未见明显异常, 舒张期二尖瓣口血流频谱 E/A>1, 心包腔未见积液。

影像诊断:

主动脉瓣钙化

报告医师: 蔡爱花

检查日期: 2026-06-23

审核医师: 蔡爱花

报告日期: 2026-06-23



医学影像

注: 本报告仅供临床医生参考!

地址: 大同市魏都大道 79 号。若有疑问, 请致电: 0352---2830580

Rich 大同瑞慈康复医院
超声诊断图文报告

流水号: 2212280878

超声号: 2201495

姓名: 刘春燕

年龄: 54 岁

性别: 女

检查设备: Vivid E95

体检号: 410141

申请医院: 本院

体检科室: 体检科

检查部位: 甲状腺彩超

经典图像:



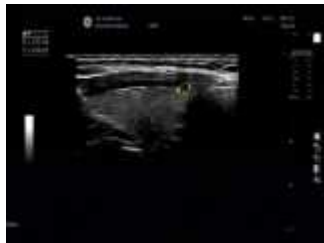

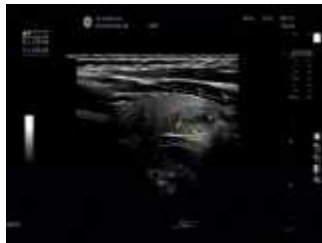

影像所见:

甲状腺双侧叶形态正常, 包膜完整, 于双侧叶实质内探及低回声结节, 右侧大小约 0.3*0.2cm, 左侧大小约 1.0*0.5cm, 均形态规则, 边界清, 余实质回声均匀, CDFI: 未见异常血流信号。

双侧颈部未见明显肿大淋巴结。

影像诊断:

甲状腺双侧叶结节 TI-RADS3 级

报告医师: 蔡爱花

检查日期: 2026-06-23

审核医师: 蔡爱花

报告日期: 2026-06-23



医学影像

注: 本报告仅供临床医生参考!

地址: 大同市魏都大道 79 号。若有疑问, 请致电: 0352---2830580

Rich 大同瑞慈康复医院
超声诊断图文报告

流水号: 2212280878

超声号: 2201549

姓名: 刘春燕

年龄: 54 岁

性别: 女

检查设备: Vivid E95

体检号: 410141

申请医院: 本院

体检科室: 体检科

检查部位: 颈部血管彩超

经典图像:



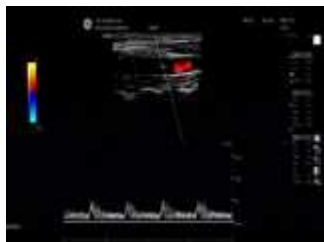

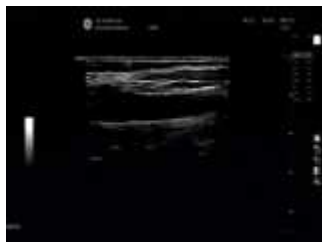

影像所见:

右锁骨下动脉起始处、双侧颈总动脉、颈内、颈外动脉起始段内中膜不增厚, 内壁欠光滑, 管壁未见明确强回声斑。CDFI: 血流充盈好。PW: 频谱形态正常。 双侧椎动脉走行正常, 椎动脉内径正常, 管壁不厚, 管腔内为无回声, CDFI: 血流充盈好。PW: 频谱正常。

影像诊断:

双侧颈动脉、椎动脉未见明显异常

报告医师: 蔡爱花

检查日期: 2026-06-23

审核医师: 蔡爱花

报告日期: 2026-06-23



医学影像

注: 本报告仅供临床医生参考!

地址: 大同市魏都大道 79 号。若有疑问, 请致电: 0352---2830580

Rich 大同瑞慈康复医院
超声诊断图文报告

流水号: 2212280878

超声号: 2201551

姓名: 刘春燕

年龄: 54 岁

性别: 女

检查设备: Vivid E95

体检号: 410141

申请医院: 本院

体检科室: 体检科

检查部位: 乳腺彩超

经典图像:



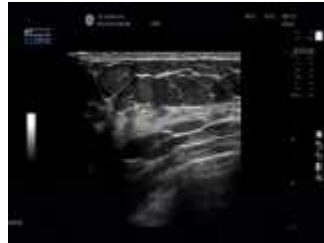

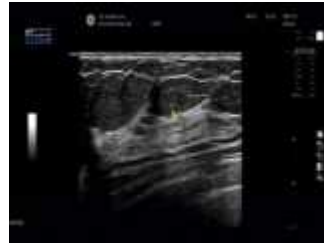

影像所见:

双侧乳腺腺体层次清晰, 右乳腺体厚 0.7cm, 左乳腺体厚 0.7cm, 乳导管未见扩张, 未见明显占位性病变, CDFI: 未见异常血流信号。

双侧腋下未见明显肿大淋巴结。

影像诊断:

双侧乳腺未见明显异常

报告医师: 蔡爱花

检查日期: 2026-06-23

审核医师: 蔡爱花

报告日期: 2026-06-23



注: 本报告仅供临床医生参考!

地址: 大同市魏都大道 79 号。若有疑问, 请致电: 0352---2830580

Rich 大同瑞慈康复医院
超声诊断图文报告

流水号: 2212280878

超声号: 2201556

姓名: 刘春燕

年龄: 54 岁

性别: 女

检查设备: Vivid E95

体检号: 410141

申请医院: 本院

体检科室: 体检科

检查部位: 全腹彩超

经典图像:



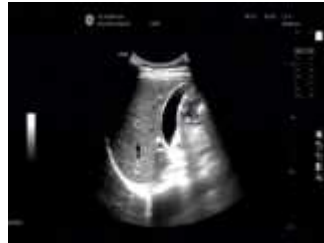

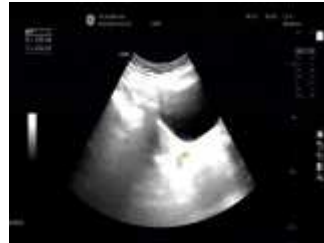

影像所见:

肝脏大小形态正常, 包膜光滑完整, 实质回声均匀, 肝内管道系统走行清晰, 门静脉及肝内胆管不扩张。

胆囊大小形态正常, 壁不厚、光滑, 囊内透声好, 肝外胆管不扩张。

胰腺大小形态正常, 实质回声均匀, 主胰管不扩张。

脾脏大小形态正常, 实质回声均匀, 脾门静脉不宽。

双肾大小形态正常, 皮髓质分界清晰, 集合系统未见分离, 双侧输尿管未见扩张。

膀胱充盈佳, 未见明显异常。

前位子宫, 大小约 4.1*4.0*2.7cm, 肌壁回声均匀, 内膜线清晰, 厚 0.3cm, 宫颈厚约 2.3cm, 内探及囊性结构, 大小约 0.7*0.5cm, 双侧附件区未见异常。

影像诊断:

宫颈纳囊

报告医师: 蔡爱花

检查日期: 2026-06-23

审核医师: 蔡爱花

报告日期: 2026-06-23



注: 本报告仅供临床医生参考!

地址: 大同市魏都大道 79 号。若有疑问, 请致电: 0352---2830580

ID 号: 2212280878

影像号: CT20260623068

姓名: 刘春燕

年龄: 54 岁

性别: 女

检查设备: 西门子量子双源 CT

体检号: 410141

申请医院: 本院

体检科室: 体检科

检查部位: 腰椎双源 CT

经典图像:



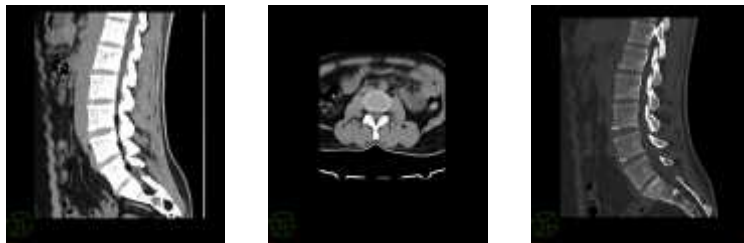

影像所见:

腰椎生理曲度存在, 序列整齐, 腰 1-腰 5 椎体边缘稍变尖。腰 3-4、腰 4-5、腰 5-骶 1 椎间盘层面见超出椎体后缘局限性软组织密度影, 硬膜囊受压, 双侧椎间孔未见变窄。硬膜囊内未见异常密度影。黄韧带无肥厚。椎旁软组织未见异常。

影像诊断:

1. 腰 3-4、腰 4-5、腰 5-骶 1 椎间盘突出
2. 腰椎退行性改变

报告医师: 张剑峰

检查日期: 2026-06-23

审核医师:

报告日期: 2026-06-23

ID 号: 2212280878

影像号: CT20260623067

姓名: 刘春燕

年龄: 54 岁

性别: 女

检查设备: 西门子量子双源 CT

体检号: 410141

申请医院: 本院

体检科室: 体检科

检查部位: CT 检查

经典图像:



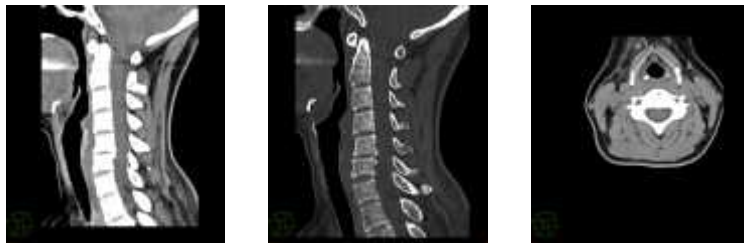

影像所见:

颈椎生理曲度变直, 序列整齐。颈 3-颈 6 椎体边缘稍变尖。颈 2-3、颈 3-4、颈 4-5、颈 5-6 椎间盘层面椎体后见局限性软组织密度影, 硬膜囊轻度受压, 双侧椎间孔及椎管未见狭窄。硬膜囊内未见异常密度影。黄韧带未见肥厚。椎旁软组织未见异常。

影像诊断:

1. 颈 2-3、颈 3-4、颈 4-5、颈 5-6 椎间盘突出
2. 颈椎退行性改变

报告医师: 张剑峰

检查日期: 2026-06-23

审核医师:

报告日期: 2026-06-23