



检 查 结 果

姓 名	牛海峰
性 别	男 年龄 49 岁
联系电话	13903524954
体检日期	2026-06-23

检验报告

尿液分析+尿沉渣

项目名称	检查结果	单位	参考值	提示
白细胞尿	5	个/u1	0--13	
上皮细胞(EC)	1	/HP	0--28	
管型(CAST)	1	个/u1	0--1	
霉菌（尿）	0	/HP	0--0	
结晶	1	/HP	0--10	
透明度(CLA)	清亮			
胆红素(BIL)	-		阴性	
隐血(ERY)	-		阴性	
小圆上皮细胞(SRC)	0	个/u1	0--0	
维生素 C	-		阴性	
异常红细胞	1	个/u1	0--3	
红细胞（正常）	0	个/u1	0--6	
鳞状上皮细胞	1	个/u1	0--0	↑
粘液丝	0	个/u1	0--0	
颜色(Colour)	淡黄色			
尿葡萄糖(GLU)	-		阴性	
酮体(KET)	-		阴性	
比重(SG)	1.030		1.003--1.030	
酸碱度(PH)	5.0		4.5--8.0	
尿蛋白质(PRO)	-		阴性	
尿胆原(URO)	-		阴性	
亚硝酸盐(NIT)	-		阴性	
红细胞(尿)(RBC)	1	个/u1	0--6	
尿白细胞(LEU)	-		阴性	

*小结:

鳞状上皮细胞偏高(1 /HP)

操作员：祁佳佳 检查日期:2026-06-23 检查医生:

血常规（五分类）				
项目名称	检查结果	单位	参考值	提示
白细胞(WBC)	6.39	10 ⁹ /L	3.5--9.5	
淋巴细胞绝对值(LY#)	2.08	10 ⁹ /L	1.1--3.2	
淋巴细胞百分比(LY%)	32.5	%	20--50	
中性粒细胞绝对值(GR#)	3.75	10 ⁹ /L	1.8--6.3	
中性粒细胞百分比(GR%)	58.8	%	40--75	
嗜碱性粒细胞绝对值(BA#)	0.01	10 ⁹ /L	0--0.06	
嗜碱性粒细胞百分比(BA%)	0.1	%	0--1.0	
嗜酸性粒细胞绝对值(E0#)	0.15	10 ⁹ /L	0.02--0.52	
嗜酸性粒细胞百分比(E0%)	2.4	%	0.4--8	
血小板(PLT)	176	10 ⁹ /L	125--350	
血小板分布宽度(PDW)	12.7	f1	9.0--17	
平均血小板体积(MPV)	10.3	f1	6.0--14.0	
血小板压积(PCT)	0.181	%	0.11--0.28	
红细胞(RBC)	5.31	10 ¹² /L	4.3--5.8	
血红蛋白	155	g/L	130--175	
红细胞压积(HCT)	46.2	%	40--50	
红细胞平均体积(MCV)	87.0	f1	82--100	
平均血红蛋白含量(MCH)	29.2	pg	27--34	
平均血红蛋白浓度(MCHC)	336	g/L	316--354	
单核细胞绝对值(MO#)	0.40	10 ⁹ /L	0.1--0.6	
单核细胞百分比(MO%)	6.2	%	3--10	
红细胞分布宽度标准差(RDW-SD)	42.9	f1	35--56	
红细胞分布宽度变异系数(RDW-CV)	14.0	%	11.6--16.6	

大血小板比率	26.9	%	11--45	
大血小板数目	47	$10^9/L$	30--90	
未成熟粒细胞数目	0.00	$10^9/L$	0--0.6	
未成熟粒细胞百分比	0.0	%	0--10	
有核红细胞数目	0.000	$10^9/L$	0--9999	
有核红细胞百分比	0.00	/100WBC	0--9999	

*小结:

未见异常

操作员：祁佳佳 检查日期:2026-06-23 检查医生:

肾功三项				
项目名称	检查结果	单位	参考值	提示
肌酐(CREA)	75.30	$\mu\text{mol/L}$	57--97	
尿酸(UA)	394.00	$\mu\text{mol/L}$	200--420	
尿素测定(Urea)	5.30	mmol/L	3.1--8.0	

*小结:

未见异常

操作员：梁可欣 检查日期:2026-06-23 检查医生:

空腹血糖				
项目名称	检查结果	单位	参考值	提示
葡萄糖(GLU)	5.68	mmol/L	3.89--6.1	

*小结:

未见异常

操作员：梁可欣 检查日期:2026-06-23 检查医生:

同型半胱氨酸				
项目名称	检查结果	单位	参考值	提示
同型半胱氨酸	11.10	$\mu\text{mol/L}$	0--15	

*小结:

未见异常

操作员：梁可欣 检查日期:2026-06-23 检查医生：

血脂四项

项目名称	检查结果	单位	参考值	提示
动脉硬化指数	1.76		1.31--3.19	
总胆固醇(CHOL)	4.30	mmol/L	2.59--5.2	
甘油三脂(TG)	1.40	mmol/L	0.7--1.7	
低密度脂蛋白(LDL)	2.25	mmol/L	0--4.13	
高密度脂蛋白(HDL)	1.28	mmol/L	0.77--1.55	

*小结:

未见异常

操作员：梁可欣 检查日期:2026-06-23 检查医生：

肝功能三项

项目名称	检查结果	单位	参考值	提示
γ-谷氨酰转肽酶(GGT)	48.0	U/L	10--60	
丙氨酸氨基转移酶(ALT)	46.00	U/L	9--50	
门冬氨酸氨基转移酶(AST)	24.00	U/L	15--40	
谷草比谷丙	0.52		0.4--2.5	

*小结:

未见异常

操作员：梁可欣 检查日期:2026-06-23 检查医生：

体检科 12导联心电图报告

牛海峰

男

49岁

ID:2212280876

申请科室:体检科

体检号:410139

病床号:

HR: 68bpm

P: 108ms

PR: 168ms

QRS: 97ms

QT/QTc:394/420ms

P/QRS/T :25/41/47deg.

RV5/SV1 :0.813/0.774mV

10mm/mV 25mm/s



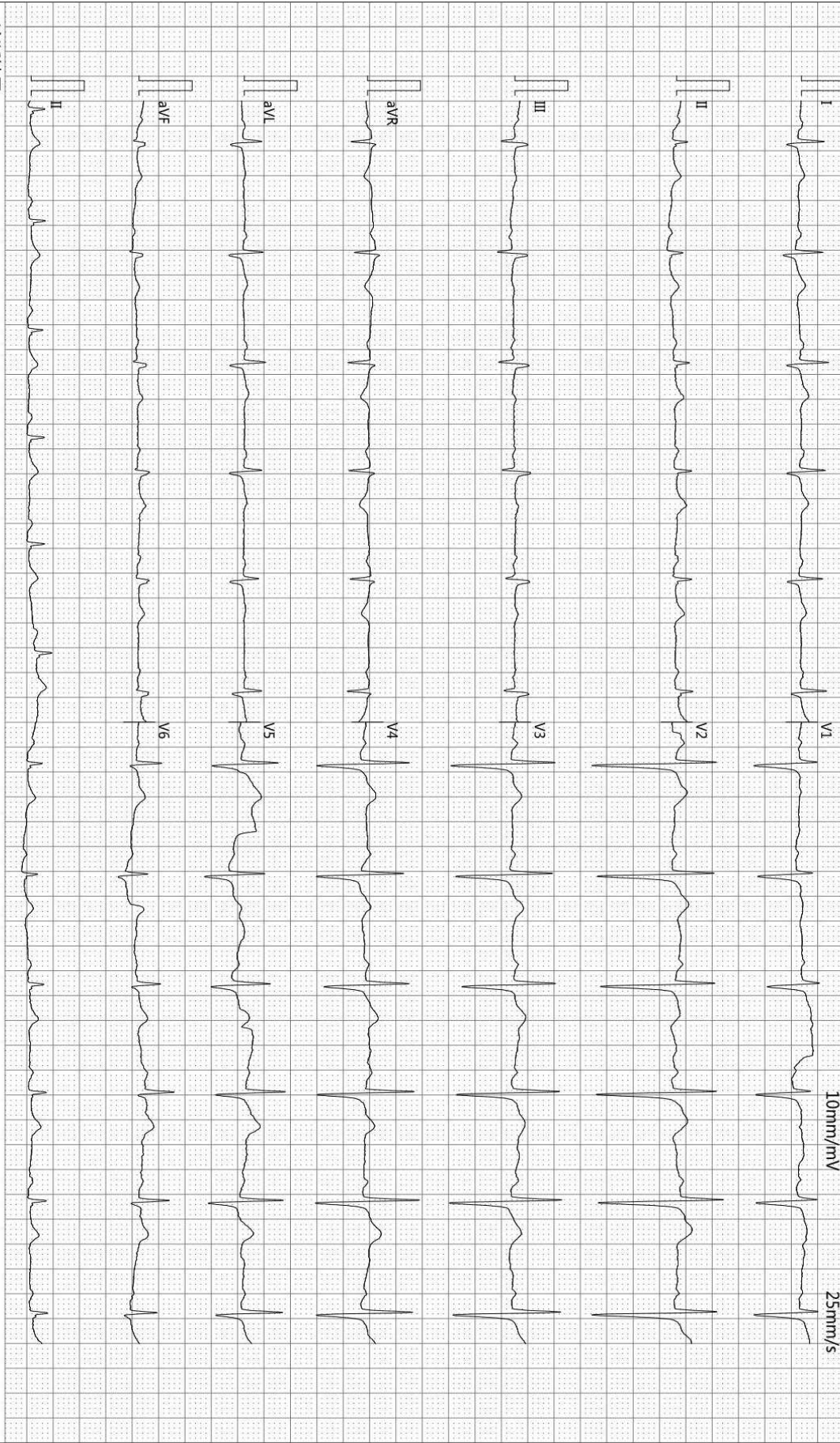

诊断结果:

1.窦性心律

2.正常心电图

报告需医生确认:

曾春玲

0.00-25Hz ACS0

检查:2026-06-23 09:21:02

打印:2026-06-23 09:35:49

SE-1515 V1.40

SEMP V1.90

仅供临床参考

Rich 大同瑞慈康复医院
超声诊断图文报告

流水号: 2212280876

超声号: 2201601

姓名: 牛海峰

年龄: 49 岁

性别: 男

检查设备: Vivid E95

体检号: 410139

申请医院: 本院

体检科室: 体检科

检查部位: 甲状腺彩超

经典图像:



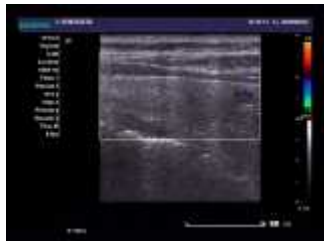

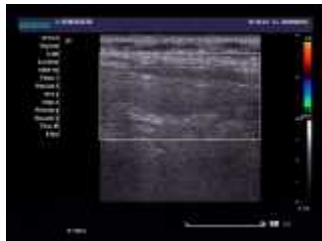

影像所见:

甲状腺双侧叶形态正常, 包膜完整, 实质回声均匀, CDFI: 未见异常血流信号。
双侧颈部未见明显肿大淋巴结。

影像诊断:

甲状腺双侧叶未见异常

报告医师: 李菊蓉

检查日期: 2026-06-23

审核医师:

报告日期: 2026-06-23



医学影像

注: 本报告仅供临床医生参考!

地址: 大同市魏都大道 79 号。若有疑问, 请致电: 0352---2830580

Rich 大同瑞慈康复医院
超声诊断图文报告

流水号: 2212280876

超声号: 2201604

姓名: 牛海峰

年龄: 49 岁

性别: 男

检查设备: Vivid E95

体检号: 410139

申请医院: 本院

体检科室: 体检科

检查部位: 颈部血管彩超

经典图像:



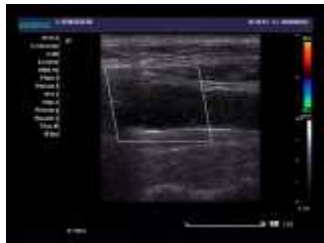

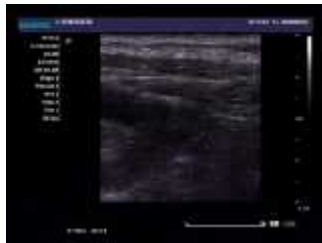

影像所见:

右锁骨下动脉起始处、双侧颈总动脉、颈内、颈外动脉起始段内中膜不增厚, 内壁欠光滑, 管壁未见明确强回声斑。CDFI: 血流充盈好。PW: 频谱形态正常。

双侧椎动脉走行正常, 椎动脉内径正常, 管壁不厚, 管腔内为无回声, CDFI: 血流充盈好。PW: 频谱正常。

影像诊断:

双侧颈动脉、椎动脉未见明显异常

报告医师: 李菊蓉

检查日期: 2026-06-23

审核医师:

报告日期: 2026-06-23



医学影像

注: 本报告仅供临床医生参考!

地址: 大同市魏都大道 79 号。若有疑问, 请致电: 0352---2830580

Rich 大同瑞慈康复医院
超声诊断图文报告

流水号: 2212280876

超声号: 2201599

姓名: 牛海峰

年龄: 49 岁

性别: 男

检查设备: Vivid E95

体检号: 410139

申请医院: 本院

体检科室: 体检科

检查部位: 全腹彩超

经典图像:



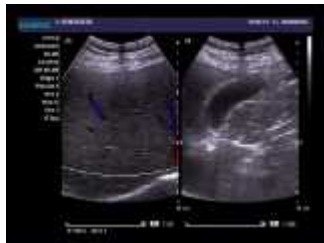

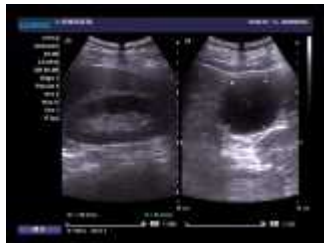

影像所见:

肝脏大小形态正常, 包膜光滑完整, 实质回声均匀, 肝内管道系统走行清晰, 门静脉及肝内胆管不扩张。

胆囊大小形态正常, 壁不厚、光滑, 囊内透声好, 肝外胆管不扩张。

胰腺大小形态正常, 实质回声均匀, 主胰管不扩张。

脾脏大小形态正常, 实质回声均匀, 脾门静脉不宽。

双肾大小形态正常, 左肾实质内探及大小约 5.8*5.5cm 囊性结构, 边界清, 双肾皮髓质分界清晰, 集合系统未见分离, 双侧输尿管未见扩张。

膀胱充盈佳, 未见明显异常。

前列腺形态饱满, 大小约 4.4*4.0*3.4cm, 实质回声均匀。

影像诊断:

1. 左肾囊肿
2. 前列腺增生

报告医师: 李菊蓉

检查日期: 2026-06-23

审核医师:

报告日期: 2026-06-23



注: 本报告仅供临床医生参考!

地址: 大同市魏都大道 79 号。若有疑问, 请致电: 0352---2830580

ID 号: 2212280876

影像号: CT20260623070

姓名: 牛海峰

年龄: 49 岁

性别: 男

检查设备: 西门子量子双源 CT

体检号: 410139

申请医院: 本院

体检科室: 体检科

检查部位: CT 检查

经典图像:



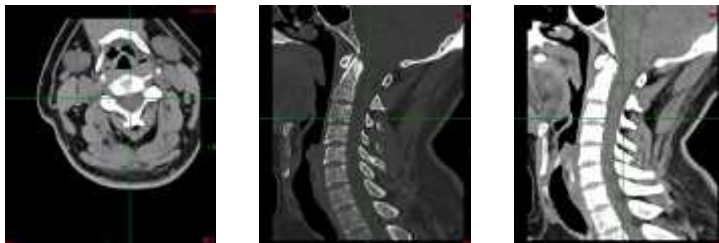

影像所见:

颈椎生理曲度存在, 序列整齐。颈 3-颈 6 椎体边缘稍变尖。颈 3-4、颈 4-5、颈 5-6 椎间盘层面椎体后正中见局限性软组织密度影, 硬膜囊轻度受压, 双侧椎间孔及椎管未见狭窄。硬膜囊内未见异常密度影。黄韧带未见肥厚。椎旁软组织未见异常。

影像诊断:

1. 颈 3-4、颈 4-5、颈 5-6 椎间盘突出 (中央型)
2. 颈椎退行性改变

报告医师:

检查日期: 2026-06-23

审核医师:

报告日期: 2026-06-23