



检 查 结 果

姓 名	李震
性 别	男 年龄 62 岁
联系电话	13903522161
体检日期	2026-08-12

检验报告

尿液分析+尿沉渣

项目名称	检查结果	单位	参考值	提示
白细胞尿	1	个/u1	0--13	
上皮细胞(EC)	0	/HP	0--28	
管型(CAST)	0	个/u1	0--1	
霉菌（尿）	0	/HP	0--0	
结晶	2	/HP	0--10	
透明度(CLA)	清亮			
胆红素(BIL)	-		阴性	
隐血(ERY)	-		阴性	
小圆上皮细胞(SRC)	0	个/u1	0--0	
维生素 C	-		阴性	
异常红细胞	0	个/u1	0--3	
红细胞（正常）	0	个/u1	0--6	
鳞状上皮细胞	0	/HP	0--0	
粘液丝	0	/HP	0--0	
颜色(Colour)	淡黄色			
尿葡萄糖(GLU)	-		阴性	
酮体(KET)	-		阴性	
比重(SG)	1.020		1.003--1.030	
酸碱度(PH)	6.0		4.5--8.0	
尿蛋白质(PRO)	-		阴性	
尿胆原(URO)	-		阴性	
亚硝酸盐(NIT)	-		阴性	
红细胞(尿)(RBC)	0	个/u1	0--6	
尿白细胞(LEU)	-		阴性	

*小结:

未见异常

操作员：祁佳佳 检查日期:2026-08-12 检查医生:

血常规（五分类）				
项目名称	检查结果	单位	参考值	提示
白细胞(WBC)	5.99	10 ⁹ /L	3.5--9.5	
淋巴细胞绝对值(LY#)	2.97	10 ⁹ /L	1.1--3.2	
淋巴细胞百分比(LY%)	49.5	%	20--50	
中性粒细胞绝对值(GR#)	2.23	10 ⁹ /L	1.8--6.3	
中性粒细胞百分比(GR%)	37.2	%	40--75	↓
嗜碱性粒细胞绝对值(BA#)	0.01	10 ⁹ /L	0--0.06	
嗜碱性粒细胞百分比(BA%)	0.2	%	0--1.0	
嗜酸性粒细胞绝对值(E0#)	0.52	10 ⁹ /L	0.02--0.52	
嗜酸性粒细胞百分比(E0%)	8.7	%	0.4--8	↑
血小板(PLT)	198	10 ⁹ /L	125--350	
血小板分布宽度(PDW)	12.2	f1	9.0--17	
平均血小板体积(MPV)	10.7	f1	6.0--14.0	
血小板压积(PCT)	0.212	%	0.11--0.28	
红细胞(RBC)	5.05	10 ¹² /L	4.3--5.8	
血红蛋白	156	g/L	130--175	
红细胞压积(HCT)	47.2	%	40--50	
红细胞平均体积(MCV)	93.4	f1	82--100	
平均血红蛋白含量(MCH)	30.8	pg	27--34	
平均血红蛋白浓度(MCHC)	330	g/L	316--354	
单核细胞绝对值(MO#)	0.26	10 ⁹ /L	0.1--0.6	
单核细胞百分比(MO%)	4.4	%	3--10	
红细胞分布宽度标准差(RDW-SD)	48.7	f1	35--56	
红细胞分布宽度变异系数(RDW-CV)	14.6	%	10.6--16.6	

大血小板比率	30.9	%	11--45	
大血小板数目	61	$10^9/L$	30--90	
未成熟粒细胞数目	0.00	$10^9/L$	0--0.6	
未成熟粒细胞百分比	0.0	%	0--10	
有核红细胞数目	0.002	$10^9/L$	0--9999	
有核红细胞百分比	0.03	/100WBC	0--9999	

***小结:**
中性粒细胞百分比 (GR%) 偏低 (37.2 %) 嗜酸性粒细胞百分比 (EO%) 偏高 (8.7 %)
操作员：祁佳佳 检查日期:2026-08-12 检查医生:

肾功三项				
项目名称	检查结果	单位	参考值	提示
肌酐 (CREA)	67.00	$\mu\text{mol/L}$	57--111	
尿酸 (UA)	311.00	$\mu\text{mol/L}$	200--420	
尿素测定 (Urea)	4.40	mmol/L	3.6--9.5	

***小结:**
未见异常
操作员：王小雪 检查日期:2026-08-12 检查医生:

空腹血糖				
项目名称	检查结果	单位	参考值	提示
葡萄糖 (GLU)	6.43	mmol/L	3.89--6.1	↑

***小结:**
葡萄糖 (GLU) 偏高 (6.43 mmol/L)
操作员：王小雪 检查日期:2026-08-12 检查医生:

同型半胱氨酸				
项目名称	检查结果	单位	参考值	提示
同型半胱氨酸	11.50	$\mu\text{mol/L}$	0--20	

***小结:**

未见异常

操作员：王小雪 检查日期:2026-08-12 检查医生：

血脂四项

项目名称	检查结果	单位	参考值	提示
动脉硬化指数	1.93		1.31--3.19	
总胆固醇(CHOL)	4.69	mmol/L	2.59--5.2	
甘油三脂(TG)	1.24	mmol/L	0.7--1.7	
低密度脂蛋白(LDL)	2.59	mmol/L	0--3.37	
高密度脂蛋白(HDL)	1.34	mmol/L	0.77--1.55	

*小结:

未见异常

操作员：王小雪 检查日期:2026-08-12 检查医生：

肝功能三项

项目名称	检查结果	单位	参考值	提示
γ-谷氨酰转肽酶(GGT)	46.0	U/L	10--60	
丙氨酸氨基转移酶(ALT)	28.00	U/L	9--50	
门冬氨酸氨基转移酶(AST)	24.00	U/L	15--40	
谷草比谷丙	0.86		0.4--2.5	

*小结:

未见异常

操作员：王小雪 检查日期:2026-08-12 检查医生：

体检科 12导联心电图报告

李震

男

62岁

ID:2212280845

申请科室:体检科

体检号:410108

病床号:

HR: 77bpm

QT/QTc:360/409ms

P: 117 ↑ ms

P/QRS/T: 69/51/53deg.

PR: 160ms

RV5/SV1: 1.74/0.415mV

QRS: 91ms



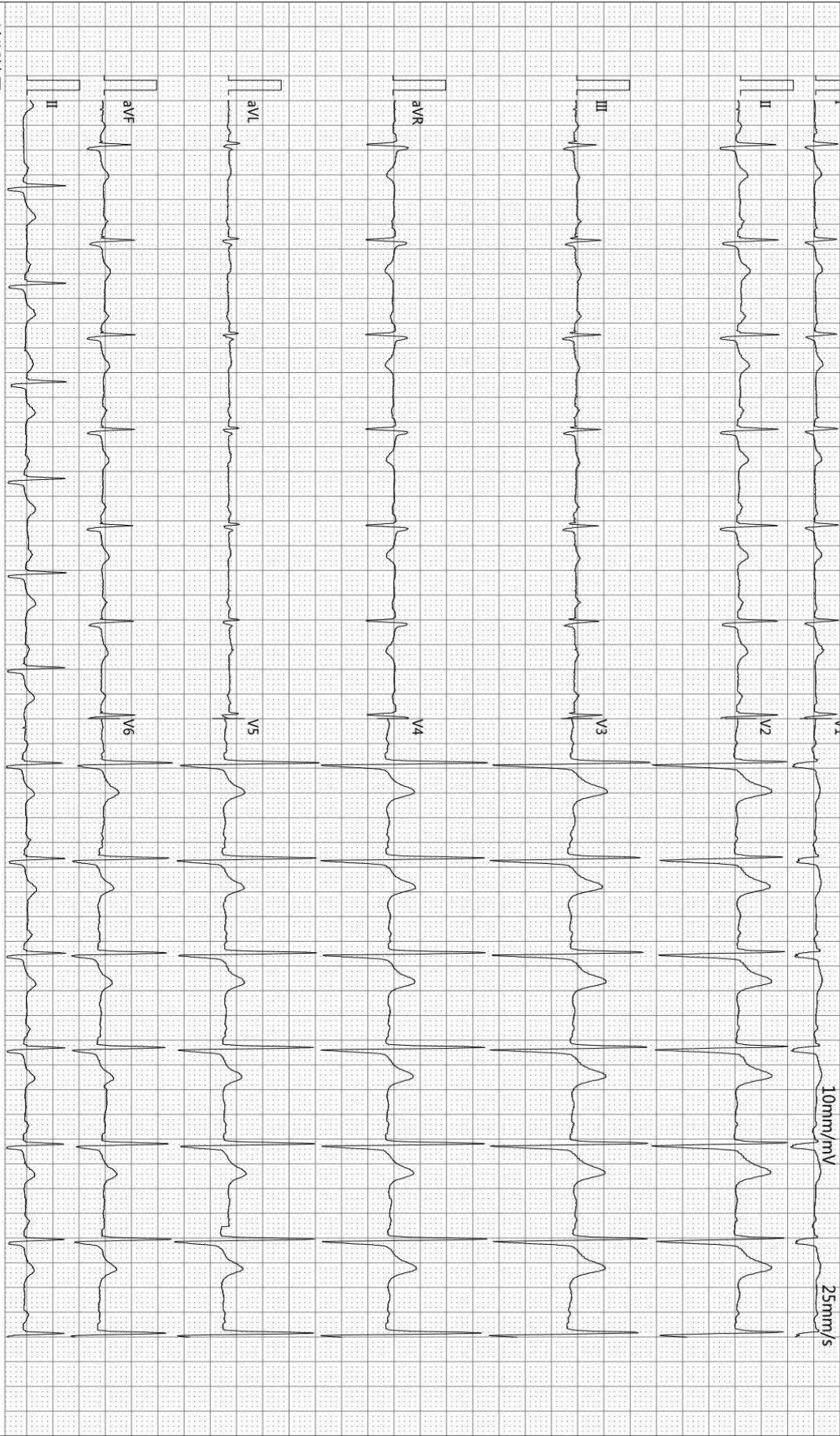

诊断结果:

1.窦性心律

2.正常心电图

-35Hz AC50

检查:2026-08-12 10:29:06

打印:2026-08-12 10:34:29

报告需医生确认:

SE-1515 V1.40

SEMIP V1.90

仅供临床参考

Rich 大同瑞慈康复医院
超声诊断图文报告

流水号: 2212280845

超声号: 2245478

姓名: 李震

年龄: 62 岁

性别: 男

检查设备: Vivid E95

体检号: 410108

申请医院: 本院

体检科室: 体检科

检查部位: 甲状腺彩超

经典图像:



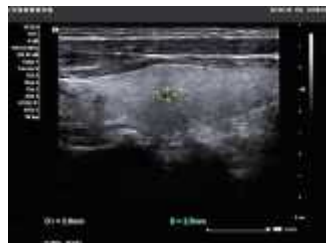

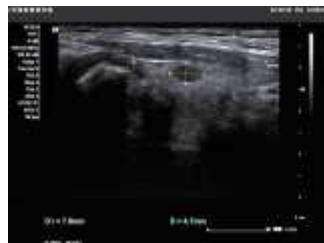

影像所见:

甲状腺双侧叶形态正常, 包膜完整, 左侧叶探及数个低回声结节, 较大者约 $0.8 \times 0.5\text{cm}$, 形态规则, 边界清, 右侧叶探及大小约 $0.4 \times 0.3\text{cm}$ 低回声结节, 形态规则, 边界清, 余实质回声均匀, CDFI: 未见异常血流信号。

双侧颈部未见明显肿大淋巴结。

影像诊断:

甲状腺双侧叶结节 (左侧多发) TI-RADS3 级定期复查

报告医师: 侯爱兰

检查日期: 2026-08-12

审核医师:

报告日期: 2026-08-12



注: 本报告仅供临床医生参考!

地址: 大同市魏都大道 79 号。若有疑问, 请致电: 0352---2830580

Rich 大同瑞慈康复医院
超声诊断图文报告

流水号: 2212280845

超声号: 2245480

姓名: 李震

年龄: 62 岁

性别: 男

检查设备: Vivid E95

体检号: 410108

申请医院: 本院

体检科室: 体检科

检查部位: 颈部血管彩超

经典图像:



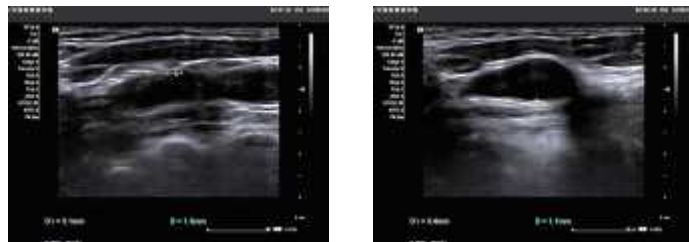

影像所见:

双侧颈总动脉膨大处均可探及弱强回声斑, 右侧大小约 3.1*1.3mm, 左侧大小约 3.4*1.1mm, 右锁骨下动脉起始处、双侧颈内、颈外动脉起始段内中膜不增厚, 内壁欠光滑, 管壁未见明确强回声斑。CDFI: 血流充盈好。PW: 频谱形态正常。 双侧椎动脉走行正常, 椎动脉内径正常, 管壁不厚, 管腔内为无回声, CDFI: 血流充盈好。PW: 频谱正常。

影像诊断:

双侧颈总动脉斑块形成

报告医师: 侯爱兰

检查日期: 2026-08-12

审核医师:

报告日期: 2026-08-12



注: 本报告仅供临床医生参考!

地址: 大同市魏都大道 79 号。若有疑问, 请致电: 0352---2830580

Rich 大同瑞慈康复医院
超声诊断图文报告

流水号: 2212280845

超声号: 2245482

姓名: 李震

年龄: 62 岁

性别: 男

检查设备: Vivid E95

体检号: 410108

申请医院: 本院

体检科室: 体检科

检查部位: 全腹彩超

经典图像:



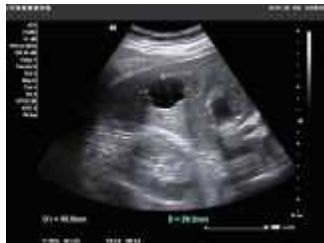

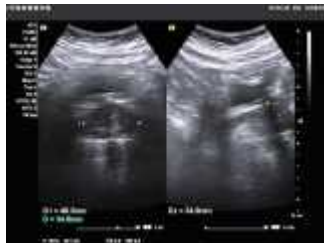

影像所见:

肝脏大小形态正常, 包膜光滑完整, 肝内探及两个囊性回声, 较大者约 3.6*2.9cm, 边界清, 内透声好, 余实质回声细腻、增强, 肝内管道系统走行欠清晰, 门静脉及肝内胆管不扩张。

胆囊大小形态正常, 壁不厚、光滑, 囊内透声好, 肝外胆管不扩张。

胰腺大小形态正常, 实质回声均匀, 主胰管不扩张。

脾脏大小形态正常, 实质回声均匀, 脾门静脉不宽。

双肾大小形态正常, 皮髓质分界清晰, 右肾实质内探及大小约 2.9*2.7cm 囊性回声, 边界清, 内透声好, 双肾集合系统未见分离, 双侧输尿管未见扩张。

膀胱充盈佳, 未见明显异常。

前列腺形态饱满, 大小约 4.8*3.5*3.5cm, 实质回声均匀。

影像诊断:

1. 肝囊肿
2. 脂肪肝 (轻度)
3. 右肾囊肿
4. 前列腺增生

报告医师: 侯爱兰

检查日期: 2026-08-12

审核医师:

报告日期: 2026-08-12



注: 本报告仅供临床医生参考!

地址: 大同市魏都大道 79 号。若有疑问, 请致电: 0352---2830580

ID 号: 2212280845

影像号: CT20260812101

姓名: 李震

年龄: 62 岁

性别: 男

检查设备: 西门子量子双源 CT

体检号: 410108

申请医院: 本院

体检科室: 体检科

检查部位: CT 检查

经典图像:



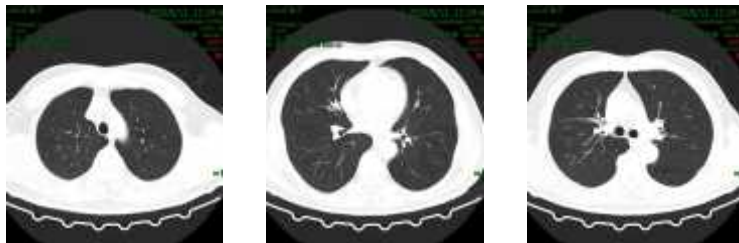

影像所见:

双侧胸廓对称, 气管居中。气管及支气管未见狭窄及阻塞。左肺下叶背段 (IM212) 见磨玻璃结节, 大小约为 0.4cm × 0.3cm。双肺下叶见多发实性结节, 较大者位于左肺下叶外基底段 (IM300), 大小约为 0.8cm × 0.6cm, 另左肺上叶舌段见柱状高密度, 大小约 0.7x2.7cm。双肺门不大, 形态自然。心脏及大血管大小、形态未见异常。纵隔内未见肿块及肿大淋巴结。胸膜无增厚, 胸膜腔内无积液。胸壁软组织及骨骼未见病变征象。

影像诊断:

1. 双肺多发小结节, 建议随诊复查 2. 左肺上叶舌段柱状高密度影, 考虑支气管扩张伴铸形粘液栓, 建议 CT 增强检查

报告医师:

检查日期: 2026-08-12

审核医师:

报告日期: 2026-08-12