



检 查 结 果

姓 名	王月珍
性 别	女 年龄 57 岁
联系电话	13994356363
体检日期	2026-06-24

检验报告

尿液分析+尿沉渣

项目名称	检查结果	单位	参考值	提示
白细胞尿	18	个/u1	0--13	↑
上皮细胞(EC)	96	/HP	0--28	↑
管型(CAST)	0	个/u1	0--1	
霉菌（尿）	0	/HP	0--0	
结晶	1	/HP	0--10	
透明度(CLA)	清亮			
胆红素(BIL)	-		阴性	
隐血(ERY)	-		阴性	
小圆上皮细胞(SRC)	0	个/u1	0--0	
维生素 C	-		阴性	
异常红细胞	0	个/u1	0--3	
红细胞（正常）	0	个/u1	0--6	
鳞状上皮细胞	96	个/u1	0--0	↑
粘液丝	0	个/u1	0--0	
颜色(Colour)	淡黄色			
尿葡萄糖(GLU)	-		阴性	
酮体(KET)	-		阴性	
比重(SG)	1.020		1.003--1.030	
酸碱度(PH)	5.0		4.5--8.0	
尿蛋白质(PRO)	-		阴性	
尿胆原(URO)	-		阴性	
亚硝酸盐(NIT)	-		阴性	
红细胞(尿)(RBC)	0	个/u1	0--6	
尿白细胞(LEU)	+-		阴性	

*小结：
白细胞尿偏高(18 个/u1) 上皮细胞(EC)偏高(96 /HP) 鳞状上皮细胞偏高(96 /HP) 尿白细胞(LEU)+-
操作员：黄璐瑶 检查日期:2026-06-24 检查医生：

血常规（五分类）				
项目名称	检查结果	单位	参考值	提示
白细胞(WBC)	6.23	10 ⁹ /L	3.5--9.5	
淋巴细胞绝对值(LY#)	2.95	10 ⁹ /L	1.1--3.2	
淋巴细胞百分比(LY%)	47.4	%	20--50	
中性粒细胞绝对值(GR#)	2.85	10 ⁹ /L	1.8--6.3	
中性粒细胞百分比(GR%)	45.7	%	40--75	
嗜碱性粒细胞绝对值(BA#)	0.01	10 ⁹ /L	0--0.06	
嗜碱性粒细胞百分比(BA%)	0.2	%	0--1.0	
嗜酸性粒细胞绝对值(E0#)	0.18	10 ⁹ /L	0.02--0.52	
嗜酸性粒细胞百分比(E0%)	2.9	%	0.4--8	
血小板(PLT)	250	10 ⁹ /L	125--350	
血小板分布宽度(PDW)	12.7	f1	9.0--17	
平均血小板体积(MPV)	10.6	f1	6.0--14.0	
血小板压积(PCT)	0.264	%	0.11--0.28	
红细胞(RBC)	4.59	10 ¹² /L	3.8--5.1	
血红蛋白	143	g/L	115--150	
红细胞压积(HCT)	43.4	%	35--45	
红细胞平均体积(MCV)	94.6	f1	82--100	
平均血红蛋白含量(MCH)	31.1	pg	27--34	
平均血红蛋白浓度(MCHC)	328	g/L	316--354	
单核细胞绝对值(MO#)	0.24	10 ⁹ /L	0.1--0.6	
单核细胞百分比(MO%)	3.8	%	3--10	
红细胞分布宽度标准差(RDW-SD)	44.1	f1	35--56	
红细胞分布宽度变异系数(RDW-CV)	13.0	%	10.6--16.6	

大血小板比率	30.3	%	11--45	
大血小板数目	76	$10^9/L$	30--90	
未成熟粒细胞数目	0.00	$10^9/L$	0--0.6	
未成熟粒细胞百分比	0.0	%	0--10	
有核红细胞数目	0.000	$10^9/L$	0--9999	
有核红细胞百分比	0.00	/100WBC	0--9999	

*小结:

未见异常

操作员：祁佳佳 检查日期:2026-06-24 检查医生:

肾功三项				
项目名称	检查结果	单位	参考值	提示
肌酐(CREA)	47.20	$\mu\text{mol/L}$	41--73	
尿酸(UA)	273.00	$\mu\text{mol/L}$	140--340	
尿素测定(Urea)	5.39	mmol/L	2.6--7.5	

*小结:

未见异常

操作员：梁可欣 检查日期:2026-06-24 检查医生:

空腹血糖				
项目名称	检查结果	单位	参考值	提示
葡萄糖(GLU)	6.32	mmol/L	3.89--6.1	↑

*小结:

葡萄糖(GLU)偏高(6.32 mmol/L)

操作员：梁可欣 检查日期:2026-06-24 检查医生:

生殖道微生态				
项目名称	检查结果	单位	参考值	提示
线索细胞	-			
清洁度	II			

上皮细胞(白带)	++			
滴虫	—			
G-球菌	—			
霉菌	—			
G-杆菌	++			
G+杆菌	—			
G+球菌	—			

***小结:**
上皮细胞(白带)++/HP G-杆菌++
操作员：孙钰 检查日期:2026-06-25 检查医生：

血脂四项				
项目名称	检查结果	单位	参考值	提示
动脉硬化指数	2.18		1.31--3.19	
总胆固醇(CHOL)	5.48	mmol/L	2.59--5.2	↑
甘油三脂(TG)	2.25	mmol/L	0.7--1.7	↑
低密度脂蛋白(LDL)	2.96	mmol/L	0--4.13	
高密度脂蛋白(HDL)	1.36	mmol/L	0.77--1.55	

***小结:**
总胆固醇(CHOL)偏高(5.48 mmol/L) 甘油三脂(TG)偏高(2.25 mmol/L)
操作员：梁可欣 检查日期:2026-06-24 检查医生：

肝功能三项				
项目名称	检查结果	单位	参考值	提示
γ-谷氨酰转肽酶(GGT)	85.0	U/L	7--45	↑
丙氨酸氨基转移酶(ALT)	33.00	U/L	7--40	
门冬氨酸氨基转移酶(AST)	20.00	U/L	13--35	
谷草比谷丙	0.61		0.4--2.5	

***小结:**
γ-谷氨酰转肽酶(GGT)偏高(85.0 U/L)

姓名：王月珍 性别：女 年龄：57 登记流水：2212280600 体检日期：2026-06-24

操作员：梁可欣 检查日期:2026-06-24 检查医生：

大同现代医学检验实验室

液基薄层细胞学图文报告

ID: 2026130801

病理号: 116506

姓名: 王月珍

性别: 女

年龄: 57岁

送检科室:

电话号码: 13994356363

床号:

病历号:

体检号: 2212280600

送检医院: 大同瑞慈康复体检

送检日期: 2026-06-24

末次月经:

送检医生:

采样日期:

报告日期: 2026-06-24

标本满意度: 满意

细胞量: >45%

红细胞: ☐

经期样本: ☐

颈管细胞: ☒

化生细胞: ☐

鳞状细胞: ☒

宫颈柱状细胞: ☒

未见上皮内病变/恶性细胞: ☒

正常范围内: ☒

良性反应性改变: ☒

- 炎症: ☒
 - 轻度: ☒
 - 中度: ☐
 - 重度: ☐
- 放疗: ☐
- 妊娠: ☐
- 萎缩性: ☐
- 宫内避孕器: ☐
- 其他: ☐

病原体: 滴虫感染: ☐ 念珠菌感染: ☐ 细菌感染: ☐

提示 HPV 感染: ☐ 疱疹病毒感染: ☐

鳞状上皮细胞分析:

非典型鳞状细胞: ☐

- 倾向上皮内瘤变: ☐
- 倾向良性反应性改变: ☐
- 不能明确意义(ASC-US): ☐
- 不排除高度病变(ASC-H): ☐

上皮内低度病变: ☐ 鳞癌: ☐

上皮内高度病变: ☐

- CIN2: ☐
- CIN3: ☐

腺上皮细胞分析:

非典型腺细胞: ☐

- 宫内膜: ☐
- 来源不明: ☐

非典型腺细胞(宫颈管): ☐

- 倾向原位腺癌: ☐
- 不能明确意义: ☐
- 倾向良性反应性改变: ☐

腺癌: ☐

- 宫颈管: ☐
- 宫内膜: ☐
- 其它: ☐

炎细胞: ☐

- 轻度: ☐
- 中度: ☐
- 重度: ☐

可疑腺癌: ☐

诊断意见: 未见上皮内病变或恶性细胞(NILM)。

建议:

报告医师: 张荣生

地址: 大同市魏都大道79号, 本报告医师签字后有效
咨询: 0352-2830587 4006-122-995

妇科细胞学是筛查项目, 出于技术原因, 可能会有假阴性结果, 本检测仅对来样负责, 如果对结果有疑义, 请在收到报告7天内与我们联系。

体检科 12导联心电图报告

王月珍 女 57岁 ID:2212280600 申请科室:体检科 体检号:409863 病床号:

HR: 73bpm QT/QTc:395/436ms P: 113 ↑ms P/QRST: .51/10/41deg. PR: 167ms RV5/SV1: 1.346/0.455mV QRS: 87ms



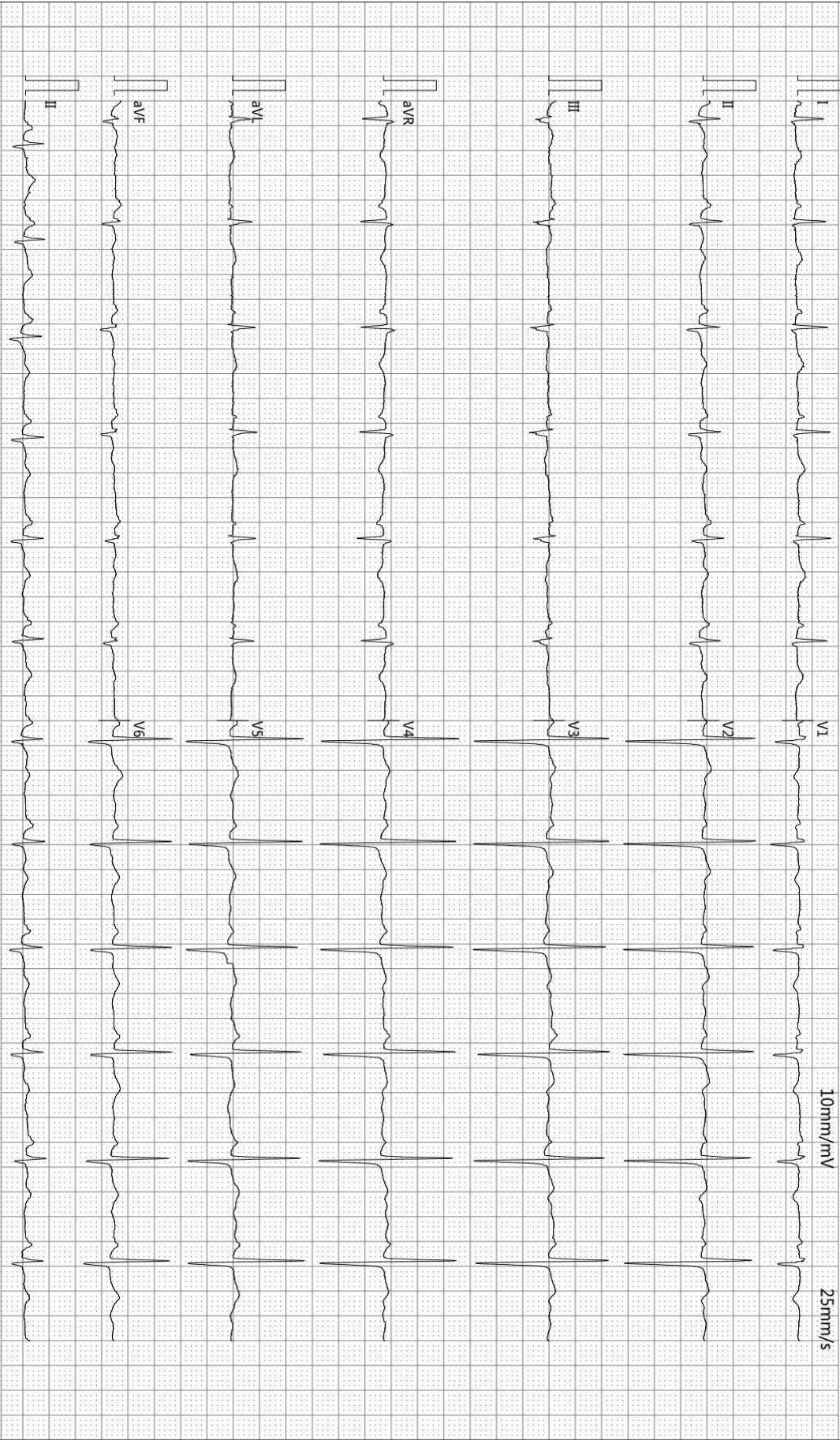

诊断结果:
1.窦性心律
2.T波低平(V4,V5)

Rich 大同瑞慈康复医院
超声诊断图文报告

流水号: 2212280600

超声号: 2202151

姓名: 王月珍

年龄: 57 岁

性别: 女

检查设备: Vivid E95

体检号: 409863

申请医院: 本院

体检科室: 体检科

检查部位: 甲状腺彩超

经典图像:



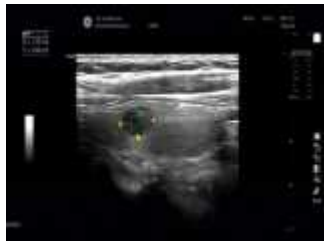

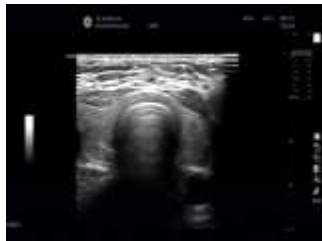

影像所见:

甲状腺双侧叶形态正常, 包膜完整, 左侧叶实质内探及数个低回声结节, 较大者约 1.0*0.7cm, 形态规则, 边界清, 余实质回声均匀, CDFI: 未见异常血流信号。

双侧颈部未见明显肿大淋巴结。

影像诊断:

甲状腺左侧叶结节 TI-RADSIII 级定期复查

报告医师: 李菊蓉

检查日期: 2026-06-24

审核医师:

报告日期: 2026-06-24



医学影像

注: 本报告仅供临床医生参考!

地址: 大同市魏都大道 79 号。如有疑问, 请致电: 0352---2830580

Rich 大同瑞慈康复医院
超声诊断图文报告

流水号: 2212280600

超声号: 2202153

姓名: 王月珍

年龄: 57 岁

性别: 女

检查设备: Vivid E95

体检号: 409863

申请医院: 本院

体检科室: 体检科

检查部位: 乳腺彩超

经典图像:



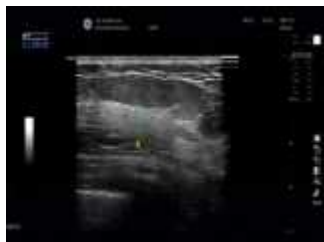

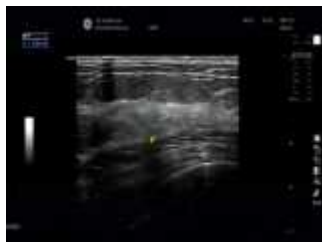

影像所见:

双侧乳腺腺体层次清晰, 右乳腺体厚 0.8cm, 左乳腺体厚 0.8cm, 乳导管未见扩张, 未见明显占位性病变, CDFI: 未见异常血流信号。

双侧腋下未见明显肿大淋巴结。

影像诊断:

双侧乳腺未见明显异常

报告医师: 李菊蓉

检查日期: 2026-06-24

审核医师:

报告日期: 2026-06-24



医学影像

注: 本报告仅供临床医生参考!

地址: 大同市魏都大道 79 号。如有疑问, 请致电: 0352---2830580

Rich 大同瑞慈康复医院
超声诊断图文报告

流水号: 2212280600

超声号: 2202155

姓名: 王月珍

年龄: 57 岁

性别: 女

检查设备: Vivid E95

体检号: 409863

申请医院: 本院

体检科室: 体检科

检查部位: 全腹彩超

经典图像:



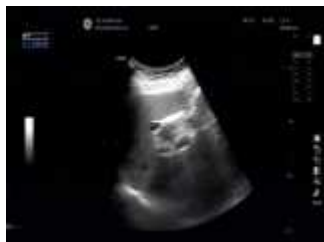

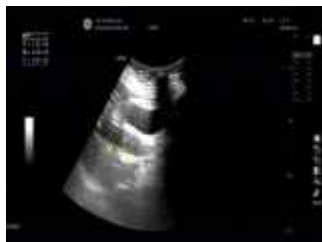

影像所见:

肝脏大小形态正常, 包膜光滑完整, 实质回声细腻、增强, 肝内管道系统走行欠清晰, 门静脉及肝内胆管不扩张。
胆囊切除术后, 肝外胆管不扩张。
胰腺大小形态正常, 实质回声均匀, 主胰管不扩张。
脾脏大小形态正常, 实质回声均匀, 脾门静脉不宽。
双肾大小形态正常, 皮髓质分界清晰, 集合系统未见分离, 双侧输尿管未见扩张。
膀胱充盈佳, 未见明显异常。
绝经后子宫, 大小约 3.4*2.0*2.5cm, 肌壁回声均匀, 内膜线清晰, 厚 0.3cm, 宫颈厚约 2.0cm, 双侧附件区未见异常。

影像诊断:

轻-中度脂肪肝

报告医师: 李菊蓉

检查日期: 2026-06-24

审核医师:

报告日期: 2026-06-24



医学影像

注: 本报告仅供临床医生参考!

地址: 大同市魏都大道 79 号。若有疑问, 请致电: 0352---2830580

ID 号: 2212280600

影像号: CT20260624052

姓名: 王月珍

年龄: 57 岁

性别: 女

检查设备: 西门子量子双源 CT

体检号: 409863

申请医院: 本院

体检科室: 体检科

检查部位: CT 检查

经典图像:



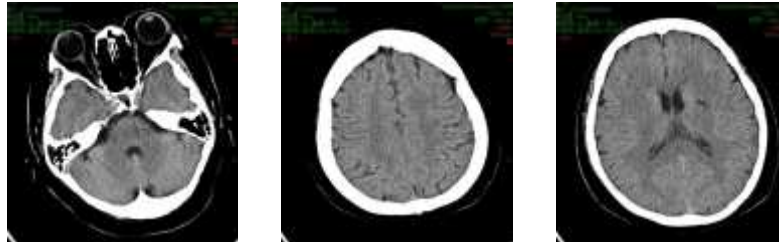

影像所见:

左侧基底节区可见多发斑片状低密度影, 边缘模糊; 各脑室脑池无扩张, 脑沟裂无增宽, 脑中线居中。脑干、小脑未见异常。颅骨未见异常。

影像诊断:

左侧基底节区腔隙性脑梗死

报告医师: 张剑峰

检查日期: 2026-06-24

审核医师:

报告日期: 2026-06-24