



2212280547

大同瑞慈健康体检

报 告 册

体检编号	409810	工号	18
姓名	苏桂林		
性别	女	年龄	47岁
单位	山西煤炭运销集团大同有限		
部门	山西煤炭运销集团大同有限公司		
联系电话	13835255538		
体检日期	2023-11-19		

尊敬的 苏桂林女士 您好！

首先，瑞慈健康体检全体员工欢迎您的光临，并对您的信任表示衷心的感谢！

您于 2023-11-19 （体检编号：409810）完成健康检查，本机构的各科医生已根据您的体检项目及结果，汇总成此份健康体检报告，并经总检医生审核。据此提出对您健康状况的综合分析及建议。

瑞慈健康体检倡导“大健康、大康复”，提出“健康是第一财富（Rich）”的人文理念。希望您仔细阅读并妥善地保管此份健康体检报告，并认真关注报告中的提示与建议，若您对报告内容有任何疑问，可直接与瑞慈健康体检客服部联系，进一步咨询。

健康体检咨询电话：**0352-2824444**

客户服务咨询电话：**0352-2830597**
400-6112995

瑞慈健康体检报告由下列内容组成：

第一部分：主检报告

第二部分：分科分项结果

第三部分：检验报告

第四部分：附表

主检报告

检查综述

1、【颈椎 MRI】 1. 颈 5-6 椎间盘突出（中央型） 2. 颈椎椎体骨质增生 3. 颈 3-颈 5 椎体水平皮下脂肪层脂肪瘤

医生建议

【椎间盘突出（中央型）】：

(1) 椎间盘突出症指椎间盘的纤维环破裂，髓核组织从破裂处突出（脱出）于后方或者椎管内，导致相邻脊神经根遭受刺激，从而产生颈部、腰部疼痛或下肢麻木疼痛一系列症状。临床上可分为膨隆型、突出型、脱垂游离型等。建议骨科诊治。

【椎体骨质增生】：

(1) 椎体骨质增生是老年人常见的骨关节病变，注意病变部位的骨关节适度运动，必要时请到骨科门诊进一步诊治咨询。

【脂肪瘤】：

(1) 脂肪瘤是一种良性肿瘤，多发生于皮下。瘤体周围有一层薄的结缔组织包囊，内有被结缔组织束分成叶状成群的正常脂肪细胞。有的脂肪瘤在结构上除大量脂肪组织外，还含有较多结缔组织或血管，即形成复杂的脂肪瘤。

(2) 脂肪瘤有一层薄的纤维内膜，内有很多纤维索，纵横形成很多间隔，最常见于颈、肩、背、臀和乳房及肢体的皮下组织、面部、头皮、阴囊和阴唇，其次为腹膜后及胃肠壁等处；极少数可出现于原来无脂肪组织的部位。如果肿瘤中纤维组织所占比例较多，则称纤维脂肪瘤。

(3) 脂肪瘤多见于 40~50 岁的成年人。瘤体质地柔软，圆形或分叶状，位于皮下，可以推动；瘤体大小不等，小的如枣大，用手摸方能触知，大的可隆起皮面，但表面皮肤正常。

(4) 瘤体单发或多发，多无自觉症状。瘤体较小，直径约 1cm，一般不需处理。若瘤体较大，影响活动，或近期内突然增大或发生破溃，则应手术切除。

汇总医生： 丁昊炜

主检日期： 2023-11-20

主检医生：

分科结果

检验报告

同型半胱氨酸

项目名称	检查结果	单位	参考值	提示
同型半胱氨酸	14.20	umol/L	0--15	

***小结:**

未见异常

操作员：刘慧芳 检查日期:2023-11-19 检查医生:陈建国

双源 CT 诊断图文报告

流水号: 2212280547

影像号: CT20231119029

姓名: 苏桂林

年龄: 47 岁

性别: 女

检查设备: 西门子量子双源 CT

体检号: 409810

申请医院: 本院

体检科室: 体检科

检查部位: 脑部双源 CT

经典图像:



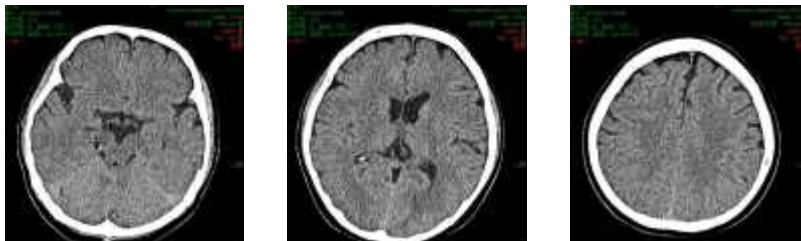

影像所见:

颅脑结构双侧对称, 脑实质内未见异常密度。中线结构居中。脑沟、裂、池及脑室系统等未见异常。

影像诊断:

颅脑未见明显异常

报告医师: 剧艳军

检查日期: 2023-11-19

审核医师: 剧艳军

报告日期: 2023-11-19

MRI 诊断图文报告

流水号: 2212280547

影像号: MR20231119011

姓名: 苏桂林

年龄: 47 岁

性别: 女

检查设备: 西门子 1.5T 磁共振

体检号: 409810

申请医院: 本院

体检科室: 体检科

检查部位: 颈椎 MRI

经典图像:



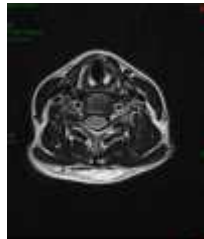

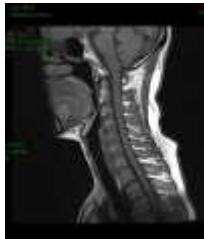

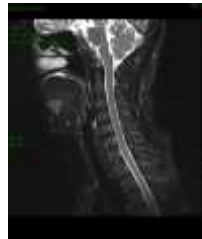

影像所见:

颈椎椎体序列正常, 生理曲度存在。颈 4-颈 7 椎体边缘变尖。各椎间盘脱水变性, 于 T2WI 像信号减低, 颈 5-6 椎间盘向后方突出, 椎管及双侧椎间孔未见狭窄, 硬膜囊受压, 双侧神经根未见受压。颈 3-颈 5 椎体水平皮下脂肪层见大小约 0.7cm (AP) × 3.3cm (LR) × 2.5cm (HF) 的短 T1 长 T2 信号, T2 抑脂像呈低信号。脊髓内未见异常信号。

影像诊断:

1. 颈 5-6 椎间盘突出 (中央型)
2. 颈椎椎体骨质增生
3. 颈 3-颈 5 椎体水平皮下脂肪层脂肪瘤

报告医师: 张剑峰

检查日期: 2023-11-19

审核医师: 叶道斌

报告日期: 2023-11-19

超声诊断图文报告

流水号: 2212280547

影像号: 1453507

姓名: 苏桂林

年龄: 47 岁

性别: 女

检查设备: Vivid E95

体检号: 409810

申请医院: 本院

体检科室: 体检科

检查部位: 颈部血管彩超

经典图像:



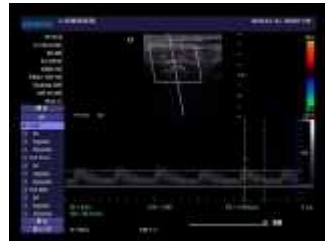

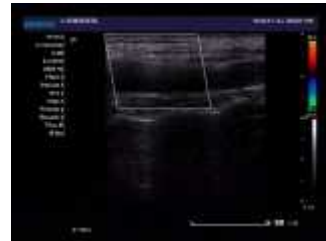

影像所见:

右锁骨下动脉起始处、双侧颈总动脉、颈内、颈外动脉起始段内中膜不增厚, 内壁欠光滑, 管壁未见明确强回声斑。CDFI: 血流充盈好。PW: 频谱形态正常。

双侧椎动脉走行正常, 椎动脉内径正常, 管壁不厚, 管腔内为无回声, CDFI: 血流充盈好。PW: 频谱正常。

	内径 mm	流速 cm/s	RI
左侧椎动脉	3.6	41.0	0.45
右侧椎动脉	3.5	47.8	0.52

影像诊断:

双侧颈动脉、椎动脉未见明显异常

报告医师: 李菊蓉

检查日期: 2023-11-19

审核医师: 李菊蓉

报告日期: 2023-11-19