



检 查 结 果

姓 名	刘志峰
性 别	女 年 龄 39 岁
联系电话	15035266295
体检日期	2026-06-23

检验报告

甲状腺功能八项

项目名称	检查结果	单位	参考值	提示
甲状腺球蛋白 (TG)	6.40	ng/ml	3.5--77	
总甲状腺素 (T4)	62.70	nmol/L	50--130	
促甲状腺素 (TSH)	3.99	uIU/ml	0.3--4.5	
促甲状腺受体抗体 (TRAb)	0.25	IU/l	0--1.5	
甲状腺过氧化物酶抗体	0.05	IU/ml	0--10	
总三碘甲状腺原氨酸 (T3)	1.18	nmol/L	0.75--2.10	
游离三碘甲状腺原氨酸 (FT3)	2.90	pmol/L	2.0--4.2	
游离甲状腺素 (FT4)	13.20	pmol/L	9.0--17.5	

*小结:

未见异常

操作员：王小雪 检查日期:2026-06-23 检查医生:

尿液分析+尿沉渣

项目名称	检查结果	单位	参考值	提示
白细胞尿	0	个/u1	0--13	
上皮细胞 (EC)	0	/HP	0--28	
管型 (CAST)	0	个/u1	0--1	
霉菌 (尿)	0	/HP	0--0	
结晶	0	/HP	0--10	
透明度 (CLA)	清亮			
胆红素 (BIL)	-		阴性	
隐血 (ERY)	-		阴性	
小圆上皮细胞 (SRC)	0	个/u1	0--0	
维生素 C	+-		阴性	

姓名：刘志峰

性别：女

年龄：39

登记流水：2212270620

体检日期：2026-06-23

异常红细胞	0	个/u1	0—3	
红细胞（正常）	0	个/u1	0—6	
鳞状上皮细胞	0	个/u1	0—0	
粘液丝	0	个/u1	0—0	
颜色(Colour)	淡黄色			
尿葡萄糖(GLU)	—		阴性	
酮体(KET)	—		阴性	
比重(SG)	1.030		1.003—1.030	
酸碱度(PH)	5.0		4.5—8.0	
尿蛋白质(PRO)	—		阴性	
尿胆原(URO)	—		阴性	
亚硝酸盐(NIT)	—		阴性	
红细胞(尿)(RBC)	0	个/u1	0—6	
尿白细胞(LEU)	—		阴性	

***小结：**

维生素 C+-

操作员：祁佳佳 检查日期:2026-06-23

检查医生：

血常规（五分类）

项目名称	检查结果	单位	参考值	提示
白细胞(WBC)	5.75	$10^9/L$	3.5—9.5	
淋巴细胞绝对值(LY#)	2.08	$10^9/L$	1.1—3.2	
淋巴细胞百分比(LY%)	36.2	%	20—50	
中性粒细胞绝对值(GR#)	3.33	$10^9/L$	1.8—6.3	
中性粒细胞百分比(GR%)	58.0	%	40—75	
嗜碱性粒细胞绝对值(BA#)	0.01	$10^9/L$	0—0.06	
嗜碱性粒细胞百分比(BA%)	0.1	%	0—1.0	
嗜酸性粒细胞绝对值(E0#)	0.03	$10^9/L$	0.02—0.52	
嗜酸性粒细胞百分比(E0%)	0.5	%	0.4—8	

血小板 (PLT)	240	$10^9/L$	125--350	
血小板分布宽度 (PDW)	9.7	f1	9.0--17	
平均血小板体积 (MPV)	9.1	f1	6.0--14.0	
血小板压积 (PCT)	0.218	%	0.11--0.28	
红细胞 (RBC)	4.43	$10^{12}/L$	3.8--5.1	
血红蛋白	132	g/L	115--150	
红细胞压积 (HCT)	40.1	%	35--45	
红细胞平均体积 (MCV)	90.4	f1	82--100	
平均血红蛋白含量 (MCH)	29.8	pg	27--34	
平均血红蛋白浓度 (MCHC)	329	g/L	316--354	
单核细胞绝对值 (MO#)	0.30	$10^9/L$	0.1--0.6	
单核细胞百分比 (MO%)	5.2	%	3--10	
红细胞分布宽度标准差 (RDW-SD)	42.4	f1	35--56	
红细胞分布宽度变异系数 (RDW-CV)	13.3	%	11.6--16.6	
大血小板比率	17.8	%	11--45	
大血小板数目	43	$10^9/L$	30--90	
未成熟粒细胞数目	0.00	$10^9/L$	0--0.6	
未成熟粒细胞百分比	0.0	%	0--10	
有核红细胞数目	0.002	$10^9/L$	0--9999	
有核红细胞百分比	0.03	/100WBC	0--9999	

***小结:**

未见异常

操作员：祁佳佳 检查日期:2026-06-23 检查医生:

同型半胱氨酸				
项目名称	检查结果	单位	参考值	提示
同型半胱氨酸	5.30	umol/L	0--15	

***小结:**

未见异常

操作员：梁可欣 检查日期:2026-06-23 检查医生：

性激素				
项目名称	检查结果	单位	参考值	提示
促卵泡生成激素 (FSH)	3.01	mIU/mL	排卵期：3.4--33.4@黄体期：1.5--9.1@卵泡期：2.5--10.2@绝经期：23--116.3	
垂体泌乳素 (PRL)	14.06	ng/ml	0--29.2	
促黄体生成激素 (LH)	12.53	mIU/ml	排卵期：8.7--76.3@ 黄体期：0.5--16.9@卵泡期：1.9--12.5@ 绝经期：15.9--54	
雌二醇 (E2)	1236.87	pmol/L	排卵期：234.5--1309.1@黄体期：204.8--786.1@卵泡期：71.6--529.2@绝经期：0--118.2	
孕酮 (PRGE)	1.54	nmol/L	卵泡期：0.6--4.7@排卵期：2.4--9.4@黄体期：5.3--86@绝经期：0.3--2.5	
睾酮 (TSTO)	0.78	nmol/L	0.5--2.6	

*小结：
未见异常

操作员：梁可欣 检查日期:2026-06-23 检查医生：

糖化血红蛋白				
项目名称	检查结果	单位	参考值	提示
糖化血红蛋白	5.8		4.1--6.0	

*小结：

未见异常

操作员：祁佳佳 检查日期：2026-06-23 检查医生：

生化 1(特殊级)

项目名称	检查结果	单位	参考值	提示
碳酸氢根(HCO3)	26.50	mmol/L	22--29	
总蛋白(T PROT)	69.8	g/L	65--85	
白蛋白(ALB)	42.80	g/L	40--55	
球蛋白(GLB)	27.00	g/L	15--35	
白蛋白/球蛋白(ALB/GLB)	1.59		1.0--2.5	
碱性磷酸酶(ALP)	57.0	U/L	35--100	
肌酐(CREA)	57.20	umol/L	41--73	
尿酸(UA)	222.00	umol/L	140--340	
钾(K)	3.77	mmol/L	3.5--5.3	
钠(Na)	139.5	mmol/L	137--147	
氯(Cl)	101.0	mmol/L	99--110	
钙(Ca)	2.28	mmol/L	2.11--2.52	
乳酸脱氢酶(LDH)	128.00	U/L	120--250	
淀粉酶(AMY)	54.00	IU/L	35--135	
葡萄糖(GLU)	5.64	mmol/L	3.89--6.1	
总胆红素(TBIL)	7.40	umol/L	0--21	
直接胆红素(DBIL)	3.0	umol/L	0--8.0	
间接胆红素(IBIL)	4.40	umol/L	0--17.39	
丙氨酸氨基转移酶(ALT)	9.00	U/L	7--40	
门冬氨酸氨基转移酶(AST)	14.00	U/L	13--35	
尿素测定(Urea)	4.10	mmol/L	2.6--7.5	
肌酸激酶(CK)	39.00	U/L	40--200	↓
α-羟丁酸脱氢酶	122.00	U/L	72--182	

C 反应蛋白	0.50	mg/dl	0--3	
动脉硬化指数	1.08		1.31--3.19	↓
谷草比谷丙	1.56		0.4--2.5	
总胆固醇 (CHOL)	4.25	mmol/L	2.59--5.2	
甘油三脂 (TG)	1.51	mmol/L	0.7--1.7	
低密度脂蛋白 (LDL)	1.61	mmol/L	0--4.13	
高密度脂蛋白 (HDL)	1.49	mmol/L	0.77--1.55	

***小结:**
肌酸激酶(CK) 偏低 (39.00 U/L) 动脉硬化指数偏低 (1.08)
操作员：梁可欣 检查日期:2026-06-23 检查医生:
.....

肿瘤二项（新）				
项目名称	检查结果	单位	参考值	提示
甲胎蛋白（AFP）	4.10	ng/ml	0--7	
癌胚抗原（CEA）	0.55	ng/ml	0--5	

***小结:**
未见异常
操作员：梁可欣 检查日期:2026-06-23 检查医生:
.....

体检科 12导联心电图报告

刘志峰

女

39岁

ID:2212270620

申请科室:体检科

体检号:409712

病床号:

HR: 82bpm

QT/QTc:365/427ms

P: 105ms

P/QRS/T: 65/84/42deg.

PR: 159ms

RV5/SV1: 1.055/0.888mV

QRS: 103 ↑ ms



诊断结果:

1.窦性心律

2.正常心电图

报告需医生确认:

曾春玲

0.00-25Hz ACS0

检查:2026-06-23 08:47:22

打印:2026-06-23 09:01:51

SE-1515 V1.40

SEMP V1.90

仅供临床参考

大同瑞慈康复医院

¹⁴C呼气试验检验报告

姓 名	刘志峰	年龄	39	性别	女
住院号	0	日期	2026/6/23 9:28:35	电话	15035266295
送检医生	曹居杰	样品编号	9632	编号	2212270620

¹⁴C呼气试验



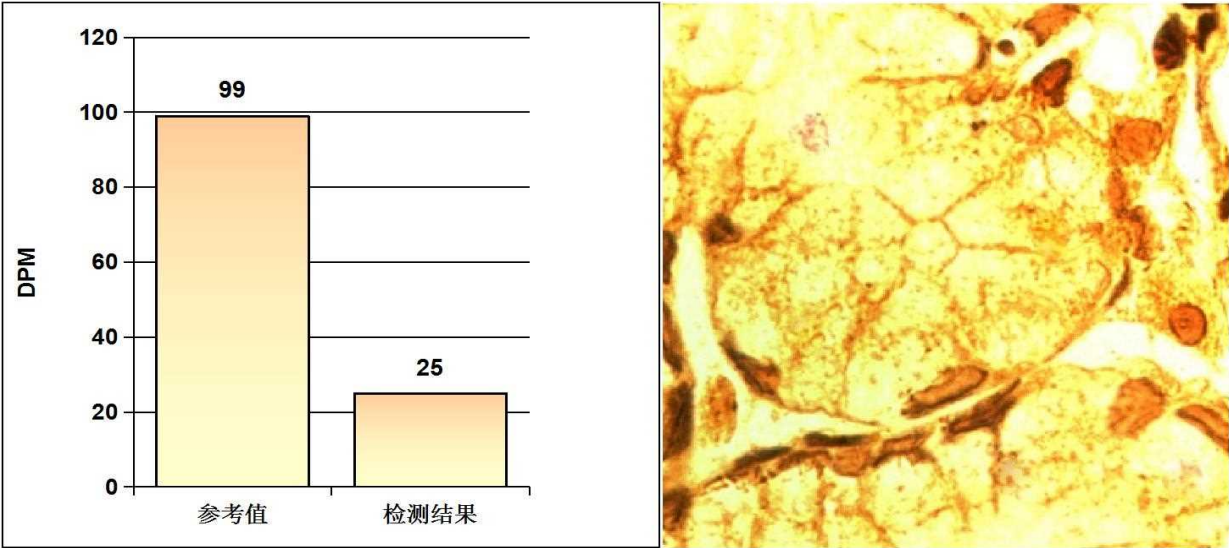

阳性参考值 (Disintegrations Per Minute(DPM)):

DPM值:	dpm> 2499	阳性++++
	1499< dpm≤2499	阳性+++
	499< dpm≤1499	阳性++
	149< dpm≤499	阳性+
	dpm≤99	阴性
	99< dpm≤149	不确定

检测结果:	dpm= 25	阴性
-------	---------	----

检测者: 宋晓宁

Rich 大同瑞慈康复医院
超声诊断图文报告

流水号: 2212270620

超声号: 2201227

姓名: 刘志峰

年龄: 39 岁

性别: 女

检查设备: Vivid E95

体检号: 409712

申请医院: 本院

体检科室: 体检科

检查部位: 甲状腺彩超

经典图像:



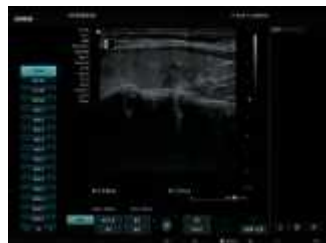

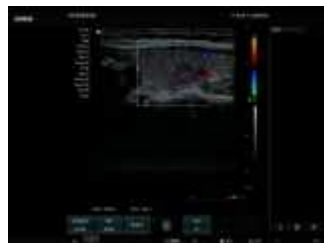

影像所见:

甲状腺双侧叶形态正常, 包膜完整, 左侧叶实质内探及大小约 0.9*0.7cm 低回声结节, 形态规则, 边界清, 内可见粗大钙化, CDFI: 结节内及周边可见血流信号, 余实质回声均匀, CDFI: 未见异常血流信号。

双侧颈部未见明显肿大淋巴结。

影像诊断:

甲状腺左侧叶结节 TI-RADSIII 级定期复查

报告医师: 柴芳

检查日期: 2026-06-23

审核医师: 柴芳

报告日期: 2026-06-23



医学影像

注: 本报告仅供临床医生参考!

地址: 大同市魏都大道 79 号。如有疑问, 请致电: 0352---2830580

Rich 大同瑞慈康复医院
超声诊断图文报告

流水号: 2212270620

超声号: 2201259

姓名: 刘志峰

年龄: 39 岁

性别: 女

检查设备: Vivid E95

体检号: 409712

申请医院: 本院

体检科室: 体检科

检查部位: 颈部血管彩超

经典图像:



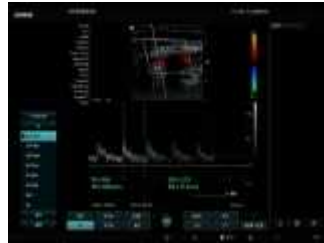

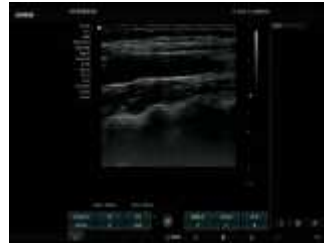

影像所见:

右锁骨下动脉起始处、双侧颈总动脉、颈内、颈外动脉起始段内中膜不增厚, 内壁欠光滑, 管壁未见明确强回声斑。CDFI: 血流充盈好。PW: 频谱形态正常。

双侧椎动脉走行正常, 椎动脉内径正常, 管壁不厚, 管腔内为无回声, CDFI: 血流充盈好。PW: 频谱正常。

内径 mm	流速 cm/s	RI		
左侧椎动脉	3.0	46.0	0.51	
右侧椎动脉	3.2	48.6	0.64	

影像诊断:

双侧颈动脉、椎动脉未见明显异常

报告医师: 柴芳

检查日期: 2026-06-23

审核医师: 柴芳

报告日期: 2026-06-23



注: 本报告仅供临床医生参考!

地址: 大同市魏都大道 79 号。若有疑问, 请致电: 0352---2830580

Rich 大同瑞慈康复医院
超声诊断图文报告

流水号: 2212270620

超声号: 2201261

姓名: 刘志峰

年龄: 39 岁

性别: 女

检查设备: Vivid E95

体检号: 409712

申请医院: 本院

体检科室: 体检科

检查部位: 乳腺彩超

经典图像:



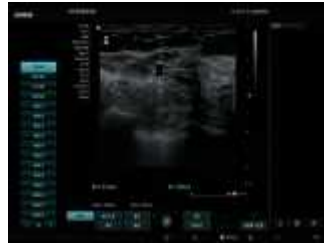

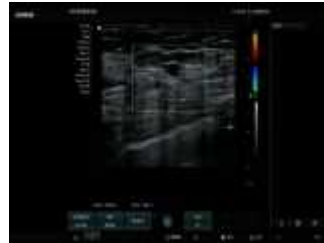

影像所见:

双侧乳腺腺体层次清晰, 右乳腺体厚 1.0cm, 左乳腺体厚 1.1cm, 右乳 8 点距乳头约 4cm 处探及囊性结节, 大小约 0.4*0.3cm, 边界清, 内透声好, 左乳 2-3 点位距乳头约 2cm 处探及囊性结节, 大小约 0.3*0.3cm, 边界清, 内透声好, CDFI: 未见异常血流信号。

双侧腋下未见明显肿大淋巴结。

影像诊断:

双侧乳腺结节 BI-RADS2 级

报告医师: 柴芳

检查日期: 2026-06-23

审核医师: 柴芳

报告日期: 2026-06-23



医学影像

注: 本报告仅供临床医生参考!

地址: 大同市魏都大道 79 号。若有疑问, 请致电: 0352---2830580

Rich 大同瑞慈康复医院
超声诊断图文报告

流水号: 2212270620

超声号: 2201263

姓名: 刘志峰

年龄: 39 岁

性别: 女

检查设备: Vivid E95

体检号: 409712

申请医院: 本院

体检科室: 体检科

检查部位: 全腹彩超

经典图像:



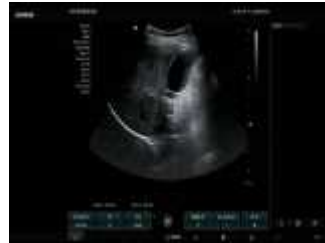

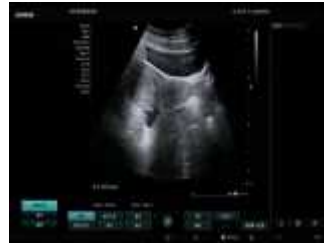

影像所见:

肝脏大小形态正常, 包膜光滑完整, 实质回声均匀, 肝内管道系统走行清晰, 门静脉及肝内胆管不扩张。

胆囊大小形态正常, 壁不厚、光滑, 囊内透声好, 肝外胆管不扩张。

胰腺大小形态正常, 实质回声均匀, 主胰管不扩张。

脾脏大小形态正常, 实质回声均匀, 脾门静脉不宽。

双肾大小形态正常, 皮髓质分界清晰, 集合系统未见分离, 双侧输尿管未见扩张。

膀胱充盈佳, 未见明显异常。

前位子宫, 大小形态正常, 肌壁回声均匀, 内膜线清晰, 厚 1.0cm, 宫颈厚约 3.5cm, 双侧附件区未见异常。

子宫后方探及液性暗区, 深约 1.9cm。

影像诊断:

1. 宫颈肥大
2. 盆腔积液

报告医师: 柴芳

检查日期: 2026-06-23

审核医师: 柴芳

报告日期: 2026-06-23



注: 本报告仅供临床医生参考!

地址: 大同市魏都大道 79 号。若有疑问, 请致电: 0352---2830580