



检 查 结 果

姓 名	韩文君
性 别	男 年龄 62 岁
联系电话	13133125018
体检日期	2026-06-26

检验报告

生化 1(特殊级)

项目名称	检查结果	单位	参考值	提示
碳酸氢根 (HCO3)	25.60	mmol/L	22--29	
总蛋白 (T PROT)	67.2	g/L	65--85	
白蛋白 (ALB)	44.00	g/L	40--55	
球蛋白 (GLB)	23.20	g/L	15--35	
白蛋白/球蛋白 (ALB/GLB)	1.90		1.0--2.5	
碱性磷酸酶 (ALP)	84.0	U/L	45--125	
肌酐 (CREA)	71.90	umol/L	57--111	
尿酸 (UA)	249.00	umol/L	200--420	
钾 (K)	4.04	mmol/L	3.5--5.3	
钠 (Na)	138.8	mmol/L	137--147	
氯 (Cl)	99.7	mmol/L	99--110	
钙 (Ca)	2.18	mmol/L	2.11--2.52	
乳酸脱氢酶 (LDH)	153.00	U/L	120--250	
淀粉酶 (AMY)	84.00	IU/L	35--135	
葡萄糖 (GLU)	5.10	mmol/L	3.89--6.1	
总胆红素 (TBIL)	15.30	umol/L	0--26	
直接胆红素 (DBIL)	4.5	umol/L	0--8.0	
间接胆红素 (IBIL)	10.80	umol/L	0--17.39	
丙氨酸氨基转移酶 (ALT)	13.00	U/L	9--50	
门冬氨酸氨基转移酶 (AST)	18.00	U/L	15--40	
尿素测定 (Urea)	6.23	mmol/L	3.6--9.5	
肌酸激酶 (CK)	92.00	U/L	50--310	
α-羟丁酸脱氢酶	118.00	U/L	72--182	
C 反应蛋白	0.50	mg/dl	0--3	

动脉硬化指数	2.30		1.31--3.19	
谷草比谷丙	1.38		0.4--2.5	
总胆固醇 (CHOL)	5.96	mmol/L	2.59--5.2	↑
甘油三脂 (TG)	1.31	mmol/L	0.7--1.7	
低密度脂蛋白 (LDL)	3.26	mmol/L	0--4.13	
高密度脂蛋白 (HDL)	1.42	mmol/L	0.77--1.55	

*小结:

总胆固醇 (CHOL) 偏高 (5.96 mmol/L)

操作员：梁可欣 检查日期:2026-06-26 检查医生:

肿瘤二项（新）				
项目名称	检查结果	单位	参考值	提示
甲胎蛋白（AFP）	2.59	ng/ml	0--7	
癌胚抗原（CEA）	0.48	ng/ml	0--5	

*小结:

未见异常

操作员：梁可欣 检查日期:2026-06-26 检查医生:

Rich 大同瑞慈康复医院
超声诊断图文报告

流水号: 2212270591

超声号: 2203533

姓名: 韩文君

年龄: 62 岁

性别: 男

检查设备: Vivid E95

体检号: 409683

申请医院: 本院

体检科室: 体检科

检查部位: 全腹彩超

经典图像:



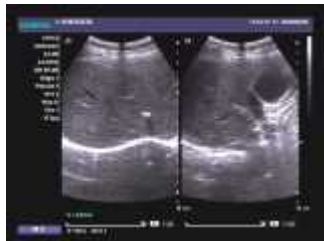

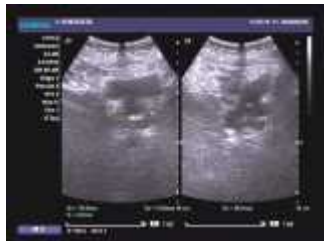

影像所见:

肝脏大小形态正常, 包膜光滑完整, 于肝右叶探及强回声斑, 直径约 0.7cm, 余实质回声均匀, 肝内管道系统走行清晰, 门静脉及肝内胆管不扩张。

胆囊大小形态正常, 壁不厚、光滑, 囊内透声好, 肝外胆管不扩张。

胰腺大小形态正常, 实质回声均匀, 主胰管不扩张。

脾脏大小形态正常, 实质回声均匀, 脾门静脉不宽。

双肾大小形态正常, 皮髓质分界清晰, 集合系统未见分离, 双侧输尿管未见扩张。

膀胱充盈欠佳。

前列腺形态正常, 大小约 3.7*3.2*2.8cm, 实质回声欠均匀, 其内探及数个强回声斑, 较大直径约 0.4cm。

影像诊断:

1. 肝内钙化斑多发
2. 前列腺钙化斑多发

报告医师: 李菊蓉

检查日期: 2026-06-26

审核医师:

报告日期: 2026-06-26



注: 本报告仅供临床医生参考!

地址: 大同市魏都大道 79 号。若有疑问, 请致电: 0352---2830580

ID 号: 2212270591

影像号: CT20260626035

姓名: 韩文君

年龄: 62 岁

性别: 男

检查设备: 西门子量子双源 CT

体检号: 409683

申请医院: 本院

体检科室: 体检科

检查部位: 冠状动脉 CTA

经典图像:



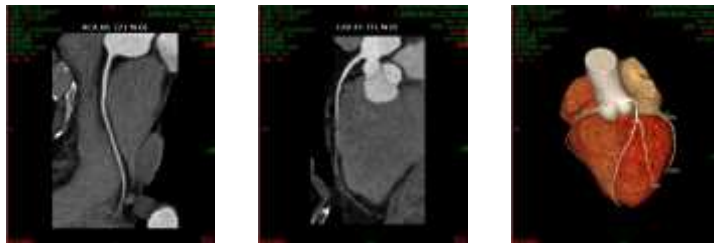

影像所见:

冠状动脉起源正常, 冠状动脉发育呈右优势型。

左冠状动脉前降支中段走行于心肌内。左冠状动脉主干、对角支及回旋支管壁光滑, 未见钙化及非钙化斑块, 管腔未见狭窄及闭塞。

右冠状动脉、后降支管壁光滑, 未见钙化及非钙化斑块, 管腔未见狭窄及闭塞。

心房间隔卵圆孔未闭, 血液由左心房向右心房少量分流。

影像诊断:

1. 左冠状动脉前降支中段壁冠状动脉 (心肌桥)
2. 卵圆孔未闭

[提示] 冠状动脉狭窄程度表述: 轻度 (25-49%) 中度 (50-69%) 重度 (70-99%) 闭塞 (100%)

报告医师: 张剑峰

检查日期: 2026-06-26

审核医师:

报告日期: 2026-06-26

ID 号: 2212270591

影像号: MR20260626017

姓名: 韩文君

年龄: 62 岁

性别: 男

检查设备: 西门子 1.5T 磁共振

体检号: 409683

申请医院: 本院

体检科室: 体检科

检查部位: 颅脑 MRI

经典图像:



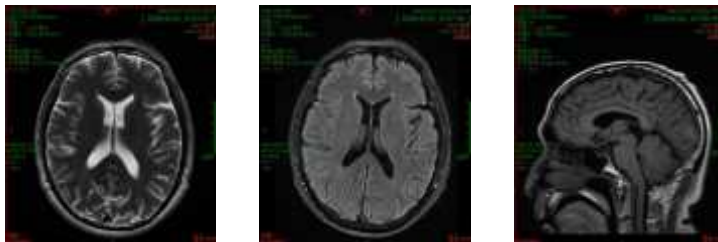

影像所见:

双侧额叶皮髓质交界处见多发斑点状长 T1 长 T2 信号, T2 FLAIR 呈高信号, DWI 未见异常高信号。脑干、双侧小脑半球未见异常信号及占位征象, 脑室、脑池无扩大, 脑沟、脑裂无增宽, 中线结构居中。

影像诊断:

双侧额叶皮髓质交界处多发缺血灶

报告医师: 陈江莲

检查日期: 2026-06-26

审核医师:

报告日期: 2026-06-26