



检 查 结 果

姓 名	郭晓民
性 别	女 年龄 69 岁
联系电话	18903425956
体检日期	2026-07-15

检验报告

宫颈涂片

项目名称	检查结果	单位	参考值	提示
宫颈涂片	巴氏 IIa 级			

*小结:

巴氏 IIa 级

操作员：梁可欣 检查日期:2026-07-15 检查医生:

尿液分析+尿沉渣

项目名称	检查结果	单位	参考值	提示
白细胞尿	4	个/u1	0--13	
上皮细胞 (EC)	0	/HP	0--28	
管型 (CAST)	0	个/u1	0--1	
霉菌 (尿)	0	/HP	0--0	
结晶	24	/HP	0--10	↑
透明度 (CLA)	清亮			
胆红素 (BIL)	-		阴性	
隐血 (ERY)	1+		阴性	
小圆上皮细胞 (SRC)	0	个/u1	0--0	
维生素 C	-		阴性	
异常红细胞	0	个/u1	0--3	
红细胞 (正常)	4	个/u1	0--6	
鳞状上皮细胞	0	/HP	0--0	
粘液丝	1	/HP	0--0	↑
颜色 (Colour)	淡黄色			
尿葡萄糖 (GLU)	-		阴性	
酮体 (KET)	-		阴性	

比重 (SG)	1.030		1.003—1.030	
酸碱度 (PH)	5.0		4.5—8.0	
尿蛋白质 (PRO)	—		阴性	
尿胆原 (URO)	—		阴性	
亚硝酸盐 (NIT)	—		阴性	
红细胞 (尿) (RBC)	4	个/u1	0—6	
尿白细胞 (LEU)	—		阴性	

*小结:

结晶偏高(24 /HP) 隐血(ERY) 1+ 粘液丝偏高(1 /HP)
操作员：黄璐瑶 检查日期:2026-07-15 检查医生：
.....

血常规（五分类）				
项目名称	检查结果	单位	参考值	提示
白细胞 (WBC)	3.93	10 ⁹ /L	3.5—9.5	
淋巴细胞绝对值 (LY#)	1.13	10 ⁹ /L	1.1—3.2	
淋巴细胞百分比 (LY%)	28.8	%	20—50	
中性粒细胞绝对值 (GR#)	2.33	10 ⁹ /L	1.8—6.3	
中性粒细胞百分比 (GR%)	59.6	%	40—75	
嗜碱性粒细胞绝对值 (BA#)	0.01	10 ⁹ /L	0—0.06	
嗜碱性粒细胞百分比 (BA%)	0.1	%	0—1.0	
嗜酸性粒细胞绝对值 (EO#)	0.13	10 ⁹ /L	0.02—0.52	
嗜酸性粒细胞百分比 (EO%)	3.2	%	0.4—8	
血小板 (PLT)	182	10 ⁹ /L	125—350	
血小板分布宽度 (PDW)	12.9	f1	9.0—17	
平均血小板体积 (MPV)	10.4	f1	6.0—14.0	
血小板压积 (PCT)	0.189	%	0.11—0.28	
红细胞 (RBC)	4.68	10 ¹² /L	3.8—5.1	
血红蛋白	132	g/L	115—150	
红细胞压积 (HCT)	40.4	%	35—45	

红细胞平均体积 (MCV)	86.4	f1	82--100	
平均血红蛋白含量 (MCH)	28.2	pg	27--34	
平均血红蛋白浓度 (MCHC)	326	g/L	316--354	
单核细胞绝对值 (MO#)	0.33	10 ⁹ /L	0.1--0.6	
单核细胞百分比 (MO%)	8.3	%	3--10	
红细胞分布宽度标准差 (RDW-SD)	45.4	f1	35--56	
红细胞分布宽度变异系数 (RDW-CV)	14.8	%	10.6--16.6	
大血小板比率	29.8	%	11--45	
大血小板数目	54	10 ⁹ /L	30--90	
未成熟粒细胞数目	0.00	10 ⁹ /L	0--0.6	
未成熟粒细胞百分比	0.0	%	0--10	
有核红细胞数目	0.000	10 ⁹ /L	0--9999	
有核红细胞百分比	0.00	/100WBC	0--9999	

***小结:**

未见异常

操作员：祁佳佳 检查日期:2026-07-15 检查医生:

肾功三项

项目名称	检查结果	单位	参考值	提示
肌酐 (CREA)	59.60	umol/L	41--81	
尿酸 (UA)	370.00	umol/L	140--340	↑
尿素测定 (Urea)	7.90	mmol/L	3.1--8.8	

***小结:**

尿酸 (UA) 偏高 (370.00 umol/L)

操作员：孙钰 检查日期:2026-07-15 检查医生:

空腹血糖

项目名称	检查结果	单位	参考值	提示
葡萄糖 (GLU)	5.29	mmol/L	3.89--6.1	

*小结:

未见异常

操作员：孙钰 检查日期:2026-07-15 检查医生:

生殖道微生态				
项目名称	检查结果	单位	参考值	提示
线索细胞	-			
清洁度	II			
上皮细胞(白带)	+			
滴虫	-			
G-球菌	-			
霉菌	-			
G-杆菌	-			
G+杆菌	-			
G+球菌	-			

*小结:

上皮细胞(白带)+/HP

操作员：梁可欣 检查日期:2026-07-16 检查医生:

血脂四项				
项目名称	检查结果	单位	参考值	提示
动脉硬化指数	3.10		1.31--3.19	
总胆固醇(CHOL)	5.55	mmol/L	2.59--5.2	↑
甘油三脂(TG)	4.51	mmol/L	0.7--1.7	↑
低密度脂蛋白(LDL)	2.91	mmol/L	0--3.37	
高密度脂蛋白(HDL)	0.94	mmol/L	0.77--1.55	

*小结:

总胆固醇(CHOL)偏高(5.55 mmol/L) 甘油三脂(TG)偏高(4.51 mmol/L)

操作员：孙钰 检查日期:2026-07-15 检查医生:

肝功能三项				
项目名称	检查结果	单位	参考值	提示
γ-谷氨酰转肽酶 (GGT)	18.0	U/L	7--45	
丙氨酸氨基转移酶 (ALT)	29.00	U/L	7--40	
门冬氨酸氨基转移酶 (AST)	25.00	U/L	13--35	
谷草比谷丙	0.86		0.4--2.5	

*小结:

未见异常

操作员：孙钰 检查日期:2026-07-15 检查医生:

体检科 12导联心电图报告

郭晓民

女

69岁

ID:2212230692

申请科室:体检科

体检号:409545

病床号:

HR: 66bpm

QT/QTc:418/440ms

P: 118 ↑ ms

P/QRS/T: .16/52/125 ↑ deg.

PR: 183ms

RV5/SV1: 1.397/0.649mV

QRS: 91ms



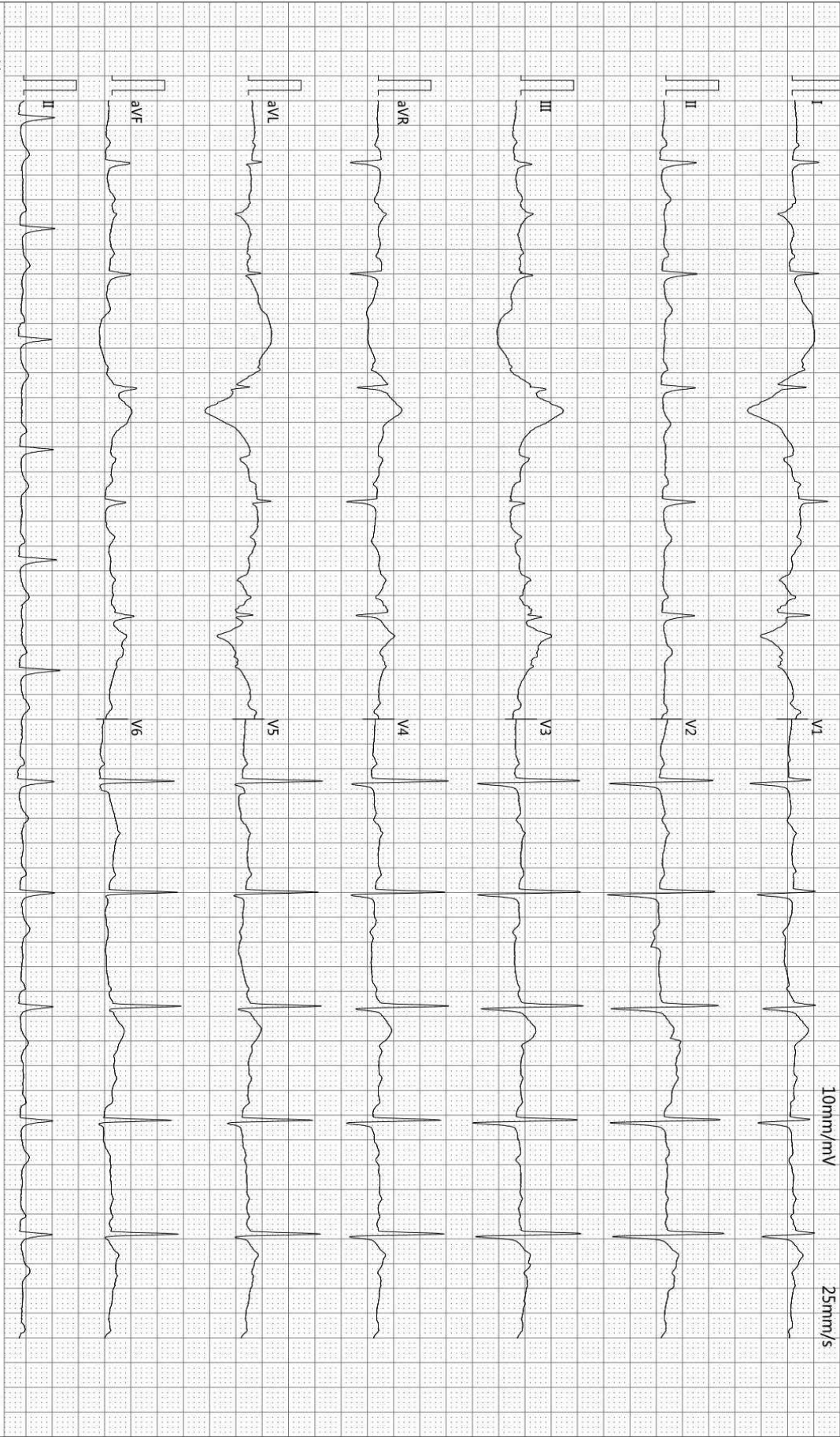

诊断结果:

1.窦性心律

2.T波改变(V1V2V3V4,V5,V6)

报告需医生确认:

曾春玲

0.00-25Hz ACS0

检查:2026-07-15 08:56:47

打印:2026-07-15 09:18:39

SE-1515 V1.40

SEMIP V1.90

仅供临床参考

Rich 大同瑞慈康复医院
超声诊断图文报告

流水号: 2212230692

超声号: 2219301

姓名: 郭晓民

年龄: 69 岁

性别: 女

检查设备: Vivid E95

体检号: 409545

申请医院: 本院

体检科室: 体检科

检查部位: 颈部血管彩超

经典图像:



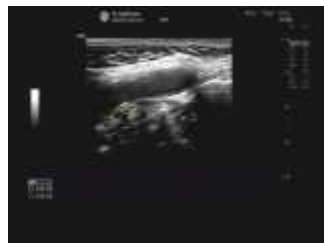

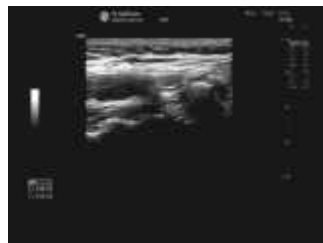

影像所见:

双侧颈总动脉膨大处探及混合回声斑, 右侧大小约 $2.5 \times 1.5 \text{mm}$, 左侧大小约 $2.8 \times 1.5 \text{mm}$, 右锁骨下动脉起始处、双侧颈内、颈外动脉起始段内中膜不增厚, 内壁欠光滑, 管壁未见明确强回声斑。CDFI: 血流充盈好。PW: 频谱形态正常。 双侧椎动脉走行正常, 椎动脉内径正常, 管壁不厚, 管腔内为无回声, CDFI: 血流充盈好。PW: 频谱正常。

影像诊断:

双侧颈总动脉斑块形成

报告医师: 蔡爱花

检查日期: 2026-07-15

审核医师: 蔡爱花

报告日期: 2026-07-15



注: 本报告仅供临床医生参考!

地址: 大同市魏都大道 79 号。若有疑问, 请致电: 0352---2830580

Rich 大同瑞慈康复医院
超声诊断图文报告

流水号: 2212230692

超声号: 2219303

姓名: 郭晓民

年龄: 69 岁

性别: 女

检查设备: Vivid E95

体检号: 409545

申请医院: 本院

体检科室: 体检科

检查部位: 乳腺彩超

经典图像:



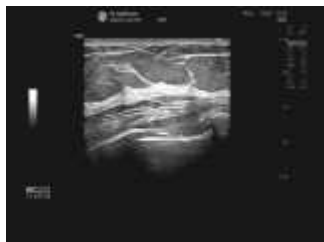

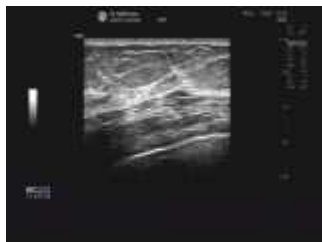

影像所见:

双侧乳腺腺体层次清晰, 右乳腺体厚 0.4cm, 左乳腺体厚 0.4cm, 乳导管未见扩张, 未见明显占位性病变, CDFI: 未见异常血流信号。

双侧腋下未见明显肿大淋巴结。

影像诊断:

双侧乳腺未见明显异常

报告医师: 蔡爱花

检查日期: 2026-07-15

审核医师: 蔡爱花

报告日期: 2026-07-15



医学影像

注: 本报告仅供临床医生参考!

地址: 大同市魏都大道 79 号。若有疑问, 请致电: 0352---2830580

Rich 大同瑞慈康复医院
超声诊断图文报告

流水号: 2212230692

超声号: 2219306

姓名: 郭晓民

年龄: 69 岁

性别: 女

检查设备: Vivid E95

体检号: 409545

申请医院: 本院

体检科室: 体检科

检查部位: 全腹彩超

经典图像:



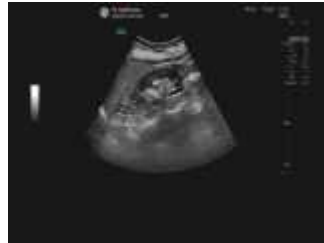

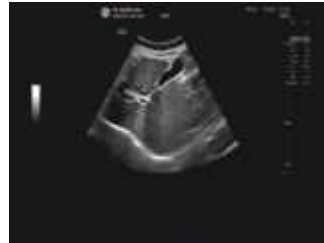

影像所见:

肝脏大小形态正常, 包膜光滑完整, 实质回声细腻、增强, 肝内管道系统走行欠清晰, 门静脉及肝内胆管不扩张。
胆囊大小形态正常, 壁不厚、光滑, 囊内透声好, 肝外胆管不扩张。
胰腺大小形态正常, 实质回声均匀, 主胰管不扩张。
脾脏大小形态正常, 实质回声均匀, 脾门静脉不宽。
双肾大小形态正常, 皮髓质分界清晰, 集合系统未见分离, 双侧输尿管未见扩张。
膀胱充盈欠佳。
绝经后子宫, 大小约 3.4*3.0*2.4cm, 肌壁回声均匀, 内膜呈线状, 宫颈厚约 1.9cm, 双侧附件区未见异常。

影像诊断:

轻度脂肪肝

报告医师: 蔡爱花

检查日期: 2026-07-15

审核医师: 蔡爱花

报告日期: 2026-07-15



医学影像

注: 本报告仅供临床医生参考!

地址: 大同市魏都大道 79 号。若有疑问, 请致电: 0352---2830580

姓名: 郭晓民

年龄: 69 岁

性别: 女

检查设备: 西门子数字 X 线摄影

体检号: 409545

申请医院: 本院

体检科室: 体检科

检查部位: 胸部正位片

经典图像:



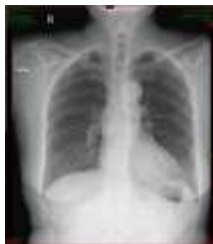

影像所见:

胸廓对称。气管居中, 纵隔无移位。双肺野清晰。肺门影未见增大。心脏大小、形态正常。双膈面光滑, 肋膈角锐利。

影像诊断:

胸部平片未见异常。

报告医师:

检查日期: 2026-07-15

审核医师:

报告日期: 2026-07-15