



检 查 结 果

姓 名	王月宏
性 别	男 年龄 42 岁
联系电话	13503528475
体检日期	2026-07-12

检验报告

Rich 大同瑞慈康复医院
超声诊断图文报告

流水号: 2212230535

超声号: 2215359

姓名: 王月宏

年龄: 42 岁

性别: 男

检查设备: Vivid E95

体检号: 409394

申请医院: 本院

体检科室: 体检科

检查部位: 全腹彩超

经典图像:



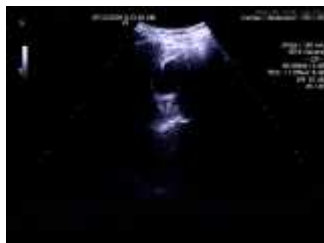

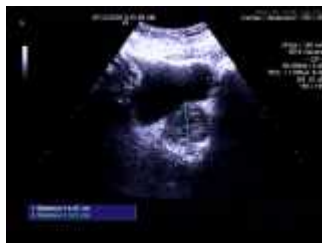

影像所见:

肝脏大小形态正常, 包膜光滑完整, 实质回声细腻、增强, 肝内管道系统走行欠清晰, 门静脉及肝内胆管不扩张。
胆囊大小形态正常, 壁不厚、欠光滑, 囊壁探及点状强回声斑, 后伴彗尾, 囊内透声好, 肝外胆管不扩张。
胰腺大小形态正常, 实质回声均匀, 主胰管不扩张。
脾脏大小形态正常, 实质回声均匀, 脾门静脉不宽。
双肾大小形态正常, 皮髓质分界清晰, 集合系统未见分离, 双侧输尿管未见扩张。
膀胱充盈佳, 未见明显异常。
前列腺形态饱满, 体积增大, 大小约 4.5*3.9*3.8cm, 实质回声欠均匀, 内探及强回声斑, 直径约 0.7cm。

影像诊断:

1. 轻度脂肪肝
2. 胆囊附壁结晶
3. 前列腺增生伴钙化斑

报告医师: 蔡爱花

检查日期: 2026-07-12

审核医师: 蔡爱花

报告日期: 2026-07-12



注: 本报告仅供临床医生参考!

地址: 大同市魏都大道 79 号。若有疑问, 请致电: 0352---2830580

ID 号: 2212230535

影像号: CT20260712012

姓名: 王月宏

年龄: 42 岁

性别: 男

检查设备: 西门子量子双源 CT

体检号: 409394

申请医院: 本院

体检科室: 体检科

检查部位: 冠状动脉 CTA

经典图像:



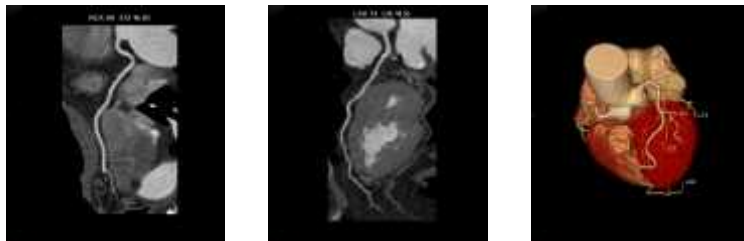

影像所见:

冠状动脉起源正常, 冠状动脉发育呈右优势型。

左冠状动脉主干管壁可见钙化斑块, 管腔局限性轻微狭窄约 10%; 前降支近、中段管壁可见钙化斑块, 管腔局限性轻微狭窄约 10-15%; 对角支及回旋支管壁光滑, 未见钙化及非钙化斑块, 管腔未见狭窄及闭塞。

右冠状动脉近段管壁可见钙化斑块, 管腔局限性轻微狭窄约 10%; 后降支管壁光滑, 未见钙化及非钙化斑块, 管腔未见狭窄及闭塞。

影像诊断:

1. 左冠状动脉主干局限性轻微狭窄约 10%
2. 前降支近、中段局限性轻微狭窄约 10-15%
3. 右冠状动脉近段局限性轻微狭窄约 10%

[提示] 冠状动脉狭窄程度表述: 轻度 (25-49%) 中度 (50-69%) 重度 (70-99%) 闭塞 (100%)

报告医师: 张剑峰

检查日期: 2026-07-12

审核医师:

报告日期: 2026-07-12

ID 号: 2212230535

影像号: MR20260712004

姓名: 王月宏

年龄: 42 岁

性别: 男

检查设备: 西门子 1.5T 磁共振

体检号: 409394

申请医院: 本院

体检科室: 体检科

检查部位: 颅脑 MRI

经典图像:



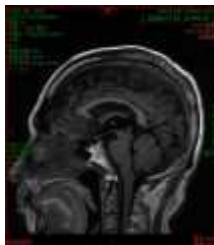

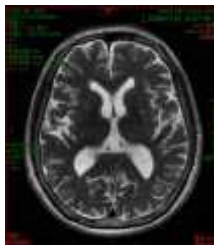

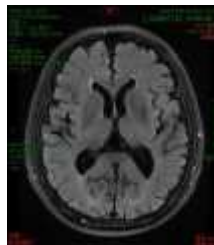

影像所见:

左侧基底节区、双侧侧脑室旁白质区、额顶叶皮髓质交界处见多发斑片状长 T1 长 T2 信号, T2FLAIR 呈高信号, 部分低信号, DWI 未见异常信号。脑干、双侧小脑半球未见异常信号及占位征象, 脑室、脑池无扩大, 脑沟、脑裂无增宽。中线结构居中。

影像诊断:

1. 左侧基底节区、双侧侧脑室旁白质区多发腔隙性脑梗死 (慢性期, 部分软化)
2. 双侧额顶叶皮髓质交界处多发缺血灶

报告医师: 叶道斌

检查日期: 2026-07-12

审核医师:

报告日期: 2026-07-12