



2212130511

# 大同瑞慈健康体检

## 报 告 册

体检编号	408445	工号	4
姓名	陈禹贝		
性别	女	年龄	33岁
单位	鑫盛联房地产开发有限公司		
部门	鑫盛联房地产开发有限公司		
联系电话	18803421966		
体检日期	2023-12-22		

尊敬的陈禹贝女士您好！

首先，瑞慈健康体检全体员工欢迎您的光临，并对您的信任表示衷心的感谢！

您于 2023-12-22 （体检编号：408445）完成健康检查，本机构的各科医生已根据您的体检项目及结果，汇总成此份健康体检报告，并经总检医生审核。据此提出对您健康状况的综合分析及建议。

瑞慈健康体检倡导“大健康、大康复”，提出“健康是第一财富（Rich）”的人文理念。希望您仔细阅读并妥善地保管此份健康体检报告，并认真关注报告中的提示与建议，若您对报告内容有任何疑问，可直接与瑞慈健康体检客服部联系，进一步咨询。

健康体检咨询电话：**0352-2824444**

客户服务咨询电话：**0352-2830597**

**400-6112995**

瑞慈健康体检报告由下列内容组成：

第一部分：主检报告

第二部分：分科分项结果

第三部分：检验报告

第四部分：附表

## 主检报告

### 检查综述

1、【全腹彩超】 1. 宫颈肥大伴纳囊 2. 左侧附件区囊性结构 考虑巧克力囊肿 建议复查

### 医生建议

#### 【巧克力囊肿】：

- (1) 对有生育要求的年轻妇女一般采用药物治疗并定期随访检查。
- (2) 若症状较重，经药物治疗效果不明显，或卵巢有较大包块的，可以采用保守性手术（卵巢内膜囊肿巧克力液抽吸术，内膜囊肿剥除术或患侧卵巢切除术），以保留正常卵巢和生育功能。
- (3) 年龄较大且无生育要求的妇女，可采取手术治疗。

#### 【左侧附件区囊性结构】：

- (1) 建议妇科进一步复查。

#### 【宫颈肥大伴纳囊】：

- (1) 宫颈肥大引起的原因一是慢性炎症长期刺激，使宫颈充血、水肿，宫颈腺体和间质发生增生而导致宫颈不同程度的肥大、硬度增加。
- (2) 二是在宫颈腺体的深部可能出现粘液潴留，形成大小不等的囊肿，使宫颈变得肥大。
- (3) 宫颈肥大有时可比正常宫颈增大2~4倍，宫颈表面可以是光滑的，也可有糜烂。宫颈质地一般较硬，这是纤维结缔组织增生所致的。
- (4) 如果是单纯性的宫颈肥大，一般不需特殊处理，妇科定期复查即可。
- (5) 宫颈腺体囊肿又叫宫颈纳氏囊肿（可称“纳囊”或“那囊”），同宫颈糜烂、宫颈息肉一样，是慢性宫颈炎的一种表现。
- (6) 临床表现时可以看到宫颈表面突出多个大小不一的青白色囊泡（并非紫色），内含黏液，小的有米粒大，大的有玉米粒大，有的可以长得很大，突出于宫颈表面，甚至到达阴道口，根部与宫颈之间有蒂相连，常合并有宫颈肥大。
- (7) 其形成原因是在宫颈糜烂愈合过程中，新生的鳞状上皮覆盖宫颈腺管口或伸入腺管，将腺管口阻塞；腺管周围的结缔组织增生或瘢痕形成压迫腺管，使腺管变窄甚至阻塞，腺体分泌物引流受阻，滞留形成的囊肿叫宫颈纳氏囊肿。
- (8) 对小的纳囊，无任何临床症状可不予处理；对于密集的较小的纳囊或比较大的纳囊，可考虑光疗、激光、微波、自凝刀等物理治疗。
- (9) 对于较大的突出于宫颈表面的纳囊，可考虑电刀切除治疗。上述治疗方法均无太大痛苦，也基本不会影响日常的工作和生活。

汇总医生： 丁昊炜

主检日期： 2023-12-25

主检医生：

分科结果

检验报告

## 双源 CT 诊断图文报告

流水号: 2212130511

影像号: CT20231222074

姓名: 陈禹贝

年龄: 33 岁

性别: 女

检查设备: 西门子量子双源 CT

体检号: 408445

申请医院: 本院

体检科室: 体检科

检查部位: 肺部双源 CT

经典图像:



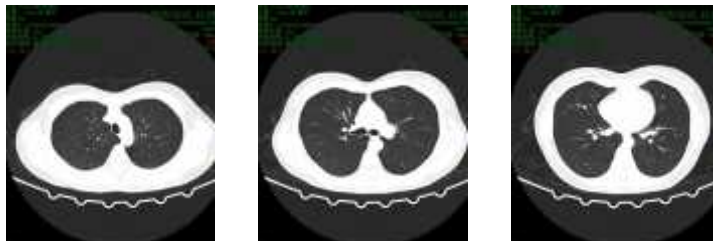

影像所见:

胸廓对称, 骨性肋骨完整, 胸壁软组织结构良好, 两肺支气管血管纹理走行分布良好, 支气管束结构清晰, 双肺通气良好。肺门结构未见异常。纵隔无偏移, 段以上支气管通畅。心影及大血管形态结构正常, 纵隔内未见肿大淋巴结。胸膜未见异常。

影像诊断:

胸部未见明显异常

报告医师: 剧艳军

检查日期: 2023-12-24

审核医师: 剧艳军

报告日期: 2023-12-24

## 超声诊断图文报告

流水号: 2212130511

影像号: 1494408

姓名: 陈禹贝

年龄: 33 岁

性别: 女

检查设备: Vivid E95

体检号: 408445

申请医院: 本院

体检科室: 体检科

检查部位: 全腹彩超

### 经典图像:



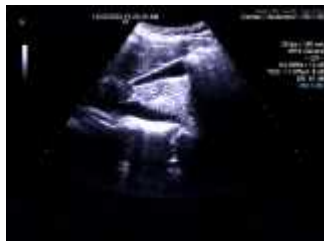

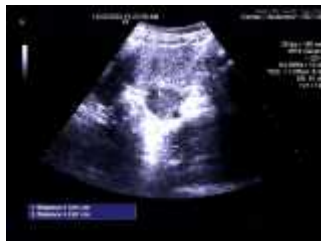

### 影像所见:

肝脏大小形态正常, 包膜光滑完整, 实质回声均匀, 肝内管道系统走行清晰, 门静脉及肝内胆管不扩张。餐后胆囊。

胰腺大小形态正常, 实质回声均匀, 主胰管不扩张。

脾脏大小形态正常, 实质回声均匀, 脾门静脉不宽。

双肾大小形态正常, 皮髓质分界清晰, 集合系统未见分离, 双侧输尿管未见扩张。

膀胱充盈佳, 未见明显异常。

前位子宫, 大小约 5.2\*5.2\*4.9cm, 肌壁回声均匀, 内膜线清晰, 厚 0.9cm, 宫颈厚约 3.4cm, 宫颈处探及直径约 0.6cm 囊性结构, 左侧附件区探及大小约 3.0\*2.7cm 囊性结构, 内透声差, 呈低回声, 右侧附件区未见异常。

### 影像诊断:

1. 宫颈肥大伴纳囊
2. 左侧附件区囊性结构 考虑巧克力囊肿 建议复查

报告医师: 李菊蓉

检查日期: 2023-12-22

审核医师: 李菊蓉

报告日期: 2023-12-22