



检 查 结 果

姓 名	闫菲
性 别	女 年龄 31 岁
联系电话	13593006094
体检日期	2026-07-03

检验报告

尿液分析+尿沉渣				
项目名称	检查结果	单位	参考值	提示
白细胞尿	3	个/u1	0--13	
上皮细胞(EC)	5	/HP	0--28	
管型(CAST)	0	个/u1	0--1	
霉菌（尿）	0	/HP	0--0	
结晶	1	/HP	0--10	
透明度(CLA)	清亮			
胆红素(BIL)	-		阴性	
隐血(ERY)	-		阴性	
小圆上皮细胞(SRC)	0	个/u1	0--0	
维生素 C	-		阴性	
异常红细胞	0	个/u1	0--3	
红细胞（正常）	0	个/u1	0--6	
鳞状上皮细胞	5	/HP	0--0	↑
粘液丝	0	/HP	0--0	
颜色(Colour)	淡黄色			
尿葡萄糖(GLU)	-		阴性	
酮体(KET)	4+		阴性	
比重(SG)	1.020		1.003--1.030	
酸碱度(PH)	7.5		4.5--8.0	
尿蛋白质(PRO)	-		阴性	
尿胆原(URO)	-		阴性	
亚硝酸盐(NIT)	-		阴性	
红细胞(尿)(RBC)	0	个/u1	0--6	
尿白细胞(LEU)	-		阴性	

*小结:

鳞状上皮细胞偏高(5 /HP) 酮体(KET)4+

操作员：梁可欣 检查日期:2026-07-03 检查医生：

血常规（五分类）				
项目名称	检查结果	单位	参考值	提示
白细胞(WBC)	3.86	10 ⁹ /L	3.5--9.5	
淋巴细胞绝对值(LY#)	1.21	10 ⁹ /L	1.1--3.2	
淋巴细胞百分比(LY%)	31.4	%	20--50	
中性粒细胞绝对值(GR#)	2.18	10 ⁹ /L	1.8--6.3	
中性粒细胞百分比(GR%)	56.3	%	40--75	
嗜碱性粒细胞绝对值(BA#)	0.01	10 ⁹ /L	0--0.06	
嗜碱性粒细胞百分比(BA%)	0.3	%	0--1.0	
嗜酸性粒细胞绝对值(E0#)	0.04	10 ⁹ /L	0.02--0.52	
嗜酸性粒细胞百分比(E0%)	1.0	%	0.4--8	
血小板(PLT)	131	10 ⁹ /L	125--350	
血小板分布宽度(PDW)	10.2	f1	9.0--17	
平均血小板体积(MPV)	8.9	f1	6.0--14.0	
血小板压积(PCT)	0.117	%	0.11--0.28	
红细胞(RBC)	4.39	10 ¹² /L	3.8--5.1	
血红蛋白	136	g/L	115--150	
红细胞压积(HCT)	41.7	%	35--45	
红细胞平均体积(MCV)	95.1	f1	82--100	
平均血红蛋白含量(MCH)	30.9	pg	27--34	
平均血红蛋白浓度(MCHC)	325	g/L	316--354	
单核细胞绝对值(MO#)	0.42	10 ⁹ /L	0.1--0.6	
单核细胞百分比(MO%)	11.0	%	3--10	↑
红细胞分布宽度标准差(RDW-SD)	47.9	f1	35--56	
红细胞分布宽度变异系数(RDW-CV)	14.1	%	10.6--16.6	

大血小板比率	19.0	%	11--45	
大血小板数目	25	$10^9/L$	30--90	↓
未成熟粒细胞数目	0.00	$10^9/L$	0--0.6	
未成熟粒细胞百分比	0.0	%	0--10	
有核红细胞数目	0.002	$10^9/L$	0--9999	
有核红细胞百分比	0.05	/100WBC	0--9999	

***小结：**
单核细胞百分比(MO%)偏高(11.0 %) 大血小板数目偏低(25 $10^9/L$)
操作员：祁佳佳 检查日期:2026-07-03 检查医生：

同型半胱氨酸				
项目名称	检查结果	单位	参考值	提示
同型半胱氨酸	11.20	umol/L	0--15	

***小结：**
未见异常
操作员：荆鹏山 检查日期:2026-07-03 检查医生：

生殖道微生态				
项目名称	检查结果	单位	参考值	提示
线索细胞	-			
清洁度	II			
上皮细胞(白带)	++			
滴虫	-			
G-球菌	-			
霉菌	-			
G-杆菌	++			
G+杆菌	-			
G+球菌	-			

***小结：**
上皮细胞(白带)++/HP G-杆菌++

生化 1(特殊级)				
项目名称	检查结果	单位	参考值	提示
碳酸氢根(HCO3)	24.10	mmol/L	22--29	
总蛋白(T PROT)	73.7	g/L	65--85	
白蛋白(ALB)	42.80	g/L	40--55	
球蛋白(GLB)	30.90	g/L	15--35	
白蛋白/球蛋白(ALB/GLB)	1.39		1.0--2.5	
碱性磷酸酶(ALP)	46.0	U/L	35--100	
肌酐(CREA)	64.30	umol/L	41--73	
尿酸(UA)	258.00	umol/L	140--340	
钾(K)	4.13	mmol/L	3.5--5.3	
钠(Na)	138.0	mmol/L	137--147	
氯(Cl)	102.5	mmol/L	99--110	
钙(Ca)	2.20	mmol/L	2.11--2.52	
乳酸脱氢酶(LDH)	184.00	U/L	120--250	
淀粉酶(AMY)	96.00	IU/L	35--135	
葡萄糖(GLU)	4.26	mmol/L	3.89--6.1	
总胆红素(TBIL)	10.50	umol/L	0--21	
直接胆红素(DBIL)	2.3	umol/L	0--8.0	
间接胆红素(IBIL)	8.20	umol/L	0--17.39	
丙氨酸氨基转移酶(ALT)	25.00	U/L	7--40	
门冬氨酸氨基转移酶(AST)	31.00	U/L	13--35	
尿素测定(Urea)	4.90	mmol/L	2.6--7.5	
肌酸激酶(CK)	283.00	U/L	40--200	↑
α-羟丁酸脱氢酶	139.00	U/L	72--182	
C反应蛋白	0.70	mg/L	0--3	

动脉硬化指数	1.59		1.31--3.19	
谷草比谷丙	1.24		0.4--2.5	
总胆固醇(CHOL)	4.61	mmol/L	2.59--5.2	
甘油三脂(TG)	0.69	mmol/L	0.7--1.7	↓
低密度脂蛋白(LDL)	2.29	mmol/L	0--3.37	
高密度脂蛋白(HDL)	1.44	mmol/L	0.77--1.55	

*小结:

肌酸激酶(CK)偏高(283.00 U/L) 甘油三脂(TG)偏低(0.69 mmol/L)

操作员：荆鹏山 检查日期:2026-07-03 检查医生:

大同现代医学检验实验室

液基薄层细胞学图文报告

ID: 2026131100

病理号: 116725

姓名: 闫菲

性别: 女

年龄: 31岁

送检科室:

电话号码: 13593006094

床号:

病历号:

体检号: 2212120654

送检医院: 大同瑞慈康复体检 送检日期: 2026-07-03

末次月经:

送检医生:

采样日期:

报告日期: 2026-07-03

标本满意度: 满意

细胞量: >45%

红细胞: ☐

经期样本: ☐

颈管细胞: ☒

化生细胞: ☐

鳞状细胞: ☒

宫颈柱状细胞: ☒

未见上皮内病变/恶性细胞: ☒

正常范围内: ☒

良性反应性改变: ☒
炎症: ☒ 轻度: ☒
放疗: ☐ 中度: ☐
妊娠: ☐ 重度: ☐
萎缩性: ☐
宫内避孕器: ☐
其他: ☐

病原体: 滴虫感染: ☐ 念珠菌感染: ☐ 细菌感染: ☐

提示 HPV 感染: ☐ 疱疹病毒感染: ☐

鳞状上皮细胞分析:

非典型鳞状细胞: ☐
倾向上皮内瘤变: ☐ 上皮内低度病变: ☐ 鳞癌: ☐
倾向良性反应性改变: ☐
不能明确意义(ASC-US): ☐ 上皮内高度病变: ☐ CIN2: ☐
不除外高度病变(ASC-H): ☐ CIN3: ☐

腺上皮细胞分析:

非典型腺细胞: ☐ 宫内膜: ☐ 来源不明: ☐

非典型腺细胞(宫颈管): ☐

倾向原位腺癌: ☐
不能明确意义: ☐
倾向良性反应性改变: ☐

腺癌: ☐ 宫颈管: ☐
宫内膜: ☐
其它: ☐

炎细胞: ☐ 轻度: ☐
中度: ☐
重度: ☐

可疑腺癌: ☐

诊断意见: 未见上皮内病变或恶性细胞(NILM)。

建议:

报告医师: 张荣生

地址: 大同市魏都大道79号, 本报告医师签字后有效
咨询: 0352-2830587 4006-122-995

妇科细胞学是筛查项目, 出于技术原因, 可能会有假阴性结果, 本检测仅对来样负责, 如果对结果有疑义, 请在收到报告7天内与我们联系。

体检科 12导联心电图报告

闫菲 女 31岁 体检号:408258

病床号:

诊断结果:

窦性心律不齐

诊断医生:

张云生

HR : 65bpm [60 ~ 100bpm]
P : 89ms [0 ~ 110ms]
PR : 135ms [120 ~ 200ms]
QRS : 83ms [60 ~ 100ms]
QT/QTc : 383/401ms [320 ~ 440/0 ~ 460ms]
P/QRS/T : 63/73/47deg. [0 ~ 75/-30 ~ 90/0 ~ 75deg]
RV5/SV1 : 0.904/0.335mV [0.0 ~ 2.5/0.0 ~ 2.0mV]



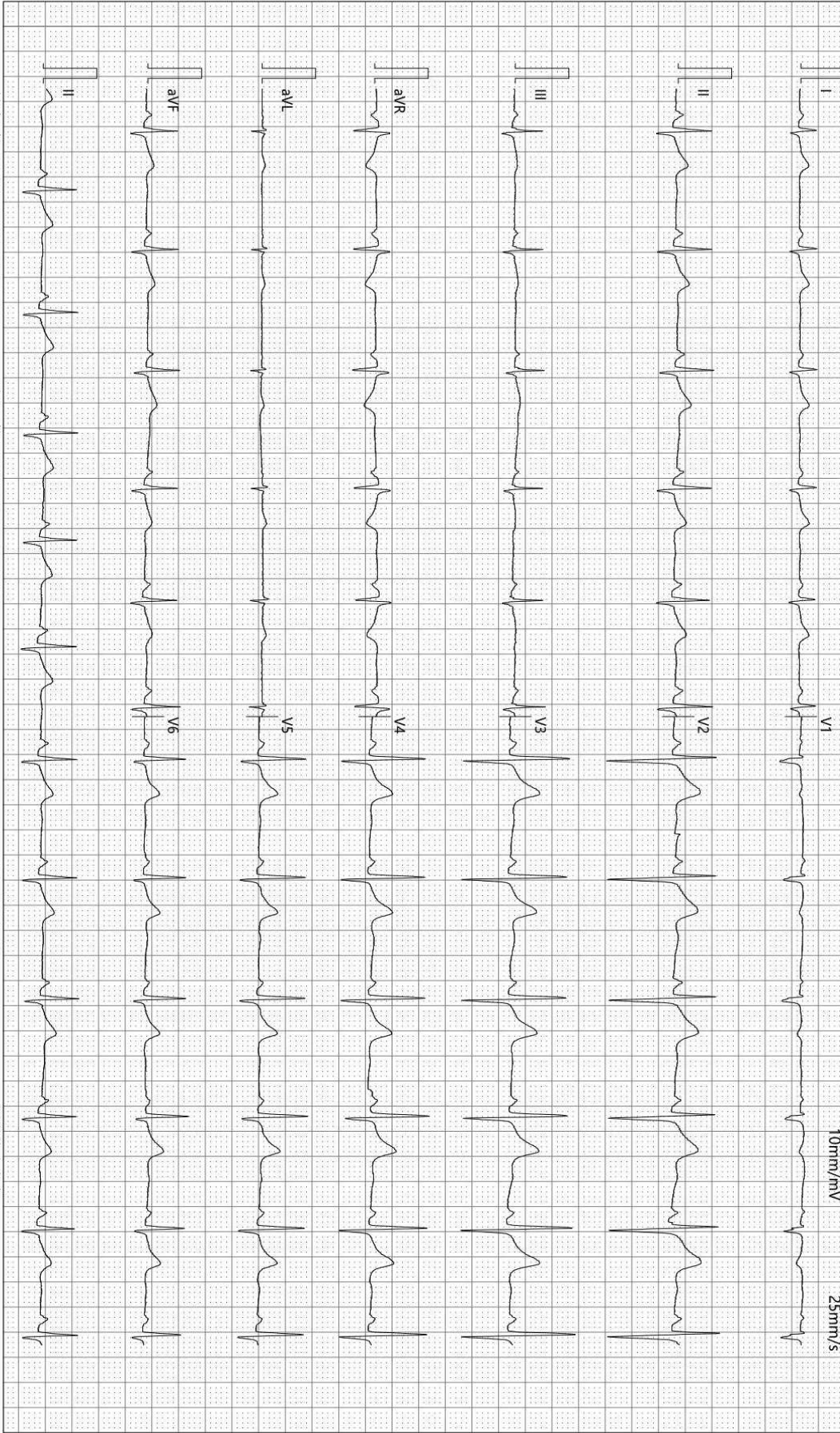

检查时间:2026-07-03 10:34:18

诊断时间:2026-07-03 10:48:21

SEMIP V1.90

仅供临床参考

Text



大同瑞慈健康体检

颅内多普勒血流图（TCD）检查报告单

姓 名: 闫菲	性 别: 女	年 龄: 31 岁	检查号: 2212120654
申请科室: 体检科	申请医师: 李菊蓉	检查类型: 颅内血管	床号:



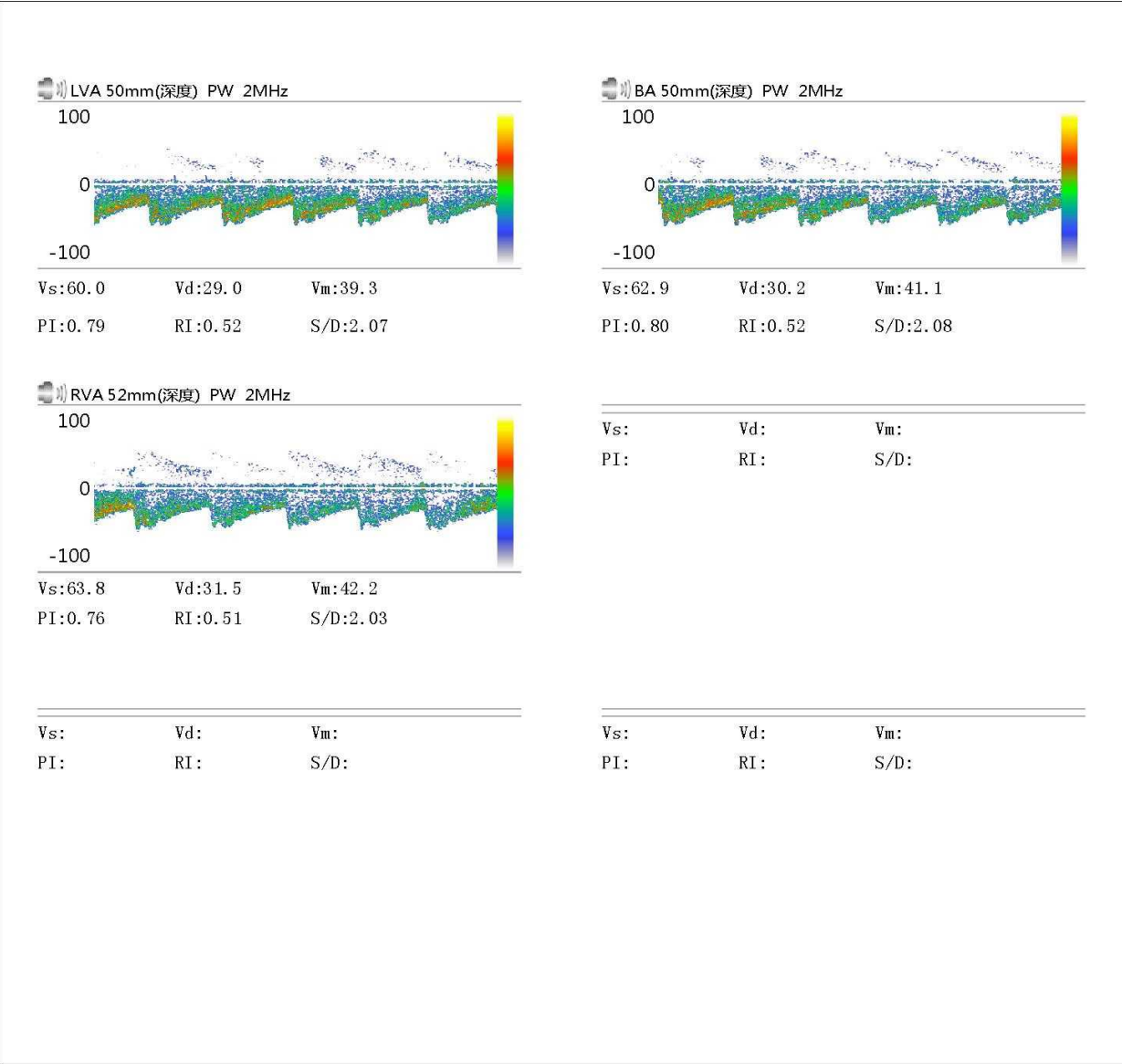

医生意见
结论: 椎-基底动脉脑血管超声未见异常。

李菊蓉

Rich 大同瑞慈康复医院
超声诊断图文报告

流水号: 2212120654

超声号: 2209489

姓名: 闫菲

年龄: 31 岁

性别: 女

检查设备: Vivid E95

体检号: 408258

申请医院: 本院

体检科室: 体检科

检查部位: 心脏彩超

经典图像:



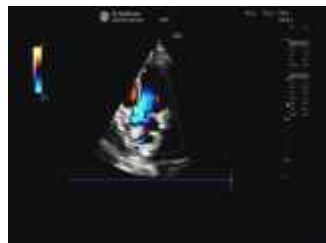

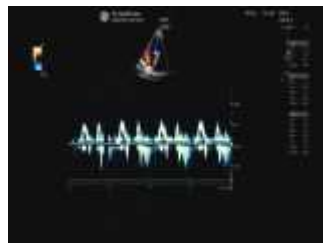

影像所见:

超声测量 (单位: mm)

升主动脉内径 28 (21-36) 左房内径 30 (22-39) 室间隔 10 (8-11)

左室内径 39 (37-54) 左室后壁 9 (8-11) EF66% (50-80%)

右室内径 25 (25-40) 右房内径 28 (25-42) FS36% (28-41%)

主肺动脉内径 20 (15-25)

升主动脉内径正常, 心脏各腔室大小正常, 室间隔厚度正常, 左室壁未见明显节段性运动异常, 各瓣膜及启闭功能未见明显异常, 舒张期二尖瓣口血流频谱 E/A>1, 心包腔未见积液。

影像诊断:

心脏结构及功能未见明显异常

报告医师:

检查日期: 2026-07-03

审核医师:

报告日期: 2026-07-03



注: 本报告仅供临床医生参考!

地址: 大同市魏都大道 79 号。若有疑问, 请致电: 0352---2830580

Rich 大同瑞慈康复医院
超声诊断图文报告

流水号: 2212120654

超声号: 2209496

姓名: 闫菲

年龄: 31 岁

性别: 女

检查设备: Vivid E95

体检号: 408258

申请医院: 本院

体检科室: 体检科

检查部位: 甲状腺彩超

经典图像:



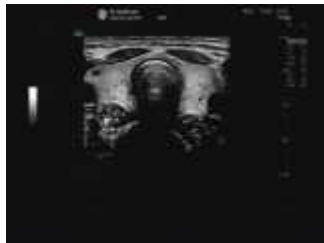

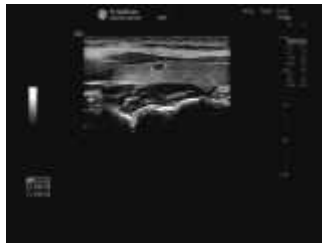

影像所见:

甲状腺双侧叶形态正常, 包膜完整, 右侧叶实质内探及大小约 0.4*0.2cm 囊性回声, 内透声好, 余实质回声均匀, CDFI: 未见异常血流信号。

双侧颈部未见明显肿大淋巴结。

影像诊断:

甲状腺右侧叶囊肿 TI-RADS2 级

报告医师:

检查日期: 2026-07-03

审核医师:

报告日期: 2026-07-03



医学影像

注: 本报告仅供临床医生参考!

地址: 大同市魏都大道 79 号。若有疑问, 请致电: 0352---2830580

Rich 大同瑞慈康复医院
超声诊断图文报告

流水号: 2212120654

超声号: 2209500

姓名: 闫菲

年龄: 31 岁

性别: 女

检查设备: Vivid E95

体检号: 408258

申请医院: 本院

体检科室: 体检科

检查部位: 乳腺彩超

经典图像:



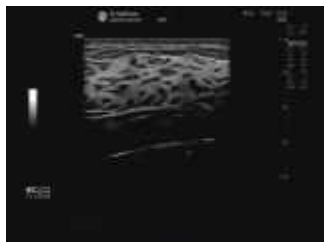

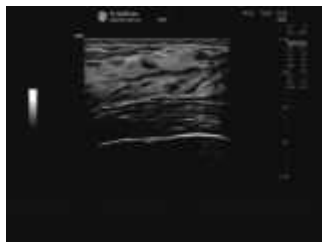

影像所见:

双侧乳腺腺体层次清晰, 右乳腺体厚 1.3cm, 左乳腺体厚 1.3cm, 乳导管未见扩张, 未见明显占位性病变, CDFI: 未见异常血流信号。

双侧腋下未见明显肿大淋巴结。

影像诊断:

双侧乳腺未见明显异常

报告医师:

检查日期: 2026-07-03

审核医师:

报告日期: 2026-07-03



医学影像

注: 本报告仅供临床医生参考!

地址: 大同市魏都大道 79 号。若有疑问, 请致电: 0352---2830580

Rich 大同瑞慈康复医院
超声诊断图文报告

流水号: 2212120654

超声号: 2209503

姓名: 闫菲

年龄: 31 岁

性别: 女

检查设备: Vivid E95

体检号: 408258

申请医院: 本院

体检科室: 体检科

检查部位: 全腹彩超

经典图像:



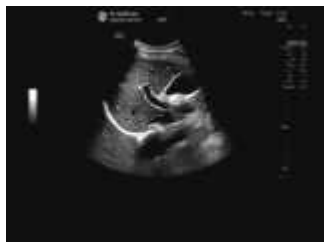

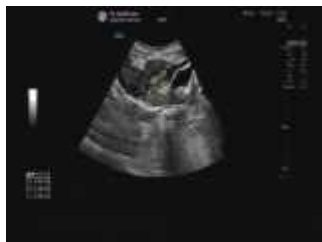

影像所见:

肝脏大小形态正常, 包膜光滑完整, 实质回声均匀, 肝内管道系统走行清晰, 门静脉及肝内胆管不扩张。

胆囊大小形态正常, 壁不厚、光滑, 囊内透声好, 肝外胆管不扩张。

胰腺大小形态正常, 实质回声均匀, 主胰管不扩张。

脾脏大小形态正常, 实质回声均匀, 脾门静脉不宽。

双肾大小形态正常, 皮髓质分界清晰, 集合系统未见分离, 双侧输尿管未见扩张。

膀胱充盈佳, 未见明显异常。

前位子宫, 大小约 4.4*4.3*4.1cm, 肌壁回声均匀, 内膜线清晰, 厚 1.0cm, 宫颈厚约 2.4cm, 双侧附件区未见异常。

影像诊断:

肝、胆、脾、胰、双肾、子宫、双侧附件区未见明显异常

报告医师:

检查日期: 2026-07-03

审核医师:

报告日期: 2026-07-03



医学影像

注: 本报告仅供临床医生参考!

地址: 大同市魏都大道 79 号。如有疑问, 请致电: 0352---2830580

ID 号: 2212120654

影像号: CT20260703005

姓名: 闫菲

年龄: 31 岁

性别: 女

检查设备: 西门子量子双源 CT

体检号: 408258

申请医院: 本院

体检科室: 体检科

检查部位: 脑部双源 CT

经典图像:



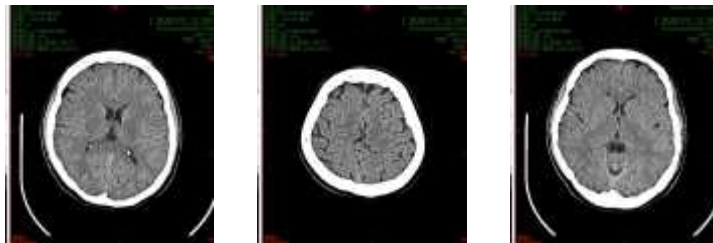

影像所见:

双侧大脑半球对称, 脑实质未见异常, 脑室无扩张, 脑沟裂无增宽, 脑中线居中。脑干、小脑未见异常。颅骨未见异常。

影像诊断:

颅脑 CT 平扫未见异常

报告医师: 张剑峰

检查日期: 2026-07-03

审核医师:

报告日期: 2026-07-03

ID 号: 2212120654

影像号: CT20260703006

姓名: 闫菲

年龄: 31 岁

性别: 女

检查设备: 西门子量子双源 CT

体检号: 408258

申请医院: 本院

体检科室: 体检科

检查部位: 肺部双源 CT

经典图像:



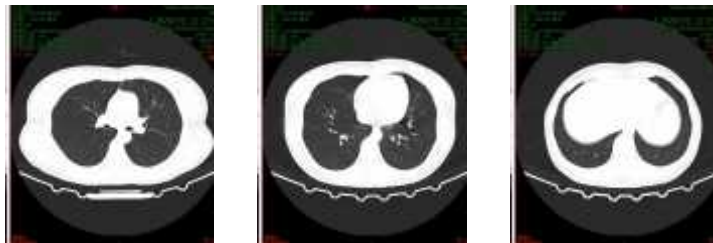

影像所见:

双侧胸廓对称, 气管居中。气管及支气管未见狭窄及阻塞。双肺支气管血管束形态、结构、走行正常, 肺内未见异常密度。双肺门不大, 形态自然。心脏及大血管大小、形态未见异常。纵隔内未见肿块及肿大淋巴结。胸膜无增厚, 胸膜腔内无积液。胸壁软组织及骨骼未见病变征象。

影像诊断:

胸部 CT 平扫未见异常

报告医师: 张剑峰

检查日期: 2026-07-03

审核医师:

报告日期: 2026-07-03