



检 查 结 果

姓 名	刘德普
性 别	男 年龄 52 岁
联系电话	17735268011
体检日期	2026-07-01

检验报告

尿液分析+尿沉渣

项目名称	检查结果	单位	参考值	提示
白细胞尿	1	个/u1	0--13	
上皮细胞(EC)	1	/HP	0--28	
管型(CAST)	0	个/u1	0--1	
霉菌（尿）	0	/HP	0--0	
结晶	0	/HP	0--10	
透明度(CLA)	清亮			
胆红素(BIL)	-		阴性	
隐血(ERY)	-		阴性	
小圆上皮细胞(SRC)	0	个/u1	0--0	
维生素 C	-		阴性	
异常红细胞	0	个/u1	0--3	
红细胞（正常）	0	个/u1	0--6	
鳞状上皮细胞	1	/HP	0--0	↑
粘液丝	0	/HP	0--0	
颜色(Colour)	淡黄色			
尿葡萄糖(GLU)	-		阴性	
酮体(KET)	-		阴性	
比重(SG)	1.020		1.003--1.030	
酸碱度(PH)	6.5		4.5--8.0	
尿蛋白质(PRO)	-		阴性	
尿胆原(URO)	-		阴性	
亚硝酸盐(NIT)	-		阴性	
红细胞(尿)(RBC)	0	个/u1	0--6	
尿白细胞(LEU)	-		阴性	

*小结:

鳞状上皮细胞偏高(1 /HP)

操作员：黄璐瑶 检查日期:2026-07-01 检查医生：

血常规（五分类）				
项目名称	检查结果	单位	参考值	提示
白细胞(WBC)	4.00	10 ⁹ /L	3.5--9.5	
淋巴细胞绝对值(LY#)	1.40	10 ⁹ /L	1.1--3.2	
淋巴细胞百分比(LY%)	34.9	%	20--50	
中性粒细胞绝对值(GR#)	2.21	10 ⁹ /L	1.8--6.3	
中性粒细胞百分比(GR%)	55.5	%	40--75	
嗜碱性粒细胞绝对值(BA#)	0.01	10 ⁹ /L	0--0.06	
嗜碱性粒细胞百分比(BA%)	0.1	%	0--1.0	
嗜酸性粒细胞绝对值(E0#)	0.11	10 ⁹ /L	0.02--0.52	
嗜酸性粒细胞百分比(E0%)	2.8	%	0.4--8	
血小板(PLT)	160	10 ⁹ /L	125--350	
血小板分布宽度(PDW)	15.0	f1	9.0--17	
平均血小板体积(MPV)	11.7	f1	6.0--14.0	
血小板压积(PCT)	0.188	%	0.11--0.28	
红细胞(RBC)	5.22	10 ¹² /L	4.3--5.8	
血红蛋白	158	g/L	130--175	
红细胞压积(HCT)	48.6	%	40--50	
红细胞平均体积(MCV)	93.2	f1	82--100	
平均血红蛋白含量(MCH)	30.3	pg	27--34	
平均血红蛋白浓度(MCHC)	325	g/L	316--354	
单核细胞绝对值(MO#)	0.27	10 ⁹ /L	0.1--0.6	
单核细胞百分比(MO%)	6.7	%	3--10	
红细胞分布宽度标准差(RDW-SD)	48.1	f1	35--56	
红细胞分布宽度变异系数(RDW-CV)	14.5	%	10.6--16.6	

大血小板比率	39.5	%	11--45	
大血小板数目	63	$10^9/L$	30--90	
未成熟粒细胞数目	0.00	$10^9/L$	0--0.6	
未成熟粒细胞百分比	0.0	%	0--10	
有核红细胞数目	0.000	$10^9/L$	0--9999	
有核红细胞百分比	0.00	/100WBC	0--9999	

*小结:

未见异常

操作员：荆鹏山 检查日期:2026-07-01 检查医生:

肾功三项				
项目名称	检查结果	单位	参考值	提示
肌酐(CREA)	71.20	$\mu\text{mol/L}$	57--97	
尿酸(UA)	320.00	$\mu\text{mol/L}$	200--420	
尿素测定(Urea)	5.40	mmol/L	3.1--8.0	

*小结:

未见异常

操作员：刘慧芳 检查日期:2026-07-01 检查医生:

空腹血糖				
项目名称	检查结果	单位	参考值	提示
葡萄糖(GLU)	5.12	mmol/L	3.89--6.1	

*小结:

未见异常

操作员：刘慧芳 检查日期:2026-07-01 检查医生:

维生素D				
项目名称	检查结果	单位	参考值	提示
维生素D	24.70	ng/ml	0--10.0 缺乏 @10.1--30 不足 @30.1--100	

正常@>100 过
量

*小结：
未见异常

操作员：梁可欣 检查日期:2026-07-01 检查医生：

同型半胱氨酸

项目名称	检查结果	单位	参考值	提示
同型半胱氨酸	12.80	umol/L	0--20	

*小结：
未见异常

操作员：刘慧芳 检查日期:2026-07-01 检查医生：

血脂四项

项目名称	检查结果	单位	参考值	提示
动脉硬化指数	1.44		1.31--3.19	
总胆固醇(CHOL)	5.14	mmol/L	2.59--5.2	
甘油三脂(TG)	0.46	mmol/L	0.7--1.7	↓
低密度脂蛋白(LDL)	2.52	mmol/L	0--3.37	
高密度脂蛋白(HDL)	1.75	mmol/L	0.77--1.55	↑

*小结：
甘油三脂(TG)偏低(0.46 mmol/L) 高密度脂蛋白(HDL)偏高(1.75 mmol/L)

操作员：刘慧芳 检查日期:2026-07-01 检查医生：

肝功能三项

项目名称	检查结果	单位	参考值	提示
γ-谷氨酰转肽酶(GGT)	26.0	U/L	10--60	
丙氨酸氨基转移酶(ALT)	22.00	U/L	9--50	
门冬氨酸氨基转移酶(AST)	22.00	U/L	15--40	
谷草比谷丙	1.00		0.4--2.5	

*小结：

未见异常

操作员：刘慧芳 检查日期:2026-07-01 检查医生：

（男）肿瘤三项				
项目名称	检查结果	单位	参考值	提示
前列腺特异性抗原 (PSA)	1.04	ng/ml	0--4.0	
癌胚抗原 (CEA)	0.21	ng/ml	0--5	
甲胎蛋白 (AFP)	4.20	ng/ml	0--7	

*小结:

未见异常

操作员：梁可欣 检查日期:2026-07-01 检查医生：

体检科 12导联心电图报告

刘德普

男

52岁

体检号:407961

病床号:

诊断结果:

- 1.窦性心律
- 2.T波改变(II,III,aVF)

诊断医生:

张云生

HR : 60bpm [60~100bpm]
P : 113 f ms [0~110ms]
PR : 164ms [120~200ms]
QRS : 90ms [60~100ms]
QT/QTc : 377/377ms [320~440/0~450ms]
P/QRS/T : 71/75/-21 deg. [0~75/-30~90/0~75deg]
RV5/SV1 : 1.704/0.420mV [0.0~2.5/0.0~2.0mV]



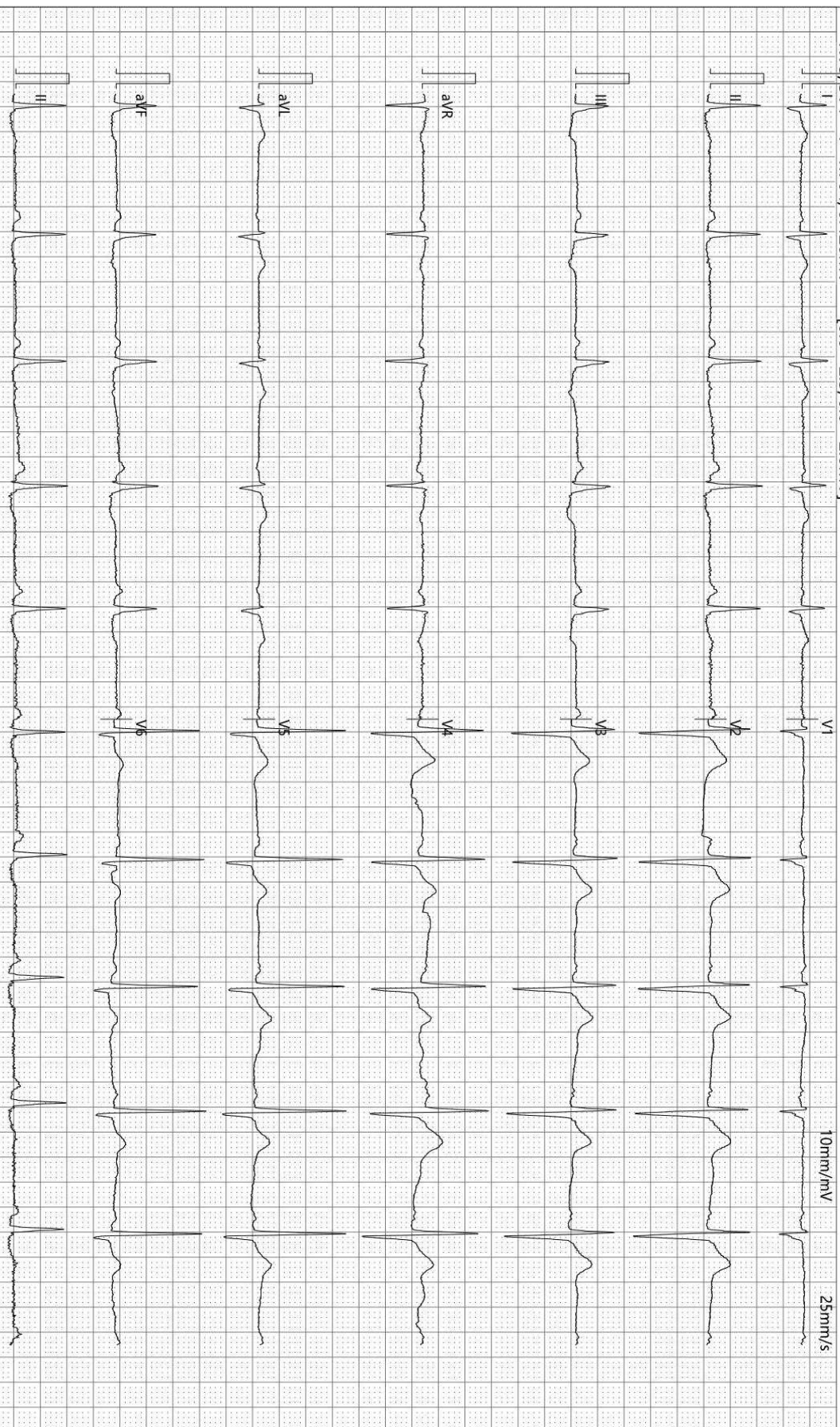

检查时间:2026-07-01 08:52:00

诊断时间:2026-07-01 09:01:16

SEMIP V1.90

仅供临床参考

大同瑞慈康复医院

¹⁴C呼气试验检验报告

姓 名	刘德普	年龄	52	性别	男
住院号	0	日期	2026/7/1 10:01:27	电话	17735268011
送检医生	曹居杰	样品编号	9767	编号	2212100506

¹⁴C呼气试验



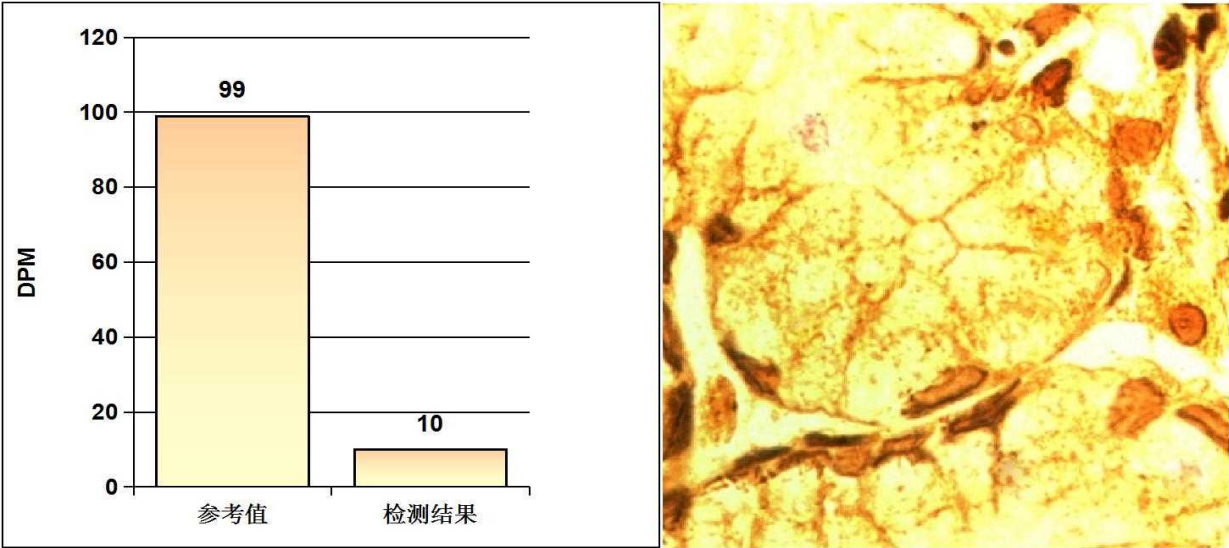

阳性参考值 (Disintegrations Per Minute(DPM)):

DPM值:	dpm> 2499	阳性++++
	1499<dpm≤2499	阳性+++
	499<dpm≤1499	阳性++
	149<dpm≤499	阳性+
	dpm≤99	阴性
	99<dpm≤149	不确定

检测结果: dpm= 10 阴性

检测者: 宋晓宁

大同瑞慈康复医院
双能X线骨密度检查报告单

姓名:	刘德普	年龄:	52.3岁	申请科室:	
生日:	1974/02/21	体重:	69.0 kg	住院号:	
身高:	166.0 cm	种族:	亚裔人	检查ID:	
性别:	男性			检查日期:	2026/07/01



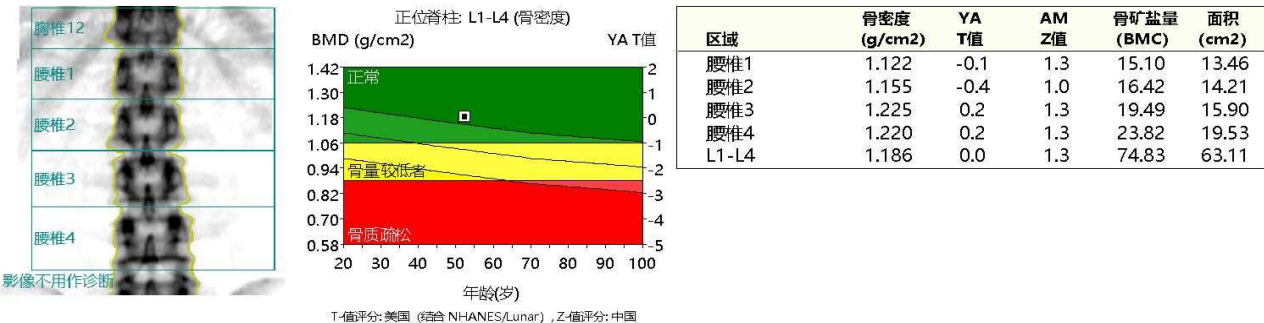

诊断意见:
腰椎正位: L1L2L3L4骨密度同龄人正常范围内

注: 绝经后女性及50岁以上男性BMD报告原则: $T \leq -2.5$ 骨质疏松, $-2.5 < T < -1.0$ 骨量减少, $-1.0 \leq T$ 正常骨密度。
绝经前女性及50岁以下男性BMD报告原则: $Z > -2.0$ 骨密度在同龄人范围内, $Z \leq -2.0$ 骨密度低于同龄人范围。



操作者: 梁文光

大同瑞慈健康体检 动脉阻塞与僵硬度检测报告单		病历号：2212100506 检查号：12962 姓 名：刘德普 性 别：男 年 龄：52 岁 身 高：166.0 cm 体 重：69.0 kg BMI：25.0	
心电 HR: 61			
上臂(右) UT : 185 ms MAP% : 59 % AI : 30 %			
上臂(左) UT : 182 ms MAP% : 56 %			
脚踝(右) UT : 135 ms MAP% : 34 %			
脚踝(左) UT : 137 ms MAP% : 37 %			
四肢动脉血压值(mmHg) 上臂(右) SBP: 113 MBP: 95 DBP: 82 PP: 31 上臂(左) SBP: 111 MBP: 91 DBP: 78 PP: 33 脚踝(右) SBP: 140 MBP: 103 DBP: 70 PP: 70 脚踝(左) SBP: 129 MBP: 95 DBP: 71 PP: 58 动脉阻塞值 ABI(R): 1.24 ABI(L): 1.14 BAI(R): 0.81 BAI(L): 0.79		动脉硬化分析(PWV)图 PWV(右): 1529 cm/s PWV(左): 1645 cm/s	
检查所见 双侧上肢血压正常；双侧上肢血压无明显差异；双侧上肢脉压正常；双侧下肢血压无明显差异；左侧下肢脉压正常；右侧下肢脉压增大； 双侧下肢静态ABI在正常范围； 左侧baPWV增快；右侧baPWV增快； 四肢动脉脉搏波形未见异常。		诊断所见 双侧下肢静态ABI未见异常； 双侧外周动脉僵硬度增高。	
操作者：邢秀彬			

Rich 大同瑞慈康复医院
超声诊断图文报告

流水号: 2212100506

超声号: 2207492

姓名: 刘德普

年龄: 52 岁

性别: 男

检查设备: Vivid E95

体检号: 407961

申请医院: 本院

体检科室: 体检科

检查部位: 甲状腺彩超

经典图像:



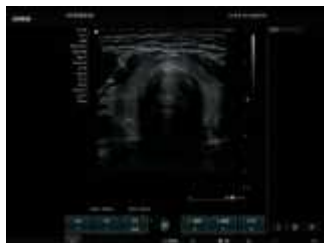

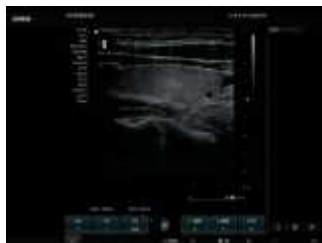

影像所见:

甲状腺双侧叶形态正常, 包膜完整, 实质回声均匀, CDFI: 未见异常血流信号。
双侧颈部未见明显肿大淋巴结。

影像诊断:

甲状腺双侧叶未见异常

报告医师: 柴芳

检查日期: 2026-07-01

审核医师: 柴芳

报告日期: 2026-07-01



医学影像

注: 本报告仅供临床医生参考!

地址: 大同市魏都大道 79 号。如有疑问, 请致电: 0352---2830580

Rich 大同瑞慈康复医院
超声诊断图文报告

流水号: 2212100506

超声号: 2207504

姓名: 刘德普

年龄: 52 岁

性别: 男

检查设备: Vivid E95

体检号: 407961

申请医院: 本院

体检科室: 体检科

检查部位: 颈部血管彩超

经典图像:



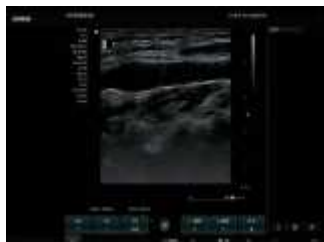

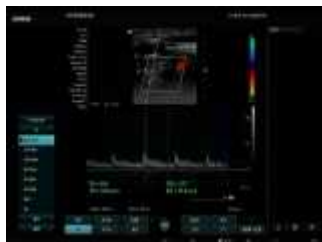

影像所见:

右锁骨下动脉起始处、双侧颈总动脉、颈内、颈外动脉起始段内中膜不增厚, 内壁欠光滑, 管壁未见明确强回声斑。CDFI: 血流充盈好。PW: 频谱形态正常。

双侧椎动脉走行正常, 椎动脉内径正常, 管壁不厚, 管腔内为无回声, CDFI: 血流充盈好。PW: 频谱正常。

内径 mm	流速 cm/s	RI		
左侧椎动脉	3.3	36.9	0.64	
右侧椎动脉	3.2	39.9	0.55	

影像诊断:

双侧颈动脉、椎动脉未见明显异常

报告医师: 柴芳

检查日期: 2026-07-01

审核医师: 柴芳

报告日期: 2026-07-01



注: 本报告仅供临床医生参考!

地址: 大同市魏都大道 79 号。若有疑问, 请致电: 0352---2830580

Rich 大同瑞慈康复医院
超声诊断图文报告

流水号: 2212100506

超声号: 2207508

姓名: 刘德普

年龄: 52 岁

性别: 男

检查设备: Vivid E95

体检号: 407961

申请医院: 本院

体检科室: 体检科

检查部位: 全腹彩超

经典图像:



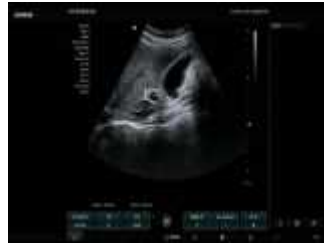

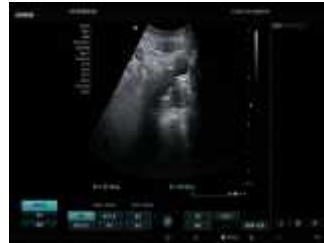

影像所见:

肝脏大小形态正常, 包膜光滑完整, 实质回声均匀, 肝内管道系统走行清晰, 门静脉及肝内胆管不扩张。
胆囊大小形态正常, 壁不厚、光滑, 囊内透声好, 肝外胆管不扩张。
胰腺大小形态正常, 实质回声均匀, 主胰管不扩张。
脾脏大小形态正常, 实质回声均匀, 脾门静脉不宽。
双肾大小形态正常, 皮髓质分界清晰, 集合系统未见分离, 双侧输尿管未见扩张。
膀胱充盈佳, 未见明显异常。
前列腺形态正常, 大小约 4.0*2.7*2.6cm, 实质回声均匀。

影像诊断:

肝、胆、脾、胰、双肾、前列腺未见明显异常

报告医师: 柴芳

检查日期: 2026-07-01

审核医师: 柴芳

报告日期: 2026-07-01



医学影像

注: 本报告仅供临床医生参考!

地址: 大同市魏都大道 79 号。若有疑问, 请致电: 0352---2830580

ID 号: 2212100506

影像号: CT20260630133

姓名: 刘德普

年龄: 52 岁

性别: 男

检查设备: 西门子量子双源 CT

体检号: 407961

申请医院: 本院

体检科室: 体检科

检查部位: 肺部双源 CT

经典图像:



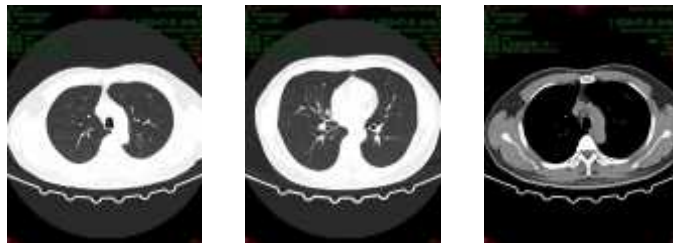

影像所见:

双侧胸廓对称, 气管居中。气管及支气管未见狭窄及阻塞。左肺上叶前段 (IM122/20) 见一钙化结节, 大小约为 $0.5\text{cm} \times 0.3\text{cm}$, 边界清晰。双肺门不大, 形态自然。心脏及大血管大小、形态未见异常。纵隔内未见肿块及肿大淋巴结。胸膜无增厚, 胸膜腔内无积液。胸壁软组织及骨骼未见病变征象。

影像诊断:

左肺上叶前段钙化灶

报告医师: 张剑峰

检查日期: 2026-07-01

审核医师:

报告日期: 2026-07-01

ID 号: 2212100506

影像号: MR20260630088

姓名: 刘德普

年龄: 52 岁

性别: 男

检查设备: 西门子 1.5T 磁共振

体检号: 407961

申请医院: 本院

体检科室: 体检科

检查部位: MR 检查

经典图像:



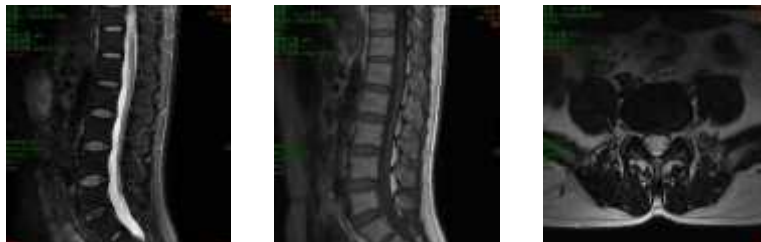

影像所见:

腰椎椎体序列正常, 生理曲度存在。诸椎体边缘变尖。腰 1-骶 1 椎间盘脱水变性, 于 T2WI 像信号减低, 腰 5-骶 1 椎间盘膨出伴向后突出, 双侧椎间孔狭窄, 硬膜囊及双侧神经根受压。脊髓圆锥位置、形态、信号无异常。

影像诊断:

1. 腰 5-骶 1 椎间盘膨出伴突出 (中央型)
2. 腰椎椎体骨质增生

报告医师: 穆丽萍

检查日期: 2026-07-01

审核医师:

报告日期: 2026-07-01