



# 检 查 结 果

|      |             |
|------|-------------|
| 姓 名  | 张尧          |
| 性 别  | 男 年龄 29 岁   |
| 联系电话 | 18535235539 |
| 体检日期 | 2026-07-16  |

检验报告

尿液分析+尿沉渣

| 项目名称        | 检查结果  | 单位   | 参考值          | 提示 |
|-------------|-------|------|--------------|----|
| 白细胞尿        | 2     | 个/u1 | 0--13        |    |
| 上皮细胞(EC)    | 5     | /HP  | 0--28        |    |
| 管型(CAST)    | 0     | 个/u1 | 0--1         |    |
| 霉菌（尿）       | 0     | /HP  | 0--0         |    |
| 结晶          | 0     | /HP  | 0--10        |    |
| 透明度(CLA)    | 清亮    |      |              |    |
| 胆红素(BIL)    | -     |      | 阴性           |    |
| 隐血(ERY)     | -     |      | 阴性           |    |
| 小圆上皮细胞(SRC) | 0     | 个/u1 | 0--0         |    |
| 维生素 C       | -     |      | 阴性           |    |
| 异常红细胞       | 0     | 个/u1 | 0--3         |    |
| 红细胞（正常）     | 0     | 个/u1 | 0--6         |    |
| 鳞状上皮细胞      | 5     | /HP  | 0--0         | ↑  |
| 粘液丝         | 0     | /HP  | 0--0         |    |
| 颜色(Colour)  | 淡黄色   |      |              |    |
| 尿葡萄糖(GLU)   | -     |      | 阴性           |    |
| 酮体(KET)     | -     |      | 阴性           |    |
| 比重(SG)      | 1.025 |      | 1.003--1.030 |    |
| 酸碱度(PH)     | 6.5   |      | 4.5--8.0     |    |
| 尿蛋白质(PRO)   | -     |      | 阴性           |    |
| 尿胆原(URO)    | -     |      | 阴性           |    |
| 亚硝酸盐(NIT)   | -     |      | 阴性           |    |
| 红细胞(尿)(RBC) | 0     | 个/u1 | 0--6         |    |
| 尿白细胞(LEU)   | -     |      | 阴性           |    |

\*小结:

鳞状上皮细胞偏高(5 /HP)

操作员：黄璐瑶 检查日期:2026-07-16 检查医生:

| 血常规（五分类）            |       |                     |            |    |
|---------------------|-------|---------------------|------------|----|
| 项目名称                | 检查结果  | 单位                  | 参考值        | 提示 |
| 白细胞(WBC)            | 6.32  | 10 <sup>9</sup> /L  | 3.5--9.5   |    |
| 淋巴细胞绝对值(LY#)        | 2.58  | 10 <sup>9</sup> /L  | 1.1--3.2   |    |
| 淋巴细胞百分比(LY%)        | 40.8  | %                   | 20--50     |    |
| 中性粒细胞绝对值(GR#)       | 3.16  | 10 <sup>9</sup> /L  | 1.8--6.3   |    |
| 中性粒细胞百分比(GR%)       | 50.0  | %                   | 40--75     |    |
| 嗜碱性粒细胞绝对值(BA#)      | 0.01  | 10 <sup>9</sup> /L  | 0--0.06    |    |
| 嗜碱性粒细胞百分比(BA%)      | 0.1   | %                   | 0--1.0     |    |
| 嗜酸性粒细胞绝对值(E0#)      | 0.13  | 10 <sup>9</sup> /L  | 0.02--0.52 |    |
| 嗜酸性粒细胞百分比(E0%)      | 2.1   | %                   | 0.4--8     |    |
| 血小板(PLT)            | 210   | 10 <sup>9</sup> /L  | 125--350   |    |
| 血小板分布宽度(PDW)        | 12.1  | f1                  | 9.0--17    |    |
| 平均血小板体积(MPV)        | 11.2  | f1                  | 6.0--14.0  |    |
| 血小板压积(PCT)          | 0.235 | %                   | 0.11--0.28 |    |
| 红细胞(RBC)            | 5.53  | 10 <sup>12</sup> /L | 4.3--5.8   |    |
| 血红蛋白                | 168   | g/L                 | 130--175   |    |
| 红细胞压积(HCT)          | 48.1  | %                   | 40--50     |    |
| 红细胞平均体积(MCV)        | 87.0  | f1                  | 82--100    |    |
| 平均血红蛋白含量(MCH)       | 30.3  | pg                  | 27--34     |    |
| 平均血红蛋白浓度(MCHC)      | 348   | g/L                 | 316--354   |    |
| 单核细胞绝对值(MO#)        | 0.44  | 10 <sup>9</sup> /L  | 0.1--0.6   |    |
| 单核细胞百分比(MO%)        | 7.0   | %                   | 3--10      |    |
| 红细胞分布宽度标准差(RDW-SD)  | 41.2  | f1                  | 35--56     |    |
| 红细胞分布宽度变异系数(RDW-CV) | 13.3  | %                   | 11.6--16.6 |    |

|           |       |          |         |  |
|-----------|-------|----------|---------|--|
| 大血小板比率    | 31.7  | %        | 11--45  |  |
| 大血小板数目    | 67    | $10^9/L$ | 30--90  |  |
| 未成熟粒细胞数目  | 0.00  | $10^9/L$ | 0--0.6  |  |
| 未成熟粒细胞百分比 | 0.1   | %        | 0--10   |  |
| 有核红细胞数目   | 0.000 | $10^9/L$ | 0--9999 |  |
| 有核红细胞百分比  | 0.00  | /100WBC  | 0--9999 |  |

**\*小结:**  
未见异常

操作员：祁佳佳 检查日期:2026-07-16 检查医生:

| 肾功三项       |        |                   |          |    |
|------------|--------|-------------------|----------|----|
| 项目名称       | 检查结果   | 单位                | 参考值      | 提示 |
| 肌酐(CREA)   | 75.30  | $\mu\text{mol/L}$ | 57--97   |    |
| 尿酸(UA)     | 447.00 | $\mu\text{mol/L}$ | 200--420 | ↑  |
| 尿素测定(Urea) | 6.70   | $\text{mmol/L}$   | 3.1--8.0 |    |

**\*小结:**  
尿酸(UA)偏高(447.00  $\mu\text{mol/L}$ )

操作员：孙钰 检查日期:2026-07-16 检查医生:

| 空腹血糖     |      |                 |           |    |
|----------|------|-----------------|-----------|----|
| 项目名称     | 检查结果 | 单位              | 参考值       | 提示 |
| 葡萄糖(GLU) | 4.60 | $\text{mmol/L}$ | 3.89--6.1 |    |

**\*小结:**  
未见异常

操作员：孙钰 检查日期:2026-07-16 检查医生:

| 同型半胱氨酸 |       |                   |       |    |
|--------|-------|-------------------|-------|----|
| 项目名称   | 检查结果  | 单位                | 参考值   | 提示 |
| 同型半胱氨酸 | 12.40 | $\mu\text{mol/L}$ | 0--15 |    |

**\*小结:**

未见异常

操作员：孙钰 检查日期:2026-07-16 检查医生：

血脂四项

| 项目名称        | 检查结果 | 单位     | 参考值        | 提示 |
|-------------|------|--------|------------|----|
| 动脉硬化指数      | 3.91 |        | 1.31--3.19 | ↑  |
| 总胆固醇(CHOL)  | 4.78 | mmol/L | 2.59--5.2  |    |
| 甘油三脂(TG)    | 1.26 | mmol/L | 0.7--1.7   |    |
| 低密度脂蛋白(LDL) | 3.32 | mmol/L | 0--3.37    |    |
| 高密度脂蛋白(HDL) | 0.85 | mmol/L | 0.77--1.55 |    |

\*小结:

动脉硬化指数偏高(3.91)

操作员：孙钰 检查日期:2026-07-16 检查医生：

肝功能三项

| 项目名称           | 检查结果  | 单位  | 参考值      | 提示 |
|----------------|-------|-----|----------|----|
| γ-谷氨酰转肽酶(GGT)  | 30.0  | U/L | 10--60   |    |
| 丙氨酸氨基转移酶(ALT)  | 54.00 | U/L | 9--50    | ↑  |
| 门冬氨酸氨基转移酶(AST) | 28.00 | U/L | 15--40   |    |
| 谷草比谷丙          | 0.52  |     | 0.4--2.5 |    |

\*小结:

丙氨酸氨基转移酶(ALT)偏高(54.00 U/L)

操作员：孙钰 检查日期:2026-07-16 检查医生：

# 体检科 12导联心电图报告

张尧 男 29岁 ID:2212050567 申请科室:体检科 体检号:407384 病床号:

HR: 62bpm P: 110ms PR: 165ms QRS: 83ms  
QT/QTc:380/388ms P/QRS/T :42/33/8deg. RV5/SV1 :1.726/1.180mV



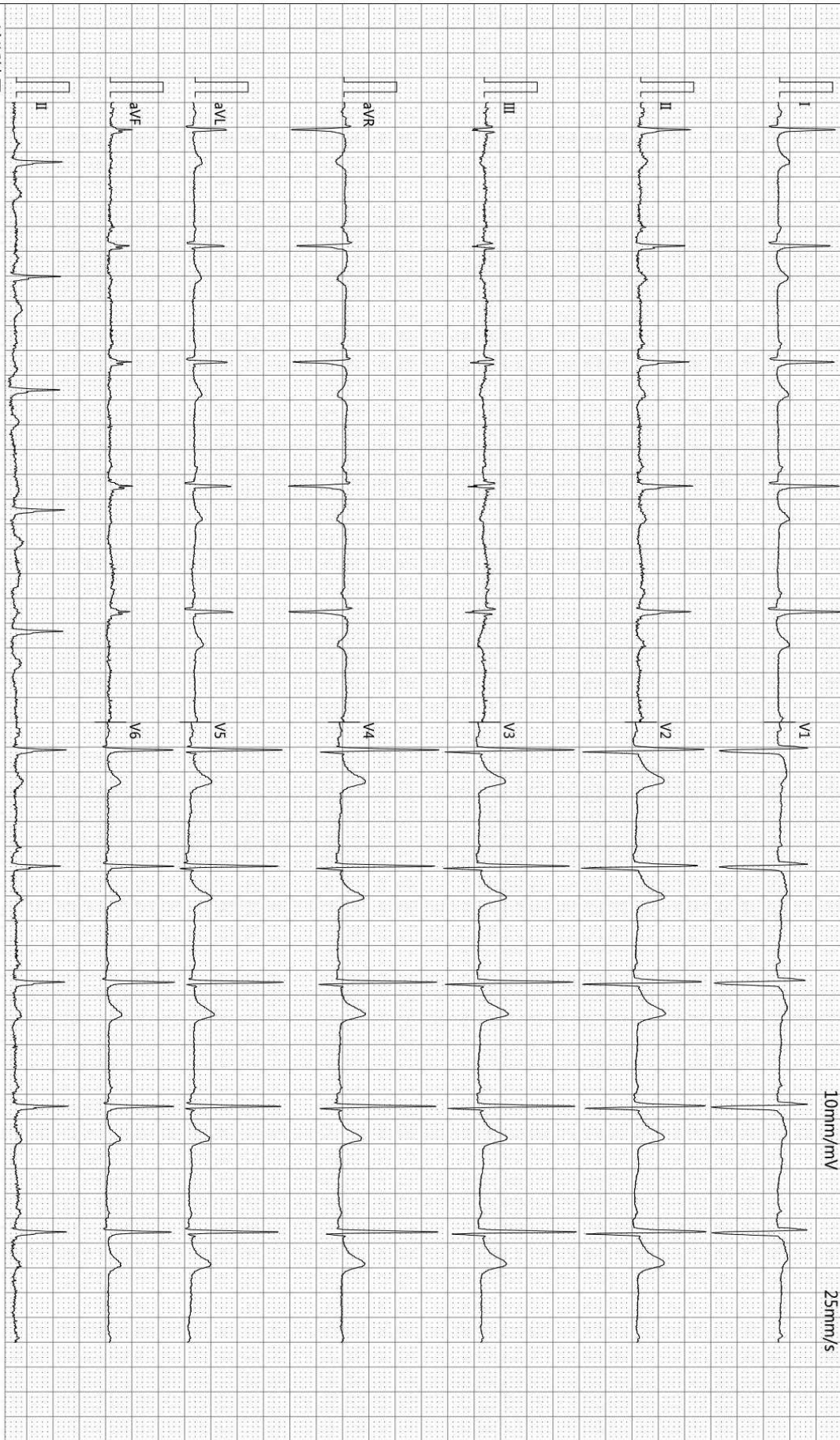

诊断结果:  
1.窦性心律  
2.正常心电图

-35Hz AC50 检查:2026-07-16 08:57:42 打印:2026-07-16 09:07:53 报告需医生确认: 曾春玲 SEMIP V1.90 仅供临床参考

|                                                                                                                                                                                                                                                                                                                                                                                                  |  |                                                                                                                                  |  |
|--------------------------------------------------------------------------------------------------------------------------------------------------------------------------------------------------------------------------------------------------------------------------------------------------------------------------------------------------------------------------------------------------|--|----------------------------------------------------------------------------------------------------------------------------------|--|
| <div>大同瑞慈健康体检</div> <div>动脉阻塞与僵硬度检测报告单</div>                                                                                                                                                                                                                                                                                                                                                     |  | <div>病历号：2212050567    检查号：13309</div> <div>姓 名：张尧    性 别：男    年 龄：29 岁</div> <div>身 高：177.0 cm    体 重：75.0 kg    BMI：23.9</div> |  |
| <div>心电</div> <div>HR: 60</div>                                                                                                                                                                                                                                                                                                                                                                  |  |                                                                                                                                  |  |
| <div>上臂(右)</div> <div>UT : 130 ms<br/>MAP% : 58 %<br/>AI : 63 %</div>                                                                                                                                                                                                                                                                                                                            |  |                                                                                                                                  |  |
| <div>上臂(左)</div> <div>UT : 194 ms<br/>MAP% : 59 %</div>                                                                                                                                                                                                                                                                                                                                          |  |                                                                                                                                  |  |
| <div>脚踝(右)</div> <div>UT : 133 ms<br/>MAP% : 42 %</div>                                                                                                                                                                                                                                                                                                                                          |  |                                                                                                                                  |  |
| <div>脚踝(左)</div> <div>UT : 131 ms<br/>MAP% : 42 %</div>                                                                                                                                                                                                                                                                                                                                          |  |                                                                                                                                  |  |
| <div>四肢动脉血压值(mmHg)</div> <div><div>上臂(右)<br/>SBP: 119<br/>MBP: 91<br/>DBP: 73<br/>PP: 46</div><div>上臂(左)<br/>SBP: 121<br/>MBP: 94<br/>DBP: 77<br/>PP: 44</div><div>脚踝(右)<br/>SBP: 149<br/>MBP: 107<br/>DBP: 69<br/>PP: 80</div><div>脚踝(左)<br/>SBP: 162<br/>MBP: 119<br/>DBP: 84<br/>PP: 78</div></div> <div>动脉阻塞值</div> <div>ABI(R): 1.23    ABI(L): 1.34<br/>BAI(R): 0.73    BAI(L): 0.75</div> |  | <div>动脉硬化分析(PWV)图</div> <div><div>PWV(右): 1366 cm/s    PWV(左): 1315 cm/s</div></div>                                             |  |
| <div>检查所见</div> <div>双侧上肢血压正常；双侧上肢血压无明显差异；双侧上肢脉压正常；双侧下肢血压无明显差异；双侧下肢脉压增大；<br/>双侧下肢静态ABI在正常范围；<br/>双侧baPWV正常范围；<br/>四肢动脉脉搏波形未见异常。</div> <div>操作者：邢秀彬</div>                                                                                                                                                                                                                                         |  | <div>诊断所见</div> <div>外周动脉检测未见异常。</div>                                                                                           |  |



Rich 大同瑞慈康复医院  
超声诊断图文报告

流水号: 2212050567

超声号: 2220026

姓名: 张尧

年龄: 29 岁

性别: 男

检查设备: Vivid E95

体检号: 407384

申请医院: 本院

体检科室: 体检科

检查部位: 心脏彩超

经典图像:



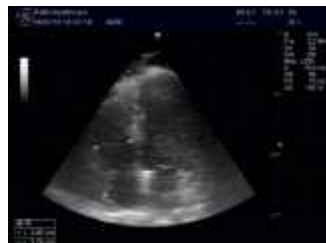

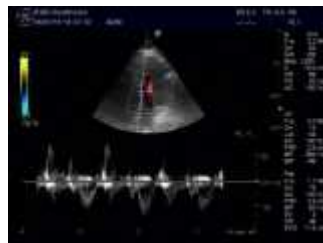

影像所见:

超声测量 (单位: mm)

升主动脉内径 25 (32±3mm)

左房内径 28 (35mm)

室间隔 10 (8-11mm)

左室内径 49 (47±4mm)

左室后壁 10 (8-11mm)

EF65% (50-80%)

右室内径 28 (36±4mm)

右房内径 27 (36±4mm)

FS36% (28-41%)

主肺动脉内径 20 (23±3mm)

升主动脉内径正常, 心脏各腔室大小正常, 室间隔厚度正常, 左室壁未见明显节段性运动异常, 各瓣膜及启闭功能未见明显异常, 舒张期二尖瓣口血流频谱 E/A>1, 心包腔未见积液。

影像诊断:

心脏结构及功能未见明显异常

报告医师: 柴芳

检查日期: 2026-07-16

审核医师: 柴芳

报告日期: 2026-07-16



注: 本报告仅供临床医生参考!

地址: 大同市魏都大道 79 号。若有疑问, 请致电: 0352---2830580



Rich 大同瑞慈康复医院  
超声诊断图文报告

流水号: 2212050567

超声号: 2220021

姓名: 张尧

年龄: 29 岁

性别: 男

检查设备: Vivid E95

体检号: 407384

申请医院: 本院

体检科室: 体检科

检查部位: 颈部血管彩超

经典图像:



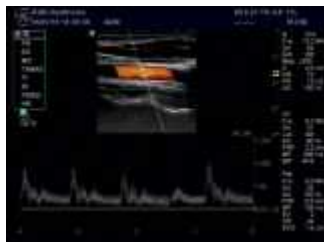

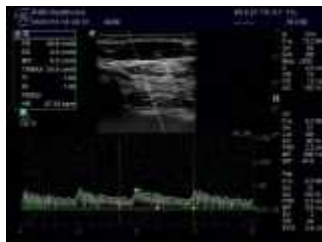

影像所见:

右锁骨下动脉起始处、双侧颈总动脉、颈内、颈外动脉起始段内中膜不增厚, 内壁欠光滑, 管壁未见明确强回声斑。CDFI: 血流充盈好。PW: 频谱形态正常。

双侧椎动脉走行正常, 椎动脉内径正常, 管壁不厚, 管腔内为无回声, CDFI: 血流充盈好。PW: 频谱正常。

影像诊断:

双侧颈动脉、椎动脉未见明显异常

报告医师: 柴芳

检查日期: 2026-07-16

审核医师: 柴芳

报告日期: 2026-07-16



医学影像

注: 本报告仅供临床医生参考!

地址: 大同市魏都大道 79 号。如有疑问, 请致电: 0352---2830580



# 大同瑞慈康复医院

## 超声诊断图文报告

流水号: 2212050567

超声号: 2220024

姓名: 张尧

年龄: 29 岁

性别: 男

检查设备: Vivid E95

体检号: 407384

申请医院: 本院

体检科室: 体检科

检查部位: 全腹彩超

经典图像:



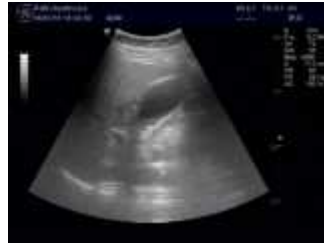

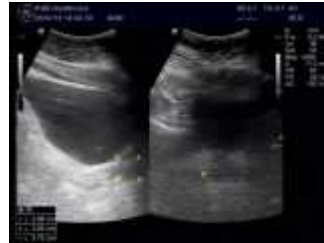

影像所见:

肝脏大小形态正常, 包膜光滑完整, 实质回声细腻、增强, 肝内管道系统走行欠清晰, 门静脉及肝内胆管不扩张。  
胆囊大小形态正常, 壁不厚、光滑, 囊内透声好, 肝外胆管不扩张。  
胰腺大小形态正常, 实质回声均匀, 主胰管不扩张。  
脾脏大小形态正常, 实质回声均匀, 脾门静脉不宽。  
双肾大小形态正常, 皮髓质分界清晰, 集合系统未见分离, 双侧输尿管未见扩张。  
膀胱充盈佳, 未见明显异常。  
前列腺形态正常, 大小约 3.7\*2.7\*2.5cm, 实质回声均匀。

影像诊断:

中度脂肪肝

报告医师: 柴芳

检查日期: 2026-07-16

审核医师: 柴芳

报告日期: 2026-07-16



### 医学影像

注: 本报告仅供临床医生参考!

地址: 大同市魏都大道 79 号。若有疑问, 请致电: 0352---2830580

ID 号: 2212050567

影像号: CT20260715111

姓名: 张尧

年龄: 29 岁

性别: 男

检查设备: 西门子量子双源 CT

体检号: 407384

申请医院: 本院

体检科室: 体检科

检查部位: CT 检查

经典图像:



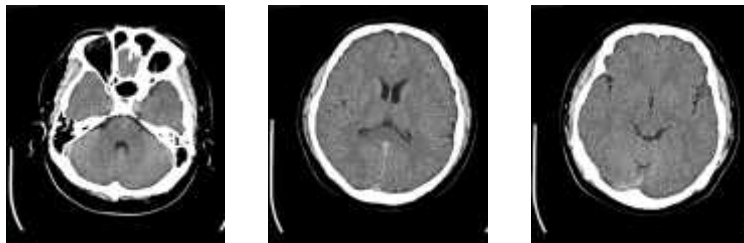

影像所见:

双侧大脑半球对称, 脑实质未见异常, 脑室无扩张, 脑沟裂无增宽, 脑中线居中。脑干、小脑未见异常。颅骨未见异常。

影像诊断:

颅脑 CT 平扫未见异常

报告医师: 张剑峰

检查日期: 2026-07-16

审核医师:

报告日期: 2026-07-16