



2212020506

检 查 结 果

姓 名	傅锦魁
性 别	男 年龄 40 岁
联系电话	15934222959
体检日期	2026-07-16

检验报告

Rich 大同瑞慈康复医院
超声诊断图文报告

流水号: 2212020506

超声号: 2219763

姓名: 傅锦魁

年龄: 40 岁

性别: 男

检查设备: Vivid E95

体检号: 407248

申请医院: 本院

体检科室: 体检科

检查部位: 腹部彩超

经典图像:



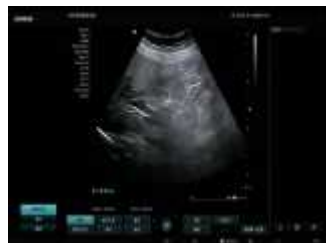

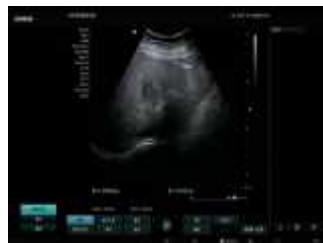

影像所见:

肝脏大小形态正常, 包膜光滑完整, 肝内探及不均匀片状低回声区, 余实质回声细腻增强, 肝内管道系统走行欠清晰, 门静脉及肝内胆管不扩张。

胆囊切除术后, 肝外胆管不扩张。

胰腺大小形态正常, 实质回声均匀, 主胰管不扩张。

脾脏大小形态正常, 实质回声均匀, 脾门静脉不宽。

双肾大小形态正常, 皮髓质分界清晰, 集合系统未见分离, 双侧输尿管未见扩张。

影像诊断:

不均匀性脂肪肝

报告医师: 柴芳

检查日期: 2026-07-16

审核医师: 柴芳

报告日期: 2026-07-16



医学影像

注: 本报告仅供临床医生参考!

地址: 大同市魏都大道 79 号。如有疑问, 请致电: 0352---2830580

ID 号: 2212020506

影像号: CT20260715162

姓名: 傅锦魁

年龄: 40 岁

性别: 男

检查设备: 西门子量子双源 CT

体检号: 407248

申请医院: 本院

体检科室: 体检科

检查部位: 冠状动脉 CTA

经典图像:



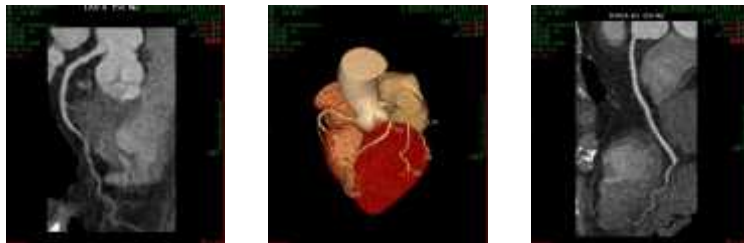

影像所见:

冠状动脉起源正常, 冠状动脉发育呈右优势型。

左冠状动脉前降支中段管壁可见非钙化斑块, 管腔局限性轻微狭窄 10%。主干、对角支及回旋支管壁光滑, 未见钙化及非钙化斑块, 管腔未见狭窄及闭塞。

右冠状动脉、后降支及左室后支管壁光滑, 未见钙化及非钙化斑块, 管腔未见狭窄及闭塞。

影像诊断:

左冠状动脉前降支中段局限性轻微狭窄 10%

[提示] 冠状动脉狭窄程度表述: 轻度 (25-49%) 中度 (50-69%) 重度 (70-99%) 闭塞 (100%)

报告医师: 张剑峰

检查日期: 2026-07-16

审核医师:

报告日期: 2026-07-16

ID 号: 2212020506

影像号: CT20260715163

姓名: 傅锦魁

年龄: 40 岁

性别: 男

检查设备: 西门子量子双源 CT

体检号: 407248

申请医院: 本院

体检科室: 体检科

检查部位: 肺部双源 CT

经典图像:



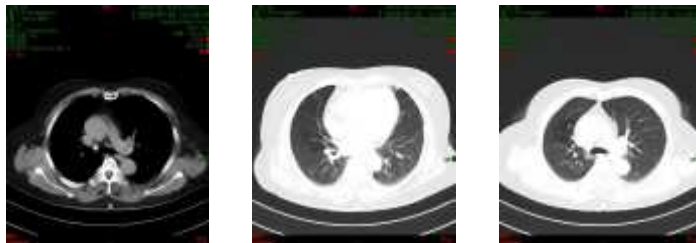

影像所见:

双侧胸廓对称, 气管居中。气管及支气管未见狭窄及阻塞。两肺可见条索状高密度, 边界清晰。双肺门不大, 形态自然。心脏及大血管大小、形态未见异常, 冠状动脉可见钙化影。纵隔内未见肿块及肿大淋巴结。胸膜无增厚, 胸膜腔内无积液。胸壁软组织及骨骼未见病变征象。

影像诊断:

两肺局限性纤维化灶

报告医师: 张剑峰

检查日期: 2026-07-16

审核医师:

报告日期: 2026-07-16