



检 查 结 果

姓 名	曹广华
性 别	男 年龄 58 岁
联系电话	13503525198
体检日期	2026-07-30

检验报告

血流变

项目名称	检查结果	单位	参考值	提示
全血粘度高切 200/s	4.14	mpas	3.53--4.65	
全血粘度中切 100/s	4.45	mpas	3.6--4.9	
全血粘度中切 50/s	4.90	mpas	4.7--5.9	
全血还原粘度高切	6.29	mpas	3.66--8.48	
全血还原粘度低切	41.82	mpas	31.8--50.2	
血浆粘度	1.43	mpas	1.26--1.70	
血沉 (ESR)	3.70	mm/h	0--15	
红细胞压积	0.43	L/L	0.40--0.50	
红细胞聚集指数	4.69		3.79--6.05	
红细胞变形指数	0.80		0.51--1.02	
红细胞刚性指数	4.40		2.15--6.73	
血沉方程 K 值	13.51	mm/h	0--77	
全血粘度 1/s	19.41	mpas	17.6--21.3	
全血高切相对指数	2.89		2.08--3.69	
全血低切相对指数	13.57		10.37--16.94	

*小结:

未见异常

操作员：祁佳佳 检查日期:2026-07-30 检查医生:

尿液分析+尿沉渣

项目名称	检查结果	单位	参考值	提示
白细胞尿	0	个/u1	0--13	
上皮细胞 (EC)	0	/HP	0--28	
管型 (CAST)	0	个/u1	0--1	

霉菌（尿）	0	/HP	0--0	
结晶	2	/HP	0--10	
透明度(CLA)	清亮			
胆红素(BIL)	-		阴性	
隐血(ERY)	-		阴性	
小圆上皮细胞(SRC)	0	个/u1	0--0	
维生素 C	-		阴性	
异常红细胞	0	个/u1	0--3	
红细胞（正常）	1	个/u1	0--6	
鳞状上皮细胞	0	/HP	0--0	
粘液丝	1	/HP	0--0	↑
颜色(Colour)	淡黄色			
尿葡萄糖(GLU)	-		阴性	
酮体(KET)	-		阴性	
比重(SG)	1.025		1.003--1.030	
酸碱度(PH)	5.0		4.5--8.0	
尿蛋白质(PRO)	+-		阴性	
尿胆原(URO)	-		阴性	
亚硝酸盐(NIT)	-		阴性	
红细胞(尿)(RBC)	1	个/u1	0--6	
尿白细胞(LEU)	-		阴性	

*小结:

粘液丝偏高(1 /HP) 尿蛋白质(PRO) +- 操作员：黄璐瑶 检查日期:2026-07-30 检查医生：.....

生化系列				
项目名称	检查结果	单位	参考值	提示
总蛋白(T PROT)	81.7	g/L	65--85	
白蛋白(ALB)	41.70	g/L	40--55	

球蛋白 (GLB)	40.00	g/L	15--35	↑
白蛋白/球蛋白 (ALB/GLB)	1.04		1.0--2.5	
碱性磷酸酶 (ALP)	129.0	U/L	45--125	↑
肌酐 (CREA)	124.80	umol/L	57--97	↑
尿酸 (UA)	383.00	umol/L	200--420	
乳酸脱氢酶 (LDH)	181.00	U/L	120--250	
淀粉酶 (AMY)	154.00	IU/L	35--135	↑
葡萄糖 (GLU)	7.62	mmol/L	3.89--6.1	↑
总胆红素 (TBIL)	18.80	umol/L	0--26	
直接胆红素 (DBIL)	3.5	umol/L	0--8.0	
间接胆红素 (IBIL)	15.30	umol/L	0--17.39	
丙氨酸氨基转移酶 (ALT)	23.00	U/L	9--50	
门冬氨酸氨基转移酶 (AST)	25.00	U/L	15--40	
尿素测定 (Urea)	6.60	mmol/L	3.1--8.0	
肌酸激酶 (CK)	106.00	U/L	50--310	
α-羟丁酸脱氢酶	124.00	U/L	72--182	
C 反应蛋白	0.40	mg/L	0--3	
动脉硬化指数	2.83		1.31--3.19	
谷草比谷丙	1.09		0.4--2.5	
总胆固醇 (CHOL)	4.40	mmol/L	2.59--5.2	
甘油三脂 (TG)	3.66	mmol/L	0.7--1.7	↑
低密度脂蛋白 (LDL)	2.49	mmol/L	0--3.37	
高密度脂蛋白 (HDL)	0.88	mmol/L	0.77--1.55	

***小结:**
球蛋白 (GLB) 偏高 (40.00 g/L) 碱性磷酸酶 (ALP) 偏高 (129.0 U/L) 肌酐 (CREA) 偏高 (124.80 umol/L)
淀粉酶 (AMY) 偏高 (154.00 IU/L) 葡萄糖 (GLU) 偏高 (7.62 mmol/L) 甘油三脂 (TG) 偏高 (3.66 mmol/L)
操作员：刘慧芳 检查日期:2026-07-30 检查医生:

项目名称	检查结果	单位	参考值	提示
白细胞(WBC)	4.40	$10^9/L$	3.5--9.5	
淋巴细胞绝对值(LY#)	1.54	$10^9/L$	1.1--3.2	
淋巴细胞百分比(LY%)	35.0	%	20--50	
中性粒细胞绝对值(GR#)	2.54	$10^9/L$	1.8--6.3	
中性粒细胞百分比(GR%)	57.8	%	40--75	
嗜碱性粒细胞绝对值(BA#)	0.01	$10^9/L$	0--0.06	
嗜碱性粒细胞百分比(BA%)	0.1	%	0--1.0	
嗜酸性粒细胞绝对值(E0#)	0.03	$10^9/L$	0.02--0.52	
嗜酸性粒细胞百分比(E0%)	0.7	%	0.4--8	
血小板(PLT)	256	$10^9/L$	125--350	
血小板分布宽度(PDW)	8.7	f1	9.0--17	↓
平均血小板体积(MPV)	8.3	f1	6.0--14.0	
血小板压积(PCT)	0.212	%	0.11--0.28	
红细胞(RBC)	4.76	$10^{12}/L$	4.3--5.8	
血红蛋白	149	g/L	130--175	
红细胞压积(HCT)	42.7	%	40--50	
红细胞平均体积(MCV)	89.6	f1	82--100	
平均血红蛋白含量(MCH)	31.2	pg	27--34	
平均血红蛋白浓度(MCHC)	349	g/L	316--354	
单核细胞绝对值(MO#)	0.28	$10^9/L$	0.1--0.6	
单核细胞百分比(MO%)	6.4	%	3--10	
红细胞分布宽度标准差(RDW-SD)	44.2	f1	35--56	
红细胞分布宽度变异系数(RDW-CV)	13.9	%	11.6--16.6	
大血小板比率	14.2	%	11--45	
大血小板数目	36	$10^9/L$	30--90	
未成熟粒细胞数目	0.00	$10^9/L$	0--0.6	
未成熟粒细胞百分比	0.0	%	0--10	

有核红细胞数目	0.004	$10^9/L$	0--9999	
有核红细胞百分比	0.09	/100WBC	0--9999	

*小结:

血小板分布宽度(PDW)偏低(8.7 f1)

操作员：祁佳佳 检查日期:2026-07-30 检查医生:

体检科 12导联心电图报告

曹广华 男 58岁

体检号:406894

病床号:

诊断结果:

- 1.窦性心律
- 2.大致正常心电图

诊断医生:

张立生

HR : 67bpm [60~100bpm]
P : 122 f ms [0~110ms]
PR : 189ms [120~200ms]
QRS : 85ms [60~100ms]
QT/QTc : 387/409ms [320~440/0~450ms]
P/QRS/T : 54/-28/31deg. [0~75/-30~90/0~75deg]
RV5/SV1 : 1.055/1.145mV [0.0~2.5/0.0~2.0mV]



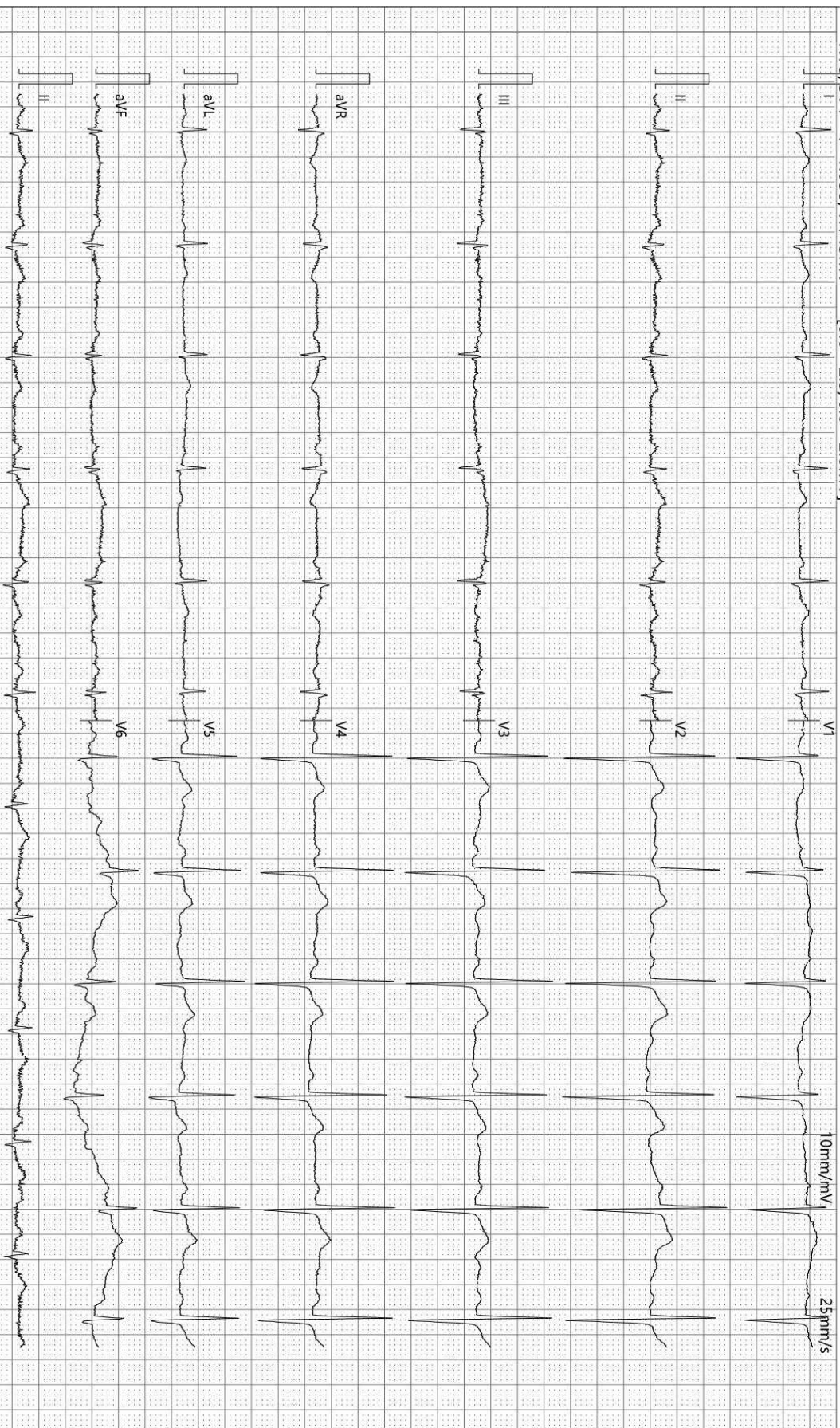

检查时间:2026-07-30 08:55:05

诊断时间:2026-07-30 09:16:26

SEMIP V1.90

仅供临床参考

大同瑞慈康复医院

¹⁴C卡式呼气试验检验报告

姓 名	曹广华	年 龄	58	性 别	男
住院号		日 期	2026-07-30	联系电话	13503525198
申请医生		样品编号	2	编 号	2211280505

¹⁴C呼气试验



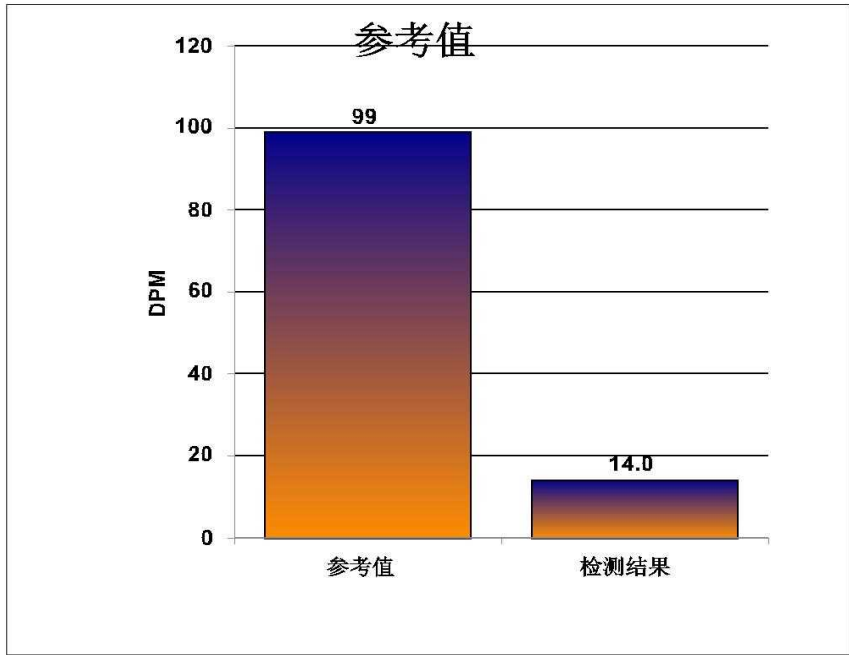

阳性参考值 (Disintegrations Per Minute(DPM)):

DPM值:	dpm>2499	阳性++++
	1199<dpm≤2499	阳性+++
	499<dpm≤1499	阳性++
	149<dpm≤499	阳性+
	99<dpm≤149	阳性
	dpm≤99	阴性

检测结果:DPM= 14 阴性

本检查结果仅供临床参考，仅针对本次检查，不作医疗证明

温馨提示: 幽门螺杆菌（HP）感染是导致胃病的罪魁祸首，也是世界卫生组织认定的胃癌第一类致癌源，及时诊断并根除HP感染是治愈胃病，防止复发，有效阻断向胃癌发展的重要前提！

检测医生: 宋晓宁

Rich 大同瑞慈康复医院
超声诊断图文报告

流水号: 2211280505

超声号: 2232797

姓名: 曹广华

年龄: 58 岁

性别: 男

检查设备: Vivid E95

体检号: 406894

申请医院: 本院

体检科室: 体检科

检查部位: 甲状腺彩超

经典图像:



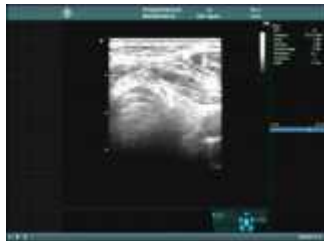

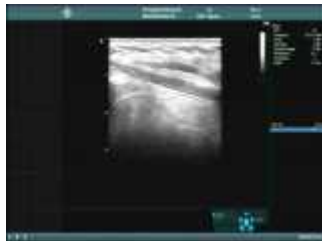

影像所见:

甲状腺双侧叶形态正常, 包膜完整, 实质回声均匀, CDFI: 未见异常血流信号。
双侧颈部未见明显肿大淋巴结。

影像诊断:

甲状腺双侧叶未见异常

报告医师:

检查日期: 2026-07-30

审核医师:

报告日期: 2026-07-30



注: 本报告仅供临床医生参考!

地址: 大同市魏都大道 79 号。如有疑问, 请致电: 0352---2830580



大同瑞慈康复医院

超声诊断图文报告

流水号: 2211280505

超声号: 2232800

姓名: 曹广华

年龄: 58 岁

性别: 男

检查设备: Vivid E95

体检号: 406894

申请医院: 本院

体检科室: 体检科

检查部位: 颈部血管彩超

经典图像:



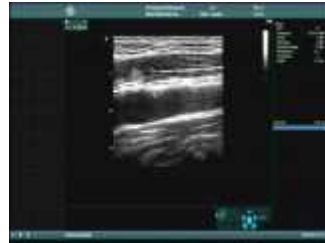

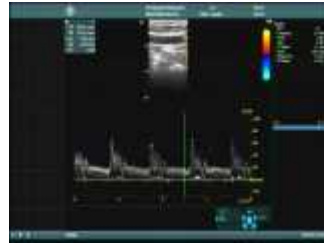

影像所见:

左侧颈总动脉内中膜增厚, 较厚处约 1.8mm, 右锁骨下动脉起始处、右侧颈总动脉、双侧颈内、颈外动脉起始段内中膜不增厚, 内壁欠光滑, 管壁未见明确强回声斑。CDFI: 血流充盈好。PW: 频谱形态正常。 双侧椎动脉走行正常, 椎动脉内径正常, 管壁不厚, 管腔内为无回声, CDFI: 血流充盈好。PW: 频谱正常。

影像诊断:

左侧颈总动脉内中膜增厚

报告医师:

检查日期: 2026-07-30

审核医师:

报告日期: 2026-07-30



医学影像

注: 本报告仅供临床医生参考!

地址: 大同市魏都大道 79 号。若有疑问, 请致电: 0352---2830580



大同瑞慈康复医院

超声诊断图文报告

流水号: 2211280505

超声号: 2232803

姓名: 曹广华

年龄: 58 岁

性别: 男

检查设备: Vivid E95

体检号: 406894

申请医院: 本院

体检科室: 体检科

检查部位: 全腹彩超

经典图像:



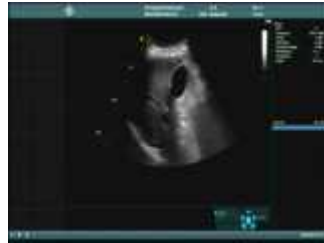

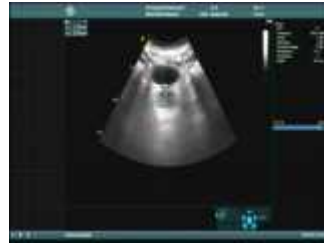

影像所见:

肝脏大小形态正常, 包膜光滑完整, 实质回声均匀, 肝内管道系统走行清晰, 门静脉及肝内胆管不扩张。

胆囊大小形态正常, 壁不厚、光滑, 囊内透声好, 肝外胆管不扩张。

胰腺大小形态正常, 实质回声均匀, 主胰管不扩张。

脾脏大小形态正常, 实质回声均匀, 脾门静脉不宽。

双肾大小形态正常, 皮髓质分界清晰, 集合系统未见分离, 双侧输尿管未见扩张。

膀胱充盈佳, 未见明显异常。

前列腺形态正常, 大小约 3.8*2.9*2.8cm, 实质回声均匀。

影像诊断:

肝、胆、脾、胰、双肾、前列腺未见明显异常

报告医师:

检查日期: 2026-07-30

审核医师:

报告日期: 2026-07-30



医学影像

注: 本报告仅供临床医生参考!

地址: 大同市魏都大道 79 号。若有疑问, 请致电: 0352---2830580

ID 号: 2211280505

影像号: CT20260730059

姓名: 曹广华

年龄: 58 岁

性别: 男

检查设备: 西门子量子双源 CT

体检号: 406894

申请医院: 本院

体检科室: 体检科

检查部位: 肺部双源 CT

经典图像:



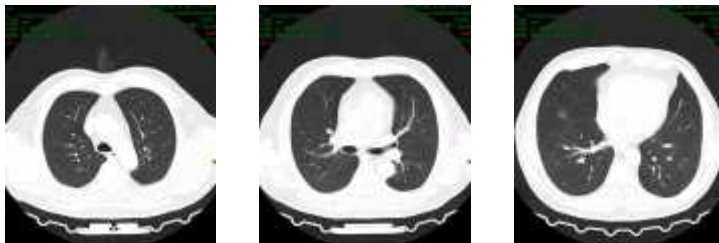

影像所见:

双侧胸廓对称, 气管居中。气管及支气管未见狭窄及阻塞。左肺下叶外基底段 (IM206) 见实性结节, 大小约为 $0.4\text{cm} \times 0.3\text{cm}$ 。双肺门不大, 形态自然。心脏及大血管大小、形态未见异常, 冠状动脉见条索状高密度影。纵隔内未见肿块及肿大淋巴结。胸膜无增厚, 胸膜腔内无积液。胸壁软组织及骨骼未见病变征象。

影像诊断:

1. 左肺下叶外基底段微小结节, 建议随诊复查
2. 冠状动脉钙化

报告医师:

检查日期: 2026-07-30

审核医师:

报告日期: 2026-07-30

ID 号: 2211280505

影像号: CT20260730061

姓名: 曹广华

年龄: 58 岁

性别: 男

检查设备: 西门子量子双源 CT

体检号: 406894

申请医院: 本院

体检科室: 体检科

检查部位: CT 检查二

经典图像:



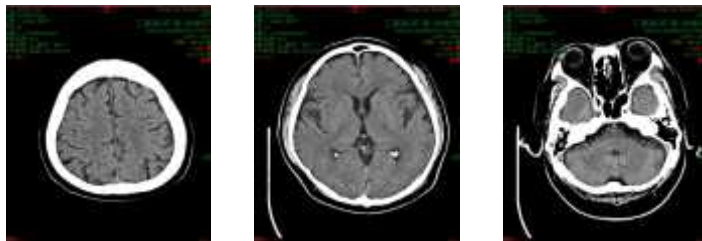

影像所见:

双侧大脑半球对称, 脑实质未见异常, 脑室无扩张, 脑沟裂无增宽, 脑中线居中。脑干、小脑未见异常。颅骨未见异常。

影像诊断:

颅脑 CT 平扫未见异常

报告医师: 张剑峰

检查日期: 2026-07-30

审核医师:

报告日期: 2026-07-30