



2211232116

# 大同瑞慈健康体检

## 报 告 册

体检编号	406550	工号	1569
姓名	刘婧		
性别	女	年龄	42岁
单位	平城区妇联		
部门	平城区妇联		
联系电话	13934800087		
体检日期	2024-07-10		

尊敬的刘婧女士您好！

首先，瑞慈健康体检全体员工欢迎您的光临，并对您的信任表示衷心的感谢！

您于 2024-07-10 （体检编号：406550）完成健康检查，本机构的各科医生已根据您的体检项目及结果，汇总成此份健康体检报告，并经总检医生审核。据此提出对您健康状况的综合分析及建议。

瑞慈健康体检倡导“大健康、大康复”，提出“健康是第一财富（Rich）”的人文理念。希望您仔细阅读并妥善地保管此份健康体检报告，并认真关注报告中的提示与建议，若您对报告内容有任何疑问，可直接与瑞慈健康体检客服部联系，进一步咨询。

健康体检咨询电话：**0352-2824444**

客户服务咨询电话：**0352-2830597**

**400-6112995**

瑞慈健康体检报告由下列内容组成：

第一部分：主检报告

第二部分：分科分项结果

第三部分：检验报告

第四部分：附表

## 主检报告

### 检查综述

- 【乳腺彩超】 左乳多发结节 BI-RADS 2级
- 【盆腔彩超】 1. 宫内节育器位置正常 2. 宫颈肥大

### 医生建议

#### 【左乳多发结节】：

(1) 乳腺结节是乳腺组织导管和乳小叶在结构上的退行性变及进行性结缔组织的生长，主要以乳房周围性疼痛为特征，或在情绪变化、劳累、天气变化时加重，每月月经前疼痛加剧，行经后疼痛减退或消失。其主要原因是由于内分泌失调。

(2) 建议少吃刺激性食物或进行药物治疗干预，必要时外科诊治。

#### 【宫颈肥大】：

(1) 宫颈肥大引起的原因一是慢性炎症长期刺激，使宫颈充血、水肿，宫颈腺体和间质发生增生而导致宫颈不同程度的肥大、硬度增加。

(2) 二是在宫颈腺体的深部可能出现粘液潴留，形成大小不等的囊肿，使宫颈变得肥大。

(3) 宫颈肥大有时可比正常宫颈增大2~4倍，宫颈表面可以是光滑的，也可有糜烂。宫颈质地一般较硬，这是纤维结缔组织增生所致的。

(4) 如果是单纯性的宫颈肥大，一般不需特殊处理，妇科定期复查即可。

汇总医生： 丁昊炜

主检日期： 2024-07-11

主检医生：

## 分科结果

### 身高、体重、血压

项目名称	检查结果	项目名称	检查结果
身高	166cm	体重	65kg
血压	114/68mmHg		

**\*小结：**

未见异常

操作员：闫辛儿 检查日期：2024-07-10 检查医生：名燕凌

检验报告

## 超声诊断图文报告

流水号: 2211232116

影像号: 1606199

姓名: 刘婧

年龄: 42 岁

性别: 女

检查设备: Vivid E95

体检号: 406550

申请医院: 本院

体检科室: 体检科

检查部位: 乳腺彩超

经典图像:



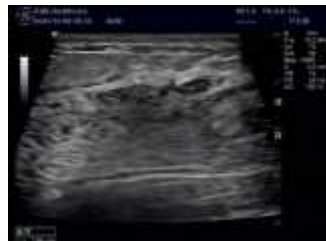

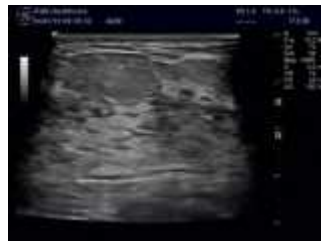

影像所见:

双侧乳腺腺体层次清晰, 右乳腺体厚 1.9cm, 左乳腺体厚 1.8cm, 乳导管未见扩张, 左乳探及数个囊性结节, 较大的位于约 4 点位, 大小约 0.8\*0.4cm, 边界清, 右乳未见明显占位性病变, CDFI: 未见异常血流信号。

影像诊断:

左乳多发结节 BI-RADS 2 级

报告医师: 李菊蓉

检查日期: 2024-07-10

审核医师: 李菊蓉

报告日期: 2024-07-10

## 超声诊断图文报告

流水号: 2211232116

影像号: 1606201

姓名: 刘婧

年龄: 42岁

性别: 女

检查设备: Vivid E95

体检号: 406550

申请医院: 本院

体检科室: 体检科

检查部位: 盆腔彩超

经典图像:



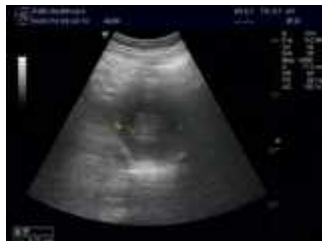

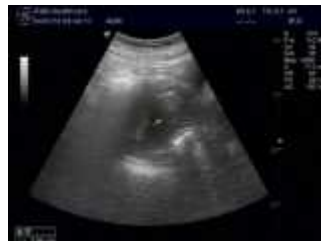

影像所见:

膀胱充盈佳, 未见明显异常。

后位子宫, 大小约 5.9\*5.7\*5.4cm, 肌壁回声均匀, 内膜线清晰, 厚 1.0cm, 宫内探及节育器回声, 位置正常, 宫颈厚约 3.7cm, 双侧附件区未见异常。

影像诊断:

1. 宫内节育器位置正常
2. 宫颈肥大

报告医师: 李菊蓉

检查日期: 2024-07-10

审核医师: 李菊蓉

报告日期: 2024-07-10